ANATOMIA
UNIVERSALE

DEL PROFESSORE

PAOLO MASCAGNI

RAPPRESENTATA CON TAVOLE IN RAME

RIDOTTE A MINORI FORME

DI QUELLE DELLA GRANDE EDIZIONE PISANA

PER

ANTONIO SERANTONI

DISEGNATORE, INCISORE E MODELLATORE IN CERA

FIRENZE

CO' TORCHI DI V. BATELLI E FIGLI

MDCCCXXXIII.

PREFAZIONE

L' Anatomia, quella scienza la quale ha per oggetto di mostrare colla sezione del cadavere umano tutte le di lui parti, e la varia forma, connessione, uso e natura di esse, fondamento della Medicina e della Chirurgia, mercè le cure e l'ingegno di uomini sommi, dai quali con nuove ed importanti scoperte fu ogni giorno arricchita, sembra ormai giunta ad un grado di perfezione che molto onora il secolo nostro.

La sezione dei cadaveri, che è la maniera più necessaria e più sicura per giungere ad una profonda cognizione delle parti componenti la macchina umana non è, specialmente in alcuni luoghi e per certe circostanze, la cosa più agevole e pronta. La memoria anche più robusta, ove non sia frequentemente soccorsa dall'osservazione, con facilità oblia tante, e sì varie parti; nè però mai potranno abbastanza agevolarsi i modi, per render permanente quanto si apprese un giorno con lungo studio e travaglio nelle anatomiche investigazioni fatte sul vero. Inoltre il naturale ribrezzo che ispirano i freddi avanzi di un nostro simile, su cui si stenda il ferro del dissettore, le tetre esalazioni che tramandano, la vista di oggetti nauseanti, e specialmente il pregiudizio e la superstizione, che anche al presente presso alcuni, sebbene inciviliti popoli, non fu sbandita, indussero fin da tempi remoti a delineare le parti del corpo umano, e ritrarle in disegno. I Chinesi ne detter l'esempio, quantunque rozzamente verso il secolo XI.; e presso di noi celebri sono le Tavole, le quali in differenti età vennero alla luce per le cure di Vesalio, Marco della Torre, Bartolommeo Eustachio, Lancisi, Albino, Valsalva, Monron, Gall e Scarpa.

Quegli però, che in questo ramo della Scienza anatomica più si è distinto, è il celeberrimo Paolo Mascagni il cui nome solo supera ogni elogio; e la sua grande Anatomia è un monumento di gloria, che il lungo volger de' secoli non potrà mai far crollare, se in dispregio ogni sapere non cada. Lunghi anni d'indefessi travagli, di studj profondi, di inesplicabili cure, impiegò quel Grande in apparecchiare i materiali di un'Opera, che poi la morte gli tolse veder compiuta. E sia pur lode eterna a chi nulla risparmiò, perchè alfine si facesse di pubblica ragione in un modo degno di questo genio Italiano, quanto Egli non completo ancora ci lasciò. Scarso sarebbe ogni encomio che dar si volesse alla magnifica Pisana Edizione, che diressero Uomini sommi, e della quale suona la fama presso tutte le colte nazioni; come sarebbe follia pretendere di migliorare quel pregiatissimo ed incomparabil lavoro.

Ma la magnificenza stessa, che forma uno dei più bei vanti di quell'Opera, è cagione, perchè costa molto, che arduo allo studioso cui meno arrise fortuna, ne addivenga l'acquisto. Inoltre la grandezza delle Tavole ne rende talvolta malagevole la custodia ed il maneggio, specialmente se continuo ne debba esser l'uso, come accade a chi non per lusso, ma per sua istruzione vuol possederle.

Dietro queste riflessioni, per appagare, almeno in parte, la giusta brama di chi ha d' uopo tener sott' occhio queste utilissime rappresentazioni del corpo umano, e delle singole sue parti, pensai di ridurre a più breve dimensione le grandi Tavole, che io stesso diretto dal chiarissimo Mascagni aveva già disegnate ed incise per la Pisana Edizione; e per tal modo attenuato sommamente il prezzo dell' Opera, agevolarne il possedimento anco ai meno facoltosi.

Ma una difficoltà presentavasi, inerente alla natura stessa del lavoro che intraprendeva; poichè moltissime essendo le parti da delinearsi in alcune figure, la maggior piccolezza delle mie Tavole avrebbe prodotto una qualche confusione, e l'occhio si sarebbe smarrito in una sì copiosa quantità di differenti oggetti, in poco spazio minutamente raccolti. Mi determinai pertanto a separare dal sistema delle vene e delle arterie, il sistema nervoso, raddoppiando le Tavole; e soltanto lasciai come nell'originale quelle, che per essere meno particolarizzate, tutto sebbene in minor dimensione, chiaramente e ben distinto presentavano.

Come nell'Edizione Pisana, per non deturpare con cifre le Tavole, che dimostrano le varie parti del corpo umano ad imitazione del vero, non ho mancato di unire ad esse le Tavole lineari o *Controtavole*, su cui son riportate le lettere alfabetiche ed i numeri, che richiamano la nomenclatura stampata a parte. Questa nomenclatura, che nell'originale è in latino, è stata volta in italiano da quello medesimo che fu nominato altra volta nella Gazzetta di Firenze N.° 46 segnata del dì 17 Aprile 1832. Nè ho creduto omettere quelle scoperte, che dopo la morte del Mascagni furono fatte da illustri Professori, fino agli ultimi tempi, offrendole in alcune Tavole, le quali ho delineate su quelle che trovansi nelle opere più celebri.

La diligenza, che la natura del soggetto esigeva, le cure da me impiegate per rendere esatto, elegante e meno dissimile che potevo dai bellissimi originali questo mio lavoro, il suffragio di gravi persone, alle quali manifestai il mio progetto, e l' importanza e utilità della materia mi lusinga, che riuscirà gradita agli studiosi ed agli intelligenti questa mia difficile intrapresa, a cui a malgrado di mille, e sempre crescenti ostacoli mi sono accinto. Pago di quella tenue gloria che si ottiene diminuendo a chi studia le difficoltà che potrebbero arrestarlo, sarò ampiamente compensato di tante fatiche, se questa mia produzione in qualche modo riuscirà utile alla gioventù italiana, che alle cose anatomiche attende.

ANTONIO SERANTONI

ILLUSTRAZIONI E SPIEGAZIONI
DELL' ANATOMIA
DEL PROFESSORE
PAOLO MASCAGNI

Nell'intraprendere le illustrazioni e spiegazioni dell' Anatomia del celeberrimo Paolo Mascagni, credo espediente l'avvertire, che tutte le figure, che io riporto intere, furono dall' Autore divise in tal maniera, che presentano distintamente a chi le osserva tutto ciò che spetta alle diverse regioni del Corpo Umano, come apparisce appena è tolto il tessuto cutaneo.

Ecco pertanto la serie di queste opportunamente distinte con numeri arabici.

1. Regione anteriore, e laterale del cranio.
2. » anteriore, e laterale della faccia.
3. » anteriore, e laterale del collo.
4. » anteriore del torace.
5. » laterale del torace.
6. » anteriore, e laterale dell' addome.
7. » sessuale.
8. » omerale esterna a sinistra, e interna a destra.
9. » cubitale esterna a sinistra, a destra interna.
10. » esterna della mano, e dorsale a sinistra; interna, o palmare a destra: insieme colle dita cioè I. Pollice. II. Indice. III. Medio. IV. Anulare. V. Auriculare, o minimo.
11. » femorale anteriore, ed esterna a sinistra, anteriore ed interna a destra.
12. Regione tibiale anteriore a sinistra, interna a destra.
13. » del piede anteriore, e dorsale a sinistra, interna a destra, insieme con i diti: cioè col I. II. III. IV. e V.

Ciò che inoltre non è da omettersi, perchè più facile sia la cognizione di tutte le figure si è, che i varj sistemi, o con lettere, o con numeri sono stati indicati insieme colle loro parti in modo tale, da poter comodamente distinguere l'uno dall'altro. (*) Quindi

I numeri maiuscoli romani distingueranno le Ossa. — I. II. III. IV. ecc.

Le lettere greche grandi i Ligamenti: — Γ. Λ. Δ. Θ. Ξ. Π. Σ. ecc.

Le latine grandi i Muscoli. — A. B. C. D. E. ecc.

Le latine piccole volgarmente corsive le Arterie: — *a. b. c. d. e. f.* ecc.

I numeri arabici di forma grande le Vene: — 1. 2. 3. 4. 5. ecc.

Gli stessi numeri di forma piccola i Nervi: — 1. 2. 3. 4. 5. ecc.

Le lettere maiuscole, volgarmente corsive gli Organi, e le Glandule: — *A. B. C. D. E.* ecc.

Le latine piccole, volgarmente maiuscolette i Vasi Linfatici; — A. B. C. D. E. ecc.

(*) Si avverta, che per non generar confusione dando a parte il sistema nervoso, spesso avverrà, che questi segni di convenzione non si troveranno tutti in ciascuna tavola, ma respettivamente parte in quelle che presentano il sistema delle vene e arterie, parte nelle altre che danno il sistema nervoso.

Mascagni VEDUTA ANTERIORE DEL CORPO UMANO — Strato Primo Tav. I

Mascagni VEDUTA ANTERIORE DEL CORPO UMANO Strato Primo Tav. I

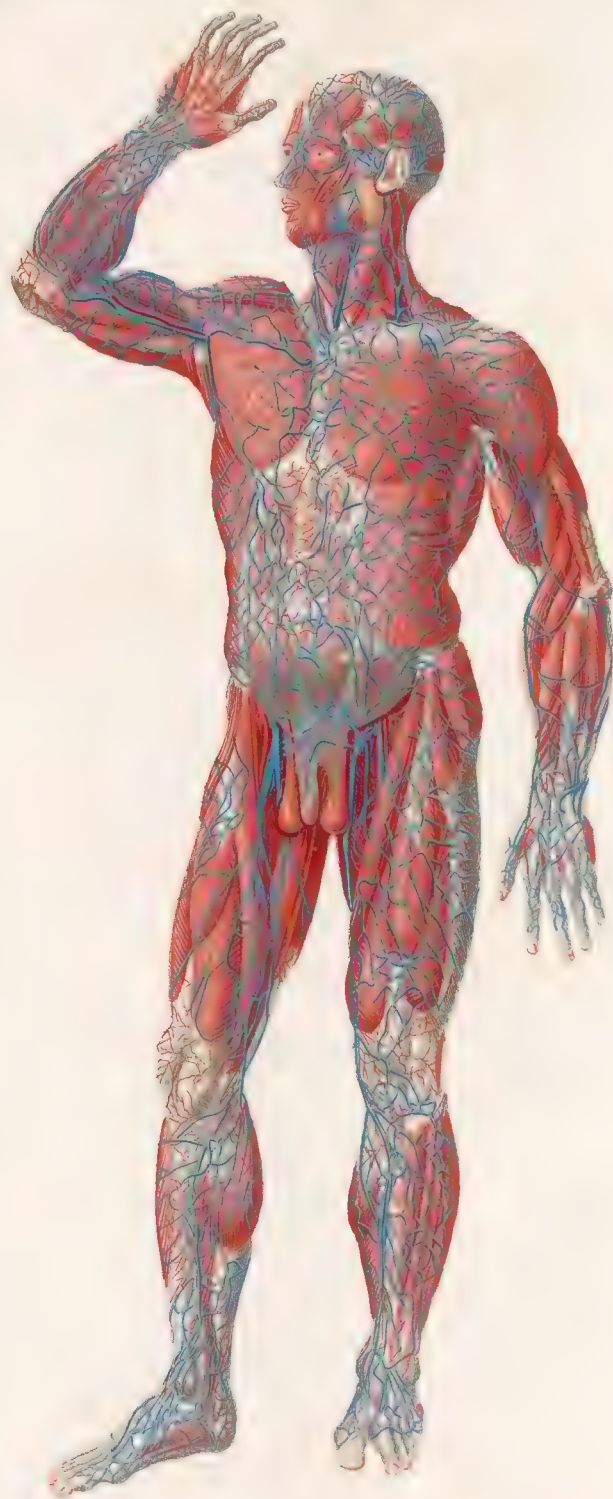

PRIMO STRATO

DEL
CORPO UMANO

NELLA FACCIA ANTERIORE

TAVOLA I.

La prima figura rappresenta la faccia anteriore di tutto il corpo umano, priva del comune tegumento: quindi ad un solo sguardo si presentano i sistemi dell' arterie, che si mostrano dall' interno alla superficie, i sistemi delle vene, che dalla superficie passano in dentro, e anche quella parte di muscoli della quale si forma il primo strato (*).

OSSA

I. Porzione dell' apofise zigomatica dell' osso temporale.
II. Condilo sinistro della mascella inferiore.
III. Piccola porzione della mascella.
IV. Metà dell' osso joide.
V. V. Porzione della clavicola.
VI. Condilo interno dell' omero a destra.
VII. Condilo esterno del medesimo a sinistra.
VIII. Capitello dell' ulna a destra.
IX. IX. Olecrano a destra, e a sinistra.
X. X. Parte superiore, e anteriore della cresta dell' osso dell' ileo.
XI. XI. Rotula, che chiamasi ancora patella.
XII. Condilo interno del femore a destra.
XIII. Condilo interno della Tibia a destra.
XIV. Faccia interna della Tibia a destra.
XV. Spina anteriore della medesima a sinistra.
XVI. Malleoli interni della Tibia.
XVII. Porzione dell' estremità inferiore della Fibula, e malleolo esterno della medesima.

LIGAMENTI

Γ. Ligamento carpo-palmare a destra.
Λ. Anello ligamentoso, che ritiene i tendini dei muscoli supinatore, e radiale a destra.
Δ. Anello ligamentoso, che ritiene i tendini dei muscoli flessori dei diti a destra.
Θ. Ligamenti cruciati dei diti a destra, e del pollice a sinistra.
Ξ. Ligamenti anteriori, e inferiori della Rotula.
Π. Ligamenti cruciati superficiali del piede o tibio-tarsei a sinistra.
Σ. Porzione dell' espansione plantare interna del piede destro.

(*) Si avverta che la descrizione dei muscoli si troverà nell' altra Tavola corrispondente che presenta il sistema nervoso.

ORGANI E VISCERI

A. Parte anteriore dell' occhio.
B. — laterale del naso.
C. — laterale dell' apertura della bocca.
D. Orecchia esterna rivestita del proprio tegumento.
E. Parotide sinistra, e dutto stenoniano.
F. Parte della glandula submassillare.
G. Porzione della trachea.
H. Organi genitali esterni.
I. Membro.
K. Testicoli.

ARTERIE

ARTERIE DELLA REGIONE ANTERIORE, E LATERALE DEL CRANIO

ARTERIE SUBCUTANEE DEL MEDESIMO

ARTERIA TEMPORALE PROVENIENTE DALLA CAROTIDE ESTERNA

a. Tronco principale.
b. Ramo che va all' articolazione glenoidale della mascella inferiore.
c. Ramo auricolare anteriore.
d. Ramo che va alla parte superiore, e laterale della guancia.
e. Ramo trasverso della faccia.
f. g. Rami auricolari superiori.
h. i. k. Rami che vanno alla parte posteriore, o occipitale del cranio.
l. m. n. o. p. q. r. s. Rami temporali medj, o superiori della medesima parte.
t. u. v. x. Rami frontali anteriori della medesima.

ARTERIA OCCIPITALE DELLA MEDESIMA CAROTIDE ESTERNA

a. Tronco principale della medesima.
b. c. d. e. Rami occipitali provenienti dalla medesima.

ARTERIA FRONTALE, O ANGOLARE INTERNA DELL' OCCHIO

a. Tronco principale, e anastomosi coll' arteria faciale.
b. Ramo frontale.
c. — palpebrale superiore interno.
d. — nasale superiore.

ARTERIE SUBCUTANEE DELLA REGIONE ANTERIORE E LATERALE DELLA FACCIA

ARTERIA FACIALE PROVENIENTE DALLA MEDESIMA CAROTIDE ESTERNA

a. Tronco principale della medesima.
b. c. d. Rami massillari inferiori.

e. Ramo faciale profondo, o continuazione del ramo principale.
f Ramo coronario profondo inferiore.
g. Ramo masseterino esterno, o superficiale.
h. Ramo coronario profondo superiore.
i. k. Continuazione della faciale per la guancia.
m. Ramo palpebrale esterno.
l. n. Rami labiali superiori superficiali.
o. p. Rami labiali inferiori superficiali.

ARTERIE FACIALI, E SOTTO ORBITARIE UNITE, CHE SCORRONO PER LA FACCIA

a. Tronco principale.
b. Ramo angolare labiale superiore.
c. d. Rami nasali inferiori.
e. f. g. Rami palpebrali inferiori.

ARTERIE DELLA REGIONE ANTERIORE E LATERALE DEL COLLO

ARTERIE SUBCUTANEE DELLA MEDESIMA

AB. Arteria carotide esterna, e luogo ove essa si mostra.

ARTERIA TIROIDEA SUPERFICIALE, PROVENIENTE DALLA CAROTIDE ESTERNA

a. Tronco nel luogo d' onde parte.
b. c. Rami della medesima, che vanno alla parte laterale, e superiore della cervice.
d. Ramo che va alla parte laterale, e posteriore della medesima.
e. Ramo tagliato che va alle parti medesime sopra l' osso joide.

ARTERIA CERVICALE SUPERFICIALE, PROVENIENTE DALLA SUBCLAVIA SINISTRA

a. Tronco principale nella parte inferiore, e laterale della cervice.
b. c. d. Rami cervicali posteriori inferiori.
e. f. g. Rami cervicali anteriori superiori.

ARTERIA SOPRA CLAVICOLARE ANTERIORE SUPERIORE A DESTRA, PROVENIENTE DALLA SUBCLAVIA

a. Tronco principale nella sua escita.
b. Ramo della medesima arteria, che ha l' uscita particolare anteriormente.
c. Ramo unito per anastomosi colle toraciche superiori.
d. Altro ramo della medesima arteria, che distintamente nasce, ed esce fra i confini del muscolo deltoide, e del gran pettorale.
e. f. g h. i. Rami della medesima, che vanno alla sommità dell' omero.
k. l. Andamento a sinistra delle medesime propagini, fra il deltoide e il pettorale.

ARTERIE DELLA REGIONE OMERALE INTERNA A DESTRA

ARTERIE SUBCUTANEE, E PROFONDE DELLA MEDESIMA

ARTERIA OMERALE

a. b. Tronco principale della medesima visibile nel mezzo dell' omero.
c. Luogo ove fra la piegatura del cubito si interna profondamente.

ARTERIA CIRCONFLESSA OMERALE POSTERIORE PROVENIENTE DALL' ASSILLARE

a. Tronco principale della medesima.

ARTERIE TORACICHE SUBCUTANEE DELLA MEDESIMA

b, c. d.—b. c. d. Rami toracici laterali superficiali presso il margine esterno del muscolo gran pettorale, e latissimo del dorso.
e. f. Rami omerali della medesima arteria circonflessa alla parte posteriore, e interna dell' omero.

ARTERIA COLLATERALE INTERNA, PROVENIENTE DALL' OMERALE

g. Tronco principale di questa.
h. Ramo superficiale, che va alla faccia interna dell' omero.
i. Altro tronco che esce distintamente.
k. l. m. n. o. p. Rami provenienti da questo lungo la parte interna dell' omero.

ARTERIA ULNARE INTERNA RECURRENTE, O ARTICOLARE SUPERIORE, PROVENIENTE INFERIORMENTE DALL' OMERALE

q. Tronco condiloideo interno nella sua escita.
r. Ramo ascendente, che quindi seguita.
s. Altro tronco condiloideo interno che dà
t. u. I rami descendenti.

ARTERIE DELLA REGIONE CUBITALE

ARTERIE SUBCUTANEE, E PROFONDE DI QUESTA REGIONE

ARTERIA RECURRENTE, INFERIORE INTERNA, PROVENIENTE DALL' ULNARE

v. Tronco principale della medesima, e quei che da essa provengono
x. y. z. Rami ascendenti, e discendenti.
a. b. Rami subcutanei dell' arteria ulnare lungo il margine di quest' osso.
c. d. e. f. g. h. Ramoscelli subcutanei superiori dell' arteria ulnare lungo il margine dell' istesso osso.

ARTERIA ULNARE NATA DALL' OMERALE NELLA PIEGATURA DEL CUBITO

a. Tronco principale, che si osserva nella terza parte inferiore dell' antibraccio.
b. Ramo superficiale che si volge in alto, per unirsi colle anastomosi superiori.

ARTERIA RADIALE NELLA PIEGATURA DEL CUBITO, PROVENIENTE DALL' OMERALE

a. Tronco principale, che si osserva nella parte inferiore dell' antibraccio.
b. Ramo superficiale, che si volge in alto, per unirsi colle anastomosi superiori.
c. d, e. Rami subcutanei, che vanno al margine inferiore dell' osso radiale.

ARTERIE DELLA REGIONE PALMARE, E DIGITALE DELLA MANO DESTRA

ARTERIE PALMARI PROVENIENTI DALLE PROPAGINI DELL' ARTERIA ULNARE, E RADIALE

ARTERIA PALMARE ULNARE, E ARCO SUPERFICIALE DELLA MEDESIMA

a. Ramo carpo-palmare subcutaneo.
b. Ramo che va all' eminenza ipotenare.
c. d. Rami palmari che si uniscono provenienti dall' ulnari, e dalle radiali.
e. Tronco primario, che parte dall' arcata palmare.
f. g. h. Ramo digitale, che dal margine ulnare va all' apice del dito minimo.
i. k. Altro tronco della medesima arcata palmare, e di lui divisione.
l. m. Ramo digitale, che va al margine radiale del dito minimo.

n. o. p. Ramo digitale, che scorre lungo il margine ulnare del dito anulare.
q. r. s. Tronco terzo proveniente dall'arcata dell'arteria palmare superficiale.
t. Divisione del medesimo in due rami.
u. v. x. Ramo digitale, che va al margine radiale del dito anulare.
y. a. b. c. Ramo digitale, che va al margine ulnare del dito medio.
d. Quarto tronco proveniente dall'arcata medesima, e di lui divisione.
e. Ramo palmare superiore.
f. g. h. i. Ramo digitale, che va al margine radiale del dito medio.
k. l. m. n. Ramo digitale, che va al margine ulnare del dito indice.

ARTERIA RADIALE NELLA PALMA DELLA MANO, E DI LEI PROPAGINI

a. Tronco principale superficiale della medesima.
b. c. Rami anastomotici, uniti colla palmar'ulnare.
d. e. Rami subcutanei, che vanno all'eminenza tenare.
f. Ramo, che unisce la radiale dorsale all'arteria radiale palmare.
g. Luogo ove manda due rami lungo il margine radiale del dito indice.
h. i. k. Ramo digitale interno, che va al margine radiale dell'indice.
l. Ramo digitale dorsale che va al medesimo dito.
m. Tronco del dito pollice.
n. o. Ramo digitale lungo il margine ulnare del pollice.
a. Altro tronco palmare, appartenente alla medesima arteria, e proveniente dalla parte dorsale.
b. Ramo superficiale, che va all'eminenza tenare.
c. d. e. Ramo digitale che va al margine radiale del pollice.

ARTERIE DELLA REGIONE OMERALE A SINISTRA

ARTERIE SUBCUTANEE DELLA MEDESIMA REGIONE.

ARTERIA OMERALE CIRCONFLESSA POSTERIORE, PROVENIENTE DALL' ASSILLARE

a. b. c. d. Ramoscelli della medesima, che scorrono sopra, e lungo il margine inferiore posteriore del muscolo deltoide.

ARTERIA CIRCONFLESSA ANTERIORE, PROVENIENTE DALL'ASSILLARE

e. f. g. h. i. Ramoscelli della medesima sopra il muscolo deltoide, e lungo la faccia esterna del bicipite.

ARTERIA COLLATERALE SUBCUTANEA ESTERNA, O RADIALE, PROVENIENTE DALLA OMERALE

k. Tronco principale nell'uscita, verso la parte inferiore dell' omero.
l. Ramo ascendente omerale del medesimo tronco.
m. Ramo omerale medio.
n. o. p. Rami omerali discendenti dal medesimo tronco.

ARTERIA COLLATERALE INTERNA PROVENIENTE DALL'OMERALE

q. r. s. t. Ramoscelli subcutanei della medesima, serpeggianti lungo il margine esterno del bicipite.

ARTERIE DELLA REGIONE CUBITALE

ARTERIA INTEROSSEA SUPERIORE, O ESTERNA, PROVENIENTE DALL'ULNARE

v. x. y. z. Ramoscelli cubitali superiori della medesima.
a. b. c. Altri rami cubitali medj della medesima arteria.
d. e. f. Ramoscelli cubitali inferiori.
g. Ramoscello cubitale inferiore appartenente all'ulnare.

ARTERIA INTEROSSEA PROFONDA, PROVENIENTE DALL'ULNARE

h. i. k. l. Ramoscelli subcutanei cubitali della medesima, che vanno alla parte inferiore dell'antibraccio.

ARTERIE SUBCUTANEE DELLA REGIONE DORSALE DELLA MANO

ARTERIE DORSALI PROVENIENTI DALLA RADIALE, E DALL'ULNARE; E PRINCIPALMENTE LE LORO PROPAGINI

ARTERIE DELL'ULNA, CHE SERPEGGIANO PER IL DORSO DELLA MANO

m. n. o. Ramoscelli che vanno al dorso della mano, e al dito minimo, lungo il margine ulnare.
p. Ramo digitale proveniente dal radiale, che va al dito minimo, e all'anulare.
q. Ramo della medesima arteria, che guadagna il dorso della mano.
r. Ramo digitale, che va all'anulare e al medio.

ARTERIA RADIALE, CHE GUADAGNA IL DORSO DELLA MANO

s. Ramo digitale della medesima, che va al medio e all'indice.
t. Ramo carpense trasverso superficiale.
u. Ramo dorsale e digitale, che va al dito pollice e all'indice.
v. Luogo ove il tronco principale dell'arteria radiale si distingue col nome di dorsale.
x. Tronco principale, che forma l'arcata palmare profonda.
y. z. Rami digitali, che vanno al pollice.

ARTERIE DELLA REGIONE ANTERIORE TORACICA, E ADDOMINALE DESTRA

ARTERIE SUBCUTANEE DELLA MEDESIMA

ARTERIA TORACICA ANTERIORE SUPERIORE, PROVENIENTE DALLA MAMMARIA INTERNA

a. Tronco principale, che trafora il muscolo pettorale.
b. c. Rami che di qui provengono, e uniti per anastomosi colla sopra clavicolare anteriore.

ALTRI RAMI DELLA MEDESIMA ARTERIA TORACICA ANTERIORE, CHE SCORRONO LUNGO LO STERNO

d. Tronco principale nella sua escita.
e. f. Ramoscelli che vanno alla parte anteriore, e superiore del torace.
g. Altro tronco principale nella sua escita.
h. i. k. Rami da questo provenienti, che vanno al torace.
l. Altro tronco principale nel luogo d'onde si fa vedere.
m. Ramoscello proveniente da questo.
n. o. Tronchi minori, fra i principali, che da due distinti egressi camminano lungo il gran pettorale; quindi proseguono
p. q. r. s. Ramoscelli che discendono fino all' addome.
t. Altro tronco toracico lungo il principio della linea alba.
u. Tronco principale nell' uscita presso la linea alba, quindi seguono
v. x. Rami che superiormente vanno all'addome. Appartengono al medesimo tronco
y. z. Ramoscelli, che da una distinta escita scorrono per l' addome.

ARTERIE SUBCUTANEE DORSALI APPARTENENTI ALL' AORTICHE INTERCOSTALI

a. Tronco principale anteriore addominale, vicino all' inserzione prima del muscolo retto; quindi proseguono

b. c. I Rami addominali.

d. Altro tronco dorsale laterale, che discende per l' addome.

e. Ramo del medesimo.

MEDESIMI VASI ARTERIOSI A SINISTRA DEL TORACE

ARTERIE TORACICHE SUBCUTANEE, LUNGO LA PARTE ANTERIORE DELLO STERNO, PROVENIENTI DALLA MAMMARIA INTERNA DI SOPRA DESCRITTA

a. Tronco principale, e di lui egresso; quindi

b. c. Rami che ne provengono.

d. Altro tronco toracico nell'uscita.

e. f. Piccoli ramoscelli che da esso vengon fuori.

g. Luogo ove nasce un altro tronco toracico-sternale.

h. i. Rami da esso provenienti sopra il muscolo gran pettorale.

k. Ramoscello toracico sternale, nell'escita.

l. m. n. Altri ramoscelli serpeggianti in alto, ed in basso per la parte anteriore del gran pettorale.

o. p. I medesimi da varie uscite vanno nell'addome presso la linea alba.

q. Tronco che nasce quasi dal centro del muscolo gran pettorale, appartenente ai medesimi tronchi.

r. s. Rami inferiori provenienti da quello.

ARTERIE DELLA REGIONE LATERALE DEL TORACE

ARTERIE SUBCUTANEE

ARTERIE TORACICHE SUPERIORI PROVENIENTI DALL' ASSILLARE

*a.** Tronco principale, che trafora la parte superiore del muscolo gran pettorale.

b. c.* d.* e.* f.** Rami provenienti da esso, che vanno alla superiore, ed esterna faccia del medesimo muscolo, e al deltoide.

*g.** Altro tronco toracico.

h. i.** Rami che accompagnano questo dalla parte superiore, e media del petto.

k. k.** Ramoscelli inferiori nell'uscita, che servono al medesimo uso.

*l.** Altro tronco pettorale, lungo il margine esterno, e inferiore del muscolo gran pettorale.

m. n.** Rami lungo il margine inferiore del medesimo muscolo.

ARTERIE SUBCUTANEE LATERALI DEL DORSO, PROVENIENTI DALL' AORTICHE INTERCOSTALI

o. Primo tronco visibile nella cavità dell'ascella.

p. q. Ramoscelli che serpeggiano sopra il muscolo pettorale.

r. Altro tronco fra le digitazioni del gran dentato.

s. Terzo tronco delle medesime arterie, e di lui escita.

t. Quarto tronco, e di lui escita.

u. Quinto tronco laterale dorsale nella sua escita.

v. Escita del sesto tronco.

x. Tronco settimo laterale, e addominale.

y. z Tronchi ottavo, e nono addominali anteriori, provenienti dalle medesime arterie.

ARTERIA TORACICA ASSILLARE SUPERFICIALE

a. Tronco principale che esce dalla cavità dell' ascella, e va al gran dentato.

b. c. d. e. Ramoscelli di questo, che vanno alla parte laterale, e superiore del torace.

ARTERIE DELLA REGIONE ADDOMINALE

ARTERIE LOMBARI PROVENIENTI DALL' AORTA ADDOMINALE

a. b. c. d. e. Tronchi principali di queste, che serpeggiano per la parte laterale, e inferiore dell' addome.

ARTERIA EPIGASTRICA INTERNA PROVENIENTE DALL' ILIACA ESTERNA

a. b. c. d. e. f. I rami di questa a sinistra, che mentre traforano le parti muscolari si mostrano nella superficie della faccia anteriore, e inferiore dell' addome.

MEDESIMI VASI ARTERIOSI A DESTRA

g. h. i. k. l. m. n. o. p. q. Ramoscelli distinti, e che parimente scorrono superiormente.

ARTERIA CRURALE

AD. AD. Tronco principale sotto il ligamento di Falloppio, e rami principali che da esso provengono.

ARTERIE ADDOMINALI SUBCUTANEE PROVENIENTI DALLA CRURALE

a. Tronco principale presso la sua origine.

b. Rami addominali anteriori da esso prodotti.

c. Altro tronco nell' escita dalla medesima crurale.

d. e. Rami femorali superiori, e addominali esterni a destra.

d. d. Ramo femorale anteriore della medesima, discendente alla gamba sinistra.

ARTERIA CIRCONFLESSA ILIACA A SINISTRA, E RAMI DI QUÌ PRODOTTI

*a.** Piccolo tronco di questa, che si vede nella superficie del muscolo iliaco interno.

b. c.* d.** Ramoscelli tagliati della medesima, che vanno alle glandule linfatiche degl' inguini.

ARTERIA PUDENDA SUPERIORE ESTERNA TANTO DESTRA, QUANTO SINISTRA

a. Tronco principale della medesima, proveniente dalla crurale.

b. c. Ramoscelli superficiali, che vanno al monte di venere.

d. e. Altri ramoscelli che vanno al dorso del pene.

ARTERIE PUDENDE MEDIE, E INFERIORI

f. g. Due tronchi principali appartenenti alle medesime.

h. i. k. l. Rami che escono superficiali, e che vanno all'eritroide, e al dorso del pene.

ARTERIE INGUINALI PROVENIENTI DALLA CRURALE

m. Rami recisi di queste, che vanno alle glandule inguinali, linfatiche, visibili specialmente a sinistra.

ARTERIE DELLA REGIONE FEMORALE ANTERIORE A SINISTRA

ARTERIE SUBCUTANEE

AD. Arteria crurale ove si mostra visibile.

ARTERIA GLUZIA TRASVERSALE PROVENIENTE DALL' IPPOGASTRICA

a. b. c. Piccoli tronchi di questa, che scorrono sopra e lungo il margine anteriore del muscolo gluzio.

ARTERIE FEMORALI SUBCUTANEE PROVENIENTI DALLA CRURALE

d. e. f. g. Piccoli tronchi della medesima, anteriori

superiori che serpeggiano per la parte esterna del femore.

h. i. k. Altri tronchi femorali medj anteriori nella loro escita.

l. m. n. o. Rami femorali inferiori, anteriori ed esterni.

ARTERIE SUBCUTANEE FEMORALI INTERNE

p. q. Ramoscelli femorali interni, che vanno alla parte media e anteriore del femore.

r. s. t. Rami femorali interni, che serpeggiano per la parte inferiore, e anteriore del medesimo.

GLI STESSI VASI ARTERIOSI A DESTRA

g. h. i. k. Tronchi femorali superiori nella parte anteriore.

l. m. n. o. p. Rami femorali interni, che vanno alla parte anteriore e media dello stesso femore.

q. r. s. t. Ramoscelli femorali interni che vanno alla parte inferiore e anteriore.

ARTERIE DELLA REGIONE INTERNA DEL GINOCCHIO, E DELLA GAMBA DESTRA

ARTERIA ARTICOLARE SUPERIORE INTERNA, PROVENIENTE DALLA POPLITEA

u. Tronco superficiale della medesima.

v. Ramo che nasce dal medesimo, e che va alla superficie interna del ginocchio.

x. y. Altri ramoscelli della stessa arteria con distinte uscite.

ARTERIA ARTICOLARE SUPERIORE ESTERNA, CHE NASCE DALLA MEDESIMA POPLITEA

z. Tronco superficiale, che va all' esterna parte del ginocchio.

ARTERIA ARTICOLARE INTERNA INFERIORE, PROVENIENTE DALLA POPLITEA

a. Tronco principale superficiale nella sua uscita.

b. c. d. Rami che partono dall' istesso tronco, per serpeggiare nella parte interna del ginocchio.

ARTERIA ARTICOLARE INFERIORE ESTERNA PROVENIENTE DALLA POPLITEA

e. f. Parte dei rami della rotula provenienti da questa arteria, che vanno alla parte esterna del ginocchio.

ARTERIA, CHE ACCOMPAGNA I NERVI SAFENI NASCENTE DALLA CRURALE

g. Tronco principale della medesima, che va ad anastomizzarsi con la tibial recurrente.

h. Tronco recurrente tibiale nella sua uscita.

i. k. l. m. Rami che scorrono lungo i nervi safeni.

ARTERIE SUBCUTANEE DELLA GAMBA PROVENIENTI DALLA TIBIAL POSTERIORE

n. Tronco tibiale anteriore superiore, e luogo dove si osserva.

o. p. q. Rami di quì provenienti, i quali vanno alla parte anteriore superiore e interna della gamba.

r. s. t. u. Altri ramoscelli, che serpeggiano per la parte anteriore e media della gamba.

ARTERIA TIBIALE POSTERIORE

Æ. Luogo ove essa si mostra vicino alla terza parte inferiore della gamba.

c. d. Piccoli tronchi malleolari interni prodotti da essa.

ARTERIE DELLA REGIONE INTERNA DEL PIEDE DESTRO

ARTERIE SUBCUTANEE DEL PIEDE APPARTENENTI ALLA TIBIAL POSTERIORE

e. f. g. Tronchi del calcagno di quì provenienti.

ARTERIA TIBIALE ANTERIORE

A F. Luogo ove si mostra nel dorso del piede.

a. Tronco principale della medesima.

b. Ramo dorsale che va alla parte interna del piede.

c. d. e. f. Ramoscelli dorsali, che vanno ai diti.

ARTERIE DELLA REGIONE ANTERIORE DELLA ROTULA, E DELLA GAMBA SINISTRA

ARTERIE SUBCUTANEE CRURALI POPLITEE, E TIBIALI ANTERIORI

ARTERIA ARTICOLARE SUPERIORE INTERNA PROVENIENTE DALLA POPLITEA

u. v. Alcune propagazioni rotulari anteriori della medesima.

ARTERIA ARTICOLARE INFERIORE INTERNA PROVENIENTE DALLA POPLITEA

w. Porzione dei ramoscelli della parte anteriore della medesima.

x. y. z. Ramoscelli rotulari anteriori nella loro escita.

ARTERIA ARTICOLARE MEDIA ESTERNA, DISCENDENTE DALLA POPLITEA

a. b. c. Piccoli tronchi, nelle loro distinte uscite, che vanno alla parte esterna e inferiore del ginocchio.

ARTERIA ARTICOLARE INFERIORE ESTERNA PROVENIENTE DALLA POPLITEA

d. e. Ramoscelli di questa, che vanno al ligamento della rotula.

f. g. Altri ramoscelli della medesima, che vanno alla parte superiore, ed esterna della gamba.

ARTERIA RECURRENTE ANTERIORE, PROVENIENTE DALLA TIBIALE ANTERIORE

h. Tronco principale nella sua uscita.

i. Ramo che accompagna i nervi safeni come a destra.

k. l. m. Ramoscelli posteriori lungo il margine esterno della gamba, provenienti dalla poplitea superficial posteriore.

ARTERIE SUCCUTANEE DELLA GAMBA, APPARTENENTI ALLE TIBIALI ANTERIORI

n. o. p. q. Ramoscelli che scorrono lungo il margine anteriore della fibula.

r. s. t. u. Ramoscelli della medesima arteria, che vanno al margine anteriore, e interno della tibia.

v. x. Ramoscelli malleolari interni superficiali.

y. Ramoscello malleolare subcutaneo esterno.

ARTERIE DELLA REGIONE DEL PIEDE, E DELLE DITA

ARTERIE DEL PIEDE, E DELLE DITA, PROVENIENTI DALLA TIBIALE ANTERIORE E POSTERIORE

AF. Arteria tibiale anteriore.

a. Tronco principale nel luogo ove si mostra.

b. Ramo superficiale tagliato, che va al dorso del piede.

c. Ramo che si anastomizza coll'arteria plantare, fra il metatarso del pollice, e il metatarso del secondo dito, appartenendo alla tibiale posteriore.

d. Ramo di quì nascente, che va al margine esterno del pollice.

e. Ramo della medesima, che va al margine interno del secondo dito.
f. Altro tronco dorsale, e di lui divisione.
g. Ramo proveniente da questo, che va al margine esterno del secondo dito.
h. Altro ramo del medesimo, che va al margine interno del terzo dito.
i. Ramo che va al quarto e al quinto dito.
k. Tronco che va al quarto e al quinto dito.
l. m. n. Piccoli tronchi della dorsale esterna, provenienti dalla medesima arteria, che vanno al margine esterno del dito minimo.

VENE

VENE SUBCUTANEE

Le vene giugulari tanto interne, che esterne; le sotto clavicolari; le mammarie interne; i seni vertebrali esterni; e le crurali sono i tronchi principali ai quali vanno le vene subcutanee.

VENE DELLA REGIONE ANTERIORE E LATERALE DEL CRANIO

VENE SUBCUTANEE DELLA MEDESIMA

VENA FRONTALE

1. Tronco principale della medesima, e rami che a questo si distribuiscono.
6. 7. 8. 9. 10. Rami sopra orbitali e frontali sinistri.

VENA TEMPORALE

1. Tronco principale della medesima, e rami che vi concorrono.
2. 3. 4. 5. 6. Rami anteriori temporali, frontali e orbitali della medesima.
7. Ramo auricolare superior posteriore.
8. Ramo posteriore, o tempore-occipitale della medesima.
9. Rami medj superiori delle tempia.

VENA OCCIPITALE

1. Tronco principale, e ramoscelli che con esso si uniscono.
2. 3. Rami laterali anteriori, o occipitali delle tempie.
4. 5. Rami posteriori e proprj della regione occipitale.

VENE DELLA REGIONE ANTERIORE E LATERALE DELLA FACCIA

VENE SUBCUTANEE DELLA MEDESIMA

VENA FACIALE

1. Tronco principale, e rami che vanno a questo.
2. Ramo tagliato che si anastomizza colla giugulare esterna anteriore.
3. Segue il corso della vena faciale per la guancia.
4. Ramo che si anastomizza colla temporale anteriore.
5. Ramoscello superficiale tagliato del mento.
6. 7. Corso e fine della labiale inferiore.
8. 9. Rami labiali superiori.
10. Ramo orbicolare esterno, inferiore.
11. Ramo nasale laterale.
12. — orbitale inferiore, e interno.
13. — angolare interno, e di lui anastomosi con i solchi cerebrali.
14. Ramo dorsale del naso.
15. Rami sopra orbitali destri e sinistri.

VENE DELLA REGIONE ANTERIORE, E LATERALE DELLA CERVICE

VENE SUBCUTANEE DELLA MEDESIMA

RAMI ANTERIORI DELLA GIUGULARE ESTERNA

1. Tronco principale della giugulare esterna, e rami che a questo concorrono.
2. 2. 2. Rami anteriori superiori del torace.
3. 3. Rami laterali, inferiori del collo, e superiori del torace.
4. 5. Rami anteriori del mento.
6. Altro tronco esterno della medesima giugulare.
7. Rami anastomotici con i tronchi posteriori.
8. 9. Rami anteriori subcutanei della cervice.
10. Altro ramo superiore, che si anastomizza col tronco medio della giugulare esterna.

RAMI MEDJ, E POSTERIORI DELLA GIUGULARE ESTERNA

1. Tronco principale, e rami che vanno a questo.
2. Ramo che si anastomizza col sotto clavicolare.
3. — toracico superiore, o clavicolare anteriore.
4. — scapular superiore.
5. Corso del tronco principale.
6. 7. Rami che si anastomizzano col medio, e anteriore della giugulare esterna.
8. 9. Rami anastomotici con i faciali.
10. Ramo parotideo profondo.
11. — submassillare profondo.
12. — submassillare superficiale.
13. 14. 15. 16. 17. Rami subcutanei, cervicali posteriori laterali.

VENA GIUGULARE INTERNA

1. Porzione visibile nella parte inferiore della cervice.

VENE DELLA REGIONE DELLA PALMA DELLA MANO, E DEI DITI A DESTRA

VENE SUBCUTANEE DELLA PARTE ANTERIORE DELLA MANO, E DEI DITI

VENE PALMARI

1. 1. 1. Rami palmari, e corso di questi lungo il margine radiale.
2. 2. 2. 2. Rami palmari, e loro cammino lungo il margine ulnare.

VENE DELLA REGIONE CUBITALE

VENE CUBITALI SUBCUTANEE

3. 3. 3. Tronchi inferiori.
4. 4. 4. Tronchi della parte posteriore dell' antibraccio lungo il margine radiale.
5. 5. Tronchi lungo il margine ulnare.
6. 6. 7. 7. Rami ulnari; e corso di essi, dei quali alcuni si anastomizzano con i profondi.
8. 8. Tronchi radiali, e loro corso.
9. Ramo che si anastomizza con altra vena, che viene dalle radiali profonde.
10. 11. Tronchi cubitali dai quali viene la vena basilica.
12. Tronco cubitale, che va alla mediana basilica.
13. Tronco cubitale che concorre alla formazione della mediana cefalica.
14. Tronco che si anastomizza con altra vena, che viene dalle cubitali profonde.

VENE DELLA REGIONE OMERALE

15. 16. 17. 18. 19. Tronchi posteriori interni subcutanei omerali inferiori, medj, e superiori; loro anastomosi coll'omerali profonde, e con la basilica.

VENA BASILICA

20. 20. Tronco principale, e corso di questa vena.

VENA CEFALICA

21. 21. Tronco principale, e corso della medesima.

VENA MEDIANA CEFALICA

22. 22. Anastomosi della mediana cefalica coll' assillare.
23. 24. Rami posteriori omerali esterni.
25. 25. Rami omerali posteriori superiori.

VENE DELLA REGIONE DORSALE DELLA MANO SINISTRA

VENE SUBCUTANEE DELLA PARTE POSTERIORE DELLA MANO E DEI DITI

VENE DORSALI, DETTE ANCORA SALVATELLE

1. 2. 3. 4. Tronchi digitali che vanno alla parte dorsale.
5. 5. Ramoscelli che provengono dalla palmare.

VENE DELLA REGIONE CUBITAL POSTERIORE

6. 7. 8. 9. 10. 11. 12. 13. 14. Tronchi inferiori radiali e cubitali.
15. 16. Tronchi medj, cubitali e radiali.
17. Ramo anastomotico con alcuna delle profonde.
18. 19. 20. Tronchi superiori cubitali e radiali.
21. 23. Rami anastomotici colle profonde.
22. 24. 25. 26. Corso delle cubitali superiori.
27. Luogo ove i tronchi fanno capo alla vena cefalica.

VENE DELLA REGINE OMERALE ESTERNA

28. 28. Rami anteriori inferiori dell'omero.
29. Tronco principale cefalico, e di lui corso.
30. Anastomosi di questo colle profonde.
31. 32. 33. Rami omerali medj.
34. 35. Rami omerali superiori.
36. Ramo anastomotico colle profonde.
37. Corso dei rami omero-pettorali superiori.
38. Rami sopra clavicolari anteriori.
39. Ramo omerale superiore.
40. Inserzione della vena cefalica sotto la clavicola.

VENE DELLA REGIONE ANTERIORE, E LATERALE DEL TORACE

VENE SUBCUTANEE TORACICHE A DESTRA

VENA TORACICA, O MAMMARIA ESTERNA A DESTRA

1. Tronco principale che si fa profondo, per anastomizzarsi colla mammaria interna.
2. Ramo superficiale, che va alle toraciche superiori.
3. 3. Rami che vanno alla giugulare esterna e alla cefalica.
4. Ramo, che va alle vene pettorali profonde.
5. Ramo toracico superficiale troncato.
6. Ramo che va alla basilica assillare.
7.* Ramo che si unisce alla lunga assillare toracica.
7. 7. 7. 7. 7. 7. 7. 7. Tronchi dorsali toracici, laterali superiori, medj e inferiori.
8. 8. Rami toracici anteriori inferiori.
9. 9. Tronchi toracici superficiali, che si anastomizzano coi profondi.
10. 10. Rami toracici anteriori superiori.

I MEDESIMI VASI VENOSI A SINISTRA

1. 2.2. 3. 4. 5. 5. Tronchi toracici anteriori superiori, anastomizzati cogli omerali superficiali.
6. 6. 6. 6. Tronchi toracici anteriori inferiori.
7. 7. 7. 7. Tronchi toracici dorsali posteriori.
8. 8. Tronchi toracici assillari laterali, e inferiori.
9. 9. 9. 9. 9. 9. 9. 9. 9. 9. 9. Tronchi toracici, dei quali alcuni tagliati, che dalla superficie vanno alle profonde.

VENE DELLA REGIONE ADDOMINALE

VENE SUBCUTANEE ADDOMINALI

1. 1. 1. 1. Rami anteriori addominali sopra l'ombelico.
2. 2. 2. 2. 2. Rami anteriori addominali, che comunicano a destra, e a sinistra colle profonde.
3. 3. 3. 3. 3. 3. 3. Rami lombari posteriori a destra e a sinistra.
4. 4. 4. 4. 4 Unione di questi per formare i tronchi maggiori.
5. 5. 5. 5. Tronco principale della vena epigastrica superficiale.
6. 6. Ramo anastomotico della destra colla sinistra.
7. 7. 7. Luogo ove le gran safene si uniscono alle vene addominali.

VENE DELLA REGIONE DELLE PUDENDE

VENA AZIGA DEL PENE

1. Tronco principale, o dorsale del pene.
2. Ramo collaterale superficiale.
3. 3. Ramo subcutaneo, che si insinua nella safena sinistra.
4. Ramo superficiale, che si unisce all' epigastrica subcutanea.
5. 5. Ramo superficiale, che si anastomizza colla safena destra.

VENE DELLA REGIONE PLANTARE DORSALE E DIGITALE DEL PIEDE DESTRO

VENE SUBCUTANEE DOSALI DEL PIEDE, E DELLE DITA, CHE IMBOCCANO NELLA SAFENA

1. 1. Tronchi digitali, dai quali nasce la safena.
2. 2. 2. 2. 2. 2. 2. 2. Rami plantari interni da questa prodotti.
3. 3. 3. Rami dorsali.
4. Tronchi interni del calcagno, che vanno alle tibiali posteriori.

VENE DELLA REGIONE INTERNA DELLA GAMBA DESTRA

VENE SUBCUTANEE DELLA GAMBA, CHE VANNO ALLA SAFENA

5. 5. 5. 5. 5. 5. Tronchi posteriori interni della polpa, che son detti ancora inferiori medj e superiori.
6. 6. 6. 6. Tronchi anteriori e interni della gamba, distinti ancora coi medesimi nomi.
7. Tronco femorale interno subcutaneo appartenente alla safena, col quale si uniscono i rami di sopra nominati.

VENA SAFENA MAGGIORE

8. 8. 8. 8. Tronco principale, sua origine dal dorso del piede; e suo corso lungo la parte interna della gamba, sino alla fine della coscia e della gamba.

VENA DELLA REGIONE FEMORALE DESTRA

VENE SUBCUTANEE FEMORALI, CHE VANNO ALLA GRAN SAFENA

9. 10. Tronchi femorali inferiori.
11. 11. Tronco femorale anteriore superficiale; corso e fine di esso.

12. 12. Rami femorali anteriori inferiori.
13. 13. — femorali interni medj.
14. 14. — femorali anteriori superiori.
15. Ramo femorale anterior superiore, che si unisce colle profonde.

VENA CRURALE

16. Parte visibile della medesima.

VENE DELLA REGIONE DORSALE DEL PIEDE SINISTRO

1. 1. 1. 1. Tronchi venosi digitali e dorsali, che vanno al margine esterno del piede.
2. 2. Ramoscelli plantari che vanno al margine interno del piede.
3. 3. Rami dorsali dai quali nasce la safena, e anastomosi di questi colle profonde.

VENE DELLA REGIONE ANTERIORE DELLA GAMBA SINISTRA

4. 4. 4. 4. 4. 4. 4. Tronchi posteriori e esterni lungo il margine della gamba.
5. 5. 5. Rami interni, che vanno al margine tibiale della gamba.
6. 6. 6. Rami anteriori della medesima, dei quali alcuni si anastomizzano con i profondi.
7. Tronco principale, che riunisce i rami subcutanei interni.
8. 8. 8. 8. Tronco safeno principale, e principio del medesimo; corso e avanzamento di esso nella crurale.

VENE DELLA REGIONE ANTERIORE FEMORALE SINISTRA

VENE SUBCUTANEE DELLA PARTE ESTERNA, E ANTERIORE DEL FEMORE, CHE VANNO ALLA GRAN SAFENA

9. 9. Rami rotulari inferiori e superiori.
10. Ramo anteriore inferiore del femore.
11. Anteriore interno del femore.
12. 12. Rami femorali inferiori esterni.
13. 13. 13. Rami femorali inferiori, medj e superiori interni.
14. Rami femorali anteriori superiori.
15. 15. Rami gluzj anteriori inferiori.
16. 16. 16. 16. Rami femorali inferiori medj e superiori esterni.
17. 17. Rami gluzj anteriori superiori.
18. Ramo femorale anteriore subcutaneo, che si anastomizza colle profonde.

VENA CRURALE

19. Di questa si osserva una piccola porzione, mentre va all'arco crurale, e si introduce nella cavità addominale.

FINE DELLA SPIEGAZIONE DELLA FACCIA ANTERIORE DELLA FIGURA PRIMA

STRATO PRIMO
FIG. I.
CALVARIA
EPICRANIO
TEMPORALE
PAROTIDE
FIG. XI.
FIG. VIII.
FIG. IX.
FIG. XII.

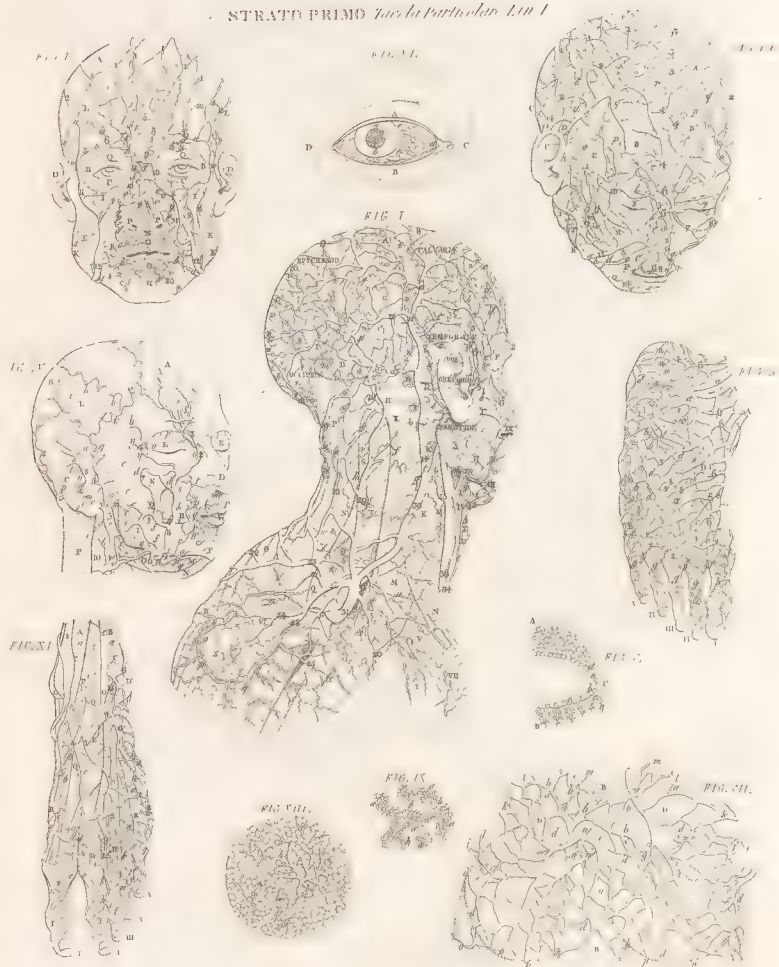

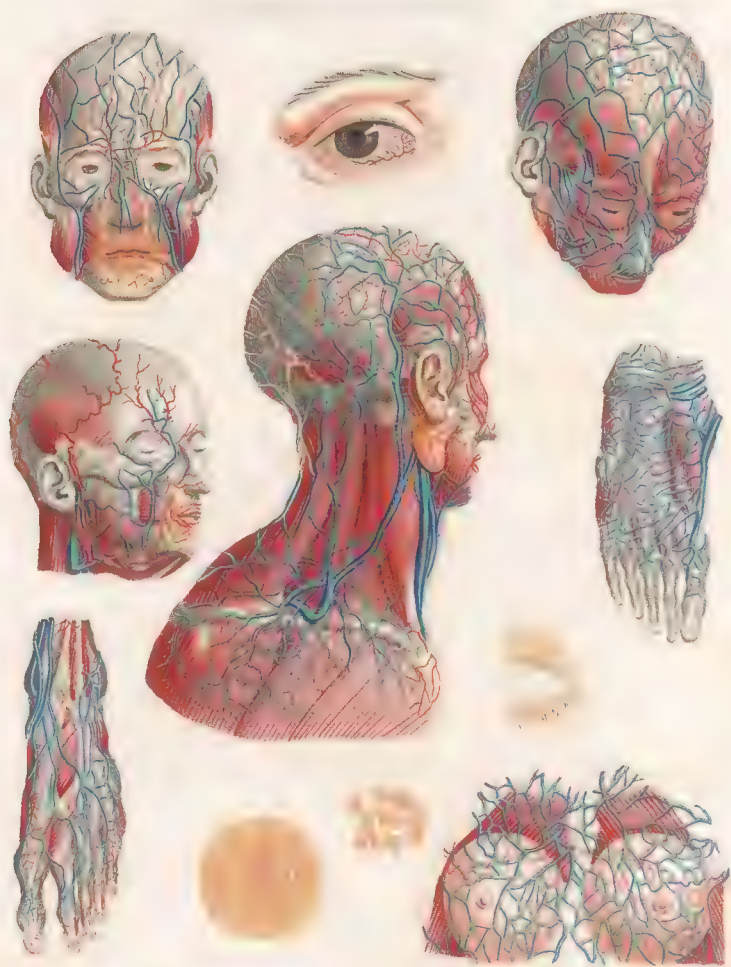

FIGURE PARTICOLARI

DEL
PRIMO STRATO

TAVOLA I.

FIGURA I.

Questa figura presenta a destra i lati del capo, insieme col collo, ed ecco espresse particolarmente le parti di essa.

PARTI OSSEE E CARTILAGINEE

I. Porzione dell'osso jugale, o zigoma.
II. —— dell' osso occipitale.
III. —— del margine esterno della mandibula inferiore.
IV. —— dell'osso joide.
V. —— della clavicola.
VI. —— del processo dell' acromio colla scapola.
VII. —— superior dello sterno.
VIII. —— della cartilagine dell' orecchio, e del di lui lobulo.
IX. Parte cartilaginea dell' ala del naso.
X. Tiroide, detta ancora pomo d' adamo.

GLANDULE

Δ. Parotide.
Γ. Dutto stenoniano della medesima.

MUSCOLI

A. Epicranio.
B. Muscolo occipito-frontale.
D. — retraente dell' orecchia.
E. Porzione del muscolo occipito-frontale.
F. —— del muscolo orbicolare delle palpebre.
G. —— del gran zigomatico.
H. —— del muscolo massetere.
I. —— del muscolo biventre.
K. K. Muscolo sterno cleido mastoideo.
L. Termini occipito-temporali del medesimo.
M. Inserzione nella clavicola.
N. Altra inserzione nello sterno.
O. Muscolo cucullare.
P. Porzione del termine occipitale del medesimo.
Q. Inserzione clavicolare di questo.
R. —— acromiale.
S. Parte del muscolo splenio del capo.
T. — del muscolo splenio della cervice.
U. — del muscolo omoplata joideo.
V. — del muscolo scaleno anteriore.
X. X. — superiore del muscolo deltoide.
Y. Y. — del muscolo pettorale.

ARTERIE

ARTERIA TEMPORALE, E DI LEI PROPAGINI

a. Luogo ove si osserva.
b. Ramoscello orbitale esterno.
c. Tronco principale della temporale frontale.
d. Di lui corso nel lato della fronte.
e. Ultime propagini.
f. Altro tronco principale della temporale.
g. Ramoscello auricolar superiore anteriore.
h. Continuazione del tronco principale per la parte superiore e laterale delle tempie.
i. Di lui ultime propagini nella sommità del capo, e anastomosi di queste coll'ultime occipitali.

ARTERIA OCCIPITALE, E DI LEI RAMI

k. Luogo ove si fa superficiale, e sua divisione.
l. Tronco principale occipital posteriore.
m. Ramo occipitale inferiore.
n. — occipitale superiore.
o. Altro tronco principale dell' occipitale, che ascende lateralmente.
p. Continuazione di questa per la parte laterale dell' occipite.
q. Ultime propagini nella parte posteriore e superiore, che si anastomizzano colle temporali.
r. Altro rametto subcutaneo, discendente per la cervice, lungo il margine anteriore e superiore del muscolo sterno cleido mastoideo, appartenente alla medesima arteria occipitale.

ARTERIA AURICOLARE, E DI LEI RAMI

s. Piccolo tronco parotideo superficiale.
t. Ramo mastoideo, o auricolare posteriore inferiore.
u. Ramoscello auricolar posteriore medio.
v. Ramo auricolare posteriore superiore.

ARTERIA FACIALE, E DI LEI PROPAGINI

w. Tronco principale lungo il margine massillare.
x. Ramoscello parotideo inferiore, e subcutaneo anterior superiore del collo.
y. Porzione del tronco principale nella region della faccia, e principio del ramo labiale inferiore.
z. Porzione del rametto inferiore del mento lungo il margine massillare.

ARTERIA TIROIDEA SUPERIORE,
E DI LEI RAMI SUBCUTANEI

a. Ramoscello discendente per la cervice.
b. —— laringeo superficiale.
c. Tronco principale della tiroidea superiore.

RAMOSCELLI SUBCUTANEI CHE SCORRONO PER LA CERVICE

d. e. f. g. Ramoscelli subcutanei cervicali superiori.

h. i. k. l. — cervicali medj.

ARTERIA CERVICALE INFERIORE SUPERFICIALE, E DI LEI RAMI

m. Luogo ove si osserva il tronco principale.

n. o. p. q. Ramoscelli della medesima, che scorrono sopra il muscolo cucullare e il deltoide.

ARTERIA CERVICALE TRASVERSALE, E DI LEI RAMI

r. Tronco principale visibile vicino alla clavicola, e che si asconde quindi fra il muscolo cucullare.

s. t. Ramoscelli subcutanei pettorali.

u. Ramoscello anteriore subcutaneo del collo, che va ad anastomizzarsi colle tiroidee superiori.

VENE

VENA FRONTALE

1. Tronco principale frontale esterno.
2. Ramo sopraorbitale medio.
3. Tronco orbitale esterno che comunica con l'orbitale interno, con i frontali e gli auricolari posteriori.

VENA TEMPORALE

4. Tronco principale della temporale profonda.
5. Rami sopra auricolari temporali anteriori.
6. Ramo temporale superficiale.

VENA AURICOLAR POSTERIORE, E DI LEI RETE VENOSA

7. Rami sincipitali anteriori superiori.
8. — sincipitali medj superiori.
9. — sincipitali posteriori superiori.
10. Gran tronco proveniente dai precedenti.
11. Ramo che si anastomizza colla superficiale delle tempie.
12. Altro ramo occipitale, che unisce le superiori, le medie e le inferiori.
13. Ramo che comunica nel seno trasversale destro cerebrale coll' occipito-cervicale.
14. Tronco principale della vena auricolar posteriore, e di lui corso.
15. Inserzione nella vena giugulare esterna.

VENE OCCIPITALI

16. Rami occipitali superiori.
17. — occipitali medj, e loro anastomosi colle auricolari posteriori.
18. — occipitali inferiori.
19. Unione di questi con i cervicali posterior superiori.
20. Anastomosi degli occipitali con i cervicali laterali, e con il golfo giugulare.

VENE CERVICALI POSTERIORI

21. Rami cucullari posteriori medj, e varie unioni di essi.
22. Cucullari posteriori inferiori.
23. Tronco cervicale inferiore.

VENE SOPRA OMERALI E TORACICHE

24. Rami sopra acroniali, e deltoidei anteriori.
25. — toracici anteriori esterni.
26. — rami sopraclavicolari, toracici anteriori, e inferiori del collo.
27. Unione di questi col tronco cervicale inferiore, e di lui fine.
28. Porzione della vena cervicale trasversale lungo il margine superiore della clavicola.

RAMO POSTERIORE DELLA GIUGULARE ESTERNA

29. Tronco principale posteriore, e di lui corso.

RAMO MEDIO DELLA GIUGULARE ESTERNA

30. Tronco principale e di lui corso, unione, e
31. Fine.

RAMI ANTERIORI DELLA GIUGULARE ESTERNA

32. Rami anteriori del mento.
33. Ramo tiroideo.
34. Tronchi principali anteriori della giugulare esterna, e loro corso.

VENA FACIALE

35. Parte inferiore.

VENA GIUGULARE ESTERNA

36. Tronco maggiore, e di lui discesa nella cervice.

VASI LINFATICI

A. A. A. Vasi linfatici temporali, loro unioni e corso.

B. B. B. B. — linfatici sincipitali anteriori, e loro unione e ingresso nella glandula linfatica mastoidea superiore.

C. C. C. C. — Linfatici sincipitali medj, e posteriori

D. D. D. D. — occipitali superiori.

E. E. E. E. Medj.

F. F. F. F. Inferiori, e loro unione ed ingresso nelle glandule occipitali.

G. G. Grandule linfatiche occipitali.

H. Piccola glandula linfatica mastodea superiore.

I. Mastoidea media.

K. — inferiore, o parotidea posterior superiore.

L. — parotidea inferiore.

M. M. M. Tre piccole glandule linfatiche cervicali posteriori superiori.

N. Tronco linfatico nato dalle precedenti, e che imbocca in un' altra

O. Glandula del medesimo genere verso la metà del collo.

FIGURA II.

Questa figura mostra il prospetto anteriore della regione frontale e facile, di cui qui si notano

PARTI MOLLI E DURE

A. A. Parte anteriore della fronte, ricoperta dal pericranio.

B. B. Palpebre superiori aderenti alla membrana della congiuntiva.

C. C. — inferiori similmente aderenti.

D. D. Esterna parte dell' una e l' altra orecchia coperta dalla pelle.

E. E. Particella dell' uno, e l' altro muscolo massetere.

F. Parte ossea del naso.

G. Apertura della bocca.

H. Parte anteriore della mascella inferiore.

I. I. Porzione di ambedue gli ossi zigomatici.

K. K. Angoli della mascella inferiore.

L. L. Parte anteriore dei muscoli temporali.

M. Muscolo elevatore l' angolo delle labbra.

N. — depressore delle narici, o mirtiforme.

O. O. Glandule labiali.

P. P. Cartilagini laterali delle narici.

Q. Q. Glandule meibomiane.
R. Piccola porzione del muscolo buccinatore.
S. Dutto della glandula parotide, detto stenoniano.

ARTERIE

ARTERIE FACIALI: QUINDI PROPAGINI, E PICCOLI RAMOSCELLI DI QUESTE PROVENIENTI TANTO A DESTRA, CHE A SINISTRA DALLA CAROTIDE ESTERNA

a. a. Tronchi principali, e loro uscite per la regione faciale.
b. b. Rami labiali, o coronarj inferiori.
c. c. — Labiali, o coronarj superiori.
d. d. — nasali inferiori.
e. e. e. — nasali medj, o trasversi.
f. f. — nasali superiori, o discendenti.
g. Ramo palpebrale superiore a sinistra.
h. h. Rami palpebrali di qui provenienti.
i. — frontali superficiali, e loro fine nella fronte.

ARTERIA OTTALMICA ANGOLARE, PROVENIENTE DALLA CAROTIDE INTERNA

k. Tronco principale, e di lui escita a destra.
l. l. m. m. Rami frontali serpeggianti a destra e a sinistra.
n. n. Rami sopra orbitali, o sopra ciliari.

ARTERIE SOTTO ORBITALI, PROVENIENTI DALLE MASSILLARI INTERNE

o. o. Tronchi principali, che escono dal foro sotto orbitale.
p. p. Rami labiali superiori.
q. q. — sotto orbitali.
r. r. — nasali.

ARTERIA TEMPORALE, APPARTENENTE ALLA CAROTIDE ESTERNA

s. s. Piccoli ramoscelli masseterini, mandati dalla medesima arteria.
t. Tronco principale dell' arteria temporale a destra.
u. Ramo temporale anteriore.
v. — temporale posteriore.
w. w. Rami orbitali esterni.

ARTERIE DEL MENTO, APPARTENENTI ALLE MASSILLARI INTERNE

x. x. Ramoscelli principali, che passano per i forami del mento.
y. y. z. z. Rametti sopra massillari inferiori, provenienti dalla faciale.

VENE

1. 1. 1. 1. 1. 1. Vene subcutanee della parte anteriore e superiore, di già tagliate.
2. 2. 2. Rami venosi anteriori delle tempie.
3. 3. Vene sopra orbitali.
4. 4. — sotto orbitali.
5. 5. 5. — frontali, tagliate.
6. 6. — ottalmiche parimente tagliate.
7. 7. — trasverse delle narici.
8. — medie, e laterali del naso.
9. 9. Anastomosi delle vene faciali, con quelle che escono dalla cavità del cranio.
10. 10. Vene faciali, e loro anastomosi con le sotto orbitali a destra.
11. 11. Altre più piccole d' onde si uniscono le faciali.
12. 12. Tronco principale della faciale.

FIGURA III.

Mostra il vertice del capo, dove sono i sistemi subcutanei, come appresso.

PARTI APPARTENENTI A QUESTA FIGURA

A. A. Epicranio.
B. B. Muscoli frontali.
C. — particella dell' occipitale destro.
D. Muscolo elevatore dell' orecchio.
E. — anteriore dell' orecchio.
F. F. Palpebre, e muscoli orbicolari di esse.
G. Porzione ossea delle narici, separata da un velame tendinoso.
H. Cartilagine laterale della narice destra.
I. Parotide destra.
K. Apertura della bocca.
L. Muscolo grande zigomatico.
M. — piccolo zigomatico.
N. — elevatore del labbro superiormente.
O. — elevatore del labbro superiormente, e insieme dell' ala del naso.
P. P. — orbicolare delle labbra.
Q. triangolare, o depressore del labbro inferiore.
R. — elevatore del labbro inferiore, che è detto ancora nastro del mento.
S. — compressore delle narici o trasversale.
T. Piccola porzione del muscolo massetere destro.
U. Parte esterna dell'orecchio, spogliata del comune tegumento.

ARTERIE

ARTERIA FACIALE, CHE PARTE DALLA CAROTIDE ESTERNA, E DI LEI PROPAGINI E CORSO

a. a. Tronco principale, di lui uscita e corso per la regione faciale.
b. c. Rami labiali inferiori subcutanei.
d. Ramo labiale superiore.
e. — nasale inferiore.
f. — nasale medio.
g. — nasale superiore.
h. — angolare interno.
i. — interno della palpebra inferiore.
k. — frontale superficiale.
l. — interno della palpebra superiore.
m. — faciale laterale e orbicolare esterno inferiore, e di qui altri rametti che serpeggiano per le guance.

ARTERIA TEMPORALE, CHE ESCE DALLA CAROTIDE ESTERNA, E DI LEI PROPAGINI

n. Ramo parotideo superficiale.
o. o. Tronco anteriore delle tempie.
p. p. q. q. r. Rami da esso nascenti, che vanno per la parte anteriore e superiore del cranio.
s. Tronco principale delle tempie, e di lui uscita per la superficie.

t. Ramo medio temporale da esso formato, e sua anastomosi con l'occipitale.
u. — temporale posteriore, e unione del medesimo col sopra nominato occipitale.

VENE

Reticolo venoso subcutaneo della parte capillata, e della faccia, d'onde nascono le vene temporali e faciali.

1. 1. 1. Vene superficiali dell' occipite.
2. 2. 2. Rami laterali delle tempie.
3. 3. 3. — provenienti dalla sommità della regione del cranio.
4. 4. 4. — anteriori superiori, o frontali.
5. Ramo angolare interno dell' occhio a destra.
6. — trasverso del naso.
7. 7. 7. Rami nasali anteriori, e laterali.
8. Ramo nasal labiale.
9. 9. Rami faciali laterali.
10. 10. Rami orbicolari superiori, e palpebrali.
11. Tronco principale, e corso della vena faciale superficiale.
12. Ramo trasverso superiore della faccia, che si unisce col temporale.
13. Tronco principale della vena temporale, e di lui corso.
14. Ramo posteriore del medesimo, che va agli occipitali.

FIGURA IV.

Mostra le parti più interne del lato della faccia.

Parti molli e dure

A. Porzione anterior superiore, e laterale del pericranio.
B. — posteriore e laterale del medesimo, o occipitale.
C. Conca cartilaginea dell' orecchia.
r. Prominenza dell' antitrago.
s. s. s. — dell' elice.
t. t. — dell' antelice.
u. Fossa navicolare, o scafoide.
v. — innominata.
x. Prominenza del trago.
D. Parte ossea, e cartilaginea delle narici.
m. Orifizio della narice destra.
E. E. Palpebre superiori.
n. Unione, o angolo esterno delle palpebre.
o. — altra, o angolo interno delle medesime.
p. Porzione del muscolo elevatore.
F. — ossea della sinfisi della mascella inferiore.
G. Apertura della bocca.
q. Piccole glandule delle labbra, e unione di esse.
H. Muscolo buccinatore.
h. Fascetti carnosi del medesimo, provenienti dalla mascella inferiore.
i. Quelli che vengono dall' apofisi coronoide della medesima mascella.
k. Quelli che nascono dall' apofisi pterigoidea.
l. Altri che nascono dalla mascella superiore.
I. Muscolo massetere.
d. d. Origine superiore di questo, o zigomatico temporale.
e. e. Margine posteriore.
f. f. Anteriore dell' istesso muscolo.
g. Fine nell' estremità della mascella.
K. Osso zigomatico.
L. Muscolo temporale.
a. a. Porzione posteriore, e superiore di esso.
b. b. Porzione anterior superiore di esso.
c. — tendinosa, che passa sotto l' arco zigomatico.
M. Parte anteriore del muscolo biventre.
N. Porzione del muscolo milo joideo.
O. — del muscolo stilo joideo.
P. Parte superiore del muscolo sterno cleido mastoideo.
Q. Dutto stenoniano tagliato.

ARTERIE

Carotide esterna, e di lei propagini

a. Tronco principale.
b. Ramo auricolare.
c. — facial trasverso.

Arteria massillare interna, proveniente dalla medesima carotide

d. Tronco principale, massillare interno.
e. Rami masseterini, parotidei e temporali tagliati.

Arteria temporale, e di lei uscita

f. Ramo auricolar superiore e articolare della mascella.
g. Segue il tronco principale delle tempie.
h. Segue il ramo lateral superiore.
i. — posteriore.
k. Rami anteriori superiori.
l. Ramo temporale profondo.

Arteria faciale, appartenente alla carotide esterna, e rami profondi di essa

m. Ramo parotideo inferiore tagliato.
n. — fra mentale, o sotto mentale.
o. — sopra il mento, o sopra mentale.
p. Sezione di un ramo, che va alla glandula sotto massillare.
q. Tronco principale profondo, e arteria faciale del medesimo.
r. r. Rami che vanno alle glandule dell' uno, e l' altro labbro.

Arteria sotto orbitale, proveniente dal tronco appartenente al massillare interno

s. Piccolo tronco principale, che esce dal forame sotto orbitale.
t. Ramoscello nasale inferior profondo.

Arteria del mento, propagine della massillare interna

u. Tronco principale nella stessa uscita dal forame del mento, e di lui divisioni.

Arteria sopra orbitaria ottalmica, proveniente dalla carotide interna

v. Tronco principale, che ha la medesima uscita del ramo nasale.
x. Ramo frontale e profondo della medesima.
y. y. Ultime propagini superficiali temporali zigomatiche dell' arteria massillare interna.

ARTERIA OCCIPITALE

2. Ramo lateral posteriore della medesima.

VENE

1. Tronco orbitale, col quale comunica il sistema venoso cerebrale interno, e subcutaneo delle vene.
2. Vena angolare della faccia.
3. — orbitale esterna dalla parte interna dell' orbita.
4. Ramo temporale profondo, che comunica colla vena orbitale interna.
5. Tronco principale delle tempie tagliato.
6. Vena proveniente dai rami pterigoidei, parimente tagliata.
7. Rami masseterini, o trasversali profondi della faccia.
8. Vena faciale alla quale vanno le sopradette.
9. Rami profondi inferiori masseterini, e faciali.
10. Tronco principale della vena giugulare interna.

FIGURA V.

Mostra la faccia interna delle palpebre di grandezza naturale (*).

A. Faccia interna della palpebra superiore.
B. — della palpebra inferiore.
C. Unione interna.
a. Margine libero, detto ancora tarso della palpebra superiore.
b. — libero della palpebra inferiore.
c. Glandule sebacee di Meibomio della palpebra inferiore.
d. Quelle più grandi che sono lungo il margine della palpebra superiore.
e. Glandule del medesimo genere appartenenti al margine della palpebra inferiore.
g. Arterie appartenenti a queste glandule.

FIGURA VI.

Presenta l'occhio al naturale.

A. Palpebra, o velo superiore dell' occhio.
B. — o velo inferiore.
C. Lato, o angolo interno maggiore.
D. — o angolo esterno minore.
a. Cornea lucida.
b. Apertura del cerchio pupillare.
c. c. Fine della sclerotica, e di lei velo datole dalla congiuntiva.
d. Vasi arteriosi della congiuntiva.
e. Caruncula lacrimale.

FIGURA VII.

Mostra le mammelle.

PARTI MOLLI DELL' UNO E L' ALTRO LATO

A. A. Corpo glandulare delle mammelle. Vestigio della papilla sinistra e destra.
B. B. Regione sternale, che divide questi organi.
C. C. Principio della region pettorale.
D. D. Parte superiore del muscolo gran pettorale.
a. a. a. a. Origine clavicolare del medesimo.
b. b. b. b. Del medesimo dalla parte superiore dello sterno.
c. c. c. c. — altra sternale.
d. d. d. d. d. d. d. d. Periferia glandulare delle mammelle.

ARTERIE

e. Piccolo tronco principale dell'arteria mammaria esterna, proveniente dall'assillare sinistra.
f. Altro rametto della medesima.
g. g. Piccoli tronchi anteriori superiori, provenienti dalla mammaria interna, che vanno alla parte destra e sinistra.
h. h. Altri piccoli tronchi anteriori inferiori, provenienti dai medesimi mammarj.

VENE

i. i. i. i. Rami venosi esterni, e medj delle mammelle.
k. k. Rami venosi superiori esterni delle mammelle e del petto, che vanno con i precedenti nella vena cefalica.
l. l. Rami venosi anteriori superiori esterni delle mammelle e del petto.
m. m. Tronchi principali anteriori delle mammelle e del petto, ai quali vanno i precedenti, per passar quindi nei rami anteriori della vena guigulare.
n. n. Rami anteriori delle mammelle, che si anastomizzano alla mammaria interna.
o. o. o. o. Rami inferiori esterni delle mammelle, che si uniscono con i laterali del torace.
p. p. Rami venosi anteriori inferiori delle mammelle, che si uniscono coll'addominali.

FIGURA VIII.

Mostra la faccia interna, e posteriore della mammella.

A. A. Corpo glandulare, o faccia interna della mammella.
a. a. Condotti grandi, o tuboli lattei della medesima.
b. b. Lobuli glandulari, dei quali si compone la mammella, detti anche glebe.

FIGURA IX.

Piccola parte della mammella, al naturale.

a. a. a. a. Acinetti glandulari, formanti i lobuli, o glebe.
b. b. b. b. Lobuli formati dall'unione di più acinetti.
c. c. c. c. Dutti escretorj, o tuboli lattei di quì nascenti.

FIGURA X.

Mostra la pianta del piede sinistro tagliato nell'estremità inferiore della Tibia.

PARTI MOLLI E DURE

A. A. Sezione fatta all' estremità della tibia.
B. Osso del calcagno.
C. Muscolo abduttore del pollice.
D. — corto flessor del pollice.
E. E. E. — abduttore del dito minimo del piede.
F. F. Espansione tendinea aponeurotica plantare, e sue digitazioni.

(*) Si avverta che le Figure che annunzio come rappresentanti alcune parti al naturale, nelle Tavole della grande Edizione offrono queste medesime parti ingrandite.

g. g. g. g. Tendini del muscolo flessor comune delle dita.
h. Tendine del muscolo flessor lungo del dito pollice.
I. Dito grosso, detto ancora pollice.
II. — secondo.
III. — terzo.
IV. — quarto.
V. — quinto, detto ancora minimo.

ARTERIA TIBIAL POSTERIORE, E DI LEI PROPAGINI PLANTARJ

a. a. a. Rami superficiali interni del calcagno.
b. b. b. Tronco principale, plantare esterno, e di lui corso. Quindi
c. c. Rami plantarj esterni.
d. d. d. d. Rami medj interni.
e. e. e. e. e. e. Altri rami plantarj interni.
f. f. f. f. Rami delle dita, provenienti dall' arteria superficiale.

VENE

RETE VENOSA SUBCUTANEA PLANTARE E DELLE DITA DEL PIEDE, DALLA QUALE SI PORTA IL SANGUE ALLE SAFENE

1. 1. 1. Rami venosi plantarj lungo il margine esterno del piede.
2. 2. 2. — plantarj digitali.
3. 3. — plantarj medj.
4. 4. — plantarj del calcagno.
5. 5. 5. — superficiali del calcagno, che si anastomizzano coi profondi.
6. 6. 6. 6. 6. 6. Rami plantarj lungo il margine interno del piede.
7. 7. Origine e corso della gran safena.

FIGURA XI.

Mostra il dorso del piede sinistro tagliato sopra il malleolo.

PARTI MOLLI E DURE

A. Osso della tibia tagliato sopra il malleolo interno.
B. Osso della fibula parimente tagliato sopra il malleolo esterno.
C. Particella del muscolo terzo peroneo.
D. Malleolo della fibula, o esterno.
E. Ligamento obliquo del tarso.
F. Tendine del muscolo estensor proprio del pollice.
G. G. Tendine del muscolo estensor comune, che va al secondo dito.
H. Tendine che va al terzo dito.
I. Altro che va al quarto dito.
L. Malleolo tibiale, o interno.
M. Tubercolo esterno del quinto osso del metatarso.
N. Muscolo abduttore del dito minimo.
O. Porzione del muscolo estensor corto delle dita.
P. Tendine del muscolo tibiale anteriore.
Q. Q. Ligamenti cruciati superficiali, o tarsei.
R. Porzione del muscolo abduttore del pollice.
S. Muscolo interosseo primo, o dorsale interno.
I. Dito primo del piede, detto ancora pollice.
II. — secondo.
III. — terzo.
IV. — quarto.
V. — quinto, detto ancora minimo.

ARTERIE

ARTERIA TIBIALE ANTERIORE, E DI LEI PROPAGINI

a. a. Rametti subcutanei anteriori, e inferiori della gamba.
b. b. — lungo il margine tarseo del piede.
c. c. Tronco principale, e rametto superficiale della medesima arteria nel dorso del piede.
d. Ramo che va all' estremità del medesimo dorso del piede fra il primo e secondo dito.
e. — digitale, che va al margine esterno e dorsale del pollice.
f. — digitale, che va al margine interno e dorsale del secondo dito.
g. Uscita di un altro rametto dorsale fra il secondo e terzo dito; quindi
h. Ramo digitale che va al margine esterno del secondo dito.
i. Ramo che va al margine interno del dito terzo.
k. Terzo tronco dorsale fra il terzo e quarto dito; d' onde
l. Parte il ramo digitale, che va al margine esterno del terzo dito; e
m. — digitale, che va al margine interno dorsale del quarto dito.
n. Quarto tronco dorsale fra il quarto e quinto dito; dal quale
o. Parte il ramo digito-dorsale, che va al margine esterno del quarto dito.
p. — digitale, che va al margine interno del dito minimo; e
q. Rametto digitale, che va al margine esterno del medesimo dito.
r. — dorsale che abbraccia il margine esterno del piede.

VENE

VENE SUBCUTANEE DIGITALI E DORSALI DEL PIEDE, CHE VANNO ALLE SAFENE

1. 1. 1. Rami digitali, che serpeggiano per la faccia dorsale delle dita.
2. 2. 2. 2. Rami dorsali esterni.
3. 3. 3. Rami dorsali interni.
4. 4. 4. Salita degli uni, e degli altri nella gamba.
5. 5. Anastomosi di essi colle vene profonde.
6. Tronco principale della safena minore, o esterna.
7. — principale della safena maggiore, o interna.

STRATO PRIMO. *Tavola Particolare Lin. II.*

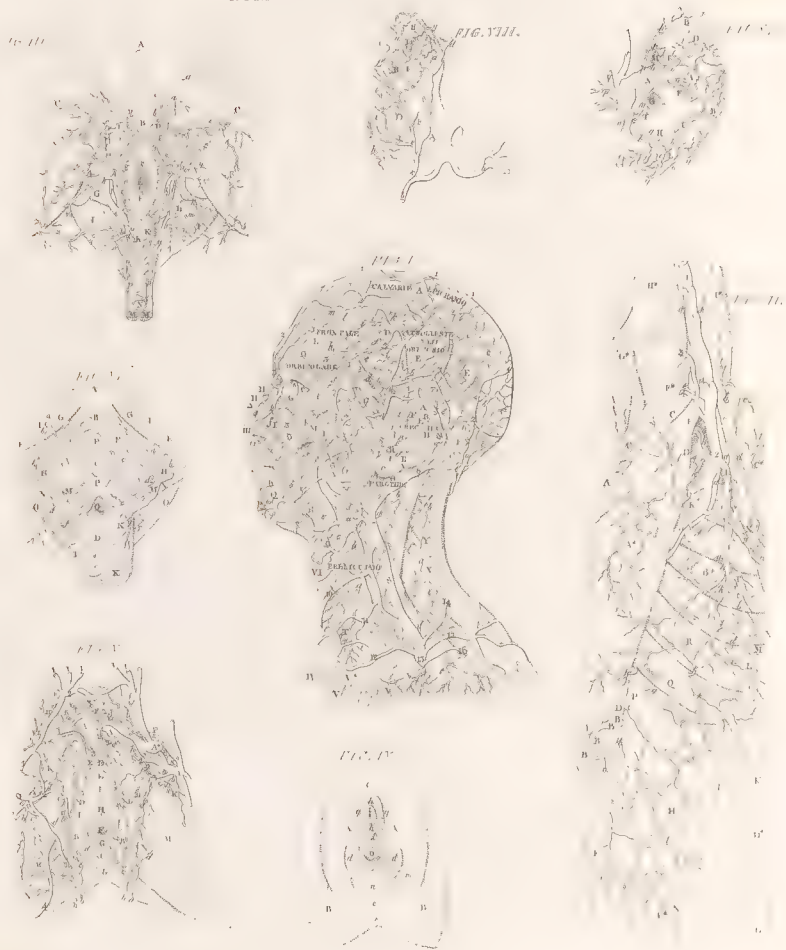

STRATO PRIMO, *Tavola Particolare II*

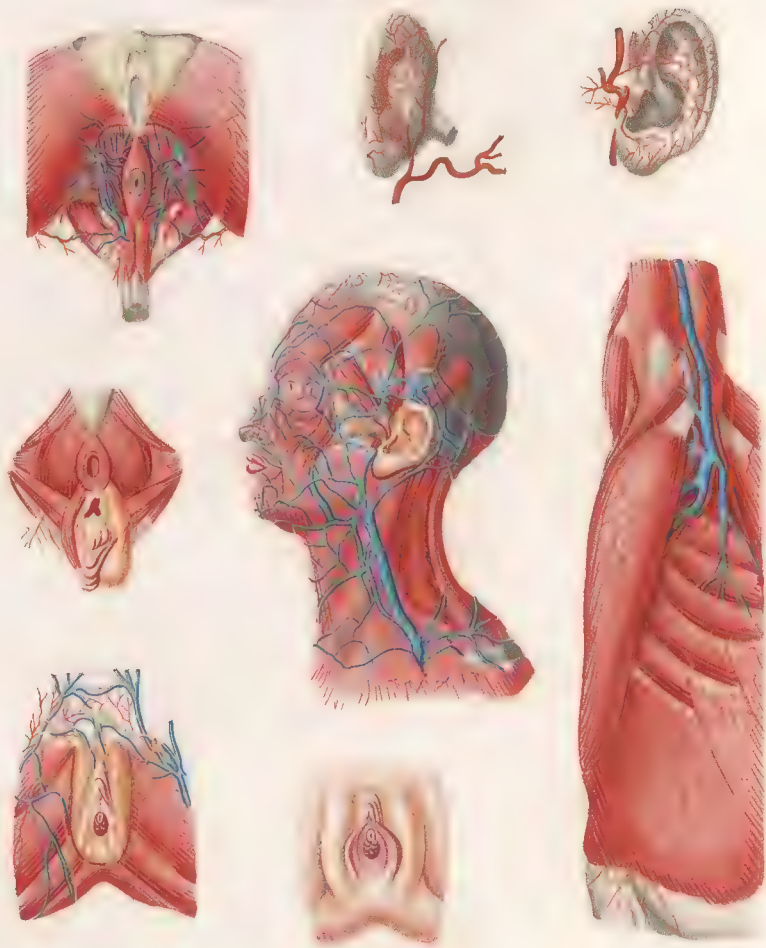

FIGURE PARTICOLARI

DEL

PRIMO STRATO

TAVOLA II.

FIGURA I.

Questa figura mostra la parte sinistra del capo e della cervice, spogliata dei comuni tegumenti, di cui quì si presenta ciascuna parte.

OSSA E CARTILAGINI

I. Arco zigomatico.
II. Porzione dell'osso del naso.
III. Cartilagine laterale della pinna del naso.
IV. Estremità superiore dello sterno.
V. Porzione del capitello anteriore dell'osso della clavicola.
VI. — della cartilagine tiroide, detta ancora pomo d'Adamo.

MUSCOLI

MUSCOLI DELLA REGION LATERALE DEL CRANIO, E DELLA FACCIA

A. Epicranio.
B. Muscolo frono-occipitale.
C. — occipito-frontale.
D. D. — anteriore dell'orecchia, diviso in due parti.
E. E. — superiore dell'orecchia, o attollente, diviso.
F. — posteriore, o retraente dell'orecchia.
G. G. — orbicolare delle palpebre.
H. — trasverso, o compressore delle narici.
I. — elevatore del labbro superiore, e dell'ala del naso.
K. — elevatore del labbro superiore.
L. — grande zigomatico.
M. — piccolo zigomatico.
N. — orbicolare delle labbra.
O. — mirtiforme.
P. Muscolo elevatore del labbro inferiore, detto ancora nastro del mento.
Q. — quadrato del mento.
R. — triangolare, o depressore dell'angolo delle labbra.
S. Porzione del muscolo massetere.

MUSCOLI DELLA REGIONE LATERALE DELLA CERVICE

T. Muscolo sterno cleido-mastoideo, e origine sternale di esso.
U. Inserzione nell'apofisi mastoidea.
V. V. V. Muscolo latissimo del collo. Origine dal petto, e fine nella cervice.
X. Muscolo elevator della scapola, detto ancora muscolo della pazienza.
Y. — splenio.
Z. — gran complesso.

ORGANI E GLANDULE

Γ. Globo dell'occhio.
Δ. Parte ossea e cartilaginea delle narici.
Λ. Apertura della bocca.
Θ. Parotide.
Π. Orecchia esterna spogliata dei comuni tegumenti, e parti di essa.
A. A. Elice.
B. B. Fossa innominata.
C. Lobulo dell'orecchio.
D. Prominenza dell'antitrago.
E. — biforcata dell'antelice.
F. Fossa navicolare.
G. Conca dell'orecchio.
H. Prominenza del trago.

ARTERIE

ARTERIE DELLA REGIONE DEL CRANIO, E DELLA FACCIA

ARTERIA OCCIPITALE

a. Porzione del tronco principale, che apparisce nella superficie.
b. c. Rami che di quì scorrono per l'occipite.

ARTERIA AURICOLAR POSTERIORE

a. Tronco principale dietro l'orecchio, e quelli che ne derivano
b. Ramo auricolare occipitale; e quindi
c. — auricolar posterior superiore,
d. — che va alla cartilagine fra la fossa innominata e il trago.

ARTERIA TEMPORALE

a. Tronco principale.
b. — posteriore della medesima arteria, o temporale occipitale.
c. Corso, e fine di esso nell'occipite.
d. Tronco medio della medesima arteria, e i provenienti.

e. f. Rami che vanno al vertice.
g. Tronco anteriore, detto ancora temporale frontale.
h. Corso di questo, e bipartizione: d'onde
i. k. Rami anteriori superiori, detti ancora epicraniensi.
l. m. — anteriori superiori della fronte.

ARTERIA FACIALE

a. Tronco principale, che esce fra la vena faciale, e il muscolo triangolare, o depressore dell'angolo delle labbra: quindi ne deriva
b. Ramo labiale inferiore, o coronario delle labbra.
c. —— angolare delle labbra.
d. —— labiale superiore, o coronario, dal quale proviene
e Rametto zigomatico.
f. Piccolo tronco che va alle pinne del naso.
g. Rametto nasale laterale.

ARTERIA SUBMASSILLARE SUPERFICIALE

a. Tronco principale, che si fa subcutaneo vicino all'angolo della mascella da cui deriva.
b. Ramo auricolare inferiore esterno.
c. —— che va ai tegumenti laterali superiori della cervice.
d. —— faciale superficiale.
e. —— sopra massillare inferiore con distinta uscita.
f. —— sotto mentale.
g. Rametto che scorre sopra il mento, o sopra mentale.

ARTERIE DELLA REGIONE LATERALE, E SUPERIORE DELLA CERVICE

ARTERIA PAROTIDEA

a. Tronco principale subcutaneo, lungo il margine inferiore della parotide.
b. Rametto proveniente da questo, che va alla parte posteriore e superiore del collo.
c. —— altro, che va parimente alla parte posteriore e superiore,
d. Ramo circolare dell'orecchia, nato dietro il lobulo della medesima, che si anastomizza col ramo 6 sotto massillare, e che circonda la superficie della parotide.

ARTERIE SUBCUTANEE CERVICALI POSTERIORI, PROVENIENTI DALLA CERVICALE

a. Tronco ascendente della medesima, che va alla superficie presso il muscolo elevatore della scapola.
b. Corso della medesima nella parte posteriore e superiore della cervice.
c. Altro ramoscello con distinta uscita, che va alla parte media e posteriore della medesima regione.
d. —— inferiore del collo, appartenente alla precedente; da esso provengono
e. f. Ramoscelli sopraclavicolari.

ARTERIE SUBCUTANEE ANTERIORI DEL COLLO, PROVENIENTI DALLA TIROIDEA SUPERIORE

a. Rametto inferiore discendente lungo il collo.
b. —— altro superiore nella sua uscita.

VENE

RETE VASCOLARE VENOSA SUBCUTANEA DELLA REGIONE LATERALE DEL CAPO

VENA OCCIPITALE

1. Ramo occipital superiore.
2. —— occipitale inferiore.
3. Tronco che si anastomizza col seno laterale sinistro, mentre passa nel forame mastoideo posteriore.

VENE SUBCUTANEE DELLA SOMMITA' DEL CAPO, E FINE DI QUESTE

1. 1. 1. 1. Rami venosi superiori, e anteriori della sommità del capo.
2. 2. 2. 2. —— anteriori, e laterali medj del capo.
3. 3. 3. 3. Rami frontali sopra orbitarj delle tempie, e auricolari superiori uniti insieme.
4. 4. 4. Ramo orbitale esterno, e tronco principale della vena superficiale temporale, e anastomosi della medesima con l'auricolare e con l'occipitale.
5. Ramo auricolar posteriore, e unione del medesimo col precedente.
6. Corso del medesimo, e anastomosi con i cervicali superiori.
7. Tronco principale della vena auricolar posteriore, e fine del medesimo.
8. —— principale del ramo medio della giugulare esterna.

VENA AURICOLARE ANTERIORE INFERIORE

1. Anastomosi della medesima colla temporale profonda.
2. Anastomosi colle faciali anteriori inferiori.

VENE SUBCUTANEE FACIALI, CAMMINO DI QUESTE PER IL COLLO; E RAMI CHE AD ESSE SI UNISCONO

1. Vena angolare, che comunica colla frontale sopra orbitaria, e con l'emissario dell'orbita.
2. Ramo nasale laterale.
3. 3. 3. Vena faciale, e di lei corso.
4. Ramo labiale superiore.
5. 5. 5. Rami faciali laterali, medj e inferiori.
6. Ramo labiale inferiore.
7. —— del mento.
8. —— massillare inferiore superficiale.
9. —— anteriore, e superiore del collo.
10. —— che comunica cogli anteriori, e medj della giugulare esterna.
11. 12. Rami anteriori laterali e inferiori del collo.
13. Tronco principale della vena giugulare esterna.
14. 15. 16. Rami venosi inferiori, e posteriori dei cervicali, che vanno alla medesima giugulare.

FIGURA II.

Lato destro del torace, e parte destra superiore del braccio.

PARTI DURE E MOLLI

A.* Muscolo latissimo del dorso.
A. A. Parte del margine posteriore del medesimo.
B. B. B. B. Digitazioni inferiori, o origini costali.
C. C. Margine posterior superiore.
D. D. —— anteriore.
E. Tendine che di quì nasce, e sua inserzione omerale.
D.* Muscolo obliquo esterno.
F. G. H. I. K. L. M. Sette digitazioni muscolari del medesimo, ovvero origini dall'ultime 7 coste.
N. O. Parte inferiore tendineo-aponeurotica.
B*. Muscolo gran dentato.
P. Q. R. S. T. U. V. Sette digitazioni del medesimo muscolo.
C.* Muscolo piccolo pettorale.

X. X. Margine esterno del medesimo.
Y. Piccola porzione del muscolo gran pettorale.
E.* Cresta dell' osso dell'ileo, coperta da un'espansione tendinosa del muscolo grande obliquo.
F.* Muscolo gran rotondo.
G.* Muscolo deltoide; parte del margine posteriore del medesimo.
H.* Capo lungo del muscolo tricipite.
I.* Parte del muscolo bicipite.
K.* Piccola porzione del muscolo sotto scapolare.

ARTERIE

ARTERIA ASSILLARE E OMERALE

a. Porzione del tronco principale dell'arteria assillare nella cavità di questo nome.
b. Ramo subcutaneo toracico superiore, esterno.
c. d. Corso, e fine del medesimo sopra il grande e piccolo pettorale.
e. Tronchetto assillare sopra il muscolo gran rotondo.
f. Ramo cutaneo omerale, lungo il muscolo bicipite.
g. Piccola porzione dell'arteria omerale, che scorre di nuovo per il braccio.

ARTERIE DESCENDENTI LATERALI DEL TORACE, PROVENIENTI DALL' ASSILLARE

a. Medesima arteria assillare nella sua uscita.
b. Tronchetto della circonflessa posteriore.
c. Tronco dell'arteria sotto scapolare.
d. —— dell'arteria infra scapolare.
e. Arteria toracica.
f. Rametto subcutaneo posteriore, o dorsale del medesimo.
g. Ramo anteriore dal medesimo, o pettorale.
h. i. k. l. Rametti toracici anteriori posteriori, e laterali di qui provenienti.

ARTERIE TORACICHE LATERALI PROVENIENTI DALL' AORTICHE INTERCOSTALI

a. Tronco primo visibile, che dalla parte laterale va alla parte anteriore del torace.
b. —— secondo laterale, che va alla parte posteriore.
c. —— terzo laterale che va al muscolo obliquo esterno.
d. Altro rametto del medesimo tronco, che va al muscolo gran dentato.
e. Quarto tronco nella sua uscita, che va alle parti posteriori.
f. Altro ramo del medesimo che va alla parte anteriore.
g. Tronco quinto laterale, e ramo che di qui proviene.
h. Altro ramo del medesimo, che va alla parte posteriore.
i. Tronco sotto laterale, che va alle parti anteriori.
k. —— settimo laterale toracico addominale anteriore.
l. Altro ramo anteriore addominale, con distinta uscita.
m. Ottavo tronco toracico laterale anteriore, e addominale.

VENE

VENE DEL BRACCIO

1. Vena basilica, e corso della medesima nella parte superiore del braccio.
2. Ingresso nell'assillare.
3. Rametto subcutaneo nella parte superiore del muscolo tricipite.
4. —— altro che si unisce col precedente, e provenendo dall'interna parte del muscolo gran rotondo si inserisce nell' assillare.

VENE SCAPOLARI

5. Ramo sotto scapolare inferiore.
6. —— sotto scapolare superiore,
7. Inserzione di questi nell' assillare.

VENA LUNGA DEL TORACE

8. Ramo toracico laterale posteriore inferiore, proveniente dagl' interni.
9. Ramo toracico laterale anteriore inferiore, proveniente dai medesimi.
10. —— toracico inferiore medio, proveniente dagli stessi.
11. Corso del tronco principale alla cavità dell'ascella, e rametto laterale anteriore, che si inserisce nel medesimo.
12. Luogo dove la vena lunga toracica superficiale va all'assillare.

FIGURA III.

Porzione delle parti genitali virili vicino al podice.

PARTI MOLLI E DURE

A. Estremità dell'osso sacro coperta da un' espansione tendinosa.
B. Osso coccige.
C. C. Porzione di ambedue i muscoli gran gluzj.
D. D. —— dei muscoli ischio coccigei.
E. E. —— del muscolo elevatore dell'ano.
F. F. —— dello sfintere esterno dell'ano, e di lui apice.
G. —— del muscolo trasverso posteriore del perineo, o maggiore a sinistra.
H. —— del muscolo trasverso anteriore del perineo, o maggiore.
I. I. —— d'ambedue i muscoli ischio-cavernosi, o erettori del pene.
K. K. —— d'ambedue i muscoli bulbo cavernosi, o acceleratori dell'orina.
L. —— orificio del podice.
M M. Corpi cavernosi del pene tagliati.
N. Dutto dell'uretra tagliato.

ARTERIE

ARTERIE PUDENDE INTERNE, E PROPAGINI PRINCIPALI DI ESSE NELL'UNO E L'ALTRO LATO

a. a. Tronchetti sacro-coccigei a destra.
b. b. —— altri coccigei inferiori
c. c. Rami glutei posteriori.
d. d. Tronchi principali pudendi interni.
e. e. Rami emorroidali posteriori.
f. f. g. g. Rami glutei posteriori.
h. h. Rami emorroidali medj.
i. i. —— emorroidali anteriori.
k. k. —— perineali esterni.
l. l. Arterie appartenenti alle pudende esterne, divise in tronchi superficiali e profondi.
m. m. Tronchi pudendi superficiali.

n. n. Corso di questi, e loro distribuzione all' esterna parte del pene.
o. o. Rami bulbo-cavernosi superficiali.
p. p. Corso di questi, e loro distribuzione nella faccia posteriore del pene.

VENE

VENE EMORROIDALI E PUDENDE COMUNI

1. 1. Vene bulbo-cavernose.
2. 2. Rami venosi pudendi esterni o anteriori.
3. 3. —— glutei, e pudendi esterni medj.
4. 4. —— glutei, e pudendi esterni posteriori.
5. 5. —— altri glutei posteriori, che comunicano con i pudendi interni.
6. 6. —— prostatici, e emorroidali anteriori.
7. 7. —— perineali, e emorroidali anteriori.
8. 8. —— emorroidali medj.
9. 9. —— emorroidali posteriori.
10. 10. 10. Tronchi principali venosi pudendi interni.

FIGURA IV.

Parti sessuali muliebri esterne.
A. A. Labbra esterne.
B. B. Natiche.
C. Monte di venere.
d. d. Labbra interne, dette ancora ninfe.
e. Unione inferiore di queste.
f. Perineo, o spazio fra l'ano e l' apertura della vagina.
g. g. Recesso anteriore dell'uno e dell'altro labbro esterno, per contenere
h. Il prepurzio del clitoride.
i. Clitoride, e di lui glande.
k. Unione superiore delle ninfe.
l. Meato urinario, o orificio dell'uretra.
m. Imene.
n. Unione delle ninfe inferiormente.
o. Orificio della vagina.

FIGURA V.

Mostra di nuovo le parti sessuali muliebri esterne.
A. A. Parte del monte di venere.
B. B. Labbra esterne.
C. Unione inferiore delle medesime.
D. Unione superiore.
E. Prepurzio del clitoride.
F. Orificio della vagina.
G. Imene.
H. Meato, o orificio dell'uretra.
I. I. Principio dell' uno e dell'altro corpo cavernoso.
K. Porzione dei muscoli pettinei.
L. Perineo.
M. M. Porzione dell' uno e dell' altro muscolo retto interno, o gracile.
N. N. Porzione del muscolo adduttore dell'una, e dell'altra coscia.

ARTERIE

ARTERIE PUDENDE ANTERIORI A DESTRA, E A SINISTRA

a. a. Due piccole arterie, che appartengono alle addominali superficiali, e discendono lungo il ligamento rotondo.
b. b. Rami che vanno al monte di venere.

ARTERIA PUDENDA ESTERNA A SINISTRA

a. Tronco principale della medesima, proveniente dalla crurale.
b. —— altro della medesima, e di lui triplice divisione.
c. d. e. Rametti di qui provenienti, che vanno al muscolo retto interno.
f. Tronchetto discendente dal principale *a*, per andare a circondare la parte più esterna delle labbra, e per anastomizzarsi coll'arteria pudenda posteriore.
g. Rametto, che va alla parte anteriore delle labbra esterne.
h. Ramo, che va alla medesima, come pure al monte di venere.

ARTERIA PUDENDA ESTERNA A DESTRA

a. Tronco principale.
b. c. d. Propagini della medesima sopra il muscolo gracile.
e. Rametto che va alle glandule linfatiche inguinali.
f. Ramo che va alla parte superiore del labbro esterno.

ARTERIE PUDENDE INFERIORI A DESTRA E A SINISTRA DEL PERINEO

a. a. b. b. Tronchi pudendi inferiori.
c. c. d. d. Distribuzione di questi sopra la parte inferiore delle labbra esterne.

VENE

VENE ADDOMINALI SUPERFICIALI

1. 1. 1. 1. 1. Vene addominali inferiori, tagliate sopra il monte di venere.
2. Anastomosi fra le destre e le sinistre.
3. Ramo che comunica colle profonde.

VENA PUDENDA ANTERIORE DESTRA

1. Ramo che scorre lungo il ligamento rotondo, e si inserisce nell'anulo inguinale.
2. 3. Rami che comunicano colle profonde delle grandi labbra.

VENE PUDENDE MEDIE E POSTERIORI A DESTRA

1. 1. Tronco principale.
2. Ramo pudendo medio, e anastomosi del medesimo tronco con gli addominali, e col plesso pudendo esterno.
3. 4. Rami pudendi posteriori e intermuscolari, che comunicano con i profondi.

VENE PUDENDE A SINISTRA

1. Luogo dove i rami pudendi si uniscono, e vanno alla vena safena.
2. 3. Rami che vengono dal plesso pudendo esterno delle grandi labbra.

VASI LINFATICI

VASI LINFATICI PUDENDI SUPERFICIALI A DESTRA

A. Tronco linfatico pudendo posteriore, ripieno di mercurio, che scorre lungo il labbro esterno.
B. Corso lungo il margine esterno del medesimo labbro.
C. Divisione, che con altri va ad anastomizzarsi.

D. Altro tronco linfatico pudendo medio, e i di lui anastomosi col precedente.
E. Nuova divisione dell' uno e l' altro ramo, dopo del quale si riuniscono in un solo.
F. G. H. I. Rami pudendi anteriori di quì nascenti.
A.* Piccola glandula linfatica inguinale subcutanea, dove sono i rami provenienti dal tronco *c*.

MEDESIMI VASI LINFATICI A SINISTRA

A. Tronco linfatico pudendo posteriore, fra le labbra esterne, e i muscoli del femore.
B. Altro linfatico dal margine del labbro esterno.
C. Inserzione del medesimo nella glandula linfatica inguinale inferiore.
D. Corso del tronco A, e di lui fine nella medesima glandula.
A.* Piccola glandula linfatica inguinale subcutanea, inferiore.
A. Tronco linfatico pudendo medio, sopra il labbro esterno.
B. C. Rametti linfatici pudendi, provenienti dalla medesima faccia esterna.
D. Unione di questi.
E. Corso del medesimo tronco sopra il monte di venere.
F. Inserzione nella glandula linfatica.
A*. Glandula linfatica inguinale superiore superficiale.

FIGURA VI.

Mostra di nuovo le parti sessuali femminili.

PARTI DURE E MOLLI

A. Estremità dell'osso sacro.
B. Osso coccige.
C. Orificio del podice, e estremità inferiore dell'intestino retto.
D. Uretra.
E. E. Tuberosità di ambedue gli ischiatici.
F. F. Muscoli elevatori dell'ano.
G. G. Muscoli ischiococcigei.
H. H. Porzione di ambedue i muscoli elevatori interni.
I. I. Ligamenti sacroischiatici maggiori.
K. K. Labbro esterno destro.
L. Muscolo constrittor della vagina a sinistra.
M. M. Muscoli trasversali posteriori.
N. N. —— trasversali anteriori del perineo.
O. O. —— ischiocavernosi provenienti dalla radice della clitoride, tagliati.
P. P. Porzione posteriore e anteriore dello sfintere dell' ano.
Q. Apertura della vagina, e caruncule mirtiformi.

ARTERIE

ARTERIE PUDENDE COMUNI

a. a. Tronchi emorroidali posteriori, provenienti dalla pudenda comune.
b. b. c. c. Rametti di quì nascenti, che vanno al muscolo elevatore dell'ano.
d. d. Tronchi principali delle pudende comuni; quindi
e. e. Rametti trasversali del perineo.
f. Tronchetto che va al muscolo constrittore della vagina a sinistra.
g. Continuazione del tronco principale, e rametto che va al labbro esterno destro.
h. Altro ramo profondo della medesima pudenda comune, appartenente ai muscoli trasversali e erettori del clitoride.

FIGURA VII.

Faccia anteriore dell'orecchia sinistra (*).

PARTI CARTILAGINEE, E MUSCOLI A QUELLE APPARTENENTI

A. Eminenza antelice, e di lei superior divisione.
B. B. —— dell'elice, e margine posteriore e superiore della medesima.
C. Principio posteriore della conca.
D. Fossa innominata.
E. —— scafoidea.
F. Estremità anteriore dell'elice, e principio superiore della conca.
G. Prominenza del trago, *e* origine, e *f* fine del muscolo di esso.
H. —— dell' antitrago, e *g* origine, e *h* fine del muscolo del medesimo.
I. Meato uditorio.
L. Lobulo dell' orecchia.
M. Muscolo maggiore dell' elice, sua origine *a*, fine *b*.
N. —— minore dell'elice, sua origine *c*, fine *d*.

ARTERIE

CAROTIDE ESTERNA, E DI LEI PROPAGINI

i. Tronco principale della carotide esterna vicino al suo fine.
k. Ramo auricolare, e di lui divisione.
l. Rametto auricolare inferiore, o lobulare.
m. —— auricolare anteriore medio.
n. —— parotideo inferiore tagliato.
o. Altro parotideo tagliato, detto anche medio.
p. —— superiore tagliato.
q. Ramo temporale superficiale tagliato.
r. —— auricolare anteriore superiore.
s. Rami del medesimo che vanno alla parte posteriore.
t. Tronco principale dell'arteria temporale tagliato.

RAMI DELL' ARTERIA AURICOLAR POSTERIORE, CHE TRAFORANO L'ORECCHIA CARTILAGINEA

u. Tronchetto auricolare interno medio.
v. Anastomosi di questo con i medj, che scorrono per il primo margine dell' elice.
w. Tronco auricolare interno superiore.
x. Anastomosi di questo con i superiori, appartenenti alla prominenza dell'elice.
y. y. y. Piccoli tronchetti dell'auricolar inferior posteriore, che vanno alla parte anteriore.
z. z. Altri tronchetti posteriori superiori, e loro anastomosi cogli anteriori.

FIGURA VIII.

Faccia posteriore dell' orecchia sinistra.

PARTI MOLLI, E DURE

A. Apofisi mastoidea dell' osso temporale.

(*) Si avverta che le Figure VII. e VIII. nella grande Edizione prestano le parti più grandi del vero.

B. Dorso, e prominenza posteriore dell'antelice.

C. C. Margine posteriore dell'elice.

D. D. Cavità posteriore dell'antelice, coperta dal muscolo trasversale.

a. a. a. Muscolo trasverso; origine, e fine del medesimo.

E. Prominenza posteriore della conca.

F. Principio del meato uditorio cartilagineo, dalla parte posteriore.

G. Prominenza posteriore della cavità scafoidea.

H. Dorso della cavità innominata.

ARTERIE

b. b. Arteria occipitale tagliata.

c. Tronco principale dell' arteria auricolare posteriore.

d. Corso della medesima nella parte laterale delle tempie.

e. Ramo auricolare inferiore proveniente dal tronco principale.

f. Rametto auricolare medio superiore, e sua anastomosi.

g. Ramo superiore dell'arteria auricolare, che va alla parte posteriore.

h. Rametto inferiore della medesima auricolare anteriore che va alla stessa parte.

FINE DEL PRIMO FASCICOLO

M. Abduttore Breve del Pollice
M. Quadrato Pronatore
M. Flessore del Pollice
M Ulnare Interno
M Palmare Lungo
M Flessore Sublime
M Radiale Interno
M Lungo Supinatore
M. Brachiale Interno
M Tricipite
N Mediano
M GranRotondo
M Gran Dorsale
M. Flessore B.
dei Pollice
N Frontale
M Compressore delle
Narici
M Elevatore del Labbro Sup.
M Orbicolare
della Bocca
M Elevatore del Mento
M Omoplatajoideo
M Miloyoideo
M Bicipite
M. Zigomatico Maggiore
M Zigomatico Minore
M Massetere
M Buccinatore
M Cucullari
M Deltoide
M Gran Pettorale
N. C. della P. L. del T. che scorrono
per il Dorso prov. dai Dorsali
M. Tricipite
M. Bicipite
M. Brachiale Interno
M Radiale Es. Lungo
M Gran
Dentato
M Obliquo Esterno
M. Cubitale Esterno
M. Radiale Es. Breve
M Estensore Comune
M Abduttore Lungo del
Pollice
M Estensore Lungo
del Pollice
M. Abduttore del Dito Minimo
M Abduttore dell Indice
M. Interossei
M. Retti dell' Addome
N. C. della P. L. del T. prov. dai Dorsali
che scorrono per l' Addome
M. Gluz.
Maggiore
M del
Fascialata
N. Cutaneo P.
prov. dal Rad.
N. Crurale
M Pettineo
M Adduttore Lungo
M Grande Adduttore
M Sartorio
M. Gracile
M. Semi
Membranoso
M Vasto Esterno
M Vasto Interno
N. Gran Safeno
M Tibiale Anteriore
M Lungo Peroneo
M Gemello
Interno
M Gemello Esterno
M Soleo
N. Popliteo Esterno
M. Estensore Lungo delle
Dita del Piede
M. Estensore del Pollice
M Peroneo Breve
M Flessore Lungo del
Dita del Piede
M Terzo Peroneo
N. Tibiale Posteriore
M Estensore Breve
M. Interossei Esterni
M Abduttore del Pollice

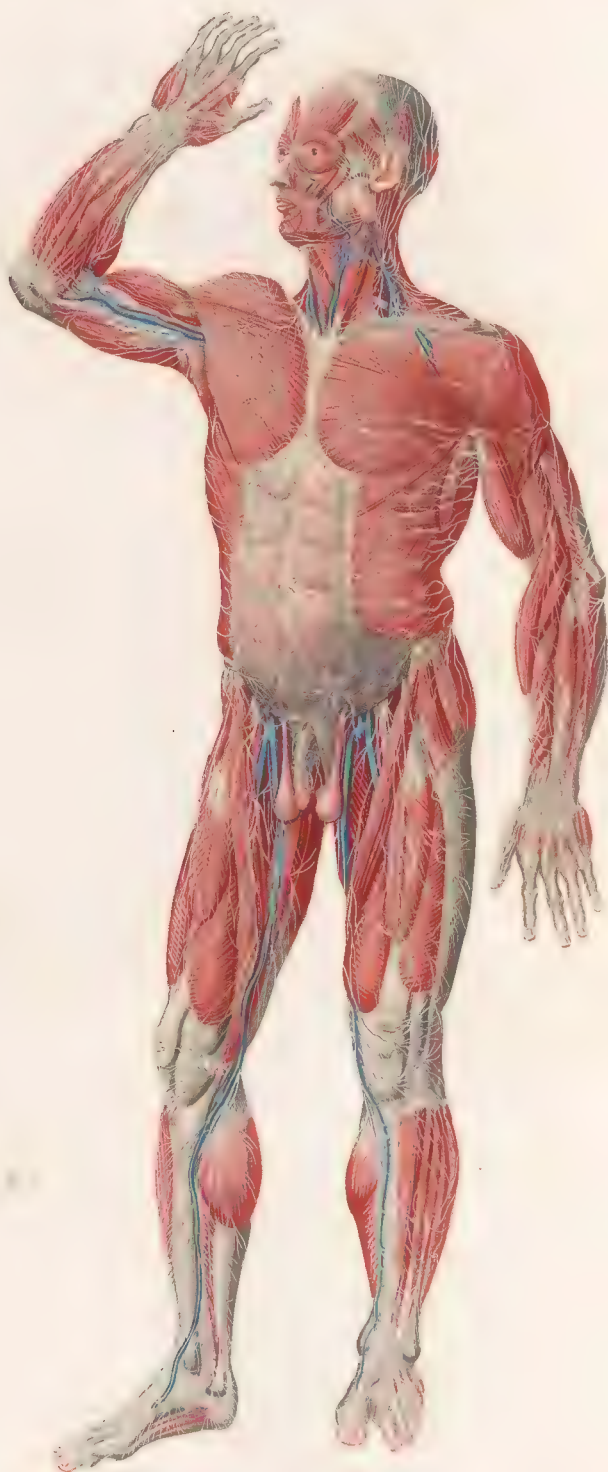

PRIMO STRATO
DEL
CORPO UMANO
NELLA FACCIA ANTERIORE

TAVOLA II.

Questa figura rappresenta la faccia anteriore del Corpo umano, spogliata del comun tegumento: quindi ad un solo sguardo si presenta il sistema dei nervi, che partendo dall'interno si mostra alla superficie, e quella parte di muscoli di cui si forma il primo strato.

MUSCOLI

MUSCOLI DELLA REGIONE ANTERIORE, E LATERALE DEL CRANIO

A. A. Muscolo occipitale.
B. B. Epicranio.
C. C. Muscoli frontali. Origine invisibile di questi, inserzione nell'epicranio.
D. Muscolo elevatore dell'orecchio.
E. Muscolo anteriore dell'orecchio.

MUSCOLI DELLA FACCIA

MUSCOLO ORBICOLARE DELLE PALPEBRE

A. Origine di questo dall'angolo interno dell'occhio.
B. B. Porzione orbitale.
C. Porzione palpebrale.

MUSCOLO ELEVATORE DEL LABBRO SUPERIORE, E DELLA PINNA DEL NASO

D. Origine di questo dall'apofisi ascendente dell'osso massillare superiore.
E. Porzione del medesimo nell'ala del naso.
F. Porzione del labbro superiore.
G. Muscolo compressore delle narici, o trasversale.

MUSCOLO DEPRESSORE DELL'ALA DEL NASO CHIAMATO MIRTIFORME

H. Luogo dove si inserisce nel setto cartilagineo.
I. Quindi si inserisce nelle pinne del naso.

MUSCOLO ELEVATORE PROPRIO DEL LABBRO SUPERIORE

K. Origine di questo dall'osso massillare.
L. Quindi si inserisce nel labbro superiore.

MUSCOLO ELEVATORE DELL'ANGOLO DELLE LABBRA

M. Origine di questo nella fossa canina.

MUSCOLO DEPRESSORE DELL'ANGOLO DELLE LABBRA, O TRIANGOLARE

N. Origine di questo dal margine esterno della mascella inferiore; quindi
O. Si inserisce nell'angolo delle labbra.
P. Muscolo orbicolare delle labbra.

MUSCOLO ZIGOMATICO MINORE, CHE NON SI RISCONTRA IN TUTTI I CADAVERI

Q. Origine di questo dall'osso zigomatico; quindi si inserisce superiormente nel labbro.
R. Si inserisce superiormente nel labbro.

MUSCOLO ZIGOMATICO MAGGIORE

S. Nasce dall'arco zigomatico, quindi
T. Superiormente si inserisce nel labbro.

MUSCOLO QUADRATO DEL MENTO, O DEPRESSORE DEL LABBRO INFERIORE

U. Origine di questo dal massillare.

MUSCOLO ELEVATORE DEL MENTO, O NASTRO DEL MENTO

V. Origine di questo dalla fossa che è nel mezzo della mascella inferiore.
W. Muscolo buccinatore.
X. Muscolo massetere.

MUSCOLI DELLA REGIONE ANTERIORE, E LATERALE DEL COLLO

MUSCOLO CUCULLARE

A. Origine di questo dalla spina superiore dell'occipite, quindi
B. B. Si inserisce nel margine superiore della clavicola.

MUSCOLO STERNO-CLEIDO-MASTOIDEO

C. Nasce dal processo mastoideo dell'osso temporale.
D. Si inserisce nello sterno, e quindi
E. Nella parte laterale della clavicola.
F. Muscolo complesso maggiore.
G. Muscolo splenio del capo e del collo.
H. Muscolo elevatore della scapola.
I. Muscolo scaleno anteriore.
K. Muscolo omoplata joideo.
L. Muscolo sterno joideo.
M. Muscolo biventre, o digastrico.
N. Muscolo stilo joideo.
O. Muscolo milo joideo.
P. Muscolo sterno tiroideo.

MUSCOLI DELLA REGIONE ANTERIORE DEL TORACE

MUSCOLO GRAN PETTORALE

A. A. Origine clavicolare.
B. B. —— sternale.
C. C. —— costale, quindi
D. D. Si inserisce nell'omero.

MUSCOLI DELLA REGIONE LATERALE DEL TORACE

MUSCOLO GRAN DENTATO

A. B. C. D. E. Ultime digitazioni di questo colle quali si inserisce nelle coste.

MUSCOLO LATISSIMO DEL DORSO A DESTRA E SINISTRA

F. Porzione inferiore di questo.

G. Parte colla quale si inserisce nell'omero.

MUSCOLI DELLA REGIONE ADDOMINALE

MUSCOLO OBLIQUO ESTERNO, O MAGGIORE DELL'ADDOME

A. B. C. D. E. Linguette, o digitazioni costali del medesimo.
F. Linea alba, ch'è dal medesimo formata sopra l'ombellico.
G. Ombellico.
H. Linea alba sotto l'ombellico.
I. I. Anello inguinale.
K. K. Ligamento del Falloppio, quindi
L. L. Si inserisce nella cresta dell'osso dell'ileo.

MUSCOLI RETTI DELL'ADDOME

M. N. O. P. Quattro inserzioni tendinose, poste trasversalmente.
Q. Q. Inserzione nelle cartilagini costali.

MUSCOLO PIRAMIDALE

R. Origine di questo dall'osso del pube.
S. Inserzione nella linea alba.
T. Estremità superiore del muscolo piramidale.
U. U. Muscoli cremasteri.

MUSCOLI DELLA REGIONE OMERALE

MUSCOLO DELTOIDE

A. A. Origine clavicolare.
B. —— acromiale.
C. C. Inserzione omerale.

MUSCOLO BICIPITE

D. Estremità lunga anteriore o glenoidale.
E. Estremità corta posteriore o coracoidea.
F. F. Tendine col quale si inserisce nell'osso del radio.

MUSCOLO BRACHIALE INTERNO

G. Nasce dalla metà dell'omero.
H. —— dall'esterno margine del medesimo osso.
I. Parte prossima della medesima inserzione.

MUSCOLO TRICIPITE

K. Estremità lunga.
L. Estremità media, che si vede soltanto a sinistra.
M. Estremità corta, che si osserva soltanto a destra.
N. N. Inserzione nell'olecrano.
O. Porzione del muscolo gran rotondo a destra.

MUSCOLI DELLA REGION CUBITALE POSTERIORE, O ESTERNA A SINISTRA

MUSCOLO LUNGO SUPINATORE

A. Origine omerale a sinistra.
B. Inserzione radiale a destra.

MUSCOLO LUNGO RADIALE ESTERNO A SINISTRA

C. Origine omerale.
D. Inserzione nella faccia dorsale del metacarpo del dito indice.

MUSCOLO CORTO RADIALE ESTERNO

E. Porzione del medesimo.

MUSCOLO ESTENSORE COMUNE DELLE DITA

F. Origine di questo dal condilo esterno dell'omero, e mentre guadagna il dorso della mano si divide in tanti tendini, quanti sono i diti che esso muove; cioè
G. Tendine che va al dito indice, e di lui inserzione nell'ultima falange.
H. Altro che va al dito medio.
I. Tendine che va al dito anulare.
K. Ultimo che va al minimo.

MUSCOLO ESTENSORE PROPRIO DEL DITO MINIMO

L. Si presenta nel mezzo del cubito.
M. Si inserisce nell'ultima falange del dito minimo.

MUSCOLO CUBITALE ESTERNO

N. Nasce dalla tuberosità esterna dell'omero.
O. Si inserisce nel quinto osso del metacarpo.

MUSCOLO ANCONEO

P. Nasce dal margine esterno, o superiore del cubito
Q. Si inserisce nel condilo esterno dell'omero.

MUSCOLO ABDUTTOR LUNGO DEL POLLICE

R. Quì si mostra.
S. Questo a parte destra si inserisce nell'ultima falange.

MUSCOLO ESTENSOR CORTO DEL POLLICE

T. Quì apparisce superficialmente: quindi
U. Si inserisce nell'ultima falange del pollice.

MUSCOLO ESTENSOR LUNGO DEL POLLICE

V. Quì è subcutaneo, quindi
W. Parimente si inserisce nell'ultima falange.

MUSCOLO ESTENSOR PROPRIO DEL DITO INDICE

X. Quì si osserva il tendine di questo.

MUSCOLI DELLA REGIONE DELL'ANTIBRACCIO A DESTRA

MUSCOLO PRONATOR ROTONDO

A. A. Origine di questo dalla tuberosità interna dell'omero.

MUSCOLO RADIALE INTERNO

B. B. Nasce dalla tuberosità interna dell'omero, dal quale ha principio il tendine.

MUSCOLO PALMAR LUNGO, O GRACILE

C. C. Nasce dal condilo interno dell'omero; quindi
D. D. Si inserisce nel ligamento carpo palmare.

MUSCOLO ULNARE INTERNO

E. E. Nasce dal condilo interno dell'omero.
F. F. Dalla parte dell'olecrano.
G. G. Inserzione nell'osso pisiforme.

MUSCOLO FLESSOR SUBLIME O PERFORATO

H. H. Quì apparisce superficialmente, e di quì i tendini, che esso produce vanno alla palma della mano.
I. I. Tendini che vanno al dito indice:
K. K. — al medio:
L. L. — all'anulare:
M. M. — al minimo. Questi entrano nella seconda falange di ciascun dito, ritenuti dai ligamenti anulari e cruciati.

MUSCOLO FLESSOR DEL POLLICE

N. N. Luogo dove si osserva: quindi
O. O. Si inserisce nell'ultima falange del pollice.
P. P. Muscolo pronator quadrato.

MUSCOLI DEL DORSO DELLA MANO A SINISTRA

MUSCOLO ABDUTTORE DEL DITO INDICE

A. Luogo ove si manifesta.

MUSCOLO ABDUTTORE DEL DITO MINIMO

B. B. Nasce dall'osso pisiforme, e dal ligamento carpopalmare, e si osserva a destra e a sinistra.
C. C. Si inserisce nella prima falange del dito minimo.

MUSCOLI INTEROSSEI DORSALI IN NUMERO DI TRE; CIOÈ

D. Primo,
E. Secondo,
F. Terzo.

MUSCOLI DELLA REGIONE PALMARE DELLA MANO A DESTRA

MUSCOLO ABDUTTOR CORTO DEL POLLICE

G. G. Da una parte forma l' eminenza tenare, la sua origine dall' osso scafoide, e dal ligamento carpo palmare; quindi

H. Si inserisce nella parte esterna della prima falange.

MUSCOLO FLESSOR CORTO DEL POLLICE

I. Luogo ove si mostra.

MUSCOLO FLESSOR CORTO DEL DITO MINIMO

K. Luogo ove si osserva.

MUSCOLI LOMBRICALI IN NUMERO DI QUATTRO, OSSIA

L. M. N. O. Luoghi ove si osservano.

MUSCOLI DELLA REGIONE FEMORALE ANTERIORE

MUSCOLO TENSORE DELLA VAGINA DEL FEMORE A SINISTRA

A. Nasce dalla faccia esterna, e anteriore della cresta dell' ileo, quindi

B. Si inserisce nel condilo esterno della tibia.

MUSCOLO SARTORIO

C. Nasce dalla spina anterior superiore della cresta dell'ileo; quindi

D. Si inserisce nella spina tibiale anteriore.

MUSCOLO ILIACO INTERNO

E. E. Si osserva soltanto porzione del medesimo.

MUSCOLO PETTINEO A SINISTRA

F. Nasce dalla scabrosità superiore dell' osso del pube.

MUSCOLO LUNGO ABDUTTORE A SINISTRA

G. G. Porzione del medesimo è quella che quì si osserva.

MUSCOLO GRANDE ABDUTTORE

H. Porzione del medesimo.

MUSCOLO GRACILE, O RETTO INTERNO

I. Porzione del medesimo visibile.

K. Inserzione nella spina anterior della tibia.

MUSCOLO RETTO ANTERIOR DELLA COSCIA

L. Sua parte superiore visibile, quindi

M. Si inserisce nella rotula.

MUSCOLO GLUZIO MEDIO A SINISTRA

N. Si osserva soltanto porzione del medesimo.

MUSCOLO VASTO ESTERNO

O. Sua parte superiore che si mostra.

P. Luogo dove esso si inserisce al margine superiore esterno della rotula.

MUSCOLO VASTO INTERNO

Q. Porzione del medesimo.

R. Si inserisce nel margine interno superiore della rotula.

MUSCOLO SEMI-MEMBRANOSO A DESTRA

S. Porzione inferiore del medesimo: quindi

T. Si inserisce nel condilo interno della tibia.

MUSCOLO BICIPITE CRURALE A SINISTRA

U. Porzione inferiore del medesimo, che quindi

V. Si inserisce nel capitello della fibula.

MUSCOLI DELLA REGION TIBIALE ANTERIORE A SINISTRA, E DELL' INTERNA A DESTRA

MUSCOLI GEMELLI

A. A. Parte interna del muscolo gemello.

B. Parte esterna del medesimo a sinistra.

IL MEDESIMO A DESTRA

C. Piccola porzione del ventre del medesimo muscolo.

D. Luogo dove va al tendine d'Achille, e si congiunge col soleo.

E. Inserzione nell' osso del calcagno.

MUSCOLO SOLEO

F. F. Piccola porzione visibile del medesimo.

MUSCOLO PERONEO LUNGO A SINISTRA

G. Luogo dove il più delle volte si mostra a sinistra.

MUSCOLO CORTO PERONEO A SINISTRA

H. Sua porzione visibile.

MUSCOLO TERZO PERONEO A SINISTRA

I. Sua origine dalla spina anteriore inferior della fibula.

K. Si inserisce nell' ultimo metatarso del dito minimo.

MUSCOLO ESTENSOR LUNGO DELLE DITA DEL PIEDE A SINISTRA

L. Nasce dalla tuberosità esterna della tibia, e dalla faccia interna della fibula; quindi

M. N. O. P. Si inserisce nell'ultime falangi dell'ultime quattro dita.

MUSCOLO ESTENSOR DEL POLLICE A SINISTRA

Q. La porzione che si osserva è quando si fa superficiale.

R. Tendine, e inserzione del medesimo nell'ultima falange del pollice.

MUSCOLO TIBIALE ANTERIORE A SINISTRA

S. S. Nasce a sinistra dalla faccia superiore ed esterna della tibia.

T. Si inserisce a destra nell' osso cuneiforme maggiore.

MUSCOLO FLESSOR LUNGO DELLE DITA

U. Sua parte inferiore.

MUSCOLO TIBIAL POSTERIORE A SINISTRA

V. V. Parte inferiore tendinosa del medesimo.

MUSCOLI DELLA REGION DORSALE DEL PIEDE A SINISTRA, E DELL' INTERNA A DESTRA

MUSCOLO ESTENSOR CORTO DELLE DITA A SINISTRA

A. Porzione del medesimo.

QUATTRO MUSCOLI DORSALI INTEROSSEI A SINISTRA, DEI QUALI SI OSSERVA

B. Porzione del primo.

C. — del secondo.

D. — del terzo.

E. — del quarto.

MUSCOLO ABDUTTORE DEL POLLICE A DESTRA

F. Nasce dalla parte posteriore interna e inferiore del calcagno, e dal ligamento, che unisce la tibia col calcagno.

G. Si inserisce nella parte interna e inferiore della prima falange.

NERVI

NERVI DELLA REGIONE DEL CRANIO

NERVI FRONTALI O SOPRA ORBITALI

PRIMA PROPAGINE DEL QUINTO PAIO DEI NERVI CEREBRALI, DETTA ANCHE OTTALMICA DEL WILLIS

1. Primo tronco mentre esce dalla parte anteriore e media della fronte.

2. Altro tronco nella sua uscita distinta.

3. 4. Rami di quì nati, quindi serpeggianti per la parte anteriore e superiore della fronte.

5. Terzo tronco nella sua uscita.
6. 7. Rami di quì provenienti, che vanno alla parte superiore ed esterna della fronte.
8. Quarto tronco e di lui uscita.
9. — quinto. Vanno ambedue alla regione esterna della fronte.
10. Altro ramo del medesimo, che si anastomizza colla porzion dura del settimo paio dei nervi.

NERVI TEMPORALI PROVENIENTI DALLA TERZA PROPAGINE DEL QUINTO PAIO DEI NERVI CEREBRALI, CHE SI CONOSCE COL NOME DI MASSILLARE INFERIORE

1. Tronco principale, che si fa subcutaneo insieme coi vasi delle tempie.
2. 3. Rami a questo appartenenti, che vanno ai muscoli esterni, ed al padiglione dell'orecchio.

NERVI FACIALI PROVENIENTI DALLA PORZIONE DURA DEL SETTIMO PAIO, CHE È DETTO PICCOLO SIMPATICO

1. 2. 3. 4. Tronchi del medesimo per la parte inferiore e laterale della guancia.
5. 6. 7. Tronchi che vanno alla parte media della medesima.
8. 9. 10. Tronchi, che vanno alla parte superiore della medesima.
11. 12. Rami orbitali esterni del medesimo.

NERVI DELLA REGIONE ANTERIORE E LATERALE DELLA CERVICE

NERVI SUBCUTANEI DELLA CERVICE, APPARTENENTI AL PRIMO E SECONDO PAIO CERVICALE

PRIMO PAIO DEI CERVICALI, LASCIATO IL SOTTO-OCCIPITALE

NERVI OCCIPITALI MAGGIORI

1. 2. Tronchi provenienti dal medesimo, che vanno alla parte superiore dell'Occipite.

SECONDO PAIO CERVICALE

1. Nervo occipitale minore, che scorre lungo il margine posteriore del muscolo sterno-cleido-mastoideo.
2. Nervo piccolo auricolare di quì proveniente.
3. 4. 5. Rami del medesimo che vanno all'occipite.
6. Ramo anastomotico, che va al grande occipitale.

PLESSO SUBCUTANEO CERVICALE, E TRONCHI CHE DI QUÌ PROVENGONO

1. Nervo auricolare primario, che va all'orecchia.
2. Nervo parotideo superficiale.
3. Ramo che si anastomizza colla porzion dura del settimo paio.
4. 5. 6. 7. Tronchi ascendenti cervicali laterali.
8. 9. Piccoli tronchi cervicali ascendenti posteriori.
10. 11. 12. 13. Tronchi posteriori discendenti per la parte inferiore della cervice.
14. 15. Tronchi anteriori discendenti per la parte media della cervice.
16. 17. — anteriori discendenti per la parte inferiore della cervice.
18. Altro tronco principale proveniente dal medesimo plesso.
19. 20. 21. Tronchi discendenti anteriori, o sternali, che quindi si spandono alla parte inferiore del collo, e superiore del torace.
22. Altro tronco principale appartenente al medesimo plesso.
23. Ramo di quì proveniente, che va alla parte anteriore e superiore del petto.
24. Tronco subcutaneo clavicolare.
25. 26. Rami che scorrono lungo il margine della clavicola, e che vanno quindi alla parte anteriore e superiore dell' omero.

NERVI SUBCUTANEI DEL BRACCIO E DEL PETTO, PROVENIENTI A SINISTRA DAL TERZO E QUARTO PAIO DEI NERVI CERVICALI

TERZO PAIO DEI CERVICALI CHE VA AL PETTO, E AL BRACCIO DI QUESTO LATO

1. Tronco principale sopra clavicolare anteriore.
2. Ramoscello sopra omeral posteriore.
3. 4. Rami pettorali anteriori superiori di quì provenienti.
5. 6. — pettorali anteriori superiori esterni, serpeggianti fra il muscolo deltoide e il gran pettorale.
7. Ramo del medesimo, che si anastomizza con i toracici anteriori del dorso.
8. 9. Rami procedenti fra la porzione omero-pettorale anteriore.

QUARTO PAIO DEI CERVICALI, CHE PERCORRE LA SOMMITA' DEL BRACCIO E DEL PETTO

1. Tronco sopra clavicolare, e rami cucullari superficiali, da questo prodotti.
1. Continuazione del medesimo sopra l' acromion.
2. 3. Rami sopra omerali di quì provenienti.
4. Tronco sopra acromiale.
5. 6. Rami sopra omerali esterni di quì provenienti.
7. Ramo omerale posteriore del medesimo.

MEDESIMI NERVI A DESTRA DESCRITTI CON UNA SOLA ENUMERAZIONE

1. Tronco omerale superiore fra la clavicola, il cucullare e il muscolo cleido-mastoideo.
2. 3. Ramoscelli di quì provenienti, che vanno alla sommità dell'omero.
4. Altro tronco del medesimo fra il muscolo gran pettorale e deltoide.
5. 6. Ramoscelli di quì provenienti, che vanno alla parte anteriore e superiore del braccio.
7. Tronco simile appartenente al superiore, che nato dal pettorale va alla sommità dell' omero.
8. — altro principale, o maggiore del petto.
9. Ramo sternale anterior superiore di quì proveniente.
10. 11. Rami provenienti dal tronco principale, che vanno alla parte superiore e anteriore del petto.

NERVI DELLA REGIONE OMERALE, CUBITALE E PALMARE A DESTRA

SECONDO PAIO DEI NERVI DORSALI

1. Tronco doppio sobcutaneo del medesimo, escito dalla cavità assillare.
2. 3. Rami superficiali brachiali, che vanno alla faccia interna dell' omero.
4. 5. Ramoscelli assillari, che vanno alla region della scapola.

NERVO CUTANEO INTERNO

Tronco principale, che esce dalla cavità assillare, distinto col proprio nome, come tutti gli altri nati dal plesso brachial cervicale.

1. Tronco subcutaneo assillare, che va alle glandule linfatiche, e ritorna al muscolo gran pettorale.

2. 2. 2. Rami subcutanei, che dalla cavità assillare vanno fino alla faccia anteriore e superiore dell'antibraccio.

3. 3. 3. Rami superficiali, che dalla parte media del braccio vanno fino alla palma della mano, scorrendo lungo il margine ulnare.

4. 4. 4. Altri tronchi subcutanei, che dalla parte media del braccio discendono alla faccia anteriore, ed inferiore del cubito.

5. 5. Ramoscello il di cui termine nella superficie ha luogo dopo la piegatura del cubito.

6. Ramoscello proveniente dal 4. tronco, il di cui termine è lo stesso.

NERVO RADIALE

Tronco principale dalla cavità dell'ascella fino all'ingresso nel muscolo tricipite.

1.* Ramoscello subcutaneo di quì proveniente, che va alla parte interna del braccio.

+ Luogo ove il tronco primitivo del nervo apparisce quasi nella terza parte inferiore del cubito, e di lui anastomosi col cutaneo esterno.

NERVO CUTANEO ESTERNO

1. Tronco principale dalla sua uscita nella regione del cubito.

2. 3. Rami che si anastomizzano col nervo radiale nella parte inferiore dell'antibraccio.

4. 4. —— superficiali del medesimo, che vanno all'antibraccio, e quindi parimente vanno ad anastomizzarsi col nervo radiale vicino all'estremità del cubito.

5. 5. —— palmari provenienti da questa unione, che vanno all'eminenza tenare.

NERVO ULNARE

1. Tronco principale, che esce dalla cavità assillare.

2. Ramoscello subcutaneo prodotto da questo, che va alla faccia interna dell'omero.

3. Luogo dove il tronco perfora la sostanza muscolare, dietro il condilo interno dell'omero.

4. Luogo ove il tronco principale di nuovo apparisce quasi nella terza parte inferiore del cubito.

5. Tronco palmare di quì nato.

6. 7. 8. Rami palmari parimente di quì provenienti, che vanno all'eminenza ipotenare.

9. Continuazione del medesimo tronco principale lungo il margine ulnare del dito minimo.

10. 11. 12. Ramoscelli digitali di quì nati.

13. Altro tronco palmare principale, e di lui divisione.

14. 15. 16. Ramoscelli digitali provenienti dal medesimo, che vanno al margine radiale del dito minimo.

17. 18. 19. Ramoscelli simili, che vanno al margine ulnare del dito anulare.

NERVO MEDIANO

1. Porzione del tronco principale lungo la regione omerale.

2. Di nuovo si osserva nella palma della mano sotto il ligamento carpo palmare: quindi di lui divisione.

3. Tronco primo palmare, e altra di lui divisione.

4. 5. 6. Tronchi e ramoscelli digitali di quì prodotti, che vanno al margine radiale del dito anulare.

7. 8. 9. Tronco e ramoscelli digitali, che vanno al margine ulnare del dito medio.

10. Altro tronco palmare, e di lui divisione.

11. 12. 13. Tronco e ramoscelli digitali, che vanno al margine radiale del dito medio.

14. 15. 16. Tronco e ramoscelli digitali, che vanno al margine ulnare del dito indice.

17. Terzo tronco palmare.

18. 19. 20. Tronco e ramoscelli digitali, che vanno al margine radiale del dito indice.

21. Quarto tronco palmare.

22. Ramo di quì proveniente, che va all'eminenza tenare.

23. Tronco digitale, che va al margine ulnare del dito pollice.

24. Quinto tronco palmare, proveniente dal medesimo mediano.

25. 26. Tronco e ramoscelli digitali, che vanno al margine radiale del pollice.

NERVI DELLA REGIONE OMERALE, CUBITALE E DORSALE DELLA MANO SINISTRA

NERVI DELLA MEDESIMA

SECONDO PAIO DEI NERVI DORSALI

1. 2. 3. Ramoscelli subcutanei sopra il muscolo bicipite, serpeggianti per la faccia anteriore, e superiore del braccio.

NERVO SUBCUTANEO ASSILLARE, PROVENIENTE DAL PLESSO BRACHIALE

4. 5. 6. 7. 8. Tronchi superiori omerali esterni del medesimo assillare, i quali dal margine posteriore del deltoide vanno alla faccia esterna del braccio.

NERVO CUTANEO INTERNO APPARTENENTE AL PLESSO BRACHIALE

9. 10. 11. Ramoscelli omerali, che vanno dal profondo alla parte esterna del tricipite, e quindi circondano la faccia esterna del braccio.

12. Tronco grande del medesimo, visibile vicino all'articolazione omero-cubitale.

13. Ramo cubitale superior posteriore, che di quì ha avuta origine.

14. 15. Altri tronchi del medesimo lungo il margine cubitale.

16. 17. Rami cubitali superiori e medj di quì nascenti, per giungere alla parte posteriore dell'antibraccio.

18. 19. Altro ramoscello lungo il margine ulnare, che va alla parte media, e inferiore del cubito, fino al dorso della mano.

NERVI CUTANEI BRACHIALI POSTERIORI PROVENIENTI DAL RADIALE

1. Tronco radiale superficiale, che esce fra il muscolo brachiale, e il lungo supinatore.

2. —— altro principale subcutaneo, simile al precedente nella sua uscita.

3. Ramo di quì nascente, che va alla parte superiore e anteriore del cubito.

4. Altro ramoscello proveniente dal tronco principale, che va alla parte superiore e posteriore del medesimo.

5. 6. Ramoscelli simili, che terminano dove circondano la superficie dell'antibraccio.

7. 8. 9. 10. Rami cubitali medj e inferiori del medesimo, che lungo il margine ulnare vanno quindi al dorso della mano.

11. 12. 13. 14. 15. Altri rami cubitali medj e inferiori, che scorrono lungo il margine radiale, per giunger quindi nel dorso della mano.

NERVO CUTANEO ESTERNO, APPARTENENTE AL PLESSO BRACHIALE

1. Porzione del tronco principale, visibile nella parte superiore dell'antibraccio lungo il margine anteriore del muscolo lungo supinatore.
2. 3. 4. Tronchi medj cubitali del medesimo, che scorrono per la faccia posteriore dell'antibraccio.
5. 6. 7. Ramoscelli cubitali inferiori, che si osservano nella faccia anteriore dell'antibraccio, e che scorrono lungo il margine radiale fino al dorso della mano.

NERVO CUTANEO POSTERIORE DELLA MANO,
PROVENIENTE DAL RADIALE

1. Porzione del tronco principale del medesimo, visibile nella terza parte del cubito.
2. 3. Tronchi superficiali di quì provenienti, che vanno all'articolazione cubito-carpea: e da essi
4. 5. 6. Rami che vanno al dorso della mano.
7. Altro tronco dorsale superficiale: e di esso
8. 9. Divisione in due rami principali.
10. 11. Rami dorsali a quello appartenenti, che vanno al margine ulnare. Quindi di questi
12. Anastomosi col nervo ulnare.
13. Ramo dorsale, che va al dito anulare.
14. 15. 16. Altri ramoscelli del medesimo, che vanno al dorso della mano, e al dito indice e medio.
17. Ramoscello simile discendente dal medesimo tronco, e che va al dorso della mano.
18. Ramo anche maggiore, che dal medesimo tronco va al dorso della mano lungo il margine radiale.
19. 20. Rami digitali e dorsali, che vanno al dito indice e al medio.
21. Ramo digitale, che scorre per il dorso del dito indice, lungo il margine radiale.
22. — simile dorsale fra il dito pollice ed il dito indice.
23. — digitale, che va al dorso del dito pollice, lungo il margine radiale.

NERVO CUTANEO POSTERIORE, CHE PROVIENE DALL'ULNARE,
E VA AL DORSO DELLA MANO

1. Tronco principale, che si osserva nel dorso della mano lungo il margine ulnare.
2. Ramo che va al dorso della mano.
3. Ramo del medesimo, che va ad anastomizzarsi col radiale.
4. — che va al dorso dei diti anulare e minimo.
5. 6. Rami che vanno al dorso della mano, e al margine ulnare del dito minimo.

NERVI DELLA REGIONE TORACICA ANTERIORE

NERVI SUBCUTANEI ANTERIORI DEL PETTO, PROVENIENTI
DAI DORSALI, A DESTRA

1. Tronco toracico anteriore vicino allo sterno dalla sua escita.
2. 3. Rami provenienti dal medesimo, e serpeggianti sopra lo sterno.
4. Altro tronco toracico, che nella sua escita circonda a guisa di rete la parte anteriore ed esterna del petto,
5. —— simile, che nato poco inferiormente si avanza col medesimo corso.
6. Ramoscello prodotto da esso, che si fa subcutaneo.
7. 7. Altro tronco toracico, che camminando a sinistra dalla sua uscita, va ad anastomizzarsi col terzo paio dei nervi cervicali sopra il pettorale.
8. 9. 10. 11. Rami toracici anteriori provenienti dai dorsali, che arrivano alla parte inferiore del petto.

MEDESIMI NERVI A SINISTRA

1. 2. 3. 4. Tronchi toracici anteriori, appartenenti ai dorsali, che con distinte uscite vanno alla faccia anteriore del petto.
5. Tronco principale addominale anteriore, proveniente dai medesimi.
6. 7. 8. Rami da esso prodotti, e serpeggianti per la faccia anteriore dell'addome.

NERVI DELLA REGIONE LATERALE DEL TORACE

NERVI CUTANEI LATERALI DEL TORACE, PROVENIENTI
DAI DORSALI A SINISTRA

1. Primo tronco principale fra le digitazioni del gran dentato, donde è osservabile. Quindi
2. Ramo anteriore laterale del petto, e
3. 4. 5. 6. 7. Rami laterali posteriori dorsali.
8. Altro tronco principale con distinta escita.
9. Rami posteriori laterali del dorso provenienti dal medesimo.
10. Terzo tronco principale, laterale nella sua uscita, quindi
11. Ramo dorsale posteriore.
12. Altro ramo toracico anteriore con distinta origine.
13. Quarto tronco principale, e ramo posteriore da quello proveniente.
14. 15. Altri rami del medesimo con distinte escite, che vanno alla parte anteriore e laterale del torace.
16. Quinto tronco principale laterale, che va alla parte posteriore del dorso.

NERVI CUTANEI LATERALI DEL TORACE PROVENIENTI
DAI DORSALI, CHE VANNO ALL'ADDOME

17. Continuazione del tronco precedente, d'onde nasce il ramo lateral posteriore, che va al dorso.
18. 19. Rami toracici anteriori, e addominali del medesimo.
20. Sesto tronco principale laterale nella sua uscita.
21. Ramo laterale anterior superiore, che va all'addome.
22. 23. 24. 25. Rami laterali anteriori inferiori, che parimente vanno all'addome.
26. 27. Rami del medesimo tronco, che dalla parte posteriore, e laterale vanno all'anteriore, il termine dei quali è nell'addome,
28. Settimo tronco principale laterale dalla sua uscita.
29. 30. Rami anteriori laterali dell'addome da questo provenienti.
31. Ottavo tronco principale laterale, addominale nella sua uscita.
32. Quindi ramo, che va alla parte anteriore e inferiore dell'addome.

MEDESIMI NERVI A DESTRA, VERAMENTE TORACICI
E ADDOMINALI

1. 2. 3. 4. Tronchi toracici provenienti dai dorsali, che vanno alla parte anteriore laterale e media del petto.

5. 6. 7. 8. Tronchi toracici, che serpeggiano per la parte anteriore laterale, e inferiore del petto.

9. 10. 11. 12. Rami, di quei dorsali, che vanno alla parte anteriore e laterale dell'addome.

NERVI DELLA REGIONE ANTERIORE DEL FEMORE

NERVI SUBCUTANEI FEMORALI, PROVENIENTI DAL PRIMO E SECONDO PAIO DEI LOMBARI A SINISTRA

PRIMO PAIO DEI MEDESIMI

1. Tronco principale, che si osserva nella faccia laterale, e anteriore dell' addome sopra la cresta dell'osso dell' ileo.

2. Ramo trasversale proveniente da questo, che va alla parte laterale, e inferiore dell' addome; quindi

3. 4. Rami, che vanno per la parte anteriore e superiore del femore.

5. Ramo discendente, che va alla parte superiore ed esterna della medesima regione.

6. Altro tronco principale lungo il margine della cresta dell'osso dell'ileo: quindi

7. Ramo che va alla parte inferiore, e laterale dell'addome.

8. Ramoscello, che provenendo dal medesimo va alla parte anteriore e superiore del femore.

9. Gran propagine del primo paio, che passando al di sopra del medio gluzio, va alla parte superiore, ed esterna del femore.

10. 11. Rami che vanno alla faccia superiore ed esterna del femore.

12. 13. Ramoscelli che vanno alle natiche.

14. Tronco principale anteriore addominale che provenendo dal medesimo primo paio lombare, esce dall'aponeurosi tendinea del muscolo obliquo esterno: quindi

15. 16. Rami ascendenti, che vanno alle parti anteriori, e inferiori dell' addome.

17. 18. Rami trasversali che vanno alle parti laterali, e inferiori dell'addome.

19. Ramo, che unisce a se un altro ramoscello nervoso a questo appartenente.

20. 21. Rami discendenti anteriori inferiori, che vanno alla superficie delle parti genitali.

22. Altro tronco addominale anteriore, con distinta uscita, che subito si anastomizza col precedente, quindi

23. Ramo che va alle parti genitali.

24. Altro ramo, che accompagna i vasi spermatici, e forma il plesso spermatico.

25. — che va alla parte esterna, ed inferiore dell'addome.

SECONDO PAIO LOMBARE, CHE ANCHE È DETTO CUTANEO ESTERNO FEMORALE

1. Tronco principale, che esce dal ligamento del Falloppio, quindi

2. 3. 4. 5. 6. Rami che vanno alla parte anteriore, ed esterna del femore.

7. Altro tronco principale, che scorre lungo il muscolo retto anteriore del femore.

8. 9. Rami superficiali, provenienti dal medesimo, che vanno alla parte anteriore media ed esterna del femore.

10. Continuazione del tronco principale.

11. Ramoscello femorale esterno.

12. Progressione del medesimo tronco alla parte più inferiore. Quindi

13. 14. 15. 16. Rami femorali anteriori inferiori interni ed esterni.

CONTINUAZIONE DEI MEDESIMI A DESTRA

PRIMO PAIO

17. Tronco principale ragguardevole nella parte anteriore.

18. 19. Rami prodotti da questo, che vanno alla parte laterale, e inferiore dell'addome.

20. Altro ramo, che va alla parte superiore e anteriore del femore.

SECONDO PAIO

21. 22. Rami di questo, che vanno alla parte superiore, e esterna delle natiche.

23. Tronco principale del cutaneo esterno femorale, visibile sotto il ligamento di Falloppio, che scorre lungo il muscolo retto anteriore del femore.

24. Ramo, che va al tronco principale 23., e s'interna verso la parte media del femore; quindi

25. 26. 27. Rami che vanno alla parte anteriore, ed esterna del femore.

28. Ramoscello, che con distinta escita va alla parte superiore e media del femore.

NERVI CRURALI A DESTRA

PLESSO CRURALE SUBCUTANEO PROVENIENTE DAI MEDESIMI

1. 2. Ramoscelli divisi, che vanno alle glandule linfatiche degl' inguini.

3. Tronco principale subcutaneo anteriore del femore.

4. 5. 6. Ramoscelli femorali anteriori interni ed esterni di qui provenienti, che scorrono lungo il margine esterno del muscolo retto del femore.

7. Prosegue il tronco principale, che va alla parte esterna dell' articolazione del ginocchio.

8. Altro tronco femorale anteriore, proveniente dai crurali, quindi

9. Ramoscello, che va alla faccia anteriore del femore.

10. Altro piccolo tronco femorale anteriore interno.

11. Tronco principale anteriore femorale sopra il muscolo sartorio.

12. Ramoscello che va alla parte anteriore, e interna del femore; e

13. Altro ramoscello che va alla parte anteriore ed esterna.

14. Continuazione del tronco principale; e quindi

15. Ramo rotulare anteriore.

16. 17. Ramoscelli anteriori superiori femorali, che vanno alla parte media e superiore.

1. Altro tronco principale femorale interno, che è detto anche safeno superficiale.

2. Ramo del medesimo ascendente alla parte interna del femore.

3. Divisione del tronco principale in due rami superficiali, e quindi

4. Ramo discendente sopra il muscolo sartorio, e da quello

5. 6. Rami discendenti per la parte interna e inferiore del femore, fino al ginocchio.

7. Qui il ramo 4. si allontana dal tronco principale, e va alla parte interna e inferiore del femore.

8. Altro ramo di divisione del tronco 3.

9. Quindi si fa superficiale presso la vena safena.

1. Altro tronco principale femorale interno, proveniente dal medesimo plesso crurale.
2. Ramo del medesimo, che va alla parte interna del femore.
3. 4. Rami del medesimo, che scorrono per la parte interna e inferiore del femore fino al ginocchio.

MEDESIMI NERVI CRURALI A SINISTRA

1. Nervo e plesso crurale subcutaneo nella sua uscita.
2. 3. Rami tagliati, che dal plesso vanno alle glandule linfatiche degli inguini.
4. Tronco principale femorale esterno.
5. 6. 7. 8. Rami del medesimo, che vanno alla parte anteriore, ed esterna del femore.
9. Ramoscello proveniente dal plesso fino alla parte superiore del femore.
10. Tronco principale anteriore del femore appartenente al medesimo plesso.
11. 12. Rami provenienti da questo, che vanno alla parte superiore, ed interna del femore.
13. Continuazione del medesimo tronco, che scorre per la parte anteriore e inferiore del femore.
14. 15. 16. Rami anteriori inferiori del femore, che vengono dal medesimo tronco, e vanno fino al ginocchio.
17. 18. Ramoscelli femorali anteriori interni, appartenenti al medesimo plesso.
19. 20. 21. Altri ramoscelli femorali interni nascenti dal medesimo plesso, che vanno alla parte superiore ed interna della gamba.
22. 23. Nervi safeni femorali.
24. 25. 26. Rami da questi provenienti, che vanno alla parte interna ed inferiore del femore.
27. 28. Altri rami provenienti dai medesimi, che vanno alla parte interna e superiore del ginocchio.

NERVI DELLA REGIONE INTERNA DELLA GAMBA, E DEL PIEDE DESTRO

NERVI SUBCUTANEI DELLA MEDESIMA

NERVO GRAN SAFENO

1. Tronco principale visibile nella regione della gamba.
2. Ramo che tosto nasce da questo, e va alla parte interna del ginocchio, per circondare a guisa di rete la rotula.
3. Ramo safeno tibiale anterior superiore, quindi ancora
4. Altro ramoscello safeno tibiale anterior superiore.
5. 6. Rami safeni tibiali anteriori medj, e
7. 8. —— safeni tibiali anteriori inferiori.
9. 9. Nervo safeno, che va alla faccia interna della gamba, e quindi alla parte posteriore della medesima.
10. 11. Rami safeni, che vanno alla parte interna e inferiore della gamba.
12. Rami safeni provenienti dal nervo 11. che vanno al malleolo interno.
13. 13. 13. 13. Rami metatarsei provenienti dai nervi 7. 8. che vanno alla parte anteriore ed interna del dorso del piede.
14. Altro tronco safeno posteriore nella parte superiore della gamba.
15. 16. 17. Rami da questo provenienti, che vanno alla parte interna, e superiore della polpa della gamba.

NERVO TIBIAL POSTERIORE

+ Si fa vedere dietro il malleolo interno.

NERVI CUTANEI DEL CALCAGNO

1. Tronco tibiale calcaneo posterior superiore.
2. 3. 4. Rami calcanei interni e inferiori del medesimo.
5. 6. —— calcanei plantari di quì provenienti.
7. Ramo sotto malleolare appartenente al medesimo tibiale.

NERVI DELLA REGIONE ANTERIORE DELLA GAMBA, E DEL PIEDE SINISTRO

NERVI SUBCUTANEI DEL MEDESIMO

2. Nervo safeno sopra rotulare interno.
3. Ramo safeno tibiale, che va alla parte anterior superiore ed esterna della gamba.
4. —— altro safeno tibiale anterior superiore.
5. —— safeno tibiale che va alla parte anteriore e media della gamba.
6. —— safeno tibiale che va alla parte inferiore.
7. Porzione del tronco principale del nervo safeno verso la metà della gamba.
8. Di nuovo si osserva porzione del medesimo tronco vicino al malleolo interno; quindi
9. 9. Nervi safeni posteriori, che vanno alla parte inferiore ed interna della polpa della gamba.
10. Altro ramo safeno posteriore, che va alla parte inferiore e interna della medesima.
11. —— malleolare interno.
12. 13. Rami che serpeggiano sopra il malleolo.
14. 15. 16. Nervi safeni posteriori superiori, che vanno alla faccia interna della polpa della gamba.

NERVO POPLITEO ESTERNO O ANTERIORE

1. Tronco principale, che esce verso la metà della gamba, fra il muscolo peroneo e estensor comune delle dita.
2. Ramo fibulare che va alla parte esterna; quindi
3. —— ascendente che va alla parte superiore della gamba.
4. —— esterno parimente ascendente.
5. —— discendente che va alla parte esterna della fibula.
6. Altro nervo ascendente, proveniente dal tronco principale, che va alla parte anteriore della gamba.
7. 8. Rami malleolari esterni, provenienti dal tronco principale.
9. Ramo discendente alla parte esterna e inferiore della gamba.
10. —— dorsale nato dal tronco principale, che va scorrendo lungo il margine della fibula.
11. 12. Rami anteriori inferiori, nati dal tronco principale, che vanno alla parte anteriore e inferiore della gamba.
13. Ramo dorsale proveniente dal tronco principale, che va al dorso del piede lungo il margine tibiale del pollice; d'onde
14. 15. Nascono i rami digitali dorsali, che vanno al pollice.
16. 17. Altri rami dorsali provenienti dal tronco principale, e loro divisione. Provengono dal ramo 17. quelli che ne vengono appresso.

18. Ramo digitale dorsale, che va al margine esterno del secondo dito, e
19. —— digitale dorsale, che va al margine interno del terzo dito.
20. —— digitale dorsale proveniente dal ramo 16. che va al margine interno del secondo dito.
21. —— digitale dorsale del medesimo che va al margine esterno del pollice.

NERVO POPLITEO POSTERIORE SUBCUTANEO

1. Porzione del tronco principale mentre va al dorso presso il malleolo esterno, lungo il margine metatarseo della fibula.
1. Ramo ascendente del medesimo, che va al malleolo esterno.
3. 4. Rami subcutanei dorsali.
5. Ramo digitale dorsale, che va al terzo e quarto dito.
6. —— digitale dorsale, che va al quarto e quinto dito.
7. —— digitale dorsale che va al margine esterno del dito minimo.

FINE DELLA SPIEGAZIONE DELLA FIGURA PRIMA, CHE PRESENTA IL SISTEMA MUSCOLARE E NERVOSO DEL CORPO UMANO NELLA FACCIA ANTERIORE

FIGURE PARTICOLARI
DEL
PRIMO STRATO

TAVOLA III.

FIGURA I.

Questa figura rappresenta la parte destra del capo insieme col collo, e le diramazioni nervose che in essa si trovano.

NERVO TEMPORALE, PROVENIENTE DAL MASSILLARE INFERIORE

1. Tronco principale temporale, che nasce dal quinto paio dei nervi cerebrali.
2. Ramo temporale auricolar superiore esterno.

NERVO FACIALE PROVENIENTE DAL SETTIMO PAIO DEI NERVI CEREBRALI

3. Ramo faciale, o orbitale esterno superiore.
4. —— esterno inferiore.
5. 6. Ramoscelli faciali medj.
7. Ramo faciale inferiore, o angolare della mascella.

SECONDO PAIO DEI CERVICALI, PRINCIPIANDO DAL SOTTO OCCIPITALE

8. Nervo occipitale maggiore nella sua escita, e di lui divisione.
9. Tronco principale occipitale posteriore.
10. Ramoscello occipito-cervicale posteriore inferiore.
11. Continuazione del gran tronco occipitale posteriore.
12. Ramoscello auricolar posteriore, e medio del medesimo.
13. Altro tronco lateral posteriore del medesimo occipitale maggiore.
14. Divisione, e anastomosi del tronco maggiore coll' occipitale minore.
15. Ramoscello auricolare posteriore inferiore.
16. 17. Rami occipitali posteriori medj.
18. Altro tronco semi-superficiale, fra il muscolo cucullare e splenio del capo, che va ad anastomizzarsi con i sopra nominati.

NERVO ACCESSORIO DEL WILLIS, O SPINALE

19. Quì si mostra verso la metà del collo.
20. Corso del medesimo, e ingresso sotto il muscolo cucullare.

PLESSI CUTANEI CERVICALI, ANTERIORE E POSTERIORE, INSIEME UNITI, APPARTENENTI AL TERZO E AL QUARTO PAIO DEI CERVICALI

21. Luogo ove il terzo paio dei nervi cervicali si fa superficiale, e subisce moltiplici divisioni.
22. Nervo occipitale minore.
23. Anastomosi di questo col grande occipitale.
24. 25. Rami occipitali esterni.
26. Ramo auricolare posterior superiore.
27. Piccolo nervo auricolare.
28. Ramoscello auricolar posteriore medio.
29. Ramoscello auricolare posteriore inferiore.
30. —— altro che ascende per il lato, e per la parte superiore del collo.
31. Nervo auricolare principale, o maggiore.
32. —— parotideo superficiale superiore.
33. Ramoscello lobulare.
34. Ramo auricolar posteriore inferiore.
35. Gran ramo auricolare, che trafora la cartilagine dell' orecchia, e quindi serpeggia per la faccia anteriore di questa.
36. Nervo parotideo proprio, o maggiore.
37. Ramo parotideo anteriore inferiore, e di lui anastomosi colla dura porzione del settimo paio, e con altri nervi.
38. Altro ramo parotideo inferiore medio, che si unisce col precedente.
39. Continuazione del tronco principale parotideo, e di lui ingresso nella glandula di questo nome.
40. Nervo cutaneo del collo, che escendo fuori forma quindi un plesso.
41. Ramoscello ascendente per la parte laterale del collo.
42. Ramoscello cutaneo anterior superiore, e di lui anastomosi col parotideo anteriore inferiore.
43. Altro ramo cutaneo del collo, anterior superiore.
44. Ramo di quì proveniente, che va al nervo angolare faciale del settimo.
45. 46. Rami subcutanei anteriori medj e inferiori del collo, e loro divisione.
47. Luogo ove il quarto paio dei cervicali si fa superficiale, e subisce divisioni diverse.
48. 49. Ramoscelli subcutanei anteriori e inferiori del medesimo, serpeggianti per il collo.
50. Continuazione del ramo anteriore inferiore, dal quale provengono i sopra nominati, e di lui fine.
51. Nervo sopra clavicolare anteriore, proveniente dal tronco principale 47, e sua divisione.
52. Ramo sternale anterior superiore e di lui propagini.
53. 54. Rami pettorali anteriori superiori, e corso di essi.
55. Nervo sopra clavicolare medio, e di lui divisione.
56. 57. Rami pettorali medj e loro propagini.
58. Nervo sopra clavicolar posteriore, o esterno, e di lui divisione.
59. 60. Rami sopra deltoidei e pettorali esterni, appartenenti al medesimo.

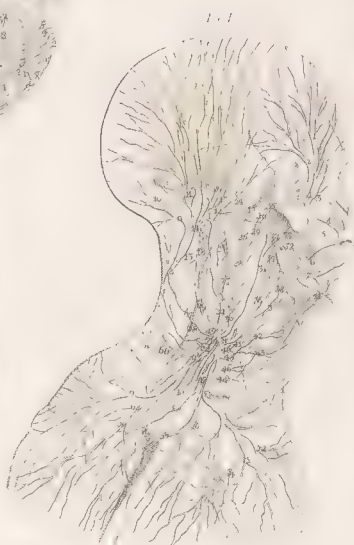

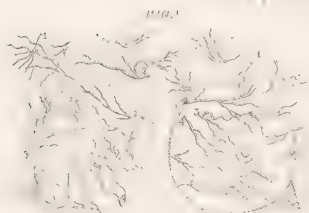

61. Nervo cervical posteriore discendente, di lui escita e divisione.
62. Ramo trasversale posteriore del medesimo, che si smarrisce sotto il muscolo splenio del collo.
63. —— altro del medesimo, che va alle parti più profonde.
64. —— sopra acromiale, e di lui propagini.
65. —— cucullare inferiore, e di lui distribuzione.
66. 67. Ramoscelli cucullari medj, e corso di essi.
68. 69. —— cucullari superiori, o ascendenti, e loro distribuzione.

FIGURA II.

Questa figura mostra la parte anteriore della regione frontale e faciale, delle quali regioni ecco quì descritte le diramazioni nervose.

1. 2. 3. 4. 5. 6. 7. 8. 9. 10. 11. Ramoscelli frontali, palpebrali e nasali, che passano dal forame sopra orbitale.

NERVI SOTTO ORBITALI DEL MEDESIMO QUINTO PAIO, APPARTENENTI AD ALTRO RAMOSCELLO, CHE NELLA SUA ESCITA DAL FORAME SOTTO ORBITARIO È CHIAMATO RAMOSCELLO DEI MASSILLARI INFERIORI

1. 2. Rami labiali superiori nati da questo.
3. —— nasali del medesimo.
4. Altro ramo nato separatamente, e discendente per il naso a sinistra.

NERVI DEL MENTO, PROVENIENTI DAL TERZO RAMO DEL QUINTO PAIO, CHE NELL'INGRESSO DAL FORAME MENTONIERO, CHIAMIAMO MASSILLARE INFERIORE

1. 2. Rami del mento, o labiali inferiori.

NERVI BUCCINATORI NASCENTI DAL MEDESIMO RAMOSCELLO

1. 2. 3. Ramoscelli angolari delle labbra.

NERVI DELLE TEMPIE, O AURICOLARI DEL MEDESIMO GERME

1. 2. Ramoscelli che vanno a destra, e a sinistra.

NERVI FACIALI PROVENIENTI DALLA DURA PORZIONE DEL SETTIMO PAIO DEI CERVICALI

1. 2. Rami faciali inferiori.
3. 4. Faciali medj.
5. 6. Faciali superiori, e orbitali esterni.
7. 8. —— sopra massillari a sinistra, che quindi si anastomizzano col ramo del mento, e col secondo paio dei cervicali.

FIGURA III.

Questa figura rappresenta la sommità del capo, ove sono espressi i nervi che in essa ritrovansi.

NERVI OCCIPITALI, PROVENIENTI DAL PRIMO E SECONDO PAIO DEI CERVICALI

1. 2. 3. 4. 5. 6. 7. 8. Rami dei medesimi serpeggianti per la parte destra dell' occipite.

NERVI FACIALI PROVENIENTI DALLA PORZION DURA DEL SETTIMO PAIO DEI CEREBRALI, DETTI ANCORA PICCOLI SIMPATICI

1. 2. 3. 4. Rami faciali inferiori.
5. 6. 7. 8. —— faciali medj.
9. 10. 11. 12. Rami faciali superiori.

NERVI FRONTALI, PROVENIENTI DAL PRIMO RAMO DEL QUINTO PAIO, DETTI ANCORA SOPRA ORBITALI, O OTTALMICI DEL WILLIS

1. 2. Rami frontali esterni.
3. 4. Rami frontali medj.
5. 6. —— frontali interni.
7. 8. —— nasali.

NERVI FACIALI E NASALI PROVENIENTI DAL SECONDO RAMO DEL QUINTO PAIO, DETTO ANCORA MASSILLARE SUPERIORE

1. 2. 3. Rami nasali superficiali del medesimo.
4. Altra propagine detta ancora ramo faciale.

NERVI TEMPORALI PROVENIENTI DA UN RAMO DEL MEDESIMO QUINTO PAIO, DETTO ANCORA MASSILLARE INFERIORE

1. 2. 3. 4. Rami temporali superficiali o auricolari esterni.

FIGURA IV.

Questa figura mostra le parti più profonde del lato della faccia unitamente al sistema dei nervi, ad esse appartenenti.

NERVO SOPRA ORBITALE: RAMO PRIMARIO DEL QUINTO PAIO CEREBRALE, O OTTALMICO DEL WILLIS

1. 1. 1. Rami frontali esterni.
2. 2. Rami sopra ciliari e palpebrali.
3. Rami frontali, o sopra trocleari interni, e superiori del naso.

NERVO MASSILLARE SUPERIORE, CHE È UN ALTRO RAMO DEL QUINTO PAIO

4. Tronco principale nella sua uscita.
5. Ramo nasale ascendente, e di lui escita.
6. —— nasale medio proveniente dal 4. tronco.
7. Nasale inferiore che nasce parimente da esso.
8. Ramo labiale superiore, e
9. Palpebrale inferiore.

NERVO MASSILLARE INFERIORE, CHE NASCE DAL TERZO RAMO DEL QUINTO PAIO, E DI LUI RAMI, CIOÈ

10. Buccinatore.
11. Crotafitico, o temporale profondo, che trafora la parte anteriore del muscolo temporale.
12. Ramo superficiale delle tempie.
13. —— auricolar superiore.
14. —— massillare inferiore, o del mento, nella sua escita.

NERVO FACIALE, O PICCOLO SIMPATICO, CHE NASCE DALLA DURA PORZIONE DEL SETTIMO PAIO CEREBRALE

15. Tronco principale, che esce dal forame stilo mastoideo.
16. 16. Rami faciali inferiori.
17. 17. 17. —— faciali medj.
18. 18. —— faciali superiori, temporali e orbitali

NERVI CERVICALI, PROVENIENTI DAL PRIMO E SECONDO PAIO, TRALASCIATO IL SOTTO OCCIPITALE

19. Rami occipitali del primo paio.
20. —— occipitali del secondo paio, e del medesimo
21. —— auricolari posteriori.

FIGURA V.

Mostra le mammelle e i nervi che ritrovansi in esse.

1. 1. 1. Ultime propagini dei nervi, che nascendo dai cervicali, scorrono nella parte anteriore, e superiore del petto.
2. 2. Rami toracici anteriori superiori delle mammelle, provenienti dall'ultime propagini dei nervi dorsali.
3. 3. 3. Rami toracici anteriori superiori che traforano il corpo glandulare.
4. Ramo toracico mammario medio a sinistra.

5. 5. Altri rami toracici medj anteriori delle mammelle dell'uno e l'altro lato.
6. 6. Rami toracici anteriori inferiori delle mammelle, provenienti dai medesimi dorsali.
7. 7. Altri rami toracici anteriori inferiori delle mammelle.
8. Altro ramoscello toracico anteriore inferiore delle mammelle, soltanto a destra.
9. 9. Rami inferiori esterni delle mammelle provenienti dai toracici laterali.
10. 10. 10. Rami esterni medj delle mammelle, provenienti dai medesimi.

FIGURA VI.

Mostra il dorso del piede sinistro tagliato al di sopra del malleolo, ed i nervi che vi si trovano.

1. Porzione del nervo safeno crurale o maggiore sopra il malleolo interno.

NERVI PERONEI ANTERIORI E POSTERIORI

2. Tronco principale del nervo peroneo anteriore superficiale nell'estremità anteriore e inferiore della gamba, e di lui
3. 4. 5. Rami, che vanno al margine interno della gamba e del dorso del piede, e
6. Bipartizione, quindi
7. 8. 9. Rami che vanno al margine interno del dorso del piede.
10. Ramo, che cammina per il mezzo del dorso del piede.
11. —— che va alla parte media, e interna del dorso.
12. —— digito-dorsale superiore suddiviso.
13. —— digito-dorsale nel margine esterno del secondo dito; da cui proviene il
14. —— digitale nel margine esterno del terzo dito.
15. Propagine del nervo principale peroneo posteriore sotto il malleolare esterno; d'onde
16. Ramo malleolare esterno.
17. —— dorsale esterno medio.
18. Ramoscello principale del peroneo posteriore, dietro il malleolo esterno, e
19. 20. Rami di questo che vanno al mezzo del dorso, e anastomosi col peroneo anteriore.
21. Ramo dorsale proveniente dal tronco 15. e di lui divisione.
22. —— digitale nel margine esterno del quarto dito.
23. Ramo digitale nel margine interno del dito minimo.
24. —— dorsale proveniente dal tronco 18. che va al margine esterno del piede e del dito minimo.
25. —— plantare esterno, che nasce dal medesimo nervo 18.
26. —— dorsale profondo, proveniente dal secondo tronco principale, fra il metatarso del pollice e il secondo dito, e sua divisione.
27. —— digitale, che va al margine esterno del pollice.
28. —— digitale che va al margine interno del secondo dito.
29. Ultime propagini del nervo safeno, lungo il margine interno del pollice.

FIGURA VII.

Mostra la pianta del piede sinistro tagliato nell'estremità inferiore della tibia, ed i nervi che vi si vedono.

NERVO GRAN SAFENO

1. 2. Ultime propagini di questo presso il malleolo, e il margine interno del piede.
3. Ramoscello calcaneo plantare.

NERVO POPLITEO POSTERIORE

4. 4. 4. Ultime propagini lungo il margine plantare esterno del calcagno e del piede.

NERVO TIBIAL POSTERIORE

5. 5. Ramoscelli superficiali, che serpeggiano per la pianta del piede.
6. Tronco primo plantare lungo il margine interno del piede; quindi
7. Ramo digitale, che va al margine interno del pollice.
8. Altro tronco plantare, e di lui divisione: cioè
9. Ramo digitale, che va al margine esterno del pollice.
10. Suddivisione dell'altro tronco 8 plantare, d'onde
11. Altro ramo digitale esterno del pollice, e
12. —— digitale interno del secondo dito.
13. Terzo tronco plantare bipartito.
14. Ramo digitale esterno del secondo dito.
15. Quarto tronco plantare, che va al terzo e al quarto dito.
16. Quinto tronco plantare, e di lui divisione.
17. Ramo digitale esterno del quarto dito.
18. —— digitale interno che va al dito minimo.
19. Sesto tronco plantare, che va lungo il margine esterno del piede.
20. 21. Rami digitali esterni del dito minimo.

STRATO PRIMO
FIG. I
FIG. IV
FIG. V

STRATO PRIMO. Tavola Particolare II

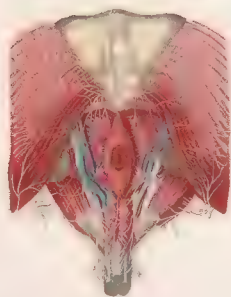

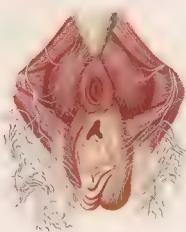

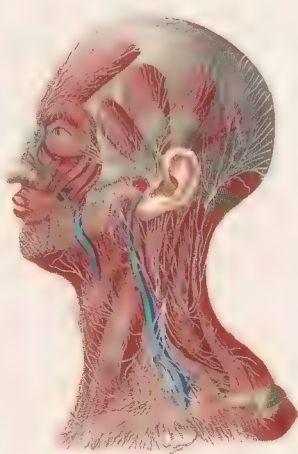

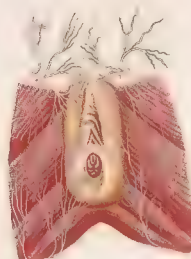

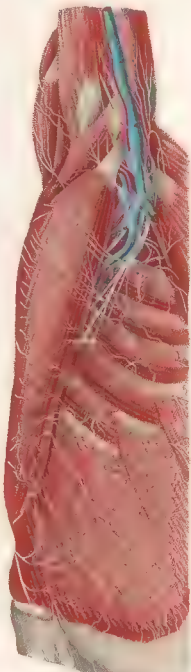

FIGURE PARTICOLARI
DEL
PRIMO STRATO

TAVOLA IV.

FIGURA I.

Rappresenta la parte sinistra del capo e della cervice, e i nervi che in essa si ritrovano.

NERVO FRONTALE, O OTTALMICO DEL WILLIS

1. 1. Tronco principale nella sua escita, e rami da esso prodotti.
2. Ramo sopra orbicolare.
3. —— frontale esterno, o minore.
4. —— frontale medio, o maggiore.
5. —— frontale interno, o anteriore.
6. Ultime propagini anteriori del frontale.

NERVI CUTANEI DELLE TEMPIE, CHE VENGONO DAL MASSILLARE INFERIORE, E QUINDI DAL QUINTO PAIO

1. Uno dei principali tronchi che va con l'arteria delle tempie.
2. Ramoscello temporale anteriore.
3. Altro tronco temporale medio.
4. Ramo posteriore,
5. E di lui corso per questa regione.

NERVI FACIALI, PROVENIENTI DALLA DURA PORZIONE DEL SETTIMO PAIO, E RAMI CHE DI QUÌ PROVENGONO

1. Ramo temporale ascendente.
2. —— zigomatico.
3. —— orbitale superiore esterno.
4. 5. Rami orbitali inferiori esterni.
6. Ramo faciale superiore medio.
7. 8. Rami faciali inferiori.

NERVI OCCIPITALI, PROVENIENTI DAI PRIMI DEI CERVICALI

1. Tronco principale, o occipitale maggiore proveniente dal primo dei cervicali, tralasciato il sotto occipitale, e di lui divisione nel ramo posteriore e anteriore.
2. Nervo occipital posteriore.
3. 4. Rami occipitali posteriori di quì provenienti.
5. Continuazione del tronco principale 1. nella parte laterale dell'occipite.
6. Ramo occipitale laterale di quì proveniente.
7. Altro tronco primario occipitale del medesimo.
8. Ramo auricolare posteriore superiore di quì proveniente.

NERVI DELLA PARTE LATERALE DELLA CERVICE, CHE NASCONO DAL PLESSO CERVICALE SUBCUTANEO

1. Tronco principale, che si osserva verso la metà del collo.

NERVI ASCENDENTI CERVICALI ANTERIORI, E LATERALI DI QUÌ PROVENIENTI

2. Ramo faciale, e parotideo superficiale anteriore.
3. Nervo auricolare, e rami che vanno alla parotide e all'orecchio.
4. Segue il nervo auricolare, e di lui distribuzione nella parte posteriore dell'orecchio.
5. Tronco angolare del nervo 2. che si anastomizza coi faciali della porzion dura del settimo paio.

NERVI CERVICALI DISCENDENTI DEL MEDESIMO

2. Tronco principale discendente lungo il margine esterno del muscolo sterno cleido-mastoideo.
3. Ramo sopra clavicolare, e di lui divisione.
4. —— sternale anterior superiore.
5. —— sternale anteriore medio.
6. —— sternale esterno, o posteriore.
7. —— sopra clavicolare anteriore.
8. — sopra clavicolare medio.

NERVI CERVICALI DISCENDENTI LATERALI POSTERIORI

9. Ramo maggiore del tronco 1. dal qual provengono i sopra acromiali, e scapolari superficiali.
10. Altro ramo maggiore sopra clavicolare posteriore, e esterno.
11. Ramo pettorale posteriore, o omero-pettorale esterno.
12. —— sopra acromiale anteriore.
13. 14. Ramoscelli cucullari superficiali.

NERVI CERVICALI ASCENDENTI LATERALI POSTERIORI

15. 16. Ramoscelli, che appariscono nella parte superiore, fra il muscolo splenio, e lo sterno-cleido-mastoideo.

NERVI SUBCUTANEI ANTERIORI SUPERIORI, MEDJ E INFERIORI DELLA CERVICE

2. Tronco principale, che forma il plesso cutaneo anteriore del collo. Da questo provengono il
3. Ramo anteriore inferiore del collo, e
4. —— anteriore medio inferiore del collo.
5. 6. Rami anteriori superiori del medesimo che si anastomizzano con i faciali inferiori del settimo paio.

FIGURA II.

Rappresenta il lato destro del torace, e la parte superiore destra del braccio, con i respettivi nervi.

NERVO CUTANEO INTERNO

1. Tronco principale, che si fa vedere nel margine interno del muscolo bicipite, e viene avanti colla basilica.

NERVO ULNARE

1. Porzione di esso sotto la basilica, e quindi scorre per il braccio.

NERVO RADIALE

2. 3. Rami che vanno al capo lungo del muscolo tricipite.

NERVI DEL SECONDO PAIO DEI DORSALI

1. Tronco principale brachiale, proveniente dal secondo degli intercostali, che va alla cavità assillare.
2. Ramo che va alla parte posteriore, e interna del braccio.
3. Rami che si anastomizzano col quarto dei dorsali.
4. Continuazione del tronco principale.
5. 6. Rami brachiali posteriori superficiali.
7. Tronco brachiale subcutaneo medio, che viene dalla cavità assillare.
8. Continuazione del medesimo per il braccio.
9. Altro ramoscello che disgiunto dal medesimo tronco 7. si perde sotto la basilica.
10. Tronco brachiale superficiale anteriore, lungo l'arteria assillare, e la vena lunga toracica.
11. Ramo toracico esterno lungo i muscoli pettorali.
12. 13. Rami bicipitali subcutanei.
14. Unione del nervo brachiale esterno col cutaneo interno.
15. Continuazione del medesimo per la parte esterna del braccio.

NERVI ASSILLARI TORACICI POSTERIORI, E SOTTO SCAPOLARI PROVENIENTI DAL BRACHIALE

1. Tronco principale assillare toracico, e sotto scapolare posteriore.
2. Ramo da questo proveniente, e che va al muscolo latissimo del dorso.
3. 4. 5. Rami che traforano il muscolo gran dentato, e che serpeggiano per il medesimo.
6. Ramo sotto scapolare inferiore detto anche grande.
7. 8. Altri rami infra scapolari medj del medesimo, che vanno al muscolo infra scapolare.

NERVI TORACICI E ADDOMINALI ESTERNI SUBCUTANEI, PROVENIENTI DAI DORSALI

1. Tronco primo toracico laterale esterno, proveniente dal quarto paio dorsale.
2. Ramo posteriore, o dorsale che ha origine dall'istesso paio.
3. 4. Rami anteriori, o pettorali, che nascono dal medesimo.
5. Ramoscello che comunica col brachiale del secondo paio.
6. Ramo dorsale sopra il muscolo latissimo del dorso.
7. Continuazione del medesimo ramo posteriore secondo.
8. Ultime propagini sopra il muscolo deltoide.
1. Secondo tronco toracico laterale, proveniente dal quinto paio dorsale.
2. Corso del medesimo alla parte posteriore del dorso.
3. 4. Rami di quì provenienti, che vanno al latissimo del dorso.
5. Altro tronco del medesimo con distinta escita.
6. Ramo ascendente toracico laterale.
7. —— toracico posteriore, o dorsale.
8. Anastomosi col ramo del sesto paio.
1. Terzo tronco toracico laterale, appartenente al sesto paio dorsale.
2. Corso del medesimo alla parte posteriore del dorso.
3. 4. Propagini sopra il muscolo latissimo, e anastomosi col quinto paio dorsale.
5. Altro tronco del medesimo con distinta escita, di quì
6. Ramo discendente toracico laterale, e
7. Ramo ascendente.
8. Tronchetto anteriore, o terzo ramo del medesimo, e
9. Ramo addominale di quì nascente.
1. Quarto tronco toracico laterale appartenente al settimo paio dorsale.
2. Ramo posteriore o dorsale del medesimo.
3. Distribuzione di questo al dorso.
4. Altro tronco anteriore del medesimo.
5. 6. Rami addominali di quì nascenti.
1. Tronco quinto toracico proveniente dall'ottavo paio dorsale.
2. 3. Rami posteriori superiori del dorso.
4. Ramo ascendente toracico laterale.
5. 6. Rami posteriori inferiori del dorso.
7. Tronco anteriore, o discendente del medesimo.
8. Ramoscello del medesimo sotto la quinta digitazione del muscolo grande obliquo.
9. 10. Rami addominali di quì nascenti.
1. Sesto tronco toracico laterale, proveniente dal nono paio dorsale.
2. 3. Rami discendenti anteriori addominali del medesimo.
4. Altro tronco posteriore del medesimo con distinta escita.
5. 6. Rami posteriori dorsali, provenienti dal medesimo.
1. Settimo tronco toracico laterale, proveniente dal decimo paio dorsale.
2. 3. Rami anteriori addominali di quì nascenti.
1. Tronco toracico laterale ottavo, proveniente dall'undecimo paio dorsale.
2. Ramoscello ascendente superior posteriore.
3. 4. Rami anteriori discendenti addominali.
5. Ramoscello discendente posteriore inferiore del dorso.
1. Tronco addominale laterale, proveniente dal dodicesimo paio dorsale.
2. 3. Rami anteriori superiori addominali.
4. Ramo anteriore inferiore addominale.
5. —— gluteo superiore tagliato.
6. 7. Rami femorali esterni tagliati.

FIGURA III.

Porzioni delle parte genitali virili esterne presso il podice, e loro nervi.

NERVI PUDENDI, E DISTRIBUZIONE DI QUESTI A DESTRA, E A SINISTRA

11. 11. Tronchetti glutei posteriori interni.
12. 12. —— glutei medj interni.
13. 13. —— glutei, ed emorroidali posteriori, appartenenti all'ultime propagini dei sacri.
14. 14. —— glutei interni, parimente appartenenti ai nervi pudendi interni.
15. 15. —— altri glutei, propagini dei medesimi pudendi, che continuano con i
16. 16. Tronchi pudendi posteriori, che appartengono agli ischiatici superficiali, o posteriori della gamba.
17. 17. 18. 18. Rami pudendi, ed emorroidali superficiali di quì nascenti.

19. 19. Nervi pudendi interni, e divisioni di questi in tronchi principali superficiali e profondi.
20. 20. Rami emorroidali medj, provenienti dai medesimi pudendi.
21. 21. Tronchi principali pudendi superficiali; di qui provengono i
22. 22. Rami pudendi, ed emorroidali anteriori, ed i
23. 23. Rami pudendi esterni.
24. 24. Corso dei principali tronchi, e
25. 25. Divisione dei medesimi.
26. 26. Distribuzione dei medesimi nervi sopra la faccia posteriore del pene.
27. 27. Tronchi pudendi interni, e luogo ove si fanno più profondi.
28. 28. Rami pudendi laterali, ai tronchi 16. 16. appartenenti.
29. 29. Corso di questi, e distribuzione nelle parti laterali e nella faccia posteriore del pene.

FIGURA IV.

Parti genitali muliebri esterne e loro nervi.

NERVI PUDENDI PROVENIENTI DAL TRONCO MAGGIORE, CHE VANNO A SINISTRA

1. 2. Ramoscelli emorroidali posteriori con distinte escite.
3. Tronco profondo, che va ai muscoli trasversi del perineo, e all' erettore della clitoride.
4. Luogo dove apparisce il tronco pudendo principale.
5. Divisione del medesimo d' onde di ramo profondo si fa superficiale.
6. Ramo pudendo profondo, o dorsale della clitoride.
7. Tronco superficiale principale.
8. Ramo emorroidale medio.
9. —— emorroidale anteriore.
10. Rami pudendi posteriori, che vanno al muscolo costrittore della vagina.
11. Ramo pudendo anteriore, che va al prepuzio del clitoride.
12. Anastomosi del medesimo ramo, con l'ultima propagine dei nervi lombari, che scorrono lungo il ligamento rotondo.

MEDESIMI NERVI A DESTRA

1. Tronco principale, proveniente dal nervo pudendo.
2. Bipartizione del medesimo, d' onde nasce il
3. Ramo emorroidale posteriore.
4. —— emorroidale anteriore.
5. Tronco principale pudendo, e di lui divisione.
6. Ramo pudendo profondo, o dorsale del clitoride.
7. Tronco principale superficiale.
8. Ramo pudendo posteriore superficiale che va alla parte posteriore del labbro esterno.
9. Ramo pudendo medio subcutaneo, che va alla parte media del medesimo labbro.
10. Ramo pudendo anteriore superficiale, e di lui anastomosi con i lombari, che scorrono lungo il ligamento rotondo.
11. Tronco lombare, che unito col precedente circonda la parte anteriore del labbro esterno.
12. Altro tronco lombare, che va alla medesima parte.

FIGURA V.

Mostra di nuovo le parti genitali muliebri esterne, e loro nervi.

NERVI PUDENDI ANTERIORI PROVENIENTI DAI LOMBARI A DESTRA, E A SINISTRA

1. 1. Uscita dei nervi pudendi dall'anulo inguinale nella parte anteriore, e loro divisione.
2. 2. Rami ascendenti, e
3. 3. —— anteriori, che vanno al monte di venere.
4. 4. —— che vannno al tegumento della parte anteriore dell' uno e l'altro labbro esterno.
5. 6. —— nella parte destra soltanto, che vanno alle glandule inguinali linfatiche, e alla parte superiore, e interna del femore.

NERVI PUDENDI POSTERIORI, CHE DAL FEMORALE SUBCUTANEO POSTERIORE VANNO A DESTRA E A SINISTRA

1. 1. 1. 1. Andamento dei medesimi in diverse parti lungo il margine delle natiche.
2. 2. 2. 2. Divisione e distribuzione dei medesimi sopra i muscoli del femore, e la parte posteriore dell' uno e l'altro labbro esterno.
3. 3. 3. Corso, e suddivisioni per le medesime parti.
4. Ramo soltanto visibile nella parte destra, che va all' interno del femore.

FIGURA VI.

Faccia anteriore dell' orecchia sinistra e suoi nervi.

NERVI AURICOLARI DEL 5.° E 7.° PAIO CEREBRALE, E DEL 2.° CERVICALE

1. Tronco principale del 7.° paio che passa per il foro stilo mastoideo, e sue propagini faciali principali tagliate.
2. Ramoscello faciale del 5.° paio, o massillare inferiore, e sue anastomosi col
3. Ramo auricolare anteriore del medesimo, detto anche massillare o temporale superficiale.
4. Ramo auricolare anteriore del secondo paio cervicale e sua anastomosi colla propagine inferiore del nervo faciale.
5. Tronchetti auricolari principali del medesimo paio.
6. Di nuovo il medesimo ramo 4. dopo aver traforato il lobulo.
7. Altro tronco del medesimo ramo, che va alla prominenza dell' antitrago.
8. 9. Ramoscelli auricolari anteriori superiori del medesimo 2.° paio, provenienti dal piccolo ramo occipitale.

FIGURA VII.

Faccia posteriore dell' orecchia sinistra, e suoi nervi.

NERVI AURICOLARI PROVENIENTI DAL 1. 2. 3. 4. 5. 6. E 7. PAIO CERVICALE

NERVO AURICOLARE PRINCIPALE, E SUE PROPAGINI

1. Ramo parotideo superficiale, e auricolare anteriore.
2. —— posteriore inferiore dell' elice.
3. —— posteriore inferior lobulare.
4. Ramo auricolar posteriore maggiore.
5. Altro tronco del medesimo 2.° paio detto ancora piccolo auricolare.
6. Gran tronco auricolare posteriore del medesimo, che nasce dal piccolo occipitale.
7. Tronco auricolare, appartenente al faciale, che nasce dal 7.° paio, e sua divisione.
8. Ramo auricolare posteriore di quì proveniente.
9. —— temporo-occipitale proveniente dall'istesso.
10. Continuazione, e recisione del tronco faciale inferiore del medesimo.

Mascagni VEDUTA POSTERIORE DEL CORPO UMANO Strato Primo Tav III Lu
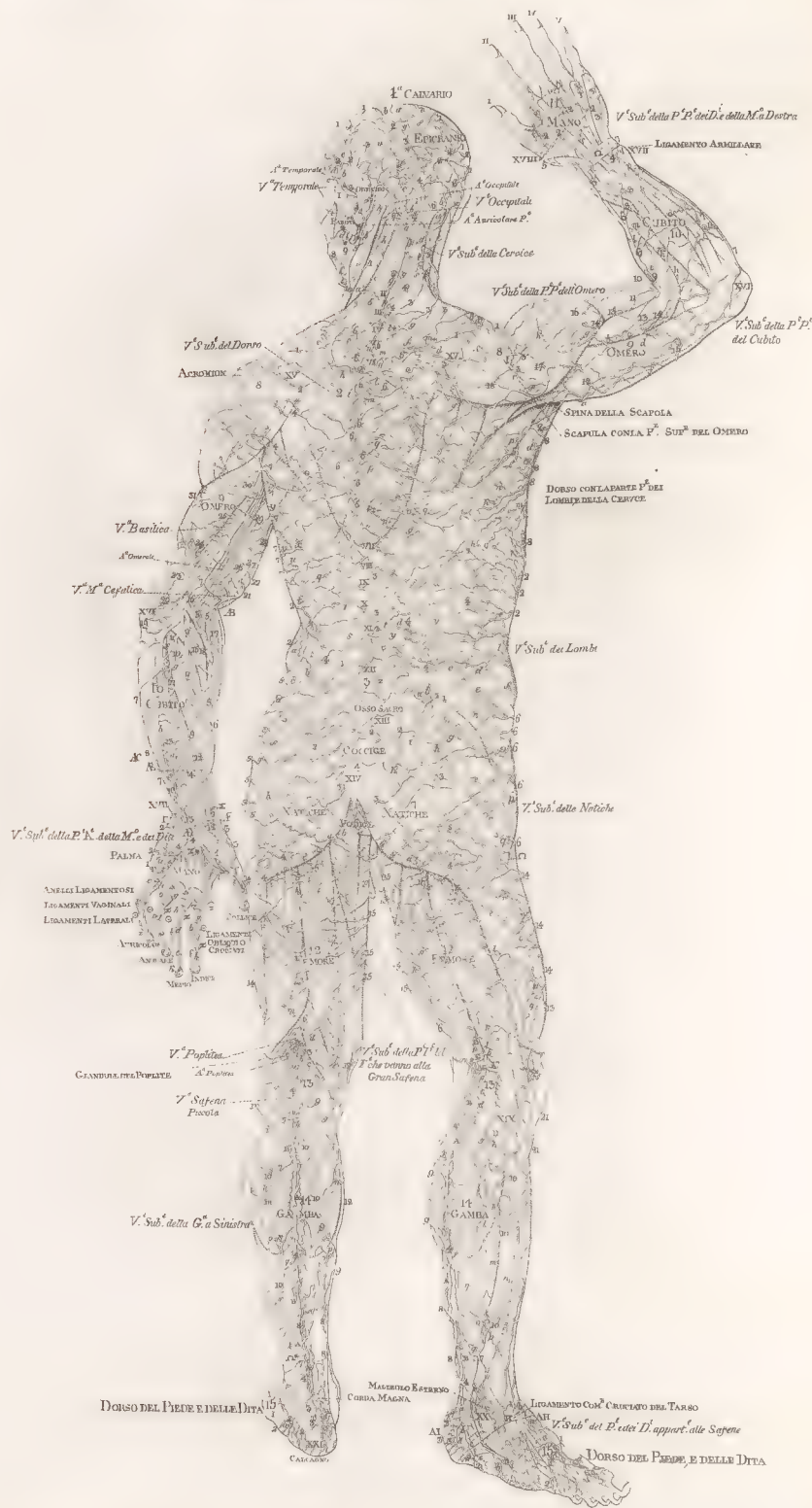

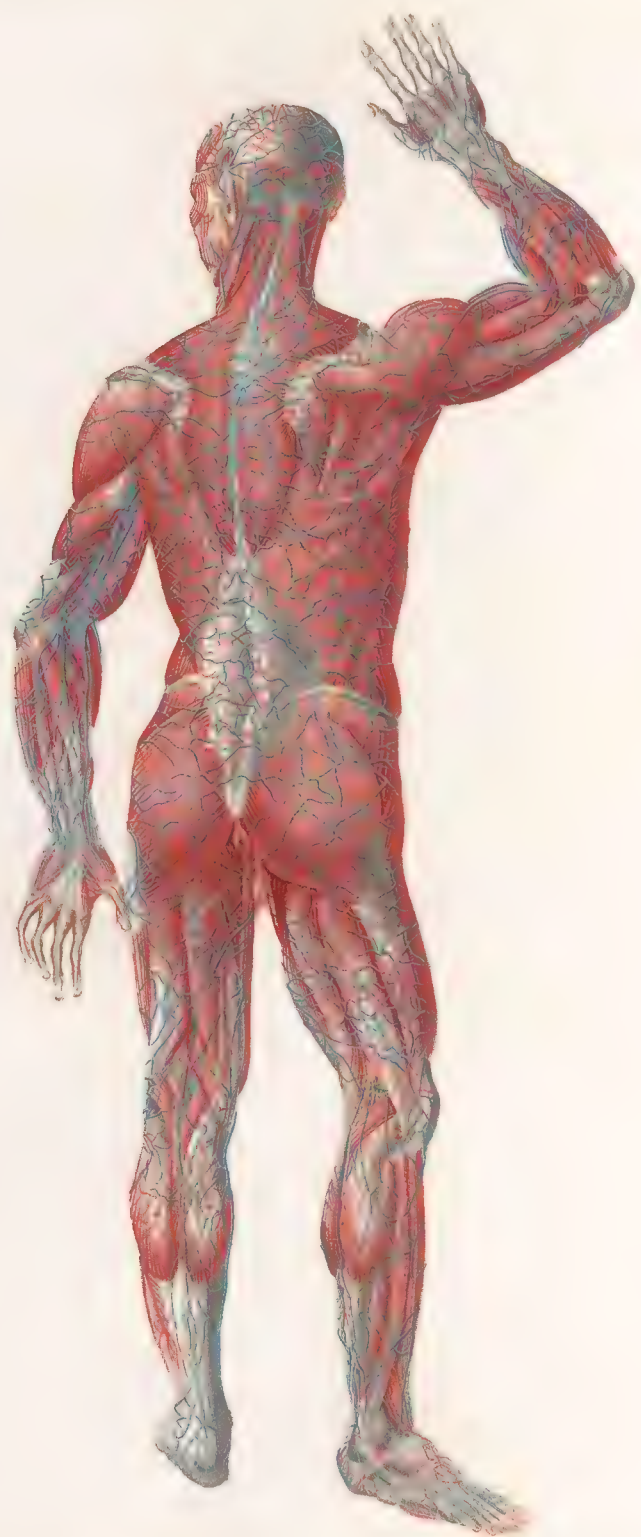

PRIMO STRATO
DEL
CORPO UMANO
NELLA FACCIA POSTERIORE

TAVOLA III.

Questa figura mostra la faccia posteriore del Corpo Umano, spogliata del comun tegumento. Quivi come nella prima figura, la quale presenta la faccia anteriore, si osservano i sistemi dell' arterie e delle vene, come pure quella parte di muscoli di cui si forma il primo strato.

Ecco pertanto la serie delle regioni, che appartengono a questa figura.

1. Regione posteriore laterale del cranio.
2. » della cervice, del dorso e dei lombi.
3. » sacra.
4. » del coccige.
5. » del podice.
6. » sessuale.
7. » delle natiche.
8. » scapolare, e superiore dell' omero.
9. » omerale esterna a destra, interna a sinistra.
10. » cubitale esterna a destra, interna a sinistra.
11. » esterna e dorsale della mano a destra, interna a sinistra, o palmare insieme con i diti: cioè I. II. III. IV. V.
12. » femorale posteriore e interna a sinistra, posteriore ed esterna a destra.
13. » poplitea.
14. » crurale posteriore a sinistra, posteriore ed esterna a destra.
15. » Regione laterale del piede, e dorsale esterna a destra insieme coi diti; e posteriore del calcagno a sinistra.

OSSA

I. Apofisi zigomatica.
II. —— spinosa dell' ultima vertebra cervicale.
III. —— spinosa della prima vertebra del dorso.
IV. ———— della seconda del dorso.
V. ———— della terza.
VI. ———— della quarta.
VII. Processo spinoso dell' undecima.
VIII. ———— della duodecima.
IX. ———— della prima dei lombi.
X. ———— della seconda.
XI. ———— della terza.
XII. ———— della quarta.
XIII. Osso sacro.
XIV. Coccige.
XV. Spina della scapola con il processo dell' acromion a destra.
XVI. Olecrano a destra e a sinistra.
XVII. Capitello dell' ulna a destra e a sinistra.
XVIII. I primi tre ossi del metacarpo a destra.
XIX. Capitello della fibula a destra.
XX. Malleolo esterno a destra.
XXI. Calcagno a sinistra.

LIGAMENTI

Ψ. Ψ. Ligamento cervicale posteriore.
Ω. Ligamento armillare a destra.
Γ. Ligamento trasverso del carpo a sinistra.
Σ. Ligamento anulare, che unisce il tendine del muscolo lungo supinatore a sinistra.
Φ. Ligamenti laterali dei diti a sinistra.
Ξ. Ligamenti vaginali della prima e seconda falange dei diti a sinistra.
Δ. Ligamenti anulari dei medesimi diti.
Θ. Ligamenti obliqui e cruciati.
Σ.* Espansione palmare.
Π. Ligamento cruciato comune e superficiale, o tarseo del piede destro.
Ω. Porzione della Calza aponeurotica della gamba sinistra.

ORGANI E GLANDULE

A. Parte posteriore esterna dell' orecchia a sinistra.
B. Glandula parotide a sinistra, e
+ Dutto stenoniano della medesima.
C. Piccola porzione della glandula submassillare a sinistra.
D. Piccola porzione della parte posteriore del pene.
E. Piccola porzione del dartos che ricopre i testicoli.

ARTERIE

ARTERIE DEL CRANIO

ARTERIE TEMPORALI

a. b. c. Ultime propagini dell' arteria temporale destra nella sommità del cranio.
a. Escita del tronco principale temporale sinistro.
b. Ramo auricolare superiore anteriore.
c. — orbicolare superiore esterno.

d. Ramo frontale inferiore.
e. f. Ramoscelli frontali superiori.

ARTERIA AURICOLAR POSTERIORE, UNITA AD ALCUNI RAMOSCELLI DELL' ARTERIA MASSILLARE INTERNA

a. Ultime propagini dell' auricolare cervicale a destra.
a. Escita del tronco principale a sinistra.
b. Ramo mastoideo di quì proveniente.
c. — faciale inferiore proveniente dalla massillare interna.
d. — faciale medio dalla medesima.
e. Ramoscello masseterino, e
i. — orbitale esterno inferiore che serpeggiano per la faccia.
f. Continuazione dell' arteria auricolare posteriore.
g. Anastomosi di questa coll'arteria sotto-occipitale.
h. Continuazione del ramo mastoideo 6., e di lui distribuzione nell' occipite.

ARTERIE OCCIPITALI

a. a. Escita di ambedue i tronchi principali, che sono più cospicui a sinistra.
b. b. Ramoscelli occipitali inferiori.
c. c. Continuazione del tronco principale sopra l' occipite.
d. Anastomosi di questo coll'arteria auricolar posteriore a sinistra; quindi
e. f. g. Rami occipitali posteriori.
d. e. — occipito-cervicali discendenti a destra.
f. g. — questi di nuovo a sinistra.
h. Ramoscello occipito-cervicale che discende sopra il muscolo splenio del capo.

ARTERIE SUBCUTANEE CERVICALI, DORSALI E LOMBARI A DESTRA

PICCOLI TRONCHI ARTERIOSI SOPRAOMERALI, DORSALI E CERVICALI CHE QUI SERPEGGIANO, I QUALI APPARTENGONO AL CERVICALE TRASVERSO, E AL SOPRA SCAPOLARE

a. Ramoscello sopra acromiale lungo il margine esterno e superiore del muscolo cucullare.
b. Ramo cucullare anteriore lungo il medesimo margine.
c. d. e. f. Ramoscelli sopra scapolari, e cucullari superiori.
g. Ramo angolare, o scapolare superiore interno.
h. i, Rami cucullari inferiori del dorso che traforano la parte carnosa di questo muscolo.
k. l. m. n. o. p. q. Altri rami cucullari interni che perforando la parte tendinosa di questo muscolo lungo le apofisi spinose delle vertebre, si fanno superficiali.
r. s. Ramoscelli cucullari superiori cervicali appartenenti alla medesima.

PICCOLI TRONCHI ARTERIOSI DORSALI INTERNI APPARTENENTI AI RAMI POSTERIORI DELLE ARTERIE LOMBARI, E INTERCOSTALI

l. m.* n.* o.* p.** Ramoscelli cucullari inferiori, o dorsali interni.
q. r. s. Ramoscelli lombari superiori,
t. u. v. —— medj,
x. y. z. —— inferiori; i quali tutti scorrono per la parte tendinosa dei muscoli del dorso.

PICCOLI TRONCHI ARTERIOSI DORSALI ESTERNI, APPARTENENTI ALL' ARTERIE LOMBARI E INTERCOSTALI

a. b. c. d. Ramoscelli dorsali esterni inferiori.
e. f. g. h. i. k. l. Ramoscelli dorsali esterni medj.
m. n. o. p. q. r. s. —— superiori, dei quali la maggior parte trafora il muscolo latissimo del dorso.

MEDESIMI VASI ARTERIOSI A SINISTRA

PICCOLI TRONCHI ARTERIOSI CERVICALI DORSALI INTERNI, APPARTENENTI ALL' ARTERIA CERVICALE TRASVERSA, E SOPRA SCAPOLARE

a. Egresso di un ramo del medesimo tronco lungo il margine superiore ed esterno del muscolo trapezio.
b. c. Ramoscelli cucullari superiori esterni.
d. e. f. g. Ramoscelli cucullari superiori e dorsali interni.
h i. k. l. —— superiori medj, e dorsali interni, che traforano ora la parte tendinea, ora la parte carnosa del medesimo muscolo.

PICCOLI TRONCHI ARTERIOSI DORSALI INTERNI, APPARTENENTI AI RAMI POSTERIORI DELL' ARTERIE INTERCOSTALI, DELL' AORTICHE E DELLE LOMBARI

m. n. o. p. Ramoscelli cucullari inferiori e dorsali interni.
q. r. s. Ramoscelli lombari superiori medj, e inferiori interni.

PICCOLI TRONCHI ARTERIOSI DORSALI ESTERNI, APPARTENENTI AI LOMBARI E INTERCOSTALI

t. u. v. Ramoscelli dorsali inferiori esterni.
x. y. z. —— esterni medj, i quali traforano la parte carnosa del muscolo latissimo del dorso.

ARTERIE SCAPULARI E SUPERIORI DELL' OMERO A DESTRA

TRONCHI ARTERIOSI SUBCUTANEI DIVISI, APPARTENENTI ALLA SCAPOLARE INFERIORE, E ALLA CIRCONFLESSA POSTERIORE

a. b. c. Ramoscelli scapolari inferiori, che escono dal muscolo infra scapolare, e gran rotondo.
d. Ramoscello, che esce dal muscolo latissimo del dorso vicino al di lui tendine.
e. f. g. h. i. k. l. Ramoscelli deltoidei posteriori.

ARTERIE OMERALI DELLA MEDESIMA PARTE

TRONCHI ANTERIORI SUBCUTANEI, APPARTENENTI ALL' ARTERIA COLLATERALE ESTERNA OMERALE.

a. Ramo tricipite superiore posteriore.
b. c. d. e. Ramoscelli brachiali esterni nella loro escita, accompagnati dal nervo cutaneo posteriore superiore del braccio.
f. Ramoscello tricipite posteriore medio.

ARTERIE CUBITALI PARIMENTE A DESTRA

TRONCHI ARTERIOSI SUBCUTANEI APPARTENENTI ALL' ARTERIA RADIALE, ULNARE E INTEROSSEA SUPERIOR POSTERIORE

g. h. i. k. Ramoscelli cubitali superiori e radiali esterni.
l. m. Ramoscelli cubitali esterni medj,
n. o. —— interni superiori, provenienti dall'interossea superiore.
p. q. —— inferiori interni sopra il capitello dell'ulna, appartenenti all' ulnare.

ARTERIE DORSALI DELLA MANO A DESTRA

TRONCHI ARTERIOSI SUBCUTANEI, APPARTENENTI AL RADIALE

r. Ramoscello metacarpeo dorsale inferiore, fra il dito indice e medio.

s. Altro ramoscello metacarpeo dorsale medio, fra il pollice e l' indice.

t. Escita di un altro ramoscello fra il metacarpo del pollice e dell'indice, e di lui divisione lungo il margine ulnare del pollice, e lungo il margine radiale dell' indice.

u. Ultimo ramoscello metacarpeo superiore, fra il dito medio e l' anulare.

ARTERIE SCAPOLARI E SUPERIORI DELL' OMERO A SINISTRA

TRONCHI ARTERIOSI SUBCUTANEI APPARTENENTI ALLA SCAPOLARE E ALLA CIRCONFLESSA

a. Ramoscello sopra-acromiale proveniente dalla scapolar superiore.

b. —— deltoideo proveniente dalla scapolare inferiore.

c. *d*. Ramoscelli deltoidei provenienti dalla circonflessa posteriore.

ARTERIE OMERALI PARIMENTE A SINISTRA

AB. Parte dell'arteria omerale nell' estremità inferiore dell' omero.

e. Arteria collaterale interna, la quale accompagna il nervo cubitale.

ARTERIE CUBITALI

TRONCHETTI ARTERIOSI SUBCUTANEI, APPARTENENTI ALL' ARTERIE OMERALE ED ULNARE

f. *g*. Ramoscelli cubitali superiori, provenienti dall' omerale.

AC. Escita dell'arteria ulnare nella terza parte inferiore del cubito.

a. *b*. *c*. Ramoscelli cubitali inferiori serpeggianti al di sopra.

d. Ramoscello carpo-palmare.

AD. Discesa dell' arteria palmare alla palma della mano.

AE. Escita dell' arteria radiale nella terza parte inferiore dell' antibraccio.

ARTERIE PALMARI A SINISTRA

ARTERIE PALMARI E DIGITALI APPARTENENTI ALL' ULNARE

a. Escita del quarto tronco palmare, e sua divisione tra l' indice e il medio.

b. *c*. Ramo digitale che scorre lungo il margine ulnare del dito indice, e sua anostomosi coll' arteria digitale radiale.

d. *e*. *f*. Ramo digitale che va al margine radiale del dito medio.

g. Escita del terzo tronco palmare, e sua divisione tra il medio e l' anulare.

h. *i*. *k*. Ramo digitale che va al margine ulnare del dito medio.

l. *m*. —— digitale, che va al margine radiale dell'anulare.

n. Escita del secondo tronco palmare tra l' anulare e il minimo.

o. *p*. *q*. Ramo digitale, che va al margine ulnare del dito anulare.

r. *s*. Ramo digitale, che va al margine radiale del dito minimo.

t. Escita del primo tronco palmare.

u. *v*. Ramoscelli palmari superiori.

x. *y*. *z*. Ramo digitale che va al margine ulnare del dito minimo.

AF. Luogo ove l' arteria radiale guadagna il dorso e prende il nome di dorsale.

a. Escita del ramo palmare superficiale della medesima.

b. *c*. Ramo digitale, che va al mergine radiale del pollice.

d. *e*. Altro ramo digitale, che va al margine ulnare del medesimo.

f. Escita del tronco palmare profondo della medesima arteria.

g. *h*. Ramo digitale, che va al margine radiale del dito indice, e sua anastomosi coll'arteria ulnare in cima dello stesso dito.

ARTERIA DELLE NATICHE A DESTRA

TRONCHETTI SUBCUTANEI APPARTENENTI ALL'ULTIMA LOMBARE, ALLA GLUZIA, E ALLA CIRCONFLESSA ESTERNA

a. *b*. Ramoscelli glutei lombari interni.

c. *d*. *e*. *f*. Ramoscelli glutei lombari esterni, ambedue superiori.

g. *h*. *i*. *k*. —— medj.

l. *m*. *n*. —— esterni inferiori.

o. *p*. *q*. *r*. —— trocanterici, e femorali esterni.

s. Ramoscello gluteo inferiore.

QUESTE DI NUOVO A SINISTRA

a. *b*. Ramoscelli glutei lombari superiori interni.

c. *d*. *e*. —— superiori esterni.

f. *g*. *h*. —— medj esterni.

i. Ramoscello gluteo medio interno.

ARTERIE FEMORALI A DESTRA

TRONCHETTI SUBCUTANEI APPARTENENTI ALL' ISCHIADICA, ALLA FEMORALE, E ALLA COLLATERALE INTERNA ED ESTERNA; COME PURE ALLA POPLITEA

a. *b*. *c*. Ramoscelli glutei inferiori e pudendi posteriori.

d. *e*. *f*. —— femorali superiori posteriori.

g. *h*. *i*. —— posteriori interni.

k. Ramoscello femorale posteriore inferiore.

l. —— posteriore esterno.

m. *n*. *o*. Ramoscelli femorali esterni superiori.

p. Ramoscello femorale esterno medio.

q. —— inferiore.

r. *s*. Ramoscelli rotulari esterni, e inferiori del femore.

QUESTE DI NUOVO A SINISTRA

a. *b*. *c*. Ramoscelli glutei inferiori, e pudendi posteriori.

d. *e*. *f*. —— femorali posteriori fino al poplite.

g. Ramoscello femorale interno.

h. *i*. Ramoscelli femorali esterni superiori.

k. *l*. —— medj.

m. Ramoscello femorale esterno inferiore.

ARTERIE POPLITEE A DESTRA

AG. ARTERIA POPLITEA

a. Luogo ove è osservabile.

b. Ramo articolare superiore interno.

ARTERIE DELLA GAMBA A DESTRA

TRONCHI SUBCUTANEI APPARTENENTI ALLA POPLITEA, E ALLA PERONEA

c. *d*. *e*. Ramoscelli poplitei esterni e superiori della polpa della gamba.

f. Ramoscello popliteo che scorre vicino alla piccola safena,

f. Il quale di nuovo esce nella parte inferiore.

g. h. Ramoscelli poplitei vicino ai nervi subcutanei posteriori, lungo il margine esterno della gamba.

i. Altro ramoscello popliteo interno, e superiore della polpa.

k. l. m. Ramoscelli peronei medj della medesima.

n. Ramoscello peroneo, che segue nell' uscita il nervo popliteo esterno.

o. p. Ramoscelli peronei inferiori della polpa.

q. r. Ramoscelli malleolari esterni.

LE MEDESIME A SINISTRA

TRONCHETTI APPARTENENTI ALLA POPLITEA, ALLA TIBIAL POSTERIORE E ALLA PERONEA

AG. Tronco principale dell' arteria poplitea;

a. a. Spazio del ginocchio ove si osserva, e rami che quindi ne nascono.

b. Arteria articolare superiore interna.

c. ——— media interna, o adiposa;

d. ——— superiore superficiale.

e. Ramoscello popliteo superiore interno.

f. ——— che accompagna i nervi subcutanei posteriori.

g. h. i. k. l. m. Ramoscelli poplitei superiori della polpa.

n. o. p. q. Ramoscelli tibiali, e peronei medj della polpa.

r. s. t. Ramoscelli tibiali e peronei inferiori.

ARTERIE DEL CALCAGNO A SINISTRA

u. v. Ramoscelli tibiali del calcagno interno.

x. Ramoscello peroneo dorsale esterno.

ARTERIE DORSALI DEL PIEDE A DESTRA

AH. Tronco principale dell' arteria tibiale anteriore.

a. a. Luogo ove apparisce.

b. c. Ramoscelli dorsali superiori interni.

a. Escita dell' arteria plantare profonda, fra il metatarso del primo e secondo dito.

b. Ramoscello dorsale ascendente.

c. ——— che serpeggia per il dorso del pollice.

AI. ARTERIA PERONEA

a. Escita del tronco principale superficiale sotto il malleolo esterno.

b. e. Ramoscelli dorsali superiori esterni, e sotto malleolari.

d. Ramoscello posteriore del calcagno;

e. ——— anteriore.

a. Escita del tronco tarseo esterno; e di questo

b. Corso lungo il margine esterno e medio del piede.

a. Escita di un altro ramoscello plantare, e

b. Corso di esso per il margine esterno e plantare del piede.

VENE

VENE DELLA PARTE CAPILLATA

VENE SUBCUTANEE DELLA MEDESIMA

1. 1. 1. 1. 1. Tronchetti superficiali della parte anteriore superiore, e posteriore del capo, e

2. 2. 2. 2. 2. Corso e unione dei medesimi colle temporali auricolari e occipitali.

VENA TEMPORALE

3. 3. 3. Principio di questa, corso e fine.

4. 4. Ramoscelli temporo-auricolari, e auricolo-occipitali.

5. Tronco principale della vena auricolare posteriore.

VENE OCCIPITALI

6. 6. Tronchetti venosi occipitali superiori e inferiori.

7. Tronco principale della vena occipitale.

VENE SUBCUTANEE LATERALI DELLA FACCIA, E DEL COLLO

8. Ramo labiale inferiore.

9. Porzione della vena faciale.

VENA GIUGULARE ESTERNA

10. Ramo medio della medesima.

VENE CERVICALI A DESTRA E A SINISTRA

1. 1. Tronchetti venosi cervicali superiori che si uniscono con gli occipitali.

2. Ramoscello cervicale medio che si unisce con i cervicali inferiori.

3. 3. 3. 3. 3. Rami cervicali inferiori, e laterali che si anastomizzano con i dorsali.

4. 4. 4. 4. Rami cervicali inferiori, e unione di questi con i profondi.

VENE SUBCUTANEE DORSALI A DESTRA, E A SINISTRA

1. 1. 1. Rami dorsali, o sopra scapolari.

2. Ramo sotto acromiale a sinistra.

3. 3. 3. Rami acromiali e deltoidei posteriori, e anastomosi di questi con gli omerali, i quali si osservano soltanto a destra.

4. 4. Rami deltoidei, e anastomosi di questi con i dorsali a sinistra.

5. Ramo dorsale laterale che comunica con l'assillare, e col brachiale a destra.

6. 6. 6. 6. 6. 6. 6. 6. 6. 6. 6. Anastomosi dei superficiali con i profondi dorsali, e delle vene della parte destra con quelle della sinistra, lungo la spina dorsale.

7. 7. 7. 7. 7. 7. Rami toracici laterali, e loro anastomosi, con i primi lombari a sinistra.

8. 8. 8. 8. Questi di nuovo a destra.

9. Ramo dorsale che comunica con gl'intercostali profondi a destra.

VENE SUBCUTANEE LOMBARI

1. Ramo lombare a destra.

2. 2. 2. 2. 2. Rami lombari laterali a destra, e a sinistra.

3. 3. 3. Rami anastomotici fra i destri, e i sinistri.

4. 4. 4. 4. Rami lombari che comunicano con le vene profonde a destra e a sinistra.

VENE SUBCUTANEE PUDENDE

1. 1. 1. Rami glutei e sacri superiori, anastomosi dei destri con i sinistri e dei superficiali con i profondi.

2. 2. 2. Rami glutei e sacri medj, e loro anastomosi a destra con i profondi.

3. 3. 3. Rami glutei coccigei, con i coccigei interni a sinistra, come pure con gli emorroidali esterni a destra anastomizzati.

4. 4. 4. 4. 4. Rami glutei inferiori interni uniti a destra e a sinistra con i femorali.

5. 5. 5. 5. 5. Rami glutei inferiori esterni, medj e superiori a sinistra.
6. 6. 6. 6. 6. Rami glutei inferiori esterni medj, e inferiori a destra.

VENE DORSALI DELLA MANO A DESTRA

VENE SUBCUTANEE DELLA PARTE POSTERIORE DEI DITI E DELLA MANO, FINO ALLA CUBITALE

1. 1. 1. Ramoscelli digitali del pollice, dell'indice e dell'anulare.
2. 2. 2. 2. Vene chiamate *salvatelle*, e plesso dorsale della mano.
3. 3. Ramoscelli dorsali lungo il margine ulnare provenienti dalla palma della mano.
4. Anastomosi di questi con le *salvatelle* sopra il ligamento armillare.
5. Ramoscelli dorsali, che dalla palma della mano scorrono lungo il margine radiale.

VENE CUBITALI POSTERIORI

VENE SUBCUTANEE DELLA PARTE POSTERIORE DEL CUBITO

6. 6. 6. Origini della vena cefalica minore, o radiale esterna.
7. 7. 7. Vena ulnare superficiale, o cubitale esterna.
8. 8. Ramoscelli che comunicano colle vene profonde della parte inferiore del cubito.
9. Tronchetto cubitale superiore, o continuazione della cefalica minore.

VENE OMERALI

VENE SUBCUTANEE DELLA PARTE POSTERIORE DELL'OMERO

10. Tronco della medesima cefalica che si anastomizza coll'omerale profonda.
11. Altro ramo che comunica colla medesima omerale fra il muscolo tricipite, e lungo supinatore.
12. Ramo omerale posteriore inferiore.
13. —— medio.
14. 14. Rami omerali posteriori superiori che si riuniscono con i dorsali laterali.
15. 15. Porzione della vena cefalica.
16. Tronco omerale superficiale, che si unisce con le vene deltoidee profonde.
17. Altro ramo, che comunica colle medesime deltoidee e dorsali.
18. Ramoscelli deltoidei superiori che imboccano nei dorsali.

VENE PALMARI DELLA MANO SINISTRA

VENE SUBCUTANEE DELLA PARTE ANTERIORE DEI DITI, E DELLA MANO

1. Ramoscello superiore palmare lungo il margine ulnare.
2. 2. Ramoscelli inferiori palmari, lungo il medesimo margine, che si uniscono con i dorsali.
3. 3. Ramoscelli palmari che si anastomizzano con i dorsali lungo il margine radiale.
4. 4. 4. 4. Rami palmari interni che si riuniscono con i profondi del medesimo nome.

VENE CUBITALI ANTERIORI

VENE SUBCUTANEE DELLA PARTE ANTERIORE DEL CUBITO

5. 5. 5. Vena mediana cefalica, e di lei corso per il cubito.
6. 6. Rami radiali superficiali, corso e fine di questi nella mediana cefalica.
7. 7. 7. 7. Origine, e corso della vena basilica dall'antibraccio fino all'ascella.
8. Ramoscello della faccia posteriore inferiore del cubito, che va alla vena superiore.
9. 9. 9. Rami cubitali medj, e loro anastomosi colla basilica e colla cefalica.
10. 10. Rami ulnari, e unione di questi con i cubitali medj.
11. 11. 11. Altri ramoscelli ulnari, e loro anastomosi colla basilica.
12. 12. Rami radiali superficiali, e loro unione colla cefalica e con i radiali profondi.
13. 13. Anastomosi delle ulnari superficiali colle profonde lungo l'antibraccio.
14. Anastomosi delle ulnari, e delle radiali medie profonde nella parte inferiore dell'antibraccio.
15. Tronco maggiore radiale superficiale, e unione di questo colla cubitale media vicino al cubito.
16. Anastomosi della vena cubitale profonda colla basilica.
17. Continuazione del tronco cubitale profondo detto ancora omerale.
18. Unione della vena mediana cefalica colla profonda cubitale e colla basilica.
19. Ramoscelli olecranei posteriori inferiori;
20. —— posteriori superiori.
21. Ramo omerale esterno inferiore che si unisce colla basilica.
22. —— inferiore esterno che si unisce con i profondi.
23. —— interno.
24. —— interno medio.
25. —— interno medio superiore di quì nascente.
26. 27. Rami omerali esterni medj.
28. 29. —— omerali esterni superiori che comunicano con gli assillari.
30. 31. —— omerali superiori interni che vanno all'assillare.

VENE DORSALI DEL PIEDE E DEI DITI A DESTRA

VENE SUBCUTANEE DEL PIEDE E DEI DITI, CHE VANNO ALLA SAFENA

1. 1. 1. 1. 1. Rete venosa digitale e dorsale del piede destro.
2. 2. 2. Ramoscelli plantari esterni che si uniscono con i dorsali.
3. 3. 3. Rami esterni del calcagno.

VENE DELLA GAMBA

VENE SUBCUTANEE DELLA GAMBA CHE VANNO ALLA SAFENA

4. 4. 4. Principio, e corso della vena safena minore, e di lei salita al poplite.
5. Ramo che comunica con la poplitea.
6. —— altro della medesima nella parte interna del femore, che va alla gran safena.
7. 7. Rami esterni inferiori e medj della gamba, che vanno alla piccola safena.
8. 8. 8. —— interni posteriori inferiori della medesima gamba, i quali vanno alla piccola safena.
9. 9. 9. —— medj e superiori che vanno alla medesima.
10. 10. 10. Rami esterni inferiori medj e superiori.

11. Ramo anastomotico fra questi, e i rami femorali esterni.
12. 12. Rami rotulari esterni.

VENE FEMORALI

VENE SUBCUTANEE DELLA PARTE POSTERIORE DELLA GAMBA, CHE VANNO ALLA GRAN SAFENA

13. Ramo femorale inferiore esterno.
14. 14. 14. Rami femorali medj e superiori esterni.
15. 15. 15. 15. Rami femorali medj interni.
16. 16. Rami femorali posteriori che comunicano con l'ischiadica.

VENA POPLITEA

17. Porzione della medesima che si osserva nella cavità poplitea.

VENE DEL PIEDE A SINISTRA, CHE VANNO ALLA SAFENA

1. Ramoscello digitale e dorsale esterno.
2. 2. 2. Ramoscelli plantari esterni, che comunicano con i dorsali.
3. 3. Rami esterni e posteriori del calcagno.

VENE DELLA GAMBA PARIMENTE A SINISTRA

4. 4. 4. Origine e corso della piccola safena.
5. Ramo anastomotico della medesima colla poplitea.
6. 6. Ramo anastomotico colla gran safena nella regione femorale.
7. 7. 7. 7. Rami esterni inferiori, medj e superiori della gamba.
8. 8. 8. Rami interni inferiori della medesima.
9. 9. 9. Rami interni medj e superiori.
10. 10. 10. 10. Rami che si uniscono con i profondi lungo la polpa.
11. Ramo anastomotico con i femorali inferiori esterni.
12. 12. Porzione della gran safena lungo la parte interna della gamba.
13. Porzione della poplitea nella cavità del poplite.

VENE FEMORALI PARIMENTE A SINISTRA

VENE SUBCUTANEE DELLA PARTE POSTERIORE DEL FEMORE, CHE VANNO ALLA GRAN SAFENA

14. 14. Rami femorali esterni.
15. 15. 15. Rami femorali interni.
16. Rami femorali posteriori che comunicano con l'ischiadica.

VASI LINFATICI

VASI LINFATICI DETTI ANCHE SAFENICI PERCHÈ SEGUONO DA AMBE LE PARTI LE VENE DEL MEDESIMO NOME FINO ALLE GLANDULE DEL POPLITE

A. A. A. A. A. Tronchi linfatici interni.
B. B. B. B. Tronchi linfatici esterni, i quali accompagnano la safena dal calcagno al poplite.

GLANDULE LINFATICHE SUBCUTANEE POPLITEE

C. C. Glandule linfatiche poplitee, alle quali vanno i vasi linfatici della tibia.
D. D. Vasi linfatici, i quali escono dalle medesime glandule.

FINE DELLA SPIEGAZIONE DELLA FACCIA POSTERIORE DELLA TERZA FIGURA

F. III

STRATO PRIMO *Tavola Particolare I. L.III*

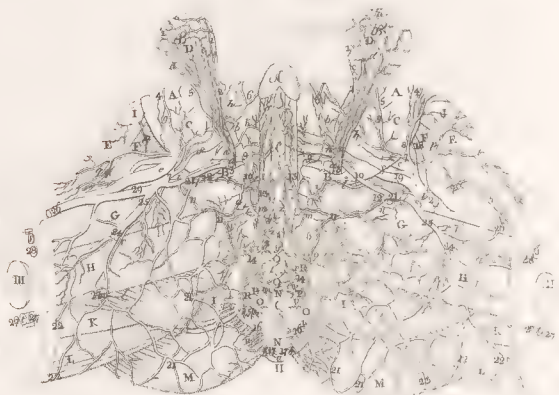

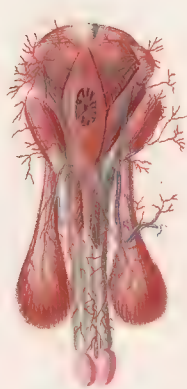

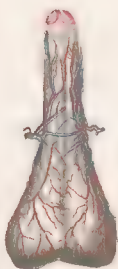

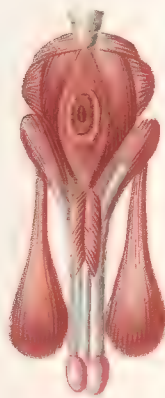

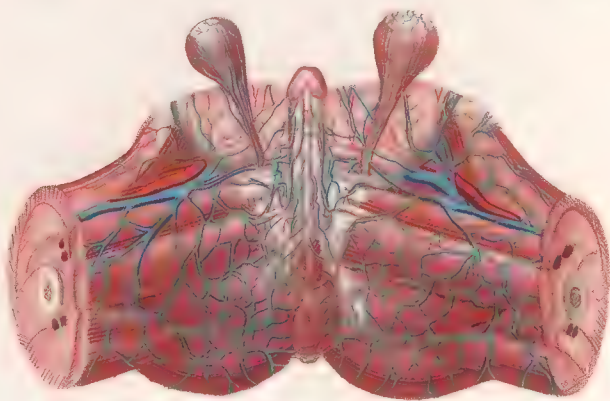

FIGURE PARTICOLARI
DEL
PRIMO STRATO

TAVOLA V.

FIGURA I.

Questa Figura mostra la faccia anteriore dello scroto, come pure la faccia inferiore della verga.

PARTI MOLLI

A. A. Dartos, o prima tunica al di sotto dei comuni tegumenti, membrana sottilissima avente in tutta la sua integrità la figura dello scroto tegumentale.
B. B. Corpi cavernosi.
C. C. Situazione e corso dell' uretra, e di lei
D. Orifizio e fine.
E. E. Parte superiore del prepuzio, ove è il glande tagliato, e di lui
F. Frenulo.
G. G. Principio e corso della linea detta il *rafè*, che indica il termine fra la borsa destra e sinistra.

ARTERIE

ARTERIE PUDENDE ESTERNE, DETTE ANCORA SUPERFICIALI, APPARTENENTI ALLE CRURALI

a. a. Tronchi principali che provengono da destra e da sinistra.
b. b. Rami trasversi inferiori subcutanei del membro virile.
c. c. d. d. Rami superficiali laterali esterni.
f. f. g. g. Corso del tronco principale, lungo la faccia posteriore del membro virile.
h. Ramo laterale esterno a sinistra.
i. i. Rami trasversi medj e superiori a destra.
k. k. k. Rami laterali superiori che vanno all' una e all' altra parte.
l. l. Rami trasversi che vanno alla faccia esterna del membro virile, e circondano il prepuzio.
m. m. Rami trasversali superiori dello scroto, e della linea *rafè*.
n. n. n. n. Ramoscelli anteriori del dartos, o dello scroto, e
o. o. o. o. Ramoscelli esterni del medesimo.

VENE

VENE PUDENDE ESTERNE

1. Ramoscello pudendo proveniente dalla parte superiore e posteriore del membro virile lungo l' uretra.
2. Continuazione del medesimo lungo la faccia posteriore del membro virile a sinistra.
3. 3. 3. 3. 3. Ramoscelli pudendi scrotali serpeggianti per la faccia anteriore e inferiore del dartos, e
4. 4. Altri che nascono da questi.
5. 5. Tronchi principali pudendi esterni, con i quali si uniscono i superiori, o ramoscelli pudendi del membro virile, e gli inferiori o pudendi scrotali.

FIGURA II.

Corso, e distribuzione dei vasi pudendi provenienti dal sistema arterioso.

PARTI MOLLI

A. Faccia posteriore del membro virile.
B. Principio dell' uretra, e
C. C. Situazione, e corso di essa.
D. Fine, o apertura inferiore dell' uretra.
E. E. Faccia posteriore del glande.
F. F. Porzione posteriore di ambedue i corpi cavernosi.
G. G. Eritroide, o seconda membrana, che veste i testicoli.
H. H Porzione superiore di ambedue i muscoli cremasteri.
I. I. Estremità inferiore del medesimo muscolo, che va a terminare in una tenuissima membrana.
K. Muscolo elevator dell' ano.
L. L. Sfintere esterno.
M. Orifizio del podice.
N. Porzione posteriore dello sfintere esterno, e
O. Porzione anteriore del medesimo.
P. Porzione dello sfintere interno.
Q. Q. Muscolo ischio-cavernoso detratto dall'osso ischio.
R. Porzione del muscolo trasverso del perineo.
S. Estremità del collo della vessica, e principio del bulbo dell' uretra.
T. T. Destro e sinistro muscolo acceleratore dell' orina.
U. Linea che distingue l'uno dall' altro.
V. V. Porzione di questi muscoli, che nascono dai corpi cavernosi.
X. X. Porzione degli otturatori interni.
Y. Y. Piccola porzione del muscolo ischio coccigeo.

ARTERIE

ARTERIA PUDENDA INTERNA O COMUNE, PROVENIENTE DALL' IPOGASTRICA

AB. Tronco principale dei pudendi a destra, e ramoscelli di quì provenienti.
a. Ramo che va al muscolo elevatore, o emorroidale posteriore.
b. Ramo emorroidale medio.
c. Ramoscello laterale posteriore esterno del perineo.
d. Ramo del muscolo erettore del pene, e di lui divisione, e
e. Ramo eritroideo proveniente da esso.
f. Corso di questo sopra l' eritroide.
g. Ramo emorroidale anteriore, e di lui corso sopra il pene.
h. Ramoscello trasversale e superficiale del perineo.
i. Ramoscello pudendo posteriore e inferiore del pene, e
k. l. Altri ramoscelli superficiali che da esso provengono.
AB. Tronco principale dei pudendi a sinistra, e rami di quì provenienti.
+ Ramo emorroidale posteriore.
a. Ramo che va al muscolo otturatore.
b. Ramo emorroidale medio.
c. —— laterale posteriore esterno del perineo.
d. —— del muscolo erettore del pene.
e. —— emorroidale anteriore.
f. —— profondo della prostata.
g. —— superficiale anteriore esterno del perineo.
h. Ramoscello eritroideo posteriore, e
i. k. Ramoscelli del medesimo nome da questo provenienti.
l. Continuazione del tronco pudendo posteriore.
m. Ramo che va alla parte posteriore, e superficiale del pene, giungendo fino al glande.

FIGURA III.

Questa figura mostra le medesime parti che la figura precedente.

PARTI MOLLI E DURE

A. Estremità inferiore del coccige.
B. Orifizio dell'ano, ed estremità inferiore dell'intestino retto, vestito della membrana muccosa.
C. Pene, detto ancora membro o verga virile.
D. D. Testicoli coperti dall'eritroide.
E. E. Spazio fra l' ano e la tuberosità dell'ischio.
F. F. Porzione d' ambedue i muscoli otturatori interni.
G. G. Porzione di ambedue i muscoli ischio-coccigei.
H. H. Muscolo elevator dell' ano.
I. I. L'una e l'altra parte dello sfintere esterno.
K. K. Muscoli ischio-cavernosi.
L. Estremità del collo della vessica, e principio del bulbo dell'uretra.
M. Muscolo acceleratore dell' orina.
N. N. Corpi cavernosi del pene.
O. O. Muscoli cremasteri.
P. Condotto dell'uretra.
Q. Glande spogliato di epidermide.

FIGURA IV.

Questa figura mostra il perineo, e le altre parti più vicine, spogliate del comun tegumento

OSSA

I. I. Porzione anterior superiore della cresta dell'ilio.
II. Estremità del coccige.
III. III. Ossi del femore tagliati verso la terza parte superiore.

ORGANI VIRILI

A. A. Pene, e di lui glande.
B. B. Testicoli alzati.
C. Orifizio dell' ano.

MUSCOLI A DESTRA E A SINISTRA

A. A. Porzione muscolare anteriore dell' addome.
B. B. Anelli inguinali.
C. C. Arco di Falloppio.
D. D. Muscoli cremasteri.
E. E. Porzione del muscolo sartorio.
F. F. —— del muscolo psoas, e iliaco interno.
G. G. —— dei pettinei.
H. H. —— di ambedue i muscoli retti interni o gracili.
I. I. —— dei grandi abduttori.
K. K. —— del muscolo semi-membranoso.
L. L. —— del semi-tendinoso.
M. M. —— del muscolo gran gluzio.
N. N. Sfintere esterno.
O. O. Porzione dell' elevator dell' ano.
P. P. —— dei muscoli trasversi del perineo.
Q. Q. —— del muscolo bulbo-cavernoso.
R. R. Porzione del muscolo ischio-cavernoso.

ARTERIE

ARTERIE SPERMATICHE

a. a. a. a. Egresso delle spermatiche dagli anelli inguinali.
b. b. Ramoscelli anastomotici con i pudendi superiori esterni.
c. c. d. d. Corso e distribuzione delle medesime sopra il muscolo cremastere, e sopra l' eritroide.

ARTERIE CRURALI

e. e. Egresso dell' arteria crurale dall' arco crurale.
f. f. Arterie subcutanee addominali di quì nascenti.
g. g. h. h. Corso e distribuzione di queste per le parete anteriore dell' addome.
i. i. Arterie pudende esterne nascenti dalle crurali.
k. k. Rami pudendi superiori esterni di quì nascenti.
l. l. Tronchi pudendi esterni medj.
m. m. Rami di quì nascenti, e loro corso sopra il pene.
n. n. Tronchi pudendi inferiori esterni.
o. o. Anastomosi di questi con i pudendi medj a destra, e loro distribuzione per la parte interna, e superiore della gamba a sinistra.
p. p. Piccoli tronchi subcutanei crurali, o circonflessi esterni.
q. q. Altri tronchi subcutanei esterni, e loro distribuzione nella parte anteriore ed esterna della gamba.

r. r. Altri simili, che vanno alla parte interna della gamba.

s. s. Recisione dell'arteria crurale principale verso il terzo superiore del femore.

t. t. Recisione del tronco femorale profondo principale.

ARTERIE PUDENDE COMUNI O INTERNE

u. u. Ramoscelli subcutanei emorroidali posteriori.

v. v. —— subcutanei emorroidali medj.

w. w. Ramoscelli subcutanei emorroidali anteriori, i quali tutti nascono dalle pudende.

x. x. —— subcutanei trasversali del perineo che vanno al bulbo dell'uretra.

y. y. —— Subcutanei posteriori pudendi, e

z. z. Corso e propagini di questi verso la faccia posteriore del pene, ed anastomosi colle pudende esterne.

ARTERIE COCCIGEE E GLUZIE

a. Anastomosi della coccigea dell'uno e l'altro lato.

b. b. Ramoscelli gluzj di qui nascenti.

VENE

VENE SPERMATICHE

1. 1. 1. 1. Ramoscelli spermatici sopra il muscolo cremastere, e la membrana eritroide.

2. 2. Corso dei medesimi lungo il funicolo spermatico.

3. 3. Egresso del tronco venoso spermatico principale nell' anello inguinale.

VENE EPIGASTRICHE SUPERFICIALI O ESTERNE

4. 4. Rami addominali anteriori esterni.

5. 5. —— medj.

6. 6. —— interni.

7. 7. Unione di questi, e quindi corso alle vene crurali.

8. Ramo circonflesso iliaco a sinistra, e sua anastomosi con i già descritti.

VENE PUDENDE ESTERNE

9. 9. Tronchi pudendi superiori esterni, o dorsali del pene.

10. 10. Tronchi pudendi superiori esterni medj.

11. 11. —— pudendi superiori esterni inferiori.

12. 12. Unione più visibile di questi a sinistra, quindi si portano nella safena.

VENE PUDENDE COMUNI

13. 13. Rami pudendi, e loro corso lungo la faccia posteriore del pene.

14. 14. Ramoscelli perineali e del bulbo dell'uretra, e loro unione con i superiori.

15. Ramoscello emorroidale anteriore a destra.

16. 16. Ramoscelli emorroidali medj.

17. 17. —— posteriori, o coccigei.

VENE SUBCUTANEE, DELLA PARTE SUPERIORE ED ESTERNA DELLA COSCIA

18. 18. Rami superiori crurali esterni.

19. Tronco di qui nascente, e di lui fine nella vena crurale, visibile soltanto a sinistra.

20. Rami circonflessi esterni a sinistra soltanto.

VENE SUBCUTANEE, DELLA PARTE SUPERIORE E INTERNA DELLA COSCIA

21. 21. 21. 21. Rami gluzj posteriori e interni.

22. 22. 22. 22. —— crurali interni.

23. 23. Rami che vanno ad anastomizzarsi con i crurali profondi.

24. 24. Tronchi principali interni, ai quali vanno i rami superiori.

25. 25. Per andar di qui nella safena.

VENE GRAN SAFENE

26. 26. Tronchi principali, che vanno alle crurali.

VENE FEMORALI PROFONDE

27. 27. 27. 27. Recisione delle medesime alle parti laterali dell' arteria del medesimo nome.

VENE CRURALI

28. 28. Recisioni delle medesime.

29. 29. Vene crurali principali che vanno ai tronchi sopra descritti.

VISCERI

TAVOLA I.

FIGURA I.

Questa figura mostra i visceri del torace, e dell' addome nel modo in cui sono posti, parte forniti, parte spogliati dei proprj tegumenti.

OSSA E CARTILAGINI

I. Porzione della mascella inferiore.
II. Porzione dell' osso joide.
III. Parte superiore dello sterno a sinistra.
IV. IV. Clavicola unita allo sterno, intera a sinistra, tagliata a destra.
V. V. Prima costola intera unita allo sterno a sinistra, tagliata a destra.
VI. VI. VI. VI. VI. VI. VI. VI. VI. Nove coste tagliate verso la metà della propria lunghezza a destra e a sinistra.
VII. VII. VII. VII. Estremità cartilaginea, che appartiene alle ultime quattro coste, tagliata obliquamente, e unita al diaframma.
VIII. Porzione della cartilagine ensiforme unita al medesimo muscolo.

MUSCOLI

ALCUNI DI QUESTI TAGLIATI E RIMOSSI, ALTRI INTERI E NEL PROPRIO LUOGO

A. A. Porzione di ambedue i masseteri.
B. B. —— di ambedue i biventri anteriori.
C. C. —— di ambedue i milo-joidei.
D. D. D. Muscolo sterno-cleido-mastoideo nel proprio luogo a sinistra, rimosso a destra.
E. E. Muscolo omoplata-joideo, osservabile piuttosto a destra.
F. F. Porzione del muscolo sterno-joideo.
G. G. Parte clavicolare del muscolo cucullare a destra e a sinistra.
H. H. Parte anteriore del muscolo deltoide a sinistra.
I. Muscolo subclavio a sinistra.
K. —— gran pettorale rimosso a destra.
L. Tendine di questo tagliato a sinistra.
M. Tendine tagliato del muscolo piccolo pettorale a sinistra.
N. N. Capo lungo del muscolo bicipite.
O. O. —— capo corto da ambedue le parti.
P. Parte superiore del muscolo coraco-brachiale a sinistra.
Q. Piccola porzione del tricipite a sinistra.
R. R. R. R. R. Parte anteriore toracica del diaframma, e di lui inserzione nel margine cartilagineo delle coste, e nell' estremità ensiforme.
S. S. Porzione interna della parete dell'addome tagliata.

ORGANI E GLANDULE

A. A. Orecchia esterna spogliata del tegumento.
B. Parotide a sinistra.
C. C. Glandule submassillari.
D. Vestigio della glandula timo.
E. E. Pleura del polmone destro.
F. Parte anteriore del pericardio.
G. G. Polmone sinistro spogliato della pleura.
H. H. Margine inferiore di ambedue i lobi del fegato.
I. Porzione inferiore della vessichetta del fiele.
K. K. Vestigia dell' ombellico, e della vena ombellicale cangiata in ligamento.
L. L. L. L. Avanzi del grande epiploon tagliato, lungo la gran curvatura dello stomaco, e del colon trasverso.
M. Faccia anteriore dello stomaco.
N. N. N. Intestini tenui coperti dal peritoneo.
O. O. O. Porzione nuda dei medesimi.
P. Termine dell' intestino ileo.
Q. Q. Intestino cieco privo del peritoneo.
R. Appendice vermiforme del medesimo.
S. S. Appendici epiploiche dell' intestino colon destro.
T. T. Colon destro privo del peritoneo.
U. U. Colon trasverso coperto dal peritoneo.
V. V. Colon sinistro e di lui gran curvatura.
X. X. X. Intestini crassi.
Y. Fondo della vessica orinaria.

ARTERIE

a. Arteria innominata.
b. b. Carotide primitiva, di lei origine a destra, e suo corso lungo il collo a sinistra.
c. c. Piccola porzione delle carotidi interne presso la base del cranio.
d. d. Arterie tiroidee superiori.
e. Arteria sotto occipitale a destra.
f. f. Arterie sotto massillari, o sotto mentali.
g. Arteria auricolare anteriore a destra.
h. h. Arterie faciali tagliate.
i. Arteria subclavia a destra.
k. Arteria cervicale trasversa a destra.
l. l. Arterie mammarie interne; quindi
m. Ramo trasverso mammario che le unisce.
n. n. n. Rami principali del pericardio.
o. o. Rami timici.
p. p. —— tagliati, che vanno alla parte superiore del mediastino anteriore, e alle glandule linfatiche.
q. q. q. q. Rami toracici anteriori superiori tagliati.
r. Ramo frenico del pericardio a sinistra.
s. s. Altri rami, che vanno al mediastino anteriore, e alla pleura.
t. t. t. t. t. Altri rami toracici anteriori lungo il corso dell' arteria mammaria.
u. u. u. Rami che vanno al ligamento sospensorio del fegato, e alla cartilagine ensiforme.
v. v. Divisione dell' arteria mammaria.
x. x. Arterie addominali ed epigastriche superiori.
y. y. y. y. Rami tagliati che vanno ai muscoli dell'addome.
z. z. Arterie mammarie toraciche, e corso di esse lungo il margine costale.

VISCERI *Tavola I*
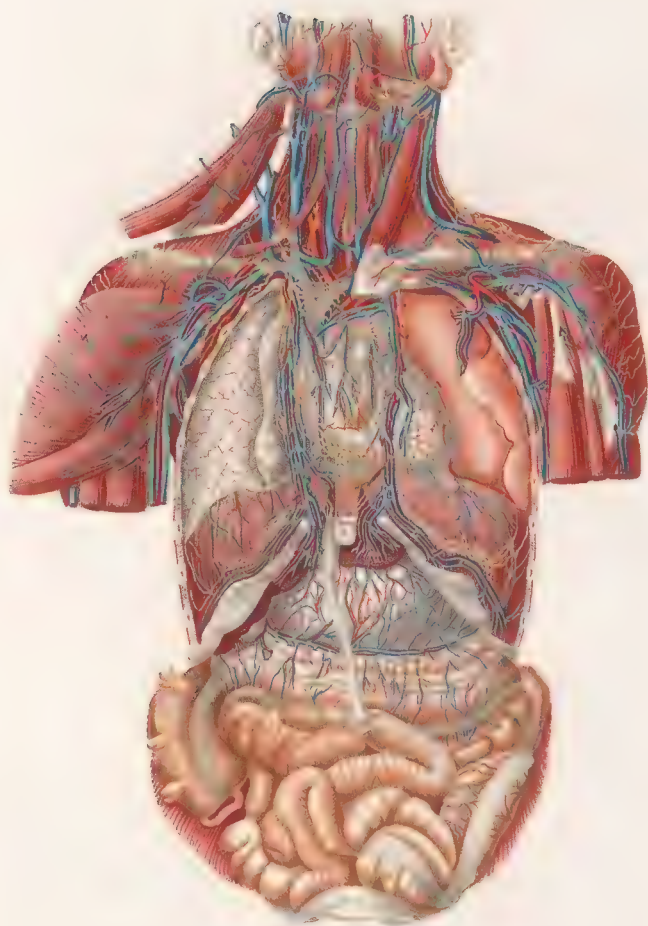

VISCERI *Tavola I Lin*

a. a. Rami che vanno ai muscoli trasversi dell'addome.
b. b. —— diaframmatici, e anastomosi di questi con i diaframmatici inferiori, e con gli aortici intercostali.
c. c. c. Uscita delle freniche sopra il diaframma, e loro anastomosi con le mammarie toraciche.
d. d. Porzione dell' arteria assillare.
e. e. Arterie, che vanno ai muscoli subclavj, o prime toraciche.
f. f. Arterie toraciche acromiali.
g. g. Arterie toraciche, che vanno al muscolo gran-pettorale, intere a destra, tagliate a sinistra.
h. h. Arterie toraciche lunghe, intere a destra, e tagliate a sinistra.
i. Arteria toracica assillare, che va alle glandule linfatiche destre.
k. Arteria tagliata, che va al muscolo piccolo pettorale, a sinistra.
l. Ramoscello acromiale, lungo il solco bicipitale a sinistra.
m. Arteria scapolare inferiore, o circonflessa scapolare a destra.
n. Piccola porzione dell' arteria omerale a sinistra.
o. Ramoscello bicipitale a destra.
p. p. p. p. p. p. p. p p. Nove arterie intercostali tagliate nell' uno e nell'altro lato.
q. q. q. Escita dei rami dell'arteria coronaria stomatica, lungo la piccola curvatura.
r. Arteria gastro-epiploica destra, proveniente dall' epatica.
s. Ramo epiploico destro tagliato.
t. t. t. Rami stomatici, che vanno alla gran curvatura.
u. u. Rami che si anastomizzano colla gastro-epiploica sinistra, e appartenenti alla splenica.
v. v. Rami epiploici sinistri tagliati.
w. w. Ramoscelli dell'arteria mesenterica superiore, che vanno agl' intestini tenui.
x. x. Porzione dell' arteria ileo-colica.
y. Arteria colica inferiore destra.
z. z. Rami colici trasversali destri,
a. a. ——— medj.
b. b. ——— sinistri.
c. c. ——— colici sinistri, che appartengono tutti alla mesenterica inferiore, e scorrono per il colon sinistro.

VENE

1. Vena temporale destra.
2. 2. Vene faciali tagliate.
3. 3. Vene giugulari esterne, nel proprio luogo a sinistra, rimosse a destra.
4. Ramo medio giugulare esterno a sinistra.
5. 5. Rami anteriori della giugulare esterna.
6. Anastomosi superiore delle medesime vene a destra.
7. Ramo che comunica colla giugulare interna a destra.
8. Vena tiroidea superiore a destra.
9. Vena giugulare interna a destra.
10. Anastomosi inferiore del ramo medio e anteriore.
11. Ramo trasverso inferiore del collo, che va alla giugulare esterna destra.
12. Piccola porzione della vena tiroidea inferiore.
13. Ramo sopra clavicolare, o trasverso superficiale a sinistra.
14. Piccola porzione della vena cucullare a sinistra.
15. 15. Vene cefaliche, più visibili a sinistra.
16. Ramo deltoideo inferiore;
17. ——— superiore a sinistra.
18. 18. Ramo anastomotico di ambedue le vene cefaliche con le giugulari esterne.
19. 19. Altre anastomosi colle subclavie.
20. 20. Vene basiliche.
21. Vena scapolare inferiore, o circonflessa scapolare destra.
22. Vena omerale, e di lei anastomosi colla basilica a sinistra.
23. 23. Rami toracici tagliati a sinistra.
24. 24. ——— del muscolo gran pettorale, tagliati soltanto nella parte sinistra.
25. 25. Vene mammarie, provenienti dalle addominali, dette ancora epigastriche superiori, tagliate, e unione di esse con le diaframmatiche.
26. 26. Vene diaframmatiche mammarie, lungo il margine cartilagineo delle costole.
27. 27. Principali vene mammarie interne.
28. 28. Vene toraciche anteriori mammarie tagliate.
29. Vena anteriore del pericardio, e del mediastino a destra.
30. 30. Vene del timo, e del pericardio a sinistra.
31. Ramo trasverso, che unisce la mammaria destra colla sinistra.
32. Piccola porzione della vena subclavia sinistra.
33. 33. 33. 33. 33. 33. 33. 33. 33. Nove tagliature delle vene intercostali.
34. 34. Rami della vena coronaria dello stomaco lungo la piccola curvatura.
35. Vena gastro-epiploica, lungo la gran curvatura dello stomaco.
36. Ramo epiploico destro tagliato.
37. ——— colico inferiore destro.
38. 38. Rami colici trasversi destri.
39. 39. ——— medj.
40. 40. Rami sinistri.
41. 41. Rami colici sinistri.

VASI LINFATICI

VASI LINFATICI SUBCUTANEI A SINISTRA

A. Tronchi inferiori del mento e delle labbra tagliati.
B. Glandula sotto mentale alla quale si portano.
C. Rami afferenti della medesima glandula, che entrano nelle
D. D. D. Glandule sotto mentali medie.
E. E. Rami che di quì escono, i quali vanno alla
F. Altra glandula sotto mentale inferiore.
G. Rami che di quì escono, che vanno alla glandula latente del collo.
H. Ramo discendente per il collo, e di lui divisione.
I. ——— anastomotico coi profondi.
K. Continuazione del medesimo ramo discendente, che va alla
L. Glandula anteriore inferiore del collo, quindi esce un
M. Ramo, che discende vicino alla subclavia sinistra.

VASI LINFATICI FACIALI, LATERALI E POSTERIORI DEL COLLO

N. N. Tronchi faciali a destra e a sinistra serpeggianti per altri vasi.
O. O. Piccole glandule faciali, alle quali essi vanno.
P. Ramo che di quì esce, visibile soltanto a sinistra.

Q. Q. Glandule cervicali laterali superiori, alle quali vanno i rami che escono dai faciali O. O.
R. Tronchi cervicali, o giugulari esterni di quì provenienti, e corso di essi per i lati del collo.
S. Glandula cervicale superficiale inferiore, alla quale essi si portano.
T. Ramo cervicale anteriore inferiore, che va alla medesima glandula.
U. Escita del tronco cervical posteriore, e di lui
V. Ramoscello che comunica con la glandula cervicale inferiore.
W. W. W. Piccole glandule cucullari inferiori nelle quali entra.
X. X. Tronchi di lì provenienti.

VASI LINFATICI CERVICALI E DORSALI A SINISTRA

Y. Resezioni dei cucullari subcutanei, provenienti dalla parte superiore del dorso.
Z. Tronchi subcutanei dorsali, e sopra deltoidei superiori tagliati.
A. Tronchi subcutanei dorsali e sopra deltoidei medj parimente tagliati.
B. Resezioni dei deltoidei, e dorsali inferiori.

VASI LINFATICI BRACHIALI E PETTORALI A SINISTRA

C. Tronco cefalico, che scorre in compagnia della vena del medesimo nome, la di cui divisione va alla
D. Glandula, dalla quale nasce un
E. Tronco.
F. Tronchi omerali profondi, e corso di questi alle
G. G. Glandule assillari profonde.
H. Resezione del tronco che appartiene al muscolo gran pettorale, che entra nelle medesime glandule.
I. Gran tronco che di quì esce, e di lui corso.

VASI LINFATICI CERVICALI PROFONDI A DESTRA

A. Glandula anteriore profonda media della cervice, sopra la carotide.
B. Tronco che da quella esce, e si unisce con gl' inferiori del collo, e con i mammarj.
C. C. Glandule cervicali laterali profonde inferiori, e rami che a queste concorrono.
D. Tronco maggiore, che di quì esce, e ingresso di questo nell' angolo della giugulare con la subclavia.
E. Glandula cucullare, e ramo che va a questa.
F. Tronco, che di quì esce, e di lui fine in altro vaso linfatico maggiore.
G. Rami sopra-clavicolari, e sotto-clavicolari insieme uniti che vanno al medesimo.

VASI LINFATICI SUBCUTANEI DORSALI POSTERIORI A DESTRA

H. Ramo cucullare tagliato.
I. I. Rami deltoidei superiori tagliati.

VASI LINFATICI PETTORALI A DESTRA

K. K. K. K. K. Rami appartenenti al muscolo gran pettorale, i quali vanno alle
L. L. L. L. Glandule proprie, d' onde escono i
M. M. Rami, i quali vanno ad
N. Altra Glandula superiore del petto.
O. Tronco che di quì esce, e di lui fine in altro linfatico maggiore.

VASI LINFATICI BRACHIALI A DESTRA

P. Parte inferiore del tronco cefalico insieme colla vena.
Q. Luogo dove apparisce il suo corso, e di lui fine nella parte superiore.
R. Gran tronco omerale profondo, il quale va alla
S. Glandula omerale; d' onde escono i
T. Rami che vanno alla
U. Glandula assillare; da questa nasce un
V. Tronco maggiore linfatico dell' estremità superiore destra, il quale
W. Entra nell' angolo della giugulare colla subclavia, insieme ai cervicali profondi.
X. Glandula assillare toracica profonda.
Y. Tronchi che di quì escono, che vanno al tronco linfatico cefalico toracico.

VASI LINFATICI MAMMARJ A DESTRA E A SINISTRA

A. A. A. A. A. A. Tronchi della superficie convessa del diaframma.
B. B. B. B. Glandule freniche alle quali essi vanno.
C. C. C. C. C. C. Tronchi addominali, o epigastrici superiori tagliati.
D. D. Altre glandule freniche anteriori, a cui essi vanno.
E. E. Dutti che di quì escono, e loro unione con i frenici.
F. F. F. Altri rami che escono dalle medesime glandule, i quali vanno alle
G. G. Glandule anteriori del mediastino.
H. Tronco proprio del ligamento sospensorio del fegato, il quale va ad
I. Altra glandula anteriore del mediastino.
K. K. Tronchi che escono dalle glandule anteriori del mediastino, i quali vanno alle
L. L. Glandule mammarie; quindi alle
M. Glandule timiche.
N. N. N. Rami pericardiaci anteriori, e loro progresso verso la
O. Glandula mammaria, nella quale entrano a sinistra soltanto.
P. P. P. P. Tronchi principali mammarj, e corso di essi.
Q. Q. Q. Q. Glandule mammarie, nelle quali entrano, insieme coi vasi sanguigni, e loro escita.
R. R. Tronchi timici efferenti, i quali vanno alle
S. S. Glandule anteriori superiori del mediastino.
T. Tronchi principali posteriori del mediastino, e del pericardio nella loro escita a sinistra, che vanno alla
U. Glandula mammaria superiore, e si anastomizzano con i pericardiaci, con i timici e con i mammarj.
V. V. Tronchi che escono dai medesimi e che formano una rete sotto lo sterno.
X. X. Glandule subclavie a destra nelle quali entrano; quindi
Y. Tronco maggiore, che va al tronco maggiore linfatico cefalico e pettorale a destra.
Z. Altro tronco simile al precedente, che va al cervicale destro nell'angolo della giugulare e della subclavia.

VASI LINFATICI INTESTINALI

A. A. A. Tronchi chiliferi serpeggianti sopra l' intestino cieco, e il colon.
B. B. B. Tronchi che scorrono per gl' intestini tenui.

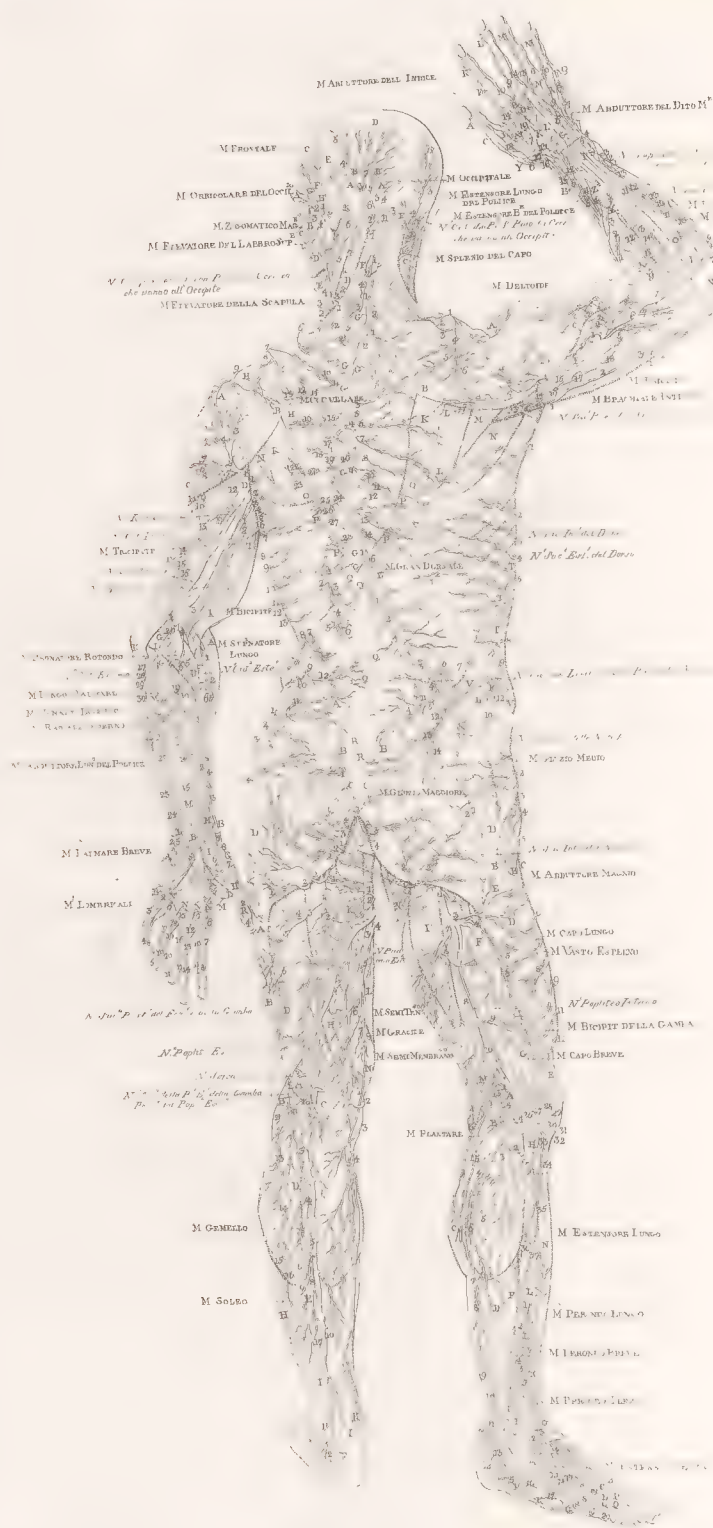

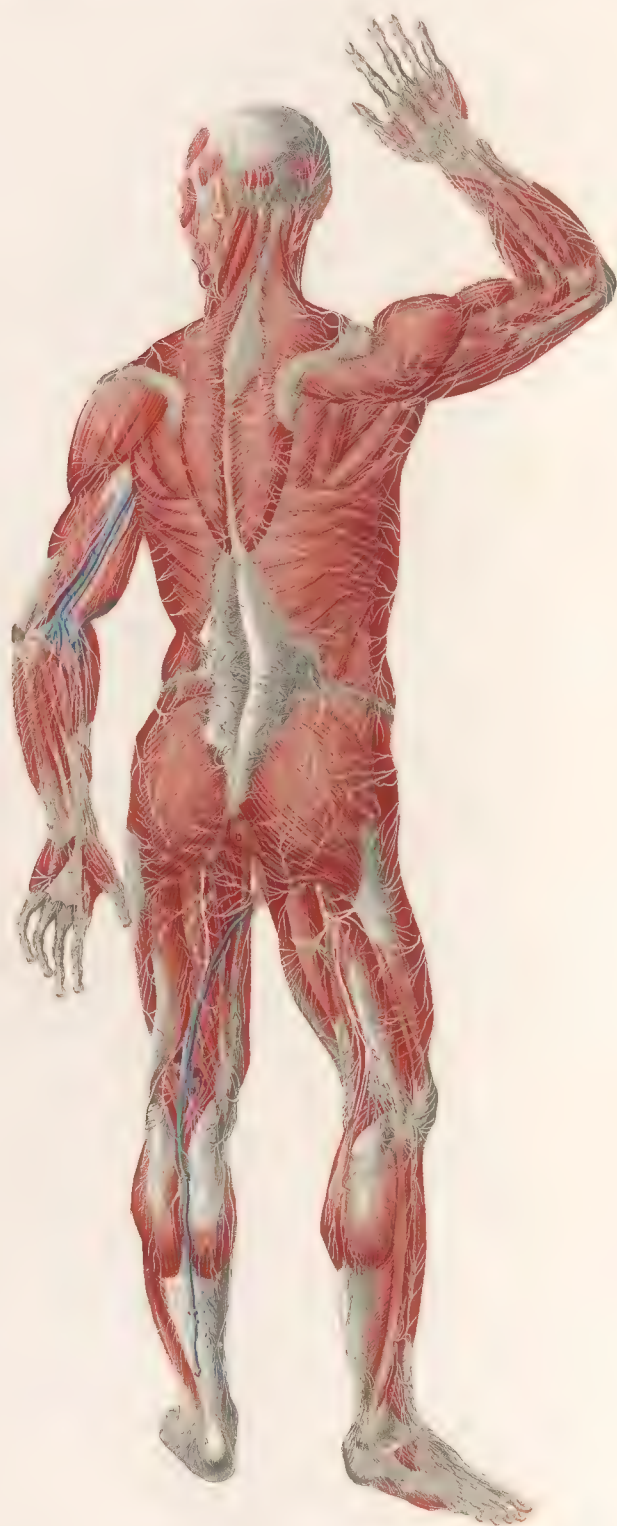

PRIMO STRATO

DEL
CORPO UMANO

NELLA FACCIA POSTERIORE

TAVOLA IV.

Questa figura mostra la faccia posteriore del Corpo umano, spogliata del comun tegumento. Quivi, come nella seconda figura, la quale presenta la faccia anteriore, si osserva il sistema dei Nervi.

NERVI

NERVI FACIALI

NERVI SUBCUTANEI DELLA PARTE LATERALE DELLA FACCIA APPARTENENTI AL SETTIMO PAIO

1. 2. Rami temporo-orbitali superiori esterni.
3. Ramo orbitale esterno inferiore.
4. —— faciale superiore.

NERVI CERVICALI E OCCIPITALI

NERVI CUTANEI APPARTENENTI AL PRIMO E SECONDO PAIO DEI CERVICALI, I QUALI SI OSSERVANO A DESTRA E A SINISTRA

1. 1. Uscita del nervo del primo paio, che serpeggia per la superficie.
2. 2. Nervi grandi occipitali.
3. 3. Rami cervico-occipitali.
4. 4. —— occipitali posteriori inferiori.
5. 5. ——— posteriori superiori
6. 6. ——— esterni, o temporo-occipitali.
7. Propagine del nervo grande occipitale nell'occipite, da osservarsi a sinistra.

PICCOLO NERVO OCCIPITALE DEL SECONDO PAIO, A SINISTRA

1. Escita di questo lungo il margine posteriore del muscolo sterno-cleido-mastoideo.
2. Ramo auricular posteriore.
3. —— che va al grande occipitale.
5. 5. Rami occipitali esterni.

CONTINUAZIONE DEI NERVI DELLA MEDESIMA PARTE LUNGO LA REGIONE LATERALE DELLA CERVICE, A SINISTRA

NERVO ACCESSORIO DEL WILLIS

1. Escita del medesimo in prossimità della terza parte inferiore del collo.
2. Ramoscello cucullare superficiale.
3. —— profondo.

NERVO AURICOLARE PRINCIPALE A SINISTRA PROVENIENTE DAL SECONDO PAIO

1. Nervo auricolare principale nella sua escita.
2. 3. 4. Ramoscelli anteriori superficiali.
5. 6. Rami auricolari posteriori inferiori.
7. 8. Ramoscelli auricolari, e parotidei anteriori.

NERVI CUTANEI I QUALI PROVENGONO DAL TRONCO ANTERIORE DEL SECONDO PAIO DEI CERVICALI, E SERPEGGIANO PER L'OCCIPITE E PER LA CERVICE DAL MEDESIMO LATO

1. Escita del tronco principale anteriore del secondo paio.
2. Ramo cervicale inferiore o discendente.
3. —— ascendente posteriore.
4. Continuazione del medesimo fino all' occipite.
5. Altro ramo cervicale che sale lateralmente, e
6. Ultime propagini di questo ramo nella regione laterale dell' occipite.

NERVI SUBCUTANEI SOPRA OMERALI POSTERIORI, PROVENIENTI DAL TERZO E QUARTO PAIO DEI CERVICALI, VISIBILI IN PARTICOLAR MODO A DESTRA

1. Escita del tronco principale scapolar superiore.
2. 3. Rami ascendenti laterali cucullari.
4. Tronco gran scapolare posterior superiore, e
5. 6. Ultime propagini sopra il muscolo deltoide.

NERVI OCCIPITALI E CERVICALI A SINISTRA

TRONCHI NERVOSI SUBCUTANEI PROVENIENTI DAI RAMI POSTERIORI DEI NERVI CERVICALI NELLE LORO USCITE LUNGO LA SPINA

1. Ramoscello cervicale ascendente;
2. —— descendente;
3. —— altro cervicale;
4. —— ascendente al cervicale proveniente dal medesimo.
5. Di nuovo altro ramoscello cervicale; tutti questi perforano ora la porzione tendinea, ora la carnosa del muscolo cucullare per portarsi superficialmente.

NERVI SOPRAOMERALI E CUCULLARI PESTERIORI ESTERNI, APPARTENENTI AL TERZO E QUARTO PAIO DEI CERVICALI, COME NELL'ALTRA PARTE

6. 7. 8. Tronchi cucullari, e soprascapolari esterni.
9. Ramo sopra acromiale, e sue divisioni.

NERVI DORSALI PARIMENTE A SINISTRA

NERVI SUBCUTANEI DORSALI INTERNI PROVENIENTI DAI RAMI POSTERIORI DEI NERVI DELLA SPINA DORSALE

10. Primo tronco dorsale interno visibile.
11. Secondo.
12. 13. 14. Rami cucullari, e dorsali che di qui nascono.
15. Terzo tronco dorsale interno, dal quale proviene il
16. Ramo cucullare, ossia dorsale.
17. Quarto tronco dorsale interno.
18. Ramo cucullare, ossia dorsale che di qui nasce.
19. Quinto tronco dorsale interno.
20. Sesto.
21. Settimo; di qui nascono i
22. 23. Rami cucullari e dorsali.
24. Ottavo tronco dorsale interno.
25. 26. Rami cucullari, e dorsali che di qui nascono.
27. Nono tronco dorsale interno.
28. Decimo.
29. Undecimo.
30. Duodecimo.
31. Decimoterzo.

E questi tutti perforano ora la porzione tendinea, ora la porzion carnosa del muscolo cucullare, e del latissimo del dorso.

NERVI SUBCUTANEI CERVICALI A DESTRA

1. Tronco cervicale inferiore discendente.
2. Altro tronco cervicale inferiore pur discendente per il dorso; di poi ambedue perforano la porzion tendinea del muscolo cucullare.

NERVI DORSALI INTERNI PARIMENTE A DESTRA

3. Primo tronco dorsale interno visibile.
4. Secondo tronco dorsale interno.
5. 6. Rami cucullari, e dorsali che di qui nascono.
7. Terzo tronco dorsale interno.
8. Quarto.
9. Quinto.
10. Sesto.
11. 12. Rami cucullari e dorsali che di qui nascono.
13. Settimo tronco dorsale interno.
14. Ottavo.
15. Nono.
16. Decimo.
17. Undecimo; tutti questi provengono dal ramo posteriore dei nervi della spina dorsale, ed escono ora dalla porzione tendinea, ora dalla carnosa del muscolo cucullare, e del latissimo del dorso lungo la spina.

NERVI SUBCUTANEI DORSALI ESTERNI PARIMENTE A DESTRA, PROVENIENTI DAI MEDESIMI DORSALI

1. 2. 3. Tronchi dorsali esterni e superiori,
4. 5. 6. —— dorsali esterni e medj.
7. 8. 9. —— dorsali interni e inferiori.
10. 11. 12. Rami addominali laterali che di qui traggono la loro origine, e che si scorgono nel margine esterno del tronco.

QUESTI DI NUOVO A SINISTRA

1. 2. 3. 4. 5. 6. Tronchi dorsali esterni superiori.
7. 8. 9. 10. Tronchi dorsali esterni medj;
11. 12. 13. 14. —— dorsali esterni inferiori, i quali tutti hanno la medesima distribuzione che a destra.

NERVI LOMBARI

NERVI SUBCUTANEI LOMBARI, E DELLA PARTE SUPERIORE DELLE NATICHE A SINISTRA

1. Primo tronco lombare esterno.
2. 3. Rami posteriori dorsali che di qui nascono.
4. Secondo tronco lombare interno; quindi
5. 6. Rami dorsali posteriori.
7. 8. 9. Terzo, quarto e quinto tronco lombare interno.
10. Sesto.
11. 12. Rami glutei superiori che di qui nascono, i quali tutti perforano ora la porzion tendinea, ora la carnosa del muscolo latissimo del dorso, e del grande obliquo dell' addome

QUESTI DI NUOVO A DESTRA

1. 2. 3. Primo, secondo e terzo tronco lombare interno.
4. Quarto.
5. 6. Rami glutei lombari superiori che di qui provengono.
7. 8. 9. 10. Quinto, sesto, settimo e ottavo tronco lombare interno.
11. Nono.
12. 13. 14. Rami glutei lombari superiori che di qui provengono.
1. Altro tronco gluteo superiore esterno che proviene dai gluteo-ischiatici.
2. Ramo trocanterico che di qui nasce.

NERVI SACRO-COCCIGEI

NERVI GLUTEI INTERNI SUPERIORI CHE PROVENGONO DAI SACRI, A SINISTRA

1. Ramoscello sacro-gluteo interno;
2. Sua propagine.
3. 4. 5. Altri ramoscelli sacro-glutei interni nel punto che escono dai fori sacro-coccigei a destra.
1. Ramo sacro-gluteo interno.

NERVI DELL' ANO

TRONCHI SUBCUTANEI NERVOSI INTERNI DELLE NATICHE APPARTENENTI ALLE ULTIME PROPAGINI DEI SACRI

1. 1. 2. 2. 3. 3. 4. Ramoscelli glutei inferiori interni in varie escite fra l' ano e il muscolo gran gluteo.

NERVI PUDENDI POSTERIORI PROVENIENTI DAL PLESSO ISCHIATICO

1. 1. 1. 1. Tronchi pudendi posteriori quando si rendono superficiali.

NERVI SUBCUTANEI INFERIORI DELLE NATICHE, PROVENIENTI DAL MEDESIMO PLESSO ISCHIATICO

2. 2. 2. 2. 2. Tronchi glutei inferiori, quando si rendono superficiali lungo il margine inferiore e interno del gran gluteo, insieme con quelli che da loro provengono.

NERVI OMERALI A DESTRA

NERVI SUBCUTANEI POSTERIORI OMERALI PROVENIENTI DALL' ASSILLARE

1. Ramoscello assillare dorsale mentre esce fra il muscolo latissimo del dorso, e il gran rotondo; di qui nascono i

2. 3. Rami dorsali che serpeggiano lungo il margine superiore interno del latissimo del dorso.
1. Altro ramo assillare omerale, e sua escita sopra il deltoide, dal quale nascono i
2. 3. 4. Rami deltoidei superiori, e acromiali inferiori.
1. Tronco principale omerale, che esce dall'assillare lungo il margine posteriore del deltoide; d'onde nascono i
2. 3. Rami sopra deltoidei medj, e posteriori.
4. Continuazione del tronco principale, e
5. 6. 7. 8. Sue ultime propagini sopra il deltoide.
9. Escita dell'altro tronco cutaneo-omerale, proveniente dal medesimo tronco principale che serpeggia sopra il muscolo deltoide; d'onde i
10. 11. Rami sopra deltoidei medj, e posteriori.
12. Nuova escita dell'altro tronco omerale assillare fra il capo lungo del tricipite, e il muscolo gran rotondo; dal quale hanno origine i
13. 14. 15. Rami sopra omerale, e scapolare.
16. Gran tronco omerale posteriore, quindi
17. 18. Rami sopra omerali esterni.

NERVO CUTANEO OMERALE POSTERIOR SUPERIORE, PROVENIENTE DAL SECONDO DEI DORSALI

1. Escita del tronco principale lungo il margine poster superiore del tricipite; quindi
2. 3. Rami omerali posteriori esterni.

NERVO CUTANEO BRACHIALE POSTERIOR SUPERIORE, PROVENIENTE DAL RADIALE

1. Tronco principale nella sua escita, e sue propagini.
2. 3. 4. Rami brachiali esterni anteriori;
5. 6. 7. —— posteriori;
8. 9. 10. Rami cubitali superiori;
11. 12. —— medj;
13. 14. —— inferiori.

NERVI OMERALI POSTERIORI INFERIORI APPARTENENTI AL CUTANEO INTERNO

1. 2. 3. 4. Ramoscelli omerali che si osservano nella parte inferiore del tricipite.
5. 6. Altri ramoscelli cubitali esterni, o articolari superiori.

NERVI CUBITALI

NERVI CHE HANNO ORIGINE DAL MEDESIMO CUTANEO INTERNO, E CHE VANNO ALLA PARTE POSTERIORE DEL CUBITO SCORRENDO LUNGO L' ULNA

7. 8. Ramoscelli articolari inferiori; o cubitali superiori interni.
9. 10. —— altri cubitali esterni medj.
11. 12. 13. Ramoscelli cubitali inferiori che vanno fino al dorso della mano, lungo il margine inferiore.

NERVI PROVENIENTI DAL CUTANEO ESTERNO CHE SCORRONO NELLA PARTE POSTERIORE DEL CUBITO

1. 2. 3. 4. Tronchi cubitali esterni che discendono nel dorso della mano lungo il margine radiale.
5. Ramoscello che va al radial cutaneo.

NERVO CUTANEO DELLA PARTE POSTERIORE DEL CUBITO E DELLA MANO, APPARTENENTE AL RADIALE

1. Escita del tronco principale verso la metà del cubito in vicinanza del margine radiale, quindi
2. 3. Rami principali, dall'ultimo dei quali ha origine il
4. Ramo che va al cutaneo esterno, quindi del medesimo ultimo ramo 3
5. Continuazione sopra il ligamento armillare, d'onde ha origine il
6. Ramo digitale che va al margine radiale del pollice; quindi
7. Ramo dorsale che va alla parte media della mano; e di lui
8. Corso, e divisione.
9. Ramo digitale dorsale lungo il margine radiale del dito medio.
10. —— lungo il margine ulnare del dito indice.
11. —— dall'unione del cutaneo esterno col radiale; quindi
12. —— carpeo.
13. —— digitale dorsale che va al margine interno del pollice.
14. —— che va al margine esterno dell'indice.
15. Continuazione del tronco principale 2.
16. Anastomosi di questo con i precedenti, e sua divisione.
17. 18. Rami metacarpei, e digito-dorsali del pollice.
19. Ramo dorsale, o metacarpeo dell'indice, e del medio.

NERVI SUBCUTANEI DELLA PARTE INTERNA E POSTERIORE DELLA MANO E DEI DITI, APPARTENENTI ALL' ULNARE

1. 2. 3. Tronchi del medesimo che circondano il capitello dell'ulna.
4. Ramoscello carpeo; quindi
5. Ramo metacarpeo, o dorsale.
6. Escita del tronco maggiore dal medesimo nel dorso della mano, e sua divisione.
7. 8. Rami metacarpei, e digitali lungo il margine ulnare del dito minimo.
9. Continuazione, e divisione del tronco principale sul dorso della mano.
10. Ramo digital dorsale, che va al margine radiale del dito minimo.
11. —— digitale, che va al margine ulnare del dito anulare, quindi
12. —— altro dorsale, e sua divisione.
13. —— digito-dorsale, che va al margine radiale dell' anulare.
15. —— digito-dorsale che va al margine ulnare del dito medio.

NERVI OMERALI, CUBITALI, PALMARI, E DIGITALI A SINISTRA

NERVI SUBCUTANEI POSTERIORI OMERALI APPARTENENTI ALL'ASSILLARE, NON MENO CHE AL SECONDO PAIO DEI DORSALI

1. Escita del tronco principale dall'assillare, quindi
2. 3. 4. Rami ascendenti, o deltoidei superiori, dai quali nascono i
5. 6. Rami deltoidei medj.
7. 8. 9. 10. 11. Rami deltoidei inferiori, o discendenti.
12. Escita del tronco principale dal secondo paio dei dorsali nel cavo assillare.
13. Continuazione del medesimo circa la metà dell'omero; quindi
14. 15. 16. Rami omerali interni.

NERVO CUTANEO INTERNO DESIGNATO COL PROPRIO NOME NEL MARGINE DELLA TAVOLA, COME LO SONO TUTTI GLI ALTRI, I QUALI DAL PLESSO CERVICO-BRACHIALE DISCENDONO NELLA REGIONE DELL'OMERO

1. 2. Ramoscelli bicipito-superiori interni.
3. Tronco principale, e sua triplice divisione presso la piegatura del cubito.
4. Tronco cutaneo radiale, o esterno; quindi
5. 6. 7. 8. Rami radiali superiori medj.
9. Tronco cutaneo cubitale medio, e di nuovo sua divisione; quindi
10. 11. 12. Rami cubitali medj.
13. 14. 15. —— palmari, o ipotenari.
16. Altro tronco cutaneo cubitale medio, dal quale traggono origine i
17. 18. 19. 20. 21. Rami ulnari medj, e inferiori.
22. 23. 24. 25. Rami carpei, o palmari.
26. Tronco cutaneo o ulnare interno; d'onde i
27. 28. 29. 30. Rami ulnari superiori.

NERVO RADIALE DALLA REGIONE OMERALE

1. Tronco principale, e suo ingresso nel tricipite.
2. Esce di nuovo nella terza porzione inferiore dell'antibraccio.
3. Ramoscelli del medesimo, che vanno alla regione posteriore del cubito.
4. Continuazione del tronco principale.
5. Ramo palmare che di qui nasce, dal quale hanno origine i
6. 7. Rami che vanno alla prominenza tenare, e il
8. Ramo digito-dorsale del pollice.

NERVO CUTANEO ESTERNO, CHE CHIAMASI ANCHE MUSCOLO-CUTANEO

1. Escita del tronco principale nella parte superiore del cubito sopra il margine radiale.
2. 3. 4. Ramoscelli radiali esterni, e loro connessioni col cutaneo radiale.
5. 6. 7. —— interni, e loro propagini nella palma della mano, e anastomosi col cutaneo radiale.
8. Ramo anastomotico col cutaneo interno.

PICCOLA PORZIONE DEL NERVO MEDIANO NELLA REGIONE OMERALE

NERVI PALMARI, E DIGITALI APPARTENENTI AL MEDESIMO, E CHE ESCONO SOTTO L'ESPANSIONE PALMARE

1. Primo tronco palmare.
2. Ramo digitale che scorre per il margine radiale del pollice fino al suo apice.
3. Secondo tronco palmare.
4. Ramo digitale che va al margine ulnare del medesimo dito.
5. Terzo tronco palmare
6. 7. 8. Tronco e ramoscello digitale, che va al margine radicale dell'indice.
9. Quarto tronco palmare, e sua bipartizione
10. 11. Tronco e ramoscelli digitali, che vanno al margine ulnare del medesimo dito.
12. 13. 14. Tronco, e ramoscelli digitali, che vanno al margine radiale del dito medio.
15. Quinto tronco palmare.
16. 17. Tronco, e ramoscelli digitali, che vanno al margine ulnare del medesimo dito medio.
18. Sesto tronco palmare.
19. 20. Tronco, e ramoscelli digitali, che vanno al margine radiale del dito anulare.

NERVO ULNARE PROVENIENTE DALLA REGIONE OMERALE

1. Porzione del medesimo, e sua discesa presso il condilo interno dell'omero.

NERVI PALMARI E DIGITALI APPARTENENTI AL MEDESIMO, E LORO EGRESSO NELLA PALMA DELLA MANO

2. Primo tronco palmare, e ramoscelli ipotenarj che di qui nascono.
3. 4. 5. Tronco, e ramoscelli digitali, che vanno al margine ulnare del dito minimo.
6. Secondo e ultimo tronco palmare, e sua divisione.
7. 8. Tronco e ramoscelli digitali, che vanno al margine radiale del medesimo dito.
9. 10. 11. Tronco, e ramoscelli digitali, che vanno al margine ulnare del dito anulare.

NERVI FEMORALI A DESTRA

NERVI SUBCUTANEI DELLA PARTE ESTERNA DELLA GAMBA, APPARTENENTI AL PLESSO CRURALE, ED AL PRIMO ED AL SECONDO PAIO DEI LOMBARI

1. 2. 3. 4. Tronchi glutei, o femorali superiori esterni, a destra e a sinistra.
5. Ramoscello trocanterico anteriore.
6. 7. 8. Ramoscelli femorali esterni medj.
9. Ramoscello femorale inferiore; quindi hanno origine i
10. 11. 12. Ramoscelli femorali inferiori.

NERVO SUBCUTANEO POSTERIORE DEL FEMORE E DELLA GAMBA, APPARTENENTE ALL'ISCHIATICO DESTRO

1. Escita del tronco principale sotto il gran gluteo.
2. 3. 4. 5. 6. Rami femorali posteriori esterni.
7. Ramo femorale posteriore interno.
8. 9. Rami femorali posteriori.
10. Continuazione del tronco principale; quindi nella superficie
11. 12. Rami poplitei interni.
13. 14. —— esterni superficiali.
15. 16. 17. Propagini del ramo popliteo 12, le quali vanno alla regione posteriore e esterna della sura.
18. 19. Propagini che discendono alla parte interna, e posteriore.

NERVI DEL POPLITE, DELLA GAMBA, E DEL PIEDE A DESTRA

NERVO POPLITEO INTERNO

1. Piccola porzione del medesimo, come è notato nella tavola.

NERVI SUBCUTANEI DELLA PARTE ESTERNA DELLA GAMBA APPARTENENTI AL POPLITEO ESTERNO

* Tronco principale del nervo popliteo esterno, e sua triplice divisione.
1. Nervo cutaneo posteriore esterno; e
2. 3. 4. 5. Rami provenienti da esso, i quali vanno alla parte esterna, e media del muscolo gemello.
6. Ramo maggiore posteriore nascente dal medesimo, che accompagna la safena.
7. Sua unione col nervo piccolo safeno circa la metà della gamba; quindi i
8. 9. Ramoscelli che vanno alla parte posteriore della gamba, e i

10. 11. Rami calcanei posteriori, e quelli che di qui nascono.
12. Ramo maggiore calcaneo posteriore esterno.
13. Egresso del nervo peroneo, o popliteo profondo, dietro il muscolo esterno, e sua divisione; quindi i
14. 15. Rami plantari esterni.
16. Tronco metatarseo esterno, dal quale vengono i
17. 18. Rami metatarsei, e plantari esterni.
19. 20. Rami digitali che vanno al dito minimo.
21. Altro tronco metatarseo interno e sua divisione, d'onde i
22. 23. Rami dorsali esterni.
24. Ramo anastomotico col popliteo anteriore nel dorso del piede.
25. Tronco principale del nervo popliteo esterno, e sua discesa presso il capitello della fibula.
26. Altro tronco del nervo popliteo esterno, o articolare.
27. 28. 29. Rami rotulari superiori, o ascendenti.
30. 31. 32. 33. Rami rotulari inferiori esterni.
34. Continuazione del tronco principale articolare; quindi i
35. 36. 37. Rami discendenti peronei superiori.

NERVO POPLITEO ESTERNO, O PERONEO INFERIORE SUPERFICIALE

1. Escita del tronco principale circa la metà della gamba; e sua divisione in anteriore, e posteriore; quindi
2. Tronco posteriore laterale.
3. Ramo peroneo ascendente, che va al nervo discendente superiore.
4. Ramo peroneo discendente.
5. Continuazione del tronco principale a discendente nella parte inferiore, quindi
6. 7. 8. 9. Rami malleolari esterni.
10. 11. Propagini superficiali del ramo anteriore; d'onde vengono i
12. 13. 14. Ramoscelli tarsei.
15. Continuazione del tronco principale sul dorso del piede.
19. Anastomosi del medesimo col peroneo profondo, o posteriore.
17. 18. 19. Rami dorsali, e digitali che di qui provengono.

NERVI FEMORALI A SINISTRA

NERVI SUBCUTANEI DELLA PARTE INTERNA CIRCA LA REGION POSTERIORE DEL FEMORE, APPARTENENTI AL PLESSO CRURALE

1. 2. Tronchi femorali superiori interni;
3. 4. —— medj-interni;
5. 6. 7. 8. Loro continuazione, quando divengono femorali inferiori interni.

NERVO SUBCUTANEO POSTERIORE DEL FEMORE, E DELLA GAMBA, APPARTENENTE ALL'ISCHIATICO

1. Egresso del tronco principale sotto il gran gluteo, e sua
2. Divisione in esterno e interno; quindi i
3. 4. 5. 6. Rami femorali superiori esterni;
7. 8. 9. —— posteriori interni;
10. 11. —— inferiori esterni.
12. Ramo femorale inferiore interno.
13. 14. 15. Rami poplitei che di qui nascono.

NERVI DEL POPLITE, E DELLA GAMBA PARIMENTE A SINISTRA

NERVO POPLITEO ESTERNO

1. Escita e divisione del tronco principale.

NERVO SUBCUTANEO DELLA PARTE ESTERNA DELLA GAMBA, PROVENIENTE DAL POPLITEO ESTERNO

2. Decorso di questo tronco insieme con la vena piccola safena; quindi
3. 4. Ramoscelli superficiali posteriori superiori.
5. Divisione del medesimo nervo nella regione posteriore e media della sura; d'onde i
6. 7. 8. 9. Rami subcutanei della medesima parte.
10. Anastomosi del medesimo nervo col piccolo safeno; quindi provengono il
11. Ramo dorsale esterno del piede, e il
12. Ramo calcaneo posteriore esterno.
13. Altro ramo del tronco principale del nervo subcutaneo esterno, che viepiù si porta sulla parte esterna della gamba; d'onde vengono gli altri
14. 15. 16. Rami cutanei esterni.
17. Ramo esterno proveniente dalla propagine nervosa 4, il quale va alla parte posteriore della sura.
18. Tronco principale del nervo popliteo esterno, e suo corso per la regione anteriore, e profonda della gamba.

NERVO PICCOLO SAFENO, O TIBIAL POSTERIORE SUPERFICIALE

19. Piccola porzione del medesimo, la quale si può vedere nella cavità del poplite.

NERVI SUBCUTANEI DELLA PARTE INTERNA DELLA GAMBA, APPARTENENTI AL GRAN SAFENO.

1. Egresso del tronco principale nella parte interna del ginocchio.
2. Ramo articolare interno; d'onde
3. Ramoscelli dalla parte anteriore della gamba.
4. Continuazione, e divisione del tronco principale; di qui il
5. Ramoscello che va alla parte interna della sura.
6. Discesa del medesimo insieme con la vena gran safena.
7. Altro ramo del medesimo, con distinta uscita, nella region del poplite, e suo
8. Corso, e divisione; di qui nascono i
9. 10. 11. Rami che vanno alla parte interna e superiore della sura.

FINE DELLA SPIEGAZIONE DELLA FIGURA PRIMA NELLA FACCIA POSTERIORE

FIGURE PARTICOLARI

DEL

PRIMO STRATO

TAVOLA VII.

FIGURA I.

Questa figura mostra la faccia anteriore dello scroto, e la faccia inferiore della verga, e presenta il sistema nervoso.

NERVI PUDENDI SUBCUTANEI PROVENIENTI DAL PRIMO E DAL SECONDO PAIO DEI LOMBARI

1. 1. 2. 2. Principali tronchi pudendi superficiali.
3. Altro tronco principale a sinistra.
4. Ramo laterale esterno del membro virile a destra.
5. 5. Rami trasversali e superiori del membro virile.
6. 6. —— scrotali esterni.
7. 7. —— scrotali interni, e loro
8. 9. Propagini a destra.

FIGURA II.

Corso, e distribuzione dei nervi pudendi provenienti dal plesso sacro ischiatico.

NERVI PUDENDI SUBCUTANEI A SINISTRA, PROVENIENTI DAL GRAN PLESSO SACRO-ISCHIATICO, NON MENO CHE DALLE ULTIME PAIA DEI SACRI

1. Plesso emorroidale posteriore.
2. —— medio.
3. —— anteriore.
4. Continua il tronco pudendo principale.
5. Piccolo plesso superficiale del medesimo che circonda la parte laterale del pene.

MEDESIMI NERVI A DESTRA

1. Plesso emorroidale medio.
2. —— anteriore.
3. Piccolo plesso pudendo che va nella parte laterale e posteriore del pene.
4. Principale tronco pudendo superficiale, dal quale indi nasce il
5. Piccolo plesso eritroideo posterior superiore.
6. 7. Rami eritroidei posteriori inferiori appartenenti ai primi dei lombari.

FIGURA III.

Questa Figura, presentando le medesime parti dell'antecedente, mostra distintamente il sistema nervoso.

NERVI PUDENDI A SINISTRA PROVENIENTI DAL PLESSO SACRO-ISCHIATICO, ALQUANTO PROTRATTI

1. Piccolo tronco pudendo, e luogo nel quale si fa vedere.
2. 3. 4. Piccolo plesso emorroidale posteriore che nasce dal precedente.
5. Piccolo ramo che va all' elevatore dell' ano.
6. Altro tronco fra i principali, il quale va a formare il plesso emorroidale anteriore.
7. 8. Rami emorroidali anteriori del medesimo.
9. Altro ramo principale proveniente dal tronco 6, e suo nesso col plesso emorroidale anteriore.
10. Anastomosi col plesso emorroidale posteriore.
11. Il tronco principale 6 va alla faccia posteriore del pene.

ALTRI NERVI PUDENDI PROVENIENTI DAGLI ULTIMI DEI SACRI

12. Tronco principale dei pudendi.
13. Nesso del medesimo tronco coi pudendi sopra citati.
14. Continua il tronco principale, e la bipartizione di esso.
15. Ramo che va alla faccia posteriore del pene.
16. Si divide, e quindi si riunisce. Di qui i
17. 18. Rami che si portano alla faccia laterale del pene.
19. Ramo proveniente dal tronco maggiore 12 e suo decorso.
20. Ramo emorroidale medio.
21. —— pudendo superficiale del medesimo reciso; quindi le di lui
22. 23. Maggiori propagini.
24. Loro riunione, dalla quale si forma un solo tronco, e da cui
25. 26. 27. Nasce il plesso eritroideo.

MEDESIMI NERVI A DESTRA

1. Tronco principale pudendo ischiatico.
2. Ramo che va al muscolo elevatore dell' ano.
3. 4. Plesso emorroidale posteriore diviso in due parti.
5. 6. Plesso emorroidale medio diviso parimente in due parti.
7. 8. Plesso emorroidale anteriore diviso nello stesso modo.
9. 10. 11. Rami del medesimo che circondano la faccia posteriore del pene, e loro unione con quelli che provengono dalla parte opposta.

ALTRI NERVI PUDENDI SACRI

12. Piccoli tronchi che concorrono a formare il plesso pudendo.
13. Unione di essi, e ramo che di qui nasce.

STRATO PRIMO *Lit. di Patt. dim. 17*
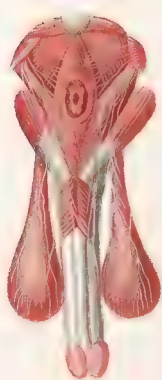

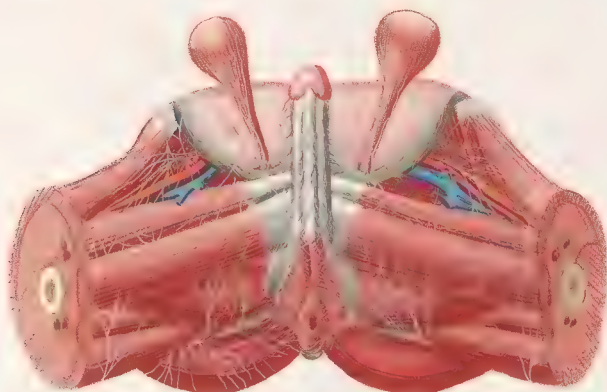

14. 15. Rami che hanno origine da questo punto, i quali vanno alla faccia posteriore del pene.
16. Tronco simile da questi proveniente, che si porta alla faccia posteriore della verga.
17. Rami tagliati provenienti dai medesimi, detti pudendi subcutanei; unione e poi divisione di essi.
18. 19. Rami che scorrono per la parte laterale del pene, o pudendi esterni.
20. 21. Rami che vanno al muscolo cremastere, e alla membrana eritroidea, dai quali si forma il plesso eritroideo.

FIGURA IV.

Questa figura mostra il perineo, e le altre parti vicine, spogliate del comun tegumento.

NERVI A DESTRA, E A SINISTRA

NERVI LOMBARI

1. Escita del tronco lombare principale sopra il margine iliaco.
2. 2. 3. 3. Ramoscelli ileo-epigastrici di qui nascenti, e loro divisioni.
4. 4. 5. 5. Ramoscelli inguinali.
6. 6. ——— spermatici che escono dagli anelli inguinali.
7. 7. Rami pudendi esterni superiori che circondano il pube; quindi
8. 8. Altri rami epigastrici; e altri
9. 9. —— inguinali.
10. 10. Escita dei tronchi lombari sotto l'arcata di Falloppio.
11. 11. Rami spermatici di qui provenienti, che si uniscono con i sopra_nominati.
12. 12. Rami pudendi esterni medj, o scrotali.
13. 13. Rami crurali superiori interni.
14. 14. Tronchi cutanei crurali provenienti dai lombari soprannominati.
15. 15. Corso di essi lungo la parte esterna della coscia.

NERVI CRURALI

16. 16. Escita del plesso crurale cutaneo dall'arcata di Falloppio; quindi
17. 17. Rami subcutanei crurali esterni,
18. 18. ——— anteriori.
19. 19. ——— interni.
20. 20. Divisione del tronco crurale principale.

NERVI PUDENDI INTERNI

21. 21. Ramoscelli perforanti, ed emorroidali posteriori.
22. 22. —— perforanti, ed emorroidali medj,
23. 23. —— perforanti, ed emorroidali anteriori, o perineali,
24. 24. Ramoscelli pudendi inferiori, propagini di questi che vanno al bulbo dell'uretra.
25. Escita del tronco pudendo principale, porzione del quale è visibile soltanto a sinistra, per quindi scorrere per la faccia interna del pene fino al glande.
26. Qui apparisce, e si porta serpeggiando per le parti laterali del pene fino al glande.

NERVI PUDENDI POSTERIORI APPARTENENTI AL GRANDE ISCHIATICO

27. 27. Escita del nervo pudendo posteriore ischiatico superiore.
28. 28. Ramoscelli perineali appartenenti a questi.
29. 29. Rami che si anastomizzano con altri pudendi ischiatici.
30. 30. Escita del pudendo ischiatico posteriore medio;
31. 31. Rami che uniscono questi con i precedenti; quindi
32. 32. —— nascenti che vanno al bulbo dell'uretra;
33. 33. —— altri che parimente di qui nascono, i quali vanno all'uretra, e alla faccia posteriore del pene.
34. 34. Continuazione del tronco principale, e sua divisione.
35. 35. Rami di qui nascenti che vanno alla faccia posteriore del pene.
36. 36. —— che vanno alla parte superiore, e interna della coscia.
37. 37. Altra escita del tronco ischiatico pudendo posteriore inferiore, d'onde
38. 38. Nascono i rami scrotali posteriori tagliati.

ALTRI NERVI PUDENDI APPARTENENTI AL FEMORALE CUTANEO POSTERIORE, I QUALI VENGONO DAL MEDESIMO ISCHIATICO

39. 39. Escita dei medesimi fra il gran gluzio, e il muscolo semitendinoso.
40. Ramo anastomotico con il tronco pudendo ischiatico posteriore medio a sinistra.
41. 41. 42. 42. 43. 43. 44. 44. Rami crurali interni di qui nascenti.
45. 46. 47. 48. 49. 50. Rami glutei appartenenti ai medesimi nervi, insieme con le propagini a destra.
51. 51. Escita di un altro tronco del medesimo nervo cutaneo lungo il margine interno del muscolo semitendinoso; quindi
52. 52. 53. 53. Rami che serpeggiano per la faccia interna della coscia.

NERVI ISCHIATICI

54. 54. Resezione dei medesimi insieme coi vasi crurali profondi.

VISCERI

TAVOLA II.

FIGURA I.

Questa Figura mostra il modo con cui giacciono i visceri nella cavità del torace, e dell'addome in parte coperti e in parte spogliati dei propri velami, unitamente al sistema nervoso.

NERVI

NERVO FACIALE DEL SETTIMO PAIO DEI CERVICALI A SINISTRA

1. Escita del tronco maggiore faciale medio.
2. ——— inferiore,
3. ——— angolare del medesimo lungo la mascella inferiore.
4. Rami di qui nascenti, che si portano alla glandula submassillare, e al muscolo biventre.
5. Ramo che sale per la faccia, e sua divisione.
6. 7. Rami che vanno al muscolo milojoideo.
8. Anastomotici col secondo dei cervicali.

NERVO IPOGLOSSO, O LIGUALE A SINISTRA

9. Luogo in cui si fa vedere il medesimo paio.
10. Altra piccola porzione discendente del medesimo.

SECONDO PAIO DEI MEDESIMI CERVICALI, TRALASCIATO IL SOTTO OCCIPITALE

11. Luogo ove esce.
12. Tronco auricolare principale,
13. Piccola porzione del tronco occipitale minore.
14. Tronco superficiale che va alla parotide, e sua distribuzione.
15. ——— cervicale ascendente, e suoi ramoscelli, che vanno per la faccia.
16. ——— anastomotico coll'angolare del settimo paio, e sua divisione.
17. ——— altro anteriore del collo, e rami che nascono da questo.

NERVO ACCESSORIO DEL WILLIS A SINISTRA

18. Sua piccola porzione.

NERVI SUBCUTANEI DEL PETTO E DEL BRACCIO, APPARTENENTI AL TERZO E QUARTO PAIO DEI CERVICALI A SINISTRA

19. Luogo in cui si vede il plesso subcutaneo di ambedue le paia; d'onde
20. Ramoscelli cervicali ascendenti.
21. Tronco principale sopra clavicolar superiore.
22. 23. 24. Rami subcutanei cucullari, che di quì nascono.
25. Ramo sopra-acromiale, e sua divisione.
26. Tronco sopra clavicolare esterno.
27. Ramo sopra deltoideo, e sua divisione.
28. Ramo subcutaneo esterno del petto, tagliato.
29. Tronco sopra clavicolare medio reciso, che si unisce con i superiori.
30. ——— sopra clavicolare interno, o anteriore reciso.
31. ——— altro sopra clavicolare anteriore reciso.
32. 33. Rami anteriori, che si portano allo sterno recisi.
34. Ramo ascendente per la parte anteriore del collo, sua divisione e anastomosi con i destri.
35. 36. Tronchi inferiori del collo, e loro propagini.
37. Ramo anteriore medio del collo, e sua divisione.
38. Ramo che si anastomizza col secondo dei cervicali.

NERVI TORACICI APPARTENENTI AL PLESSO BRACHIALE A SINISTRA

39. Tronchi toracici anteriori superiori.
40. ——— inferiori, che escono dal margine inferiore del muscolo costo-subclavio, e sotto i vasi sanguigni.
41. 42. 43. Recisione dei rami che di qui nascono, i quali si portano al grande, e piccolo pettorale.

NERVI DEL PLESSO BRACHIALE A SINISTRA

44. Porzione del medesimo plesso nel cavo ascellare.
45. Piccola porzione del nervo cutaneo muscolare.
46 Porzione del nervo mediano.
47. ——— del nervo cutaneo interno.

NERVO FRENICO A SINISTRA

48. Qui esce, e scorre per la cavità toracica.

NERVI INTERCOSTALI DEL DORSO A SINISTRA

49. 49. 49. 49. 49. 49. 49. Loro recisione presso le coste.

NERVO MASSILLARE INFERIORE DEL QUINTO PAIO A DESTRA

1. Escita visibile del nervo temporale appartenente al medesimo.

NERVO DEL SETTIMO PAIO PARIMENTE A DESTRA

2. Escita della porzione dura del medesimo presso la sua origine.
3. 4. Tronchi faciali superiori recisi.
5. 6. ——— faciali medj recisi; che si uniscono con i
7. 8. Tronchi faciali inferiori parimente recisi.
9. 10. Tronchi angolari recisi.
11. Ramo che si anastomizza col 1.° dei cervicali tralasciato il sotto occipitale.

VISCERA *Tavola II.*
VISCERI *Tavola II Lin.*

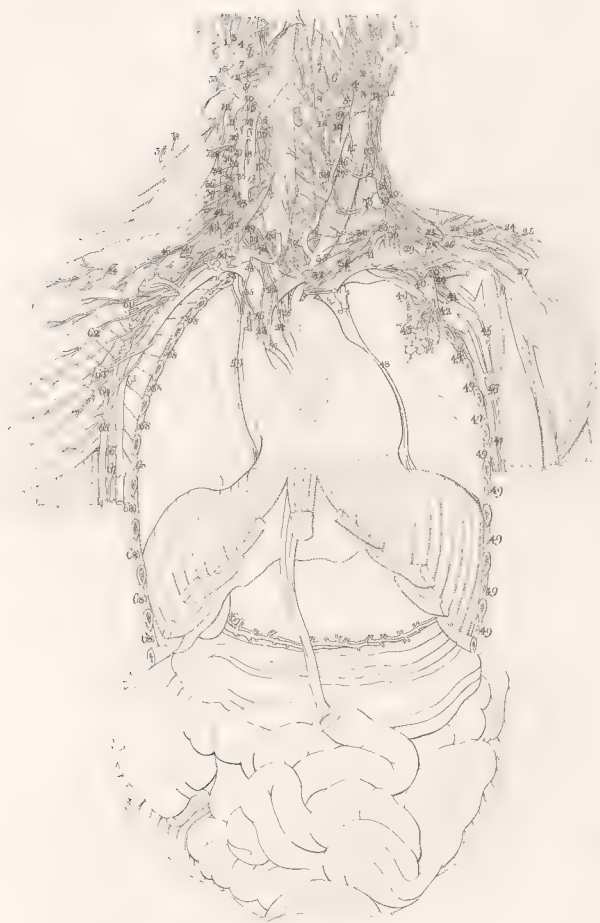

NERVO ACCESSORIO DEL WILLIS

12. Escita del medesimo e sue divisioni sopra il muscolo sterno-cleido mastoideo.

NERVO GLOSSO FARINGEO APPARTENENTE ALL' OTTAVO PAIO

13. Sua piccola porzione.

NERVO IPOGLOSSO, O LINGUALE PROVENIENTE DAL NONO PAIO

14. Suo egresso.
15. Piccolo plesso, che di qui nasce, il quale si porta ai muscoli depressori dell' osso joide.
16. Anastomosi del medesimo col simpatico maggiore, e col laringeo dell' ottavo paio.
17. Tronco discendente che si porta al terzo dei cervicali.

NERVO DELL' OTTAVO PAIO, O VAGO

18. Porzione visibile del tronco principale.
19. Decorso del medesimo lungo il collo.
20. Ramo anastomotico, che va al terzo paio dei cervicali.
21. Altro ramo anastomotico, che va all' intercostale.
22. Discesa del tronco principale nella cavità del petto.
23. 24. 25. Ramoscelli di qui nascenti, che si portano al pericardio, e al timo.

PRIMO PAIO DEI NERVI CERVICALI TRALASCIATO IL SOTTO OCCIPITALE

26. Egresso del tronco anteriore del medesimo.
27. 28. Rami che vanno al muscolo sterno-cleido mastoideo, e al nervo accessorio del Willis.
29. Ramo che si anastomizza con l' intercostale.
30. Altro ramo anastomotico, che si porta al 2.° dei cervicali.

SECONDO PAIO DEI NERVI CERVICALI

31. Porzione visibile del medesimo.
32. Tronco di qui nascente, che va all' orecchio.
33. Luogo in cui si vede di nuovo, e in cui circonda a guisa di rete la cartilagine dell' orecchio con le sue divisioni.
34. Tronco ascendente per la superficie del collo.

TERZO PAIO DEI NERVI CERVICALI

35. Uscita.
36. Ramo che ascende per il collo.
37. 38. Rami recisi appartenenti al medesimo.
39. 40. —— simili descendenti che provengono dal medesimo.
41. Tronco principale sopra-clavicolare esterno.
42. Ramo cucullare, che di qui proviene.
43. —— sopra acromiale.
44. Ramo sopra deltoideo.
45. Tronco sopra clavicolare medio, e sua triplice divisione.
46. Ramo pettorale superficiale reciso.
47. —— in fra clavicolare.
48. —— altro descendente anteriore, e sue anastomosi col ramo 17 descendente linguale.
49. Continuazione del tronco principale, e sua unione col ramo 20 dell' ottavo paio.
50. Altra anastomosi del medesimo tronco col ramo 34 ascendente anteriore del collo dalla parte sinistra.

QUARTO PAIO DEI NERVI CERVICALI

51. Piccola porzione del medesimo nella sua uscita insieme col precedente.

NERVO FRENICO

52. Tronco principale del medesimo nella parte inferiore del collo.
53. Escita del ramo anteriore del medesimo che va all' intercostale.
54. Porzione superficiale del maggiore linfatico, e sua divisione in parte anteriore e posteriore.
55. Anastomosi del ramo anteriore d' onde nasce il piccolo plesso sull' arteria mammaria; quindi ancora i
56. 57. Rami che vanno al timo, e al pericardio.
58. Escita del ramo posteriore intercostale, e sua unione col tronco principale del frenico.
59. Corso di questo frenico lungo i vasi mammarj.

PLESSO BRACHIALE

60. Porzione del medesimo sotto la clavicola; da questo poi proviene il
61. Tronco pettorale superiore;
62. —— medio, e
63. —— inferiore, il quale appartiene al secondo paio dei dorsali.
64. Porzione del nervo muscolo-cutaneo.
65. —— del nervo mediano.
66. —— del nervo ulnare.
67. —— del nervo cutaneo interno.

NERVI INTERCOSTALI DEL DORSO

68. 68. 68. 68. 68. 68. 68. 68. 68. Recisioni dei medesimi presso le coste.

NERVO SPLANCNICO MAGGIORE

69. Escita di un solo tronco dal plesso epatico destro, il quale si porta alla gran curvatura dello stomaco, in compagnia dell' arteria gastro-epiploica, e sue divisioni.

VISCERI *Tavola Lin III*

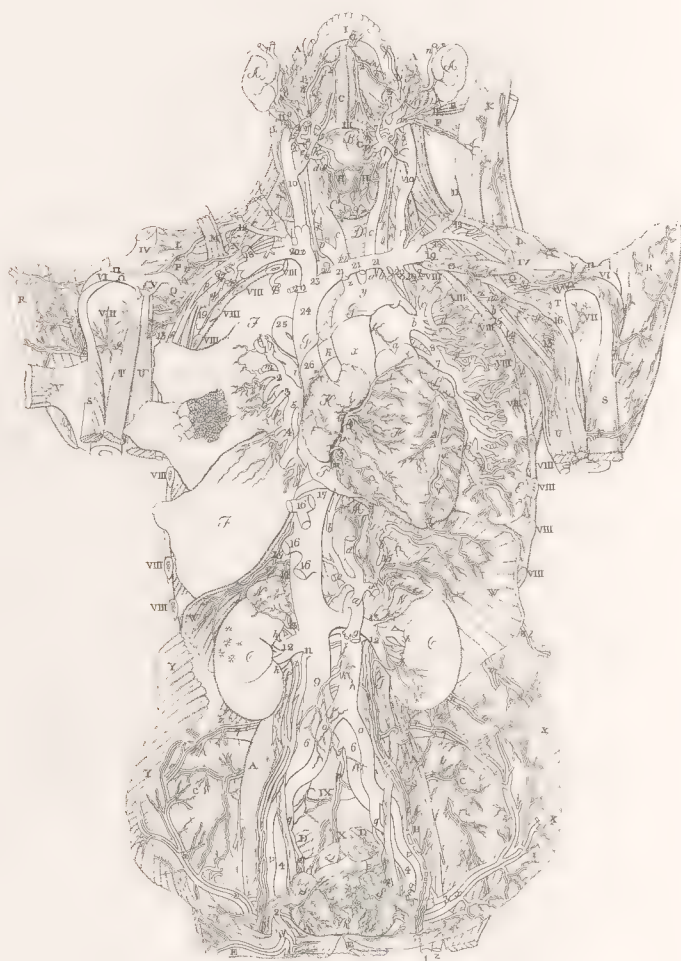

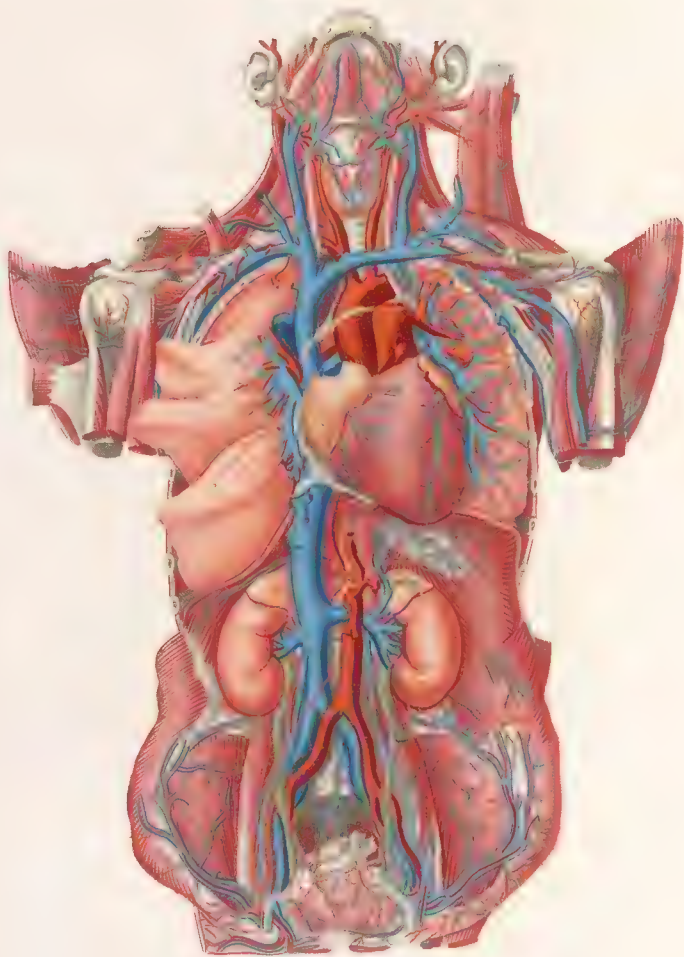

VISCERI

TAVOLA III. (*)

Questa figura mostra il cuore spogliato del pericardio e le sue appartenenze, come pure alcuni visceri del torace e dell'addome, in parte elevati, in parte tolti dalla loro situazione naturale; onde meglio apparisca come si presentino nella loro origine e corso i plessi, e ganglj dei nervi provenienti dall'ottavo paio, e dagli intercostali.

OSSA

I. Porzione della mascella inferiore.
II. II. —— dell' apofise mastoidea, e dell' osso temporale.
III. —— dell' osso ioide.
IV. IV. —— delle scapole vicino alla clavicola.
V. V. —— dell' apofise coracoide delle scapole.
VI. VI. —— dell'apofise, acromiale delle medesime.
VII. VII. —— di ambedue gli omeri tagliati nella parte superiore.
VIII. VIII. VIII. VIII. VIII. VIII. VIII. VIII. Porzione di tutte le coste.
IX. Porzione anteriore dell' ultima vertebra lombare.
X. Porzione anteriore superiore del sacro.

LIGAMENTI

Ω. Ω. Ligamenti proprj anteriori delle scapole.
Π. Π. Ligamenti capsulari delle due scapole, e della clavicola.
Δ. Ligamento proprio posteriore, o spinoso scapolare à destra.

ORGANI E GLANDULE

A. A. Orecchia esterna d' ambedue i lati.
B. Porzione della cartilagine tiroide.
C. Glandula tiroidea.
D. Aspera-Arteria.
E. E. Polmone sinistro.
F. F. Polmone destro.
G. G. G. Porzione del pericardio.
H. Ventricolo destro.
I. Porzione del ventricolo sinistro.
K. Orecchietta destra.
L. Porzione dell' orecchietta sinistra.
M. Piccola porzione dell'esofago tagliato nell'addome.
N. N. Reni subcenturiati.
O. O. —— spogliati della capsula adiposa.
P. P. Ureterie, e loro corso.
Q. Porzione dell' intestino retto tagliato.
R. Porzione della vessica orinaria.
S. S. Canali deferenti vicino alle vessichette seminali.

MUSCOLI

A. A. Porzione di ambedue i muscoli masseterj.
B. —— del muscolo milo-joideo.
C. C. Muscoli genio-joidei.
D. Porzione del muscolo ioglosso.
E. —— del muscolo stilo-joideo.
F. —— del muscolo biventre.
G. —— del muscolo tiro-joideo.
H. H. —— di ambedue i muscoli cricotiroidei.
I. —— del muscolo splenio del capo.
K. —— del muscolo sterno cleido mastoideo.
L. L. —— dei muscoli cucullari.
M. —— del muscolo omoplata joideo.
N. —— del muscolo elevatore della scapola.
O. —— del muscolo subclavio.
P. —— del muscolo sopraspinoso.
Q. Q. —— dell'infrascapolare d' ambedue i lati.
R. R. —— del muscolo deltoide.
S. S. —— Glenoidale, e
T. T. Coracoidea del muscolo bicipite.
U. U. —— del muscolo coraco brachiale destro, e sinistro.
V. —— del muscolo gran pettorale.
W. —— del diaframma.
X. X. —— del muscolo obliquo esterno addominale a sinistra.
Y. Y. —— del muscolo obliquo interno a destra.
Z. Z. —— del muscolo quadrato dei lombi.
A. A. —— di ambedue i muscoli psoas grandi.
B. —— del tendine del muscolo piccolo psoas.
C. C. —— di ambedue i muscoli iliaci interni.
D. D. —— di ambedue i muscoli piramidali.
E. E. —— di ambedue i muscoli retti addominali.

ARTERIE

ARTERIA POLMONARE

a. Escita di questa dal ventricolo destro del cuore.
b. Tronco principale polmonare sinistro.

(*) La figura di questa Tavola è stata ridotta, per maggior chiarezza, a una dimensione più grande di quelle usate nelle figure antecedenti, e corrisponde alla terza parte del vero in un uomo adulto.

c. d. Rami polmonari superiori.
e. f. ——— medj.
g. h. ——— inferiori.
i. Tronco principale polmonare destro, e inserzione di esso sotto l'arco dell'aorta.
k. Si osserva di nuovo fra l'aorta, e la vena cava superiore.
l. m. Rami polmonari superiori.
n. o. ——— medj.
p. q. ——— inferiori.

ARTERIE CORONARIE DEL CUORE

r. Escita dell'arteria coronaria sinistra.
s. t. Rami di qui nascenti.
u. Escita dell'arteria coronaria destra.
v. w. Rami della medesima.

ARTERIA AORTA

x. Escita di essa.
y. Arcata di questa arteria.

ARTERIA INNOMINATA

z. Origine di questa dall'aorta.

ARTERIA CAROTIDE SINISTRA

a. Nasce dall'arco dell'aorta.

ARTERIA SUBCLAVIA SINISTRA

b. Origine dal medesimo arco.

ARTERIE CAROTIDI PRIMITIVE

c. c. Origine delle medesime.
d. d. Divisione delle medesime.
e. e. Piccola porzione di ambedue le carotidi interne.
f. f. Tronchi principali di ambedue le arterie della carotide esterna.
g. g. Arterie tiroidee superiori.
h. h. Rami tiroidei tagliati.
i. i. Porzione di ambedue le arterie della lingua.
k. k. Tronchi submassillari.
l. l. Porzione dell'arteria faciale da ambedue i lati.
m. m. ——— di ambedue le arterie occipitali.
n. n. ——— di ambedue le arterie temporali e loro corso.
o. ——— dell'arteria massillare destra + e ramo pterigoideo di qui nascente.

ARTERIE SUBCLAVIE

p. p. Origine, e corso della subclavia destra.
q. q. Porzione di ambedue le mammarie interne tagliate.
r. r. ——— di ambedue le arterie tiroidee.
s. Arteria cervicale superficiale.
t. t. Arterie cervicali trasversali, o scapolari superiori.
u. v. Rami che vanno al muscolo sopraspinoso.
x. y. Prima e seconda arteria toracica, tagliata a destra.
z. Uscita dell'arteria pettorale.
a. b. Rami che vanno al muscolo gran pettorale.
c. Rami che vanno al piccolo.
d. Arteria acromiale e corso della medesima per l'istesso lato.
e. Arteria che va al muscolo sottoscapolare a destra.

ARTERIE ASSILLARI

f. f. Continuazione di ambedue le arterie subclavie in assillari.
g. g. Porzione di ambedue le arterie circonflesse anteriori.
h. Porzioni di ambedue le arterie circonflesse.
i. i. Tronchi assillari.
k. Piccolo tronco deltoideo.
l. Porzione dell'arteria toracica.

ARTERIA AORTA ADDOMINALE

a. Escita della medesima fra le code del diaframma, ciute dai gangli e plessi nervei, come lo sono le altre arterie procedenti dalla medesima.
b. b. Arterie freniche, e corso di esse.
c. c. Rami che vanno ai reni subcenturiati.
d. Arteria coronaria stomatica.
e. ——— epatica.
f. ——— splenica.
g. Arteria mesenterica superiore.
h. h. h. h. Tronchi emulgenti, che entrano nei reni.
i. i. i. i. Arterie spermatiche.
k. Arteria mesenterica inferiore tagliata.
l. m. n. Tronchi intercostali addominali a sinistra, e corso di essi sopra il muscolo obliquo esterno.
o. o. Arterie iliache primitive.
p. Arteria sacra media.
q. q. Arterie ipogastriche, o iliache interne.
r. Arterie ileo-lombari.
s. s. Tronchi trasversali, che vanno ai muscoli iliaci interni.
t. t. Tronchi vessicali, e corso di essi per la vessica.
u. Piccola porzione dell'arteria otturatrice sinistra.
v. v. Arterie iliache esterne, e corso di esse.
x. Arterie iliache circonflesse, e unione di esse colle ileo-lombari.
y. Porzione dell'arteria epigastrica a destra.
z. Arteria crurale sinistra, sotto il ligamento di Falloppio, tagliata.

VENE

VENE POLMONARI A DESTRA

1. Tronco venoso superficiale tagliato.
2. Tronco polmonare superiore.
3. ——— polmonare medio.
4. ——— inferiore.
5. Vena polmonare.

DI NUOVO A SINISTRA

6. Tronco polmonare inferiore.
7. ——— polmonare medio.
8. ——— polmonare superiore.

VENE, CHE VANNO ALLA CAVA SUPERIORE

1. Porzione della vena faciale sinistra.
2. 2. Vene linguali, o ranine, e
3. 3. ——— linguali summassillari, e corso di esse.
4. Porzione della vena massillare interna a destra.
5. 5. Tronchi superficiali di ambedue le giugulari interne.
6. Tronco tagliato che si anastomizza col ramo anteriore della giugulare esterna.
7. 7. Rami subcutanei tiroidei tagliati.
8. 8. Vene tiroidee superiori, corso e termine di esse.
9. Porzione della vena tiroidea media inferiore tagliata.
10. 10. Vene giugulari interne.
11. 11. Porzione della vena giugulare esterna.

12. 12. Vene cervicali trasversali, delle quali la sinistra è tagliata.
13. 13. Piccola porzione di ambedue le vene assillari.
14. 15. Tronchi pettorali tagliati a sinistra.
16. Vena cefalica a sinistra.
17. L' istessa a destra tagliata.
18. 18. Tronchi scapolari superiori, dei quali il destro è tagliato.
19. 19. Vene subclavie, e corso di esse.
20. 20. 20. 20. Tronchi mammarj interni.
21. 21. 21. Tronchi timici, e pericardini.
22. 22. Tronchi medj, e anteriori di ambedue le giugulari esterne.
23. Unione di ambedue le subclavie.
24. Vena cava superiore.
25. Parte superiore della vena aziga.
26. Inserzione della vena cava saperiore.

VENA CORONARIA GRANDE DEL CUORE

1. Escita della medesima vicino all' apice del cuore.
2. Corso della medesima fra i ventricoli.
3. 4. Rami anteriori della medesima, che separatamente vanno all' orecchietta destra del cuore.

VENE, CHE IMBOCCANO NELLA VENA CAVA INFERIORE

1. Vena crurale sinistra, che entra nelle cavità dell' addome.
2. Vena epigastrica inferiore sinistra che va alle iliache esterne.
3. 3. Vene iliache circonflesse, che vanno alle iliache esterne.
4. 4. Vene iliache esterne, e loro salita.
5. Porzione delle vene, le quali son dette sacre medie.
6. 6. Vene iliache primitive.
7. 7. — ileo-lombari, e loro anastomosi colle circonflesse.
8. 8. 8. Tronchi addominali tagliati a sinistra.
9. Vena cava inferiore.
10. 10. Plessi venosi spermatici, e loro corso.
11. Vena spermatica destra, che imbocca nella cava inferiore.
12. 12. Vene emulgenti che escono dai reni.
13. 13. Vene che escono dai reni subcenturiati.
14. Altra subrenale destra, e di lei ingresso nella vena cava.
15. 15. Piccola porzione di ambedue le vene diaframmatiche inferiori, e corso di esse.
16. 16. 16. Vene epatiche tagliate presso il loro termine.
17. Vena cava inferiore; la quale passando per l' apertura del diaframma, entra nell' orecchietta destra del cuore.

FIGURE PARTICOLARI

DEL

SECONDO STRATO

TAVOLA .

FIGURA I.

Questa figura mostra il capo spogliato in gran parte dei muscoli faciali, d'onde appariscono i vasi arteriosi più profondi, come pure i tre principali tronchi provenienti dal quinto paio dei nervi cerebrali.

OSSA

I. Osso frontale coperto dal pericranio.
II. II. Porzione visibile dell'apofise orbitaria del medesimo.
III. III. Zigoma da ambedue i lati.
IV. Ossi nasali.
V. V. Piccola porzione della mascella superiore.
VI. VI. Apofisi ascendenti, ò nasali della medesima mascella.
VII. Dutto lacrimale aperto a destra.
VIII. Mascella inferiore.
IX. Porzione ascendente della medesima a sinistra.

ORGANI, E GLANDULE

A. A. Organi della vista, spogliati della congiuntiva.
B. Porzione della glandula lacrimale destra.
C. Porzione delle palpebre tagliate presso i punti lacrimali, e porzione di esse rovesciata a sinistra sopra l'angolo esterno dell'orbita per far vedere le glandule meibomiane.
D. D. Sacco lacrimale tagliato a destra; a sinistra poi è in stato naturale insieme coi punti lacrimali.
E. Parte ossea, e cartilaginea delle narici.
F. —— dell'orecchia esterna a destra.
G. G. Dutti stenoniani tagliati presso il loro termine.
H. H. Glandule delle labbra.

MUSCOLI

A. A. Porzione di ambedue i muscoli temporali.
B. —— del tendine del medesimo muscolo a sinistra lungo la faccia interna dell'apofise ascendente della mascella inferiore.
C. Massetere destro.
D. D. Porzione di ambedue i muscoli buccinatori.
E. E. Porzione del muscolo grande obliquo di ambedue gli occhi, e passaggio di essi per la troclea.
F. F. Porzione di ambedue i muscoli piccoli obliqui.
G. G. Porzione di ambedue i muscoli retti superiori.
H. H. Porzione di ambedue i muscoli retti inferiori.
I. I. Porzione di ambedue i muscoli retti esterni.
K. Porzione di ambedue i muscoli retti interni, soltanto a destra, e presso l'inserzione di essi.

ARTERIE

ARTERIE FACIALI A DESTRA, E A SINISTRA

a. a. Escita di esse sopra il margine della mascella inferiore.
b. b. Tronchi parotidei superficiali inferiori tagliati.
c. c. Tronchi masseterini superficiali inferiori di ambedue i lati tagliati a sinistra.
d. d. Tronchi tagliati, che vanno ai muscoli triangolari, e depressori dell'angolo delle labbra.
e. Ramo anastomotico dei medesimi con i rami del mento a destra.
f. Tronco, che va alle glandule labiali a sinistra, e di lui unione con i rami del mento dal medesimo lato.
g. g. Arterie coronarie inferiori.
h. Tronco che va alle glandule labiali inferiori a destra.
i. i. i. i. Rami tagliati che vanno alle medesime glandule, al muscolo orbicolare, e al labbro inferiore.
k. Anastomosi esterna della labiale destra con la sinistra.
l. l. Arterie coronarie superiori.
m. Tronco anastomotico dei medesimi con i buccinatori a destra.
n. n. n. n. Rami tagliati, che vanno alle glandule, al muscolo orbicolare, e al labbro superiore.
o. Anastomosi della labiale destra con la sinistra.
p. Tronco nasale medio inferiore di qui nascente, e di lui corso.

ARTERIA DEL MENTO A SINISTRA

q. Escita dal foro della mascella inferiore, e anastomosi con l'arteria faciale del mento.

ARTERIA BUCCINATRICE

r. r. Escita della medesima fra il muscolo buccinatore, e il massetere a destra, fra il buccinatore, e il temporale a sinistra.
s. s. s. Rami tagliati che vanno ai muscoli grande, e piccolo zigomatico.
t. Rami parimente tagliati, che vanno all'elevatore del labbro superiore.

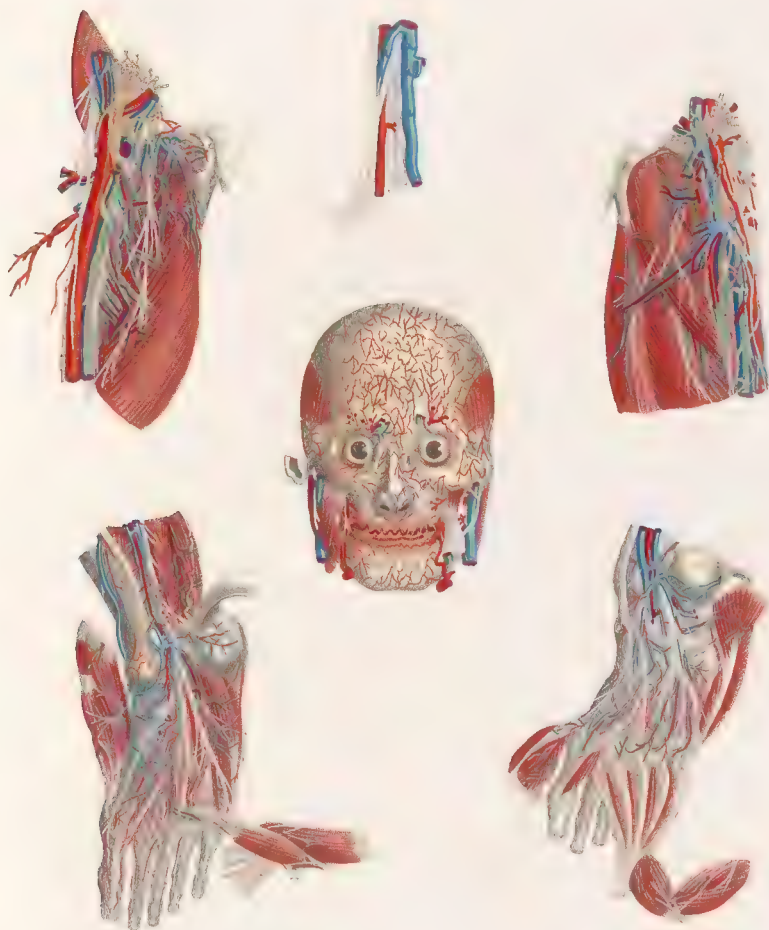

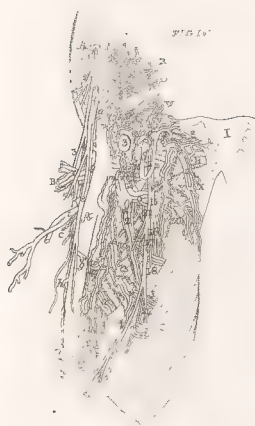

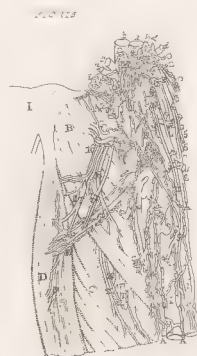

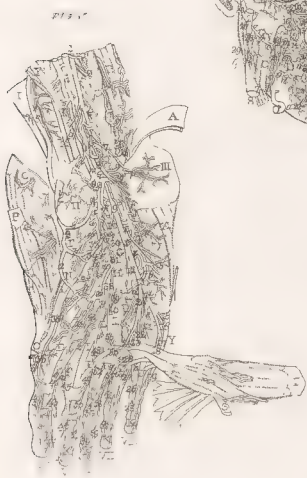

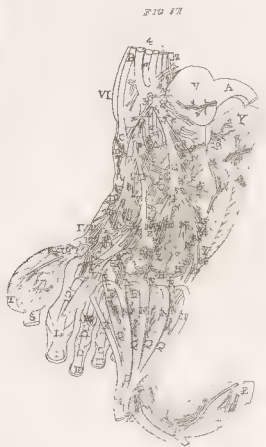

u. Ramo anastomotico con i coronarj superiori, che quindi si porta a destra al muscolo buccinatore.
v. Ramo anastomotico con l' arteria naso-labiale a sinistra.
x. Ramo che va al muscolo buccinatore sinistro.

ARTERIA TRASVERSALE DELLA FACCIA A DESTRA

y. Escita della medesima sopra il muscolo massetere.
z. Ramo zigomatico superficiale, e orbitale esterno.
a. *b*. Rami parotidei tagliati.
c Ramo tagliato lungo il dutto stenoniano.

ARTERIA MASSETERINA A SINISTRA

d. *e*. *f*. Tronchi masseterini interni tagliati nella loro escita, lungo l' apofise ascendente della mascella inferiore.

ARTERIE TEMPORALI A DESTRA, E A SINISTRA

g. *g*. Escita, e recisioni delle medesime lungo le tempie.

ARTERIE SOPRA ORBITALI A DESTRA, E A SINISTRA

h. *h*. Escita dai forami infraorbitali.
i. *i*. Rami tagliati che vanno ai muscoli elevatori del labbro superiore.
k. *k*. Rami nasali inferiori superficiali tagliati.
l. *l*. Rami nasali medj, e anastomosi di essi con i superiori.

ARTERIE SOPRA ORBITALI, O OTTALMICHE A DESTRA, E A SINISTRA

m. *m*. Tronco infratrocleare, proveniente dagli ottalmici, e sua escita dall' angolo interno dell' orbita.
n. *n*. Tronchi principali, che escono per la smangiatura sopra orbitale.
o. *o*. Rami nasali superiori, dei quali i superficiali sono tagliati.
p. *p*. Tronchi frontali interni superficiali tagliati.
q. *q*. Tronchi frontali medj profondi.
r. *r*. —— frontali profondi esterni.
s. *s*. Rami sopra ciliari, e corso e distribuzione di ciascuno di questi.
t. *t*. Rami orbitali esterni temporali.
u. *u*. —— frontali superficiali.
v. *v*. —— occipitali superficiali; i quali tutti si anastomizzano con i sopra orbitali, e quindi serpeggiano per la regione frontale.

VENE

1. Anastomosi della vena frontale, e faciale con l' angolare interna dell' occhio destro.
2. 2. Vene temporali, tagliate a destra e a sinistra.
3. Tronco parotideo superiore, tagliato a sinistra.
4. 4. Tronchi trasversali della faccia, tagliati a destra, e a sinistra.
5. Tronco masseterino, e
6. —— faciale; tagliati ambedue a sinistra.
7. 7. Tronchi parotidei inferiori di ambedue i lati tagliati.
8. 8. Vene giugulari esterne di ambedue i lati tagliate.

NERVI

NERVI OTTALMICI DEL WILLIS APPARTENENTI ALLA PRIMA PROPAGINE DEL QUINTO PAIO

1. 1. Nervi infratrocleari di ambedue i lati tagliati.
2. 2. Nervi sopra trocleari tagliati.
3. 3. Tronchi principali dei nervi frontali dalla loro escita.
4. 4. —— frontali interni.
5. 5. —— frontali medj.
6. 6. —— frontali esterni.
7. 7. —— palpebrali superiori, i quali tutti tagliati.

NERVI SOPRA ORBITALI, O MASSILLARI SUPERIORI, APPARTENENTI ALLA SECONDA PROPAGINE DEL QUINTO PAIO

8. Escita del nervo superficiale superiore del naso a sinistra.
9. 9. Tronchi principali dei nervi sotto orbitali.
10. 10. Nervi palpebrali inferiori, con i quali si unisce il nervo nasale superficiale superiore destro.
11. 11. Nervi nasali medj.
12. 12. —— nasali inferiori tagliati, ambedue superficiali.
13. 13. —— labiali superiori interni.
14. 14. —— labiali superiori esterni appartenenti ambedue al secondo, e terzo nervo labiale.
15. 15. Corso dei medesimi, e distribuzione sopra il labbro superiore.
16. 16. Tronchi tagliati, che vanno ai muscoli elevatori del labbro superiore.
17. 17. Nervi labiali superficiali tagliati, appartenenti al primo labiale esterno.
18. 18. Rami anastomotici con i faciali del settimo paio.

NERVI BUCCINATORI PROVENIENTI DALLA TERZA PROPAGINE DEL QUINTO PAIO

19. 19. Escita del tronco principale.
20. 20. Rami che vanno ai muscoli buccinatori.
21. 21. Rami tagliati, provenienti dalla medesima propagine, che si anastomizzano con i nervi del mento, e con i faciali del settimo paio.

NERVI MASSILLARI INFERIORI, APPARTENENTI ALLA PROPAGINE SUNNOMINATA

22. 22. Tronchi principali nella loro uscita presso il foro del mento.
23. 23. Nervi labiali inferiori esterni tagliati.
24. 24. —— labiali inferiori interni, e loro corso.
25. 25. Tronchi, che vanno ai muscoli depressori del labbro inferiore.
26. 26. —— che vanno ai muscoli del mento.

NERVI FACIALI DEL SETTIMO PAIO

27. 27. Tronchi principali.
28. 28. —— faciali ascendenti tagliati.
29. 29. —— faciali discendenti parimente tagliati.

FIGURA II.

Questa figura mostra porzione del plesso brachiale, con alcuni dei principali vasi sanguigni.

a. Arteria assillare tagliata.
b. Continuazione della medesima arteria tagliata presso l' omerale.
c. Vena basilica tagliata.
d. —— omerale.
e. Anastomosi di queste, e quella che di qui nasce col nome di assillare.

f. f. f. f. Plesso brachiale, anastomosi di questo, e divisioni principali.

FIGURA III.

Questa figura mostra la parte superiore, e interna del femore sinistro, come pure i vasi linfatici profondi, quelli che vanno alle glandule profonde degl'inguini, ed ancora le arterie, e le propagini nervose.

OSSA

I. Porzione delle ossa, e della sinfisi del pube.

MUSCOLI

A. Porzione del muscolo pettineo.
B. —— del muscolo lungo adduttore.
C. —— del muscolo grande adduttore.
D. —— del muscolo retto interno, o gracile.

ARTERIE

a. Arteria crurale nella sua escita dalla cavità addominale; d'onde
b. Si mostra il tronco iliaco circonflesso.
c. —— iliaco epigastrico.
d. —— iliaco inguinale esterno superficiale.
e. —— iliaco pudendo superficiale, o esterno.
f. —— il quale va al muscolo sartorio, e
g. h. Tronchi che vanno al muscolo retto anteriore, tagliati presso la loro origine.
i. Corso del tronco principale lungo i vasi venosi e linfatici, e i nervi del femore.

ARTERIA FEMORALE PROFONDA

k. Tronco femorale superiore interno del medesimo nella sua escita.
l. Ramo ascendente che va al muscolo pettineo, ed al pube.
m. —— discendente che si anastomizza coll'arteria otturatrice in loro distribuzione.
n. Escita del tronco femorale interno medio; d'onde
o. p. Rami che vanno al muscolo retto interno, o gracile.
q. Tronco femorale interno inferiore dalla sua escita; d'onde
r. Ramo che va al muscolo grande adduttore;
s. —— che va al muscolo vasto esterno tagliato.

VENE

VENA CRURALE

1. Tronco principale unito all'arteria del medesimo.
2. —— principale della vena gran safena e
3. —— principale della vena epigastrica, ambedue tagliate.
4. Vena crurale tagliata nel punto dove prende il nome d'iliaca esterna.

VASI LINFATICI

A. A. A. A. Tronchi principali crurali profondi che sorgono dalla glandula del poplite insieme ai vasi sanguigni.
B. Glandula inguinale inferiore profonda, alla quale va il
C. C. Tronco femorale inferiore interno dei muscoli vasto interno, e del lungo adduttore.
D. Piccola porzione del tronco appartenente al grande adduttore.
E. E. Tronchi femorali interni medj che appartengono al muscolo retto interno.
F. Anostomosi dei medesimi con i femorali profondi inferiori, e loro corso per la glandula inguinale superiore.
G. G. Tronchi femorali superiori interni che si anastomizzano con l'otturatore.
H. H. —— gran safeni tagliati.
I. Glandula inguinale superiore interna e profonda, alla quale va il
K. Tronco B. che nasce dalla glandula inguinale inferiore.
L. Anastomosi di questo tronco con i femorali interni, e esterni, d'onde
M. Vanno alla glandula inguinale profonda inferiore.
N. N. Tronchi proprj del muscolo vasto interno, e loro unione con i precedenti.
O. O. O. Tronchi femorali superiori esterni profondi, tagliati.
P. Glandula inguinale profonda esterna, alla quale vanno i
Q. Q. Q. Tronchi che escono dalle glandule sunnominate, i quali vanno alle glandule interne della pelvi.

NERVI

NERVI CRURALI, E PLESSO DEL MEDESIMO NOME

1. Escita del plesso crurale dalla cavità addominale.
2. Nervo superiore, o corto del muscolo sartorio.
3. —— medio del medesimo muscolo.
4. —— interno crurale medio, o esterno.
5. —— corto del muscolo vasto interno.
6. —— del muscolo retto anteriore.
7. — lungo del muscolo sartorio; i quali tutti tagliati.
8. —— gran safeno.
9. Corso del medesimo.
10. Nervo del muscolo crurale.
11. —— lungo del muscolo vasto esterno.
12. —— cutaneo interno crurale, ambedue tagliati.
13. —— del muscolo pettineo.
14. —— del muscolo lungo adduttore.
15. Ramo anastomotico dei medesimi col gran safeno.

NERVO OTTURATORE

16. Propagine anteriore, o superiore del medesimo fra i muscoli pettineo, e lungo adduttore.
17. Tronco, e rami che vanno al muscolo retto interno.
18. 19. Rami cutanei interni tagliati.
20. Propagine posteriore, o inferiore del medesimo otturatore fra i muscoli lungo, e grande adduttore.
21. Tronco che va al muscolo grande adduttore.
22. —— Cutaneo che va alla parte interna del ginocchio.

FIGURA IV.

Questa figura mostra la parte profonda, e superiore del femore destro, come pure il modo di escita, e il corso del nervo otturatore.

OSSA, E CARTILAGINI

I. Porzione dell' osso, e della sinfisi del pube.

MUSCOLI

A. Porzione del muscolo psoas.
B. —— del muscolo otturatore esterno.
C. —— del muscolo grande adduttore.

ARTERIE

ARTERIA CRURALE

a. a. Escita, e corso dell' arteria crurale.
b. Arteria iliaca circonflessa.
c. —— iliaca epigastrica.
d. —— iliaca pudenda esterna.
e. —— iliaca circonflessa esterna.
f. g. h. Ramoscelli crurali anteriori.

ARTERIA FEMORALE PROFONDA

i. Arteria femorale profonda esterna colle sue propagini.
k. Tronco che va al muscolo crurale tagliato.
l. Arteria circonflessa interna.
m. Tronco e rami tagliati, che vanno al muscolo pettineo.
n. —— e rami che vanno al corto adduttore.
o. —— e rami superiori che vanno al muscolo grande adduttore.
p. q. —— e rami che vanno al lungo, e corto adduttore.
r. Continuazione del tronco principale.
s. Escita della seconda arteria perforante.
t. u. Tronchi e rami tagliati, che vanno al muscolo vasto interno.
v. Continuazione e distribuzione della medesima arteria perforante.
x. Terza arteria perforante.
y. Tronco e rami, che vanno al muscolo grande adduttore.
z. Tronco, che va al muscolo grande adduttore.

ARTERIA OTTURATRICE

a. Escita dal foro ovale.
b. Tronco ascendente della medesima.
c. —— cutaneo.
d. —— discendente interno.

VENE

1. Porzione della vena crurale.
2. Vene femorali profonde interne.
3. Vena gran safena tagliata.
4. Porzione della vena iliaca circonflessa.
5. —— della vena epigastrica.
6. Vena otturatrice profonda.
7. —— superficiale.
8. Unione delle medesime.

VASI LINFATICI

A. Tronco iliaco circonflesso.
B. Tronchi circonflessi femorali esterni.
C. Tronco proprio del muscolo vasto esterno.
D. Tronco proprio del muscolo crurale.
E. E. E. Tronchi crurali principali.
F. Tronco femorale profondo interno.
G. G. G. Tronchi proprj del muscolo grande adduttore.
H. Unione dei medesimi col tronco F.
I. I. Tronchi proprj del muscolo vasto interno.
K. K. —— perforanti del muscolo grande adduttore.
L. Tronco genitale esterno.
M. Tronchi proprj tagliati dei muscoli lungo adduttore, e corto adduttore, che vanno alla
N. Glandula inguinale inferiore; d'onde
O. Tronco che si anastomizza con le crurali.
P. P. P. Continuazione, e corso dei tronchi crurali.
Q. Q. Glandule inguinali superiori interne.
R. R. Tronchi che scorrono per le glandule interne della pelvi.
S. Tronco proprio del muscolo pettineo.
T. —— proprio del muscolo otturatore esterno.
U. Glandula inguinale profonda media.
V. Tronchi che di qui sorgono, che vanno alla
W. Glandula inguinale superiore.
X. X. Tronchi otturatori interni inferiori.
Y. Y. —— otturatori interni medj.
Z. Tronco otturatore interno superiore.
A. Unione con uno di questi, e ingresso del tronco di qui nato nel forame ovale.

NERVI

PLESSO, E NERVI CRURALI

1. Escita dalla cavità addominale.
2. Nervo superiore, o corto del muscolo sartorio.
3. Nervo medio del medesimo.
4. —— crurale cutaneo esterno.
5. —— corto del muscolo vasto interno.
6. —— lungo del medesimo.
7. —— che va al muscolo retto anteriore.
8. Nervo gran safeno.
9. —— che va al muscolo crurale.
10. —— che va al muscolo pettineo.
11. Nervo anastomotico che va al nervo otturatore.

NERVO OTTURATORE

12. Propagine superiore del nervo otturatore.
13. Tronco che si anastomizza col ramo 11.
14. Ramo che va al muscolo lungo adduttore.
15. Continuazione del tronco principale.
16. Tronco, e rami cutanei interni superiori.
17. Tronco, e rami cutanei interni medj.
18. —— —— cutanei interni inferiori.
19. Propagine inferiore, o interna del medesimo nervo otturatore.
20. Tronchi e rami superiori, che vanno al muscolo grande adduttore.
21. Continuazione, e corso del tronco principale.
22. Tronco, e rami inferiori.

23. Tronco, e rami che vanno al muscolo sartorio, e retto interno
24. Ramo anastomotico col nervo gran safeno.

FIGURA V.

Offre il secondo strato dei muscoli della pianta del piede destro.

OSSA

I. Estremità inferiore della tibia.
II. Malleolo interno di essa.
III. Tuberosità del calcagno.
IV. Faccia plantare del pollice.
V. VI. VII. VIII. Faccie plantari degli altri diti.

LIGAMENTI

Δ. Fascetti tibiali che ritengono i tendini dei muscoli flessori.
Γ. Parte del ligamento deltoideo.
Θ. Θ. Ligamenti anulari dei diti.
Π. Π. Ligamenti cruciati.

MUSCOLI

A. Parte del tendine d'Achille, e del muscolo plantare lungo.
B. Porzione del muscolo lungo peroneo.
C. —— del muscolo flessor lungo del pollice.
D. Tendine del medesimo flessore.
E. Inserzione del medesimo nell'ultima falange di questo dito.
F. Porzione del muscolo flessor comune dei diti.
G. Capo corto del medesimo.
H. Escita del medesimo tendine.
I. I. I. I. Tendini che vanno ai quattro diti minori.
K. K. K. K. Inserzione dei medesimi nell'ultime falangi.
L. L. L. L. Parte dei muscoli lombricali.
M. Parte del tendine del muscolo tibial posteriore.
N. Inserzione del medesimo nell'osso navicolare.
O. Muscolo abduttore del pollice.
P. — - flessor breve del medesimo dito.
Q. Inserzione dei medesimi nella parte interna della prima falange.
R. Porzione del muscolo abduttore del pollice.
S. —— dell'espansione plantare.
T. Muscolo flessor corto dei diti.
U. U. U. U. Tendini che vanno ai quattro piccoli diti.
V. Porzione del muscolo corto flessore del dito minimo.
X. Porzione del muscolo abduttore del medesimo dito.
Y. Inserzione nella prima falange.

ARTERIE

ARTERIA PERONEA

a. b. Rami della medesima che vanno al muscolo lungo peroneo.
c. Tronco principale posteriore della medesima.
d. Ramo che va alla borsa mucosa del tendine d'Achille.

ARTERIA TIBIALE POSTERIORE

e. Tronco tibiale inferiore del medesimo; d'onde
f. g. Ramoscelli, che vanno al periostio tibiale.
h. Tronco principale della tibiale posteriore verso la terza parte inferiore della gamba.
i. k. l. Ramoscelli tibiali tagliati appartenenti al medesimo.
m. Tronco principale tibiale, che discende alla pianta del piede, e si divide nel plantare esterno ed interno.

ARTERIA PLANTARE ESTERNA

n. Tronco principale della medesima.
o. Ramo anastomotico con la peronea posteriore.
p. Ramo trasversale interno del calcagno, e sua distribuzione.
q. r. s. t. Rami tagliati, che vanno al muscolo corto flessore dei diti.
u. Ramo anastomatico colla plantare interna.
v. x. Rami tagliati che vanno al muscolo corto flessore dei diti.
y. Ramo che va al muscolo abduttore del dito minimo.
z. Ramo che va al muscolo plantare.
a. Ramo anastomotico con l'arcata plantare profonda.
b. c. Rami che vanno ai muscoli abduttore, e corto flessore del dito minimo.
d. Tronchi e ramoscelli, che vanno ai muscoli lombricali esterni.
e. Tronco e rami digitali, che vanno al margine esterno del dito minimo.

ARTERIA PLANTARE INTERNA

f. Tronco principale della medesima.
g. h. Rami malleolari posteriori interni.
i. Bipartizione del tronco principale, cioè in grande, e in piccolo.
k. l. Rami tagliati, che vanno al muscolo abduttore del pollice.
m. n. o. Rami tagliati, che vanno al corto flessore del medesimo dito.
p. Ramo che va al muscolo abduttore del dito pollice.
q. Ramo che va al periostio del metatarso di questo dito; i quali tutti appartengono al piccolo ramo plantare.
r. Ramo proveniente dal gran tronco plantare, che va al muscolo plantare.
s. Tronco grande plantare dalla sua escita.
t. Ramo che va al muscolo corto flessore del dito pollice.
u. Rami plantari superficiali tagliati.
v. Divisione del tronco principale plantare interno grande.
w. Tronco, e rami metatarsei plantari del pollice.
x. Altro tronco metatarseo, e sua divisione.
y. Ramo digitale superficiale tagliato.
z. Ramo digitale superficiale.

ARTERIE METATARSEE DIGITALI, PROVENIENTI DAL PROFONDO DELL'ARCATO PLANTARE

a. Prima metatarsea dalla sua escita.
b. Tronco, e rami digito-plantari, che vanno al margine interno del pollice.
c. Secondi metatarsei.

d. Tronco, e rami digito-plantari che vanno al margine interno del pollice.
e. Tronco e ramo digitale, che va al margine interno del secondo dito.
f. Terza arteria metatarsea.
g. —— quarta metatarsea.
h. —— quinta metatarsea.

VENE

1. Origine della gran safena nella parte interna del piede.
2. 3. Rami plantari interni.
4. Ramo dorsale interno.
5. —— che unisce le tibiali posteriori alla safena.
6. Continuazione del tronco principale della gran safena nella parte interna della gamba.
7. 8. Vene plantari interne.
9. 10. —— plantari esterne.
11. Unione della vena peronea colle tibiali.
12. 13. Vene tibiali posteriori.

VASI LINFATICI PROFONDI

A. A. Tronchi plantari esterni, e corso di essi.
B. Unione di questi nella parte superiore del piede.
C. C. Tronchi tibiali posteriori di qui nascenti.
D. Tronco tibiale discendente.
E. Corso del medesimo tronco.
F. F. Tronchi che si uniscono ai tibiali posteriori.
G. G. Tronchi principali tibiali posteriori, che scorrono con i vasi sanguigni del medesimo nome.

NERVI

NERVO TIBIALE POSTERIORE

1. Tronco principale, e suoi rami.
2. 3. 4. Rami cutanei posteriori inferiori della gamba.
5. 6. Rami cutanei malleolari interni.
7. Ramo superiore interno del calcagno.
8. —— inferiore interno.
9. Tronco principale plantare esterno, proveniente dal tibiale.
10. Ramo che va al muscolo plantare.
11. Ramo, che va ai muscoli adduttore, e corto flessore del dito minimo.
12. Tronco, e rami che vanno ai muscoli lombricali.
13. Continuazione del tronco principale plantare esterno, e sua divisione.
14. Tronco esterno del medesimo plantare.
15. —— e rami cutanei, che vanno al margine esterno del piede.
16. Ramo che va al muscolo corto flessore del dito minimo.
17. Tronco dorsale, che va al margine esterno del medesimo dito.
18. Tronco digito-palmare.
19. Continuazione del tronco interno.
20. Continuazione del tronco interno del plantare esterno.
21. Ramo che va al quarto muscolo interosseo.
22. Ramo cutaneo plantare.
23. Tronco digitale, e sua divisione.
24. Ramo che va al margine del dito minimo.
25. Continuazione del medesimo.
26. Tronco digitale.
27. Continuazione del medesimo.
28. Ramo anastomotico del medesimo col tronco 56.
29. Tronco cutaneo del nervo plantare interno.
30. 31. Rami tagliati.
32. 33. —— tagliati, che vanno al muscolo abduttore del pollice.
34. Continuazione del tronco principale.
35. Primo tronco digitale di qui nascente.
36. 37. Continuazione, e corso di questo nervo all'apice del medesimo dito.
38. Tronco principale profondo.
39. Ramo tagliato, che va al muscolo corto flessore.
40. Divisione del tronco principale plantare interno.
41. Secondo tronco digitale di qui nascente.
42. Tronco digitale, che va al margine esterno del dito pollice.
43. 44. Corso, e distribuzione del medesimo.
45. Tronco digitale.
46. 47. Distribuzione del medesimo fino all' apice di questo dito.
48. Terzo tronco digitale.
49. Ramo che va al margine esterno del secondo dito.
50. 51. Corso, e distribuzione del medesimo.
52. Ramo digitale che va al margine interno del terzo dito.
53. 54. Corso, e distribuzione del medesimo.
55. Quarto tronco digitale.
56. Tronco che si anastomizza col ramo 28.
57. Tronco digitale, che va al margine esterno del terzo dito.
58. 59. Continuazione, e distribuzione del medesimo.
60. Tronco digitale, che va al margine esterno del quarto dito.
61. 62. Corso, e distribuzione del medesimo.

FIGURA VI.

Questa figura mostra il terzo strato dei muscoli della pianta del piede.

OSSA

I. Porzione plantare della prima e seconda falange del dito pollice.
II. Porzione della prima, e seconda falange del secondo dito.
III. —————————— falange del terzo dito.
IV. —————————— falange del metatarseo del pollice.
V. Porzione plantare del calcagno.
VI. Malleolo della tibia.

LIGAMENTI

Γ. Porzione del ligamento tarseo plantare.
Δ. —— del ligamento plantare obliquo.
Π. Π. Π. Π. Ligamenti anulari.
Ξ. Ligamento uncinato del secondo dito.
Ω. Ω. Porzione dei ligamenti anulari del pollice, e del secondo dito.

MUSCOLI

A. Estremità del tendine di Achille.
B. Estremità del tendine tibial posteriore.
C. Sua inserzione.
D. Altra inserzione del medesimo.
E. Espansione carnosa plantare.
F. Altra espansione carnosa.
G. Unione di ambedue queste fascie carnose col muscolo flessor comune dei diti.
H. Tendine del muscolo flessor del pollice.
I. Lacerto tendineo del medesimo muscolo.
K. Corso del tendine del medesimo flessore del pollice.
L. Inserzione di questo nell' ultima falange.
M. Tendine del muscolo flessor comune dei diti.
N. N. N. N. Tendini provenienti dal medesimo.
O. O. Inserzione dei medesimi nell' ultime falangi del secondo dito, e terzo.
P. P. Porzione del 1.° e 2.° tendine del corto flessore.
Q. Q. Q. Q. Origine dei muscoli lombricali.
R. R. R. R. Inserzione dei medesimi.
S. Porzione del tendine del muscolo abduttore del pollice.
T. Muscolo corto flessore del pollice.
U. Inserzione del medesimo.
V. Muscolo trasverso della pianta del piede.
W. Muscolo abduttore del pollice.
X. Inserzione di questo.
Y. Y. Muscolo abduttore del dito minimo.
Z. Z. Muscoli interossei interni.

ARTERIE

a. Arteria tibial posteriore.
b. Ramo interno superiore del calcagno.
c. Ramo medio del medesimo.
d. Ramo interno inferiore del medesimo.
e. Tronco principale dell' arteria plantare esterna.
f. Ramoscello che va al ligamento tarseo plantare, e al muscolo abduttore del dito minimo.
g Altro ramoscello.
h. i. k. Ramoscelli tagliati.
l. Continuazione del tronco principale plantare esterno.
m. Divisione del medesimo.
n. Ramo che va al margine interno del medesimo dito.
o. Ramo che va al margine esterno del quarto dito.
p. Altro tronco plantare.
q. Ramo che va al quarto dito.
r. Di nuovo dal medesimo tronco *e.* altro tronco plantare.
s. Ramo che va al terzo dito.
t. Tronco plantare dalla medesima arteria.
u. Tronco principale dell' arteria plantare interna.
v. Ramo plantare superficiale tagliato.
w. Tronco plantare profondo, e di lui anastomosi colla plantare esterna.
x. Ramoscelli plantari profondi interni.
y. Anastomosi del tronco plantare interno. coll' arteria tibiale anteriore.
z. Tronco, e rami digitali che vanno al pollice, e al secondo dito.

VENE

1. Tronchi principali delle plantari esterne.
2. Tronchi superficiali tagliati.
3. —— interni, d' onde
4. Vene tibiali posteriori.

NERVI

1. Tronco principale tibiale posteriore tagliato.
2. Ramo cutaneo esterno del calcagno.
3. — —— interno.
4. Tronco principale plantare interno.
5. Ramo plantare superficiale tagliato.
6. Continuazione, e divisione del tronco principale.
7. Tronco plantare interno del pollice, detto anche piccolo.
8. 9. Rami tagliati, che vanno al muscolo corto flessore del pollice.
10. Ramoscello dorsale interno superficiale.
11. 12. Rami digitali tagliati.
13. Continuazione del nervo plantare interno.
14. Tronchi digitali tagliati.
15. Tronco, e rami digitali tagliati del 2.° e 3.° dito.
16. Tronchi, e rami digitali tagliati del 4.° dito.
17. Tronco principale plantare esterno.
18. Ramo che va al muscolo abduttore del dito minimo.
19. Si mostra di nuovo il
20. Ramo che va al muscolo corto flessore dei diti.
21. Divisione del tronco principale plantare esterno.
22. Tronco plantare superficiale esterno.
23. 24. Rami che vanno al muscolo abduttore del dito minimo, e al margine esterno del piede.
25. Ramo che va al muscolo corto flessore del medesimo dito.
26. Tronco plantare esterno nuovamente diviso.
27. Tronco, e rami digitali, che vanno al margine esterno del dito minimo.
28. Altro ramo appartenente al 4.° e 5.° dito.
29. Tronco profondo, o medio del medesimo nervo plantare.
30. Ramo che va al terzo muscolo interosseo.
31. Ramo che va ai due muscoli lombricali esterni.
32. 33. Tronco, e rami digitali, che vanno al terzo e quarto dito.
34. 35. Rami appartenenti agli altri due lombricali interni, e al trasverso.
36. Rami che vanno al muscolo abduttore del pollice.

VISCERI *Tavola IV Lin*
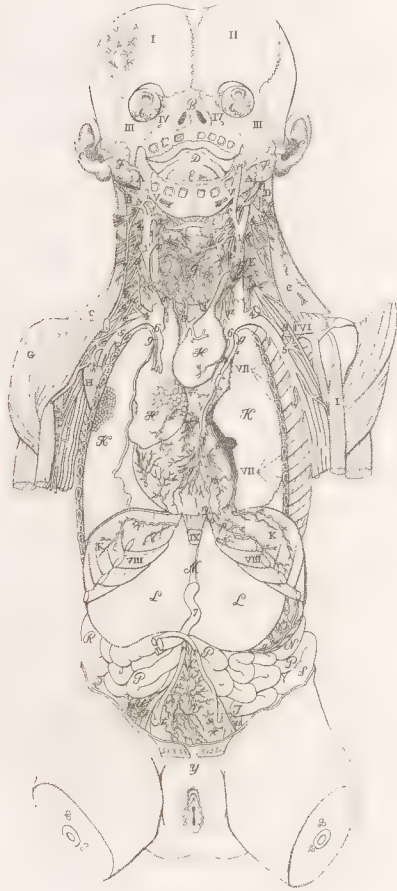

VISCERI *Tavola II*

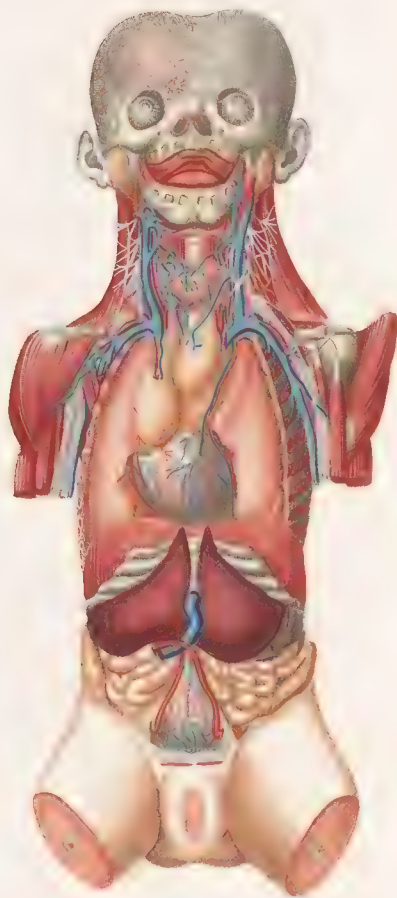

VISCERI

TAVOLA IV. (*)

Presenta parte di un feto giunto a maturità, onde appariscano le differenze che passano tra questo e un uomo adulto.

OSSA E CARTILAGINI

I. Osso frontale destro, coperto del pericranio, e investito da' suoi vasi sanguigni.
II. Lo stesso osso a sinistra, spogliato del pericranio, onde apparisca il modo dell' ossificazione.
III. Ambedue gli ossi zigomatici.
IV. IV. Mascelle superiori.
V. V. Mascelle inferiori, divise in due parti, e i denti di ambedue le mascelle, parte de'quali coperta del proprio tegumento, parte spogliata.
VI. Porzione della clavicola sinistra tagliata.
VII. VII. Porzione di dieci coste.
VIII. VIII. —— del margine cartilagineo, appartenente all' ultime cinque coste.
IX. Porzione della cartilagine esiforme.

ORGANI E GLANDULE

A. A. Sclerotica spogliata, onde facilmente appariscano i vasi sanguigni della coroide e dell' iride.
B. Cartilagine del naso.
C. C. Cartilagini dell' orecchio, e meato uditorio.
D. Porzione del velo palatino.
E. Porzione della lingua.
F. Parotide.
G. Glandula tiroidea.
H. H. Glandula timo, divisa in parte destra e sinistra.
I. Parte anteriore del pericardio con i suoi vasi sanguigni.
K. K. Polmoni.
L. L. Parte convessa del fegato.
M. Parte del ligamento sospensorio del medesimo.
N. Porzione della milza.
O. Gran curvatura dello stomaco.
P. P. P. Parte degli intestini tenui.
Q. Parte dell' intestino cieco, e sua appendice vermiforme.
R. Parte dell' intestino colon destro, e del
S. —— colon sinistro.
T. T. Ligamenti rotondi dell' utero.
U. Frange della tuba falloppiana destra.
V. Parte della vessica orinaria.
X. Vestigio dell' uraco.
Y. Parti genitali muliebri esterne.

MUSCOLI

A. A. Porzione di ambedue i muscoli masseterici.
B. Muscolo biventre destro.
C. C. ——— cucullare.
D. ——— splenio del capo, ed
E. ——— elevatore della scapola; ambedue a sinistra.
F. Muscolo scaleno anteriore del collo, e
G. ——— deltoideo; ambedue a destra.
H. Muscolo pettorale minore a destra.
I. Muscolo bicipite a sinistra.
K. K. Muscolo diaframma colla cartilagine ensiforme e col margine cartilagineo delle coste.

ARTERIE

a. a. Carotidee primitive.
b. b. Tiroidee superiori
c. Arteria faciale, e
d. ——— temporale; ambedue a sinistra.
e. e. Arterie subclavie, e assillari.
f. f. ——— cervicali.
g. g. ——— mammarie interne, soltanto a destra recise, delle quali vien presentata una parte solamente.
h. i. Ramoscelli timici.
k. l. m. Ramoscelli pericardini.
n. o. p. ——— diaframmatici, e loro corso a sinistra.
q. Porzione dell' arteria coronaria stomatica.
r. r. ——— dell'arteria ombellicale.
s. s. t. t. Ramoscelli vescicali, loro corso e distribuzione.
u. u. Porzione dell' arteria iliaca esterna.

VENE

1. 1. Vene giugulari interne.
2. 2. Tronchi faciali e tiroidei superiori.
3. 3. Tronchi timici e tiroidei inferiori.
4. 4. Vene giugulari esterne tagliate.
5. 5. ——— omerali e assillari

(*) La figura di questa tavola è stata ridotta a tre quinti del vero

6. 6. Vene pericardine, timiche e mammarie interne, tagliate a destra soltanto.
7. Vena ombellicale, che entra nel solco orizzontale del fegato.

NERVI

1. 1. Porzione de'nervi dell'ottavo paio lungo il collo.
2. 2. Nervi descendenti linguali del nono paio, che si anastomizzano coi cervicali.
3. 3. Nervo accessorio del Willis d'ambedue i lati all'uscita.
4. 4. Uscita de' nervi cervicali del primo paio d'ambedue i lati, lasciato il suboccipitale; e loro anastomosi coi rami precedenti del nono paio.
5. 5. Secondo nervo cervicale all'uscita.
6. 6. Terzo nervo cervicale a destra e a sinistra, e sue anastomosi e separazioni da'precedenti.
7. 7. Parte de' nervi frenici.
8. Di nuovo il nervo frenico a sinistra, lungo il pericardio, e sua distribuzione sul diaframma.
9. 9. Congiunzione degli altri nervi cervicali per formare il plesso brachiale del medesimo lato.
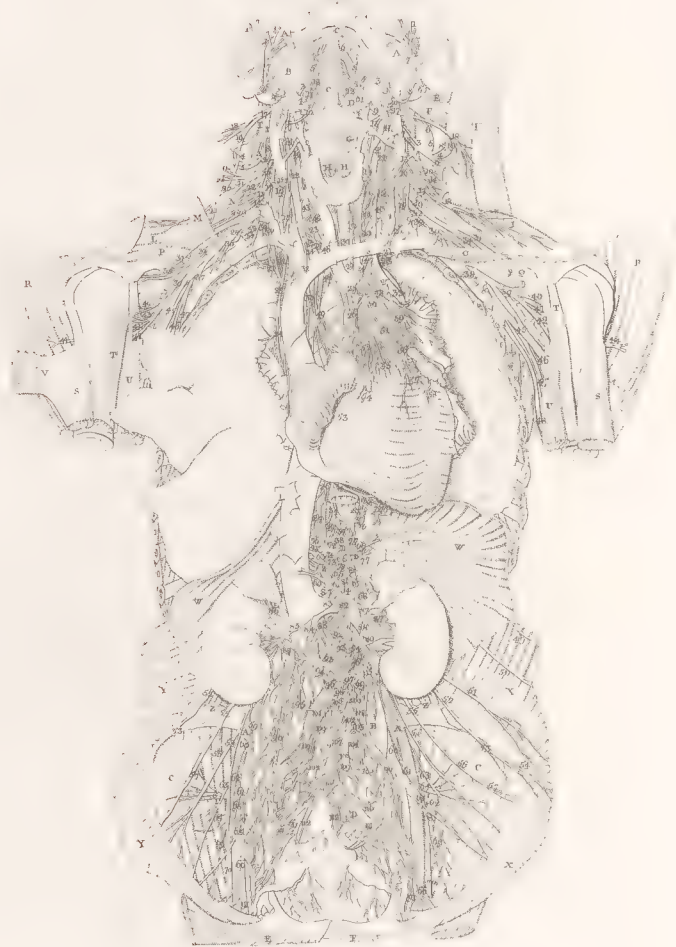

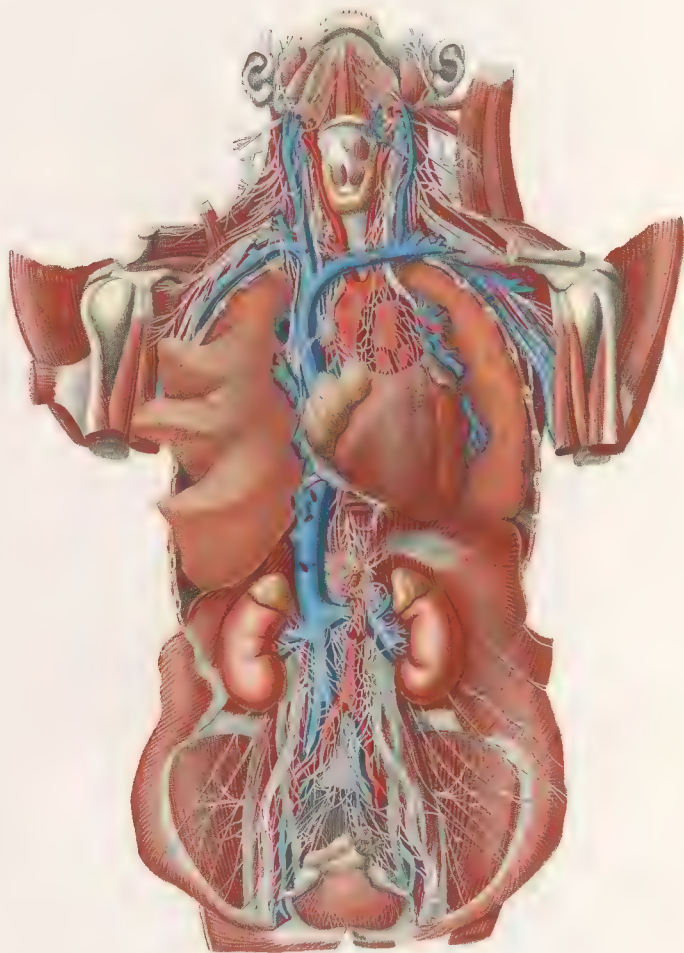

VISCERI

TAVOLA V. (*)

Questa figura mostra il Cuore, privo del pericardio, e le sue appartenenze, come pure alcuni visceri dell'addome e del torace in parte elevati, in parte nella loro situazione naturale, e come appariscono nel loro corso ed origine i plessi e ganglj dei nervi provenienti dall'ottavo paio, e dall'intercostale.

MUSCOLI

A. A. Porzione di ambedue i muscoli masseteri.
B. Parte del muscolo milo-joideo a destra.
C. C. Muscoli genio-joidei.
D. Porzione del muscolo joglosso a sinistra.
E. —— stilo-joideo, e
F. —— biventre.
G. —— tiro-joideo a sinistra.
H. H. —— di ambedue i muscoli crico-tiroidei.
I. —— del muscolo splenio del capo a destra.
K. —— del muscolo sterno cleido-mastoideo.
L. L. Porzione del muscolo cucullare, di ambedue i lati.
M. —— omoplata joideo, ed
N. —— elevatore della scapola.
O. —— subclavio.
P. —— sopra spinoso.
Q. Q. —— dell'infra-scapolare da ambedue i lati.
R. R. —— del muscolo deltoide.
S. S. —— glenoidale, e
T. T. Coracoidea del muscolo bicipite.
U. U. —— del muscolo coraco-brachiale destro, e sinistro.
V. —— del muscolo gran pettorale.
W. —— del diaframma.
X. X. —— del muscolo obliquo esterno addominale a sinistra.
Y. Y. —— del muscolo obliquo interno a destra.
Z. Z. —— quadrato dei lombi.
A. A. —— di ambedue i muscoli psoas-grandi.
B. —— del tendine del muscolo piccolo psoas.
C. C. —— di ambedue i muscoli iliaci interni.
D. D. —— di ambedue i muscoli piramidali.
E. E. —— di ambedue i muscoli retti addominali.

NERVI

NERVI CEREBRALI A DESTRA, E A SINISTRA

NERVO MASSILLARE INFERIORE, O TERZA PROPAGINE DEL QUINTO PAIO.

1. 1. Escita dei nervi temporali superficiali del quinto paio.
2. 2. Unione dei medesimi con quelli provenienti dal settimo paio.
3. 3. Nervi linguali detti ancora nervi del gusto.
4. 4. Ganglj massillari ovali appartenenti ai medesimi, quindi
5. 5. Tronchi, e ramoscelli che vanno alle papille linguali.

NERVI PROVENIENTI DALLA PORZION DURA DEL 7.° PAIO

6. 6. Tronchi principali di questi, che escono dai forami stilo-mastoidei.
7. 7. Tronchi faciali ascendenti, e anastomosi di essi con i nervi temporali del quinto paio.
8. 8. Rami descendenti faciali tagliati.

RAMI DEL NONO PAIO, O LINGUALI, O IPPOGLOSSI

9. 9. Tronchi principali.
10. 10. —— linguali ascendenti.
11. 11. Rami anastomotici con i ganglj massillari ovali del quinto paio.
12. 12. Rami che vanno ai muscoli linguali.
13. 13. Tronchi discendenti linguali, o interni del collo.
14. Rami che vanno al muscolo sterno joideo, e sterno tiroideo, tagliati a sinistra.
15. 15. Unione dei tronchi discendenti linguali con i primi dei cervicali, e anse nervose di essi.
16. 16. Rami che vanno ai muscoli omoplata e sterno joideo tagliati.

NERVO ACCESSORIO DEL WILLIS

17. 17. Tronchi principali dalla loro escita sotto le apofisi mastoidee.
18. 18. Rami che vanno ai muscoli sterno cleido mastoidei.
19. 19. Rami anastomotici con i primi cervicali.
20. Ramo anastomotico col secondo dei cervicali a destra.
21. Continuazione del tronco principale a destra.

NERVI DELL' OTTAVO PAIO, O VAGO

22. 22. Escita fra le carotidi, e le vene giugulari interne.
23. 23. Tronchi cardiaci superficiali, che passano sotto la vena subclavia sinistra;
24. 24. Si presentano sopra l'aorta, dove
25. Il ramo destro si unisce col sinistro; d'onde
26. Nasce il plesso cardiaco superficiale, e di lui anastomosi con i cardiaci, e gl'intercostali.
27. 27. Origine dei recurrenti.
28. 28. Tronchi discendenti dai recurrenti.

(*) La figura è stata ridotta ad una terza parte del vero.

29. 29. Di nuovo tronchi ascendenti dai recurrenti.
30. Tronchi recurrenti laringei anteriori.
31. Porzione del tronco laringeo laterale e sua distribuzione.
32. 32. Continuazione di ambedue i tronchi principali dell' ottavo paio.
33. Plessi polmonari anteriori, o grandi.
34. 34. Plessi esofagei anteriori, e posteriori del medesimo ottavo paio.
35. Tronchi stomatici anteriori.
36. —— splenici.
37. —— stomatici posteriori.
38. Rami anastomotici col ganglio celiaco.
39. Tronchi epatici tagliati.

NERVI INTERCOSTALI

40. Piccolo plesso gangliforme dei nervi molli, e vascolari.
41. Porzione del ganglio fusiforme.
42. —— del nervo intercostale a destra.
43. 43. —— di ambedue i ganglj cervicali medj.
44. Altri ramoscelli dei nervi molli.
45. Ganglio cervicale inferiore.
46. Porzione del tronco aortico superficiale.
47. Tronco superficiale aortico a sinistra.
48. Nervi cardiaci posteriori profondi, o maggiori a destra; d' onde
49. Nascono il plesso, e i tronchi laterali e aortici anteriori.
50. Nervi cardiaci anteriori profondi sinistri o grandi.
51. Plesso, e tronchi anteriori cardiaci sopra l'arteria polmonare.
52. Anastomosi principale fra i plessi cardiaci profondi di ambedue i lati, con i cardiaci superficiali.
53. 54. 55. Tronchi, e rami di quì nascenti.
56. 57. 58. Plesso, e tronchi cardiaci coronari, che scorrono come i precedenti.
59. Porzione del piccolo plesso polmonare appartenente al medesimo cardiaco.
60. Nervo grande splacnico destro.
61. Primo ganglio celiaco, o semilunare.
62. 63. Continuazione del medesimo nel secondo e terzo celiaco.
64. 65. 66. Continuazione nel quarto, quinto e sesto ganglio.
67. 68. Continuazione nel settimo e ottavo a sinistra, e quindi plesso solare.
69. 70. 71. Tronchi, e rami celiachi stomatici tagliati.
72. Tronchi celiachi stomatici.
73. Tronchi, e rami celiachi epatici tagliati.
74. Anastomosi dei medesimi con gli epatici, provenienti dall' ottavo paio.
75. 76. Ramoscelli epatici dei medesimi, che vanno al ganglio frenico destro.
77. 78. Tronchi, e rami celiachi splenici tagliati.
79. Ramo anastomotico dei medesimi col ganglio frenico, a sinistra.
80. Altra anastomosi con gli esofagei anteriori dell' ottavo paio.
81. Tronchi, e rami celiachi pancreatici tagliati.
82. Tronchi, e rami mesenterici superiori tagliati.
83. Tronco renale, o emulgente anteriore.
84. Ramo anastomotico del medesimo emulgente con il plesso spermatico, e con altri rami mesenterici.
85. Ramo anteriore renale, che va al rene.
86. Piccolo ganglio anteriore renale nascente dai precedenti che va al rene subcenturiato.
87. 87. Porzione del tronco, e del ramo emulgente di ambedue i lati.
88. 88. Tronchi anastomotici del plesso celiaco, con i mesenterici inferiori.
89. 89. Plesso, e tronchi spermatici di ambedue i lati.
90. 90. Corso dei medesimi lungo gli ureteri, e vasi sanguigni spermatici.
91. 91. Escita dagli anuli inguinali.
92. Tronchi nervosi celiachi sopra l'aorta.
93. 93. Tronchi, e rami spermatici, i quali
94. 94. Concorrono ai ganglj spermatici.
95. 95. Rami di qui nascenti, che vanno ai plessi spermatici.
96. 96. Nervi anastomotici con i mesenterici inferiori.
97. 97. Plesso mesenterico inferiore.
98. 98. Tronchi mesenterici inferiori tagliati, appartenenti al medesimo.
99. Terzo ganglio lombare dal medesimo intercòstale a sinistra.
100. Rami tagliati del medesimo.
101. 101. Tronchi discendenti mesenterici inferiori.
102. 102. Altri tronchi, che vanno al plesso ipogastrico.
103. Ganglio quarto lombare dal medesimo intercostale a sinistra.
104. Piccola porzione del nervo intercostale del medesimo lato.
105. Tronco ureterico del medesimo che va al plesso spermatico sinistro.
106. Plesso ippogastrico, o mesenterico inferiore.
107. 108. Tronchi mesocolici sinistri tagliati.
109. 109. Continuazione del plesso ippogastrico, e sua divisione.
110. 110. Tronchi spermatici, e ureterici inferiori del medesimo.
111. 111. Tronchi vescicali, e spermatici del medesimo.
112. 112. Plesso, e tronchi che vanno all' estremità dell' intestino retto, detti ancora emorroidali, appartenenti al medesimo.

NERVI SPINALI

PRIMO NERVO CERVICALE A DESTRA, E A SINISTRA, LASCIATO IL SOTTO OCCIPITALE

1. 1. Tronchi principali dalla loro escita.
2. 2. —— discendenti anteriori, e loro anastòmosi con i rami discendenti linguali 15. 15. sopra le giugulari interne.
3. 3. Tronchi posteriori, e loro anastomosi con i cervicali secondi.
4. 4. Anastomosi dei medesimi con i rami 19. 19. del nervo accessorio del Willis, e con i rami i quali vanno al muscolo sterno-cleido-mastoideo a sinistra.
5. 5. Nervi occipitali grandi provenienti dai medesimi.
6. 6. Corso di essi verso l' occipite.

SECONDO NERVO CERVICALE A DESTRA, E A SINISTRA

7. 7. Tronchi principali.
8. 8. Nervi piccoli occipitali di qui nascenti.

9. 9. 10. 10. Tronchi, e rami subcutanei superiori del collo, tagliati a destra soltanto.
11. Tronco anastomotico dei medesimi col ramo 20.
12. 12. Rami che si inseriscono nel terzo nervo cervicale a destra, e a sinistra.

TERZO NERVO CERVICALE A DESTRA, E A SINISTRA

13. 13. Tronchi principali.
14. 14. —— e rami subcutanei inferiori del collo tagliati soltanto a destra.
15. 15. Tronco anastomotico con il quarto dei cervicali a sinistra.
16. 16. Altri tronchi anastomotici con il quarto.

QUARTO NERVO CERVICALE A DESTRA, E A SINISTRA.

17. 17. Tronchi principali.
18. Tronco, e rami sopra clavicolari, e corso dei medesimi a sinistra.
19. 19. Nervi frenici lungo il collo.
20. 20. Ansa nervosa frenica di qui nascente sopra la vena subclavia di ambedue i lati.
21. 21. Piccolo plesso, e ramoscelli mammari interni, più ragguardevoli a sinistra.
22. Unione dei medesimi con i tronchi frenici principali a destra.
23. 23. Continuazione del tronco frenico principale destro e escisione del sinistro nella cavità toracica.
24. Piccolo plesso polmonare, e sua distribuzione a destra; quindi
25. Discesa, e corso del tronco principale.
26. 26. L'uno e l'altro nervo frenico, cioè il destro, e il sinistro nella faccia concava del diaframma.
27. 27. Ganglj frenici ai quali vanno, e modo con cui si uniscono con i plessi celiachi, con gli epatici, e con li splenici.
28. Anastomosi del tronco principale di questo nervo del quarto paio, col plesso brachiale a destra.

QUINTO NERVO CERVICALE A DESTRA, E A SINISTRA

29. 29. Tronchi principali.
30. 30. Ramoscelli anastomotici dei medesimi con i frenici mammari, tagliati soltanto a destra.
31. 31. Corso di ambedue i tronchi principali scapolari, dei quali il destro entra nell'incisione coracoidea della scapola.

SESTO NERVO CERVICALE A DESTRA, E A SINISTRA

32. 32. Piccola porzione dei medesimi e anastomosi di ambedue col settimo paio.

SETTIMO NERVO CERVICALE A DESTRA, E A SINISTRA

33. 33. Piccola porzione dei medesimi, e anastomosi con i precedenti.

PLESSO BRACHIALE A DESTRA, E A SINISTRA

34. 34. Origine dei medesimi dai nervi precedenti; corso del destro, e inserzione del sinistro sotto il muscolo subclavio.
35. Tronchi, e rami del medesimo plesso, i quali vanno al muscolo infra scapolare a destra.
36. 37. Tronchi, e rami toracici del medesimo tagliati a destra.
38. Tronchi e rami, che vanno ai muscoli del petto tagliati a sinistra.
39. 39. Nervi muscolocutanei.
40. 40. 41. 41. Tronchi, e rami di qui provenienti.
42. 42. Tronchi principali, che entrano nei muscoli coraco-brachiali.
43. Porzione del nervo assillare nella cavità dell'ascella destra.
44. 44. Rami deltoidei, o circonflessi del medesimo;
45. 45. Porzione del nervo mediano.
46. 46. —— del nervo radiale.
47. 47. —— del nervo cutaneo interno a destra, e a sinistra.
48. Porzione del nervo ulnare soltanto a sinistra.

NERVI DORSALI A SINISTRA

49. Decimo nervo dorsale dalla sua escita.
50. Undecimo parimente, e
51. Duodecimo, e distribuzione dei medesimi sopra il muscolo obliquo esterno.

NERVI LOMBARI

PRIMO NERVO LOMBARE A DESTRA, E A SINISTRA

52. 52. Tronchi principali dalla sua escita.
53. 53. —— che perforano i muscoli addominali per circondarne la superficie.
54. 54. Tronco, e rami intermuscolari a sinistra, e loro propagini sopra il muscolo obliquo esterno.

SECONDO NERVO LOMBARE A DESTRA, E A SINISTRA

55. 55. Tronchi principali che escono.
56. 56. Ramoscelli, che vanno agl'iliaci interni.
57. 57. Continuazione del tronco principale.
58. 58. Altri tronchi cutanei iliaci esterni appartenenti ai medesimi, e corso di essi.
59. 59. Anastomosi del secondo ramoscello lombare del medesimo a destra con il plesso spermatico.
60. 60. Tronchi, e rami che perforano il muscolo psoas.
61. 61. Altri tronchi dello stesso genere che traforano i medesimi.
62. 62. Anastomosi dei medesimi con il terzo nervo lombar profondo a destra.

TERZO NERVO LOMBARE A DESTRA, E A SINISTRA

63. 63. Tronchi crurali cutanei, e corso di essi.
64. Tronco principale a destra, e sua anastomosi col plesso crurale.
65. 65. Tronchi, e rami perforanti i muscoli psoas.
66. 66. Ramoscelli cremasterici, e spermatici appartenenti ai medesimi.

PLESSO CRURALE A DESTRA, E A SINISTRA

67. 67. Tronchi e rami, che vanno ai muscoli iliaci interni, e loro corso e distribuzione.
68. 68. Piccola porzione di ambedue i plessi crurali dalla loro escita.
69. 69. Tronchi, e rami inguinali.
70. 70. Continuazione di ambedue i plessi crurali presso il luogo, dove escono dalla cavità addominale.

VISCERI

TAVOLA VI. (*)

Presenta parte di un feto giunto alla maturità, onde appariscono le differenze che passano tra questo, e un uomo adulto, unitamente al sistema nervoso.

OSSA E CARTILAGINI

I. Osso frontale destro, coperto del pericranio, e rivestito dai suoi vasi sanguigni.
II. Lo stesso osso a sinistra, spogliato del pericranio, onde apparisca il modo di ossificazione.
III. Ambedue gli ossi zigomatici.
IV. IV. Mascelle superiori.
V. V. Mascelle inferiori divise in due parti, e denti di ambedue le mascelle.
VI. Porzione della clavicola sinistra tagliata.
VII. VII. Porzione di dieci coste.
VIII. VIII. —— del margine cartilagineo, appartenente all'ultime cinque coste.
IX. Porzione della cartilagine ensiforme.

(*) La Figura di questa Tavola è stata ridotta per maggior chiarezza a quattro quinti del vero.

NERVI

1. 1. Porzione dei nervi dell'ottavo paio lungo il collo.
2. 2. Nervi discendenti linguali del nono paio che si anastomizzano con i cervicali.
3. 3. Nervo accessorio del Willis di ambedue i lati, dalla sua escita.
4. 4. Escita dei nervi cervicali del primo paio di ambedue i lati, tralasciato il sotto occipitale, e loro anastomosi con i rami precedenti del nono paio.
5. 5. Secondo nervo cervicale, dalla sua escita.
6. 6. Terzo nervo cervicale a destra e a sinistra, e di lui anastomosi, e divisioni con i precedenti.
7. 7. Porzione dei nervi frenici.
8. Nuovamente il nervo frenico a sinistra lungo il pericardio, e sua distribuzione sopra il diaframma.
9. 9. Unione degli altri nervi cervicali, che concorrono alla formazione del plesso brachiale del medesimo lato.

VISCERI *Tavola VI*
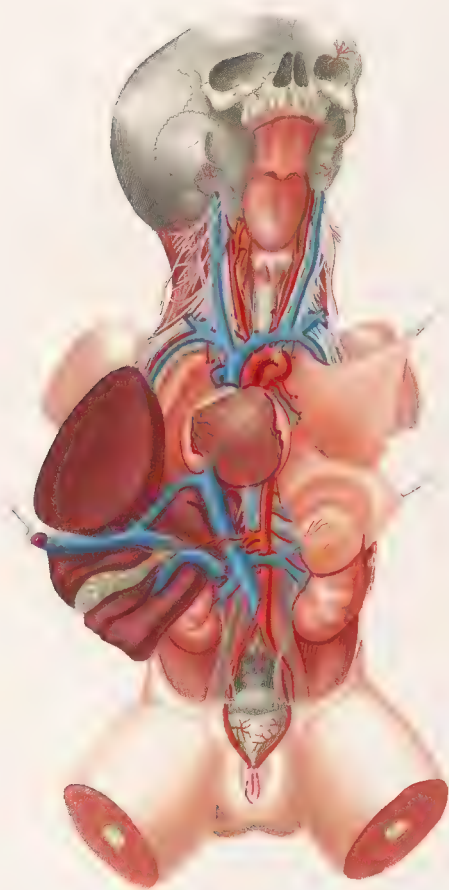


VISCERI Tav. III
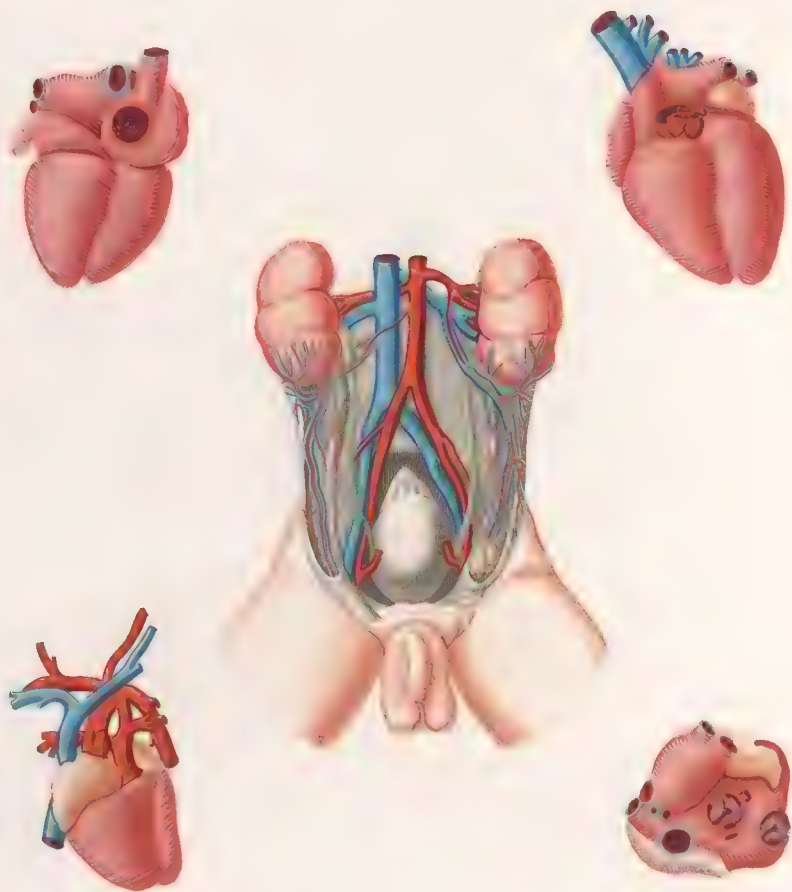

VISCERI

TAVOLA VII.

FIGURA I. (*)

Questa figura mostra gli organi virili, e l'apparato orinario di un feto umano non anche giunto ai 9 mesi.

OSSA

a. Porzione della faccia anteriore della colonna vertebrale, e dell'osso sacro.
b. Porzione della sinfisi dell'osso del pube.

ORGANI

c. c. c. c. Faccia anteriore della superficie interna e posteriore dell'addome.
d. d. d. d. Glandule renali.
e. e. e. e. Ureteri, e loro corso.
f. Faccia anteriore della vessica.
g. ——— dell'uraco.
h. h. h. h. Membrana, che ricopre i testicoli, o *gubernaculum testis.*
i. Processo infundibuliforme, che involge i testicoli.
k. Faccia anteriore del testicolo sinistro.
l. l. Faccia anteriore dello scroto.
m. Faccia superiore del pene.
n. n. Porzione anteriore e superiore dei femori.

FIGURA II. (**)

Mostra il cuore fuori di sito, e spogliato di ogni velame nella faccia anteriore, i di lui vasi arteriosi principali, e venosi che escono dai ventricoli, e che si introducono nei seni.
A. A. A. Ventricolo destro o anteriore, chiamato da alcuni polmonare.
B. Arteria polmonare presso l'origine del medesimo, tagliata.
C. C. C. Porzione del ventricolo sinistro, o posteriore, chiamato da alcuni aortico.
D. Arteria aorta tagliata presso l'origine del medesimo.
E. Porzione dell'arteria coronaria anteriore, la quale appartiene alla medesima, parimente tagliata.
F. Porzione del seno destro, o dell'orecchietta anteriore, la quale da alcuni è chiamata seno della vena cava.

(*) Questa Figura è al naturale.
(**) Questa Figura come pure la III e la IV è un terzo del vero nell'uomo adulto.

G. Porzione della vena cava superiore tagliata, presso l'inserzione delle medesime nell'orecchietta.
H. Porzione della vena aziga.
I. I. —— del seno sinistro, o dell'orecchietta posteriore, la quale da alcuni si dice seno delle vene polmonari, o cavità sinistra del cuore.
K. L. Vene polmonari sinistre.
M. N. —— polmonari destre tagliate, mentre imboccano nel seno.

FIGURA III.

FACCIA POSTERIORE DEL CUORE

A. A. A. Porzione del ventricolo destro.
B. B. B. —— del ventricolo sinistro.
C. C. —— dell'orecchietta destra.
D. Vena coronaria.
E. — cava inferiore.
F. — cava superiore presso l'inserzione delle medesime in questo seno, tutte tagliate.
G. G. Porzione del seno sinistro.
H. I. Vene polmonari destre.
K. L. — polmonari sinistre tagliate, mentre imboccano nel seno sinistro del cuore.

FIGURA IV.

BASE DEL CUORE

A. Porzione della base del ventricolo destro.
B. Arteria polmonare tagliata presso la base di questo ventricolo.
C. C. C. Valvule semilunari distese.
D. Porzione della base del ventricolo sinistro.
E. Arteria aorta presso la base di questo ventricolo, tagliata.
F. F. F. Valvule semilunari distese.
G. Porzione dell'arteria coronaria anteriore.
H. —— dell'arteria coronaria posteriore presso l'origine delle medesime dall'aorta tagliata.
I. Porzione del seno destro.
K. —— vene coronarie.
L. —— vene cave inferiori.
M. —— vena cava superiore tagliata, mentre entrano in questa orecchietta.
N. Porzione del seno sinistro.
O. O. O. Porzione di ambedue le vene polmonari destre.
P. Porzione di ambedue le vene polmonari sinistre, mentre entrano nel seno destro.

FIGURA V. (*)

Mostra il cuore di un feto umano tolto di sito: il condotto arterioso del Botallo, e i principali vasi inferenti, ed efferenti.

a. Tronco principale della vena subclavia sinistra.
b. Tronco principale della vena subclavia destra tagliata.
c. Tronco principale della vena cava superiore, alla quale vanno.
d. Tronco principale della vena cava inferiore.
e. e. Orecchietta destra, o anteriore.
f. f. Faccia esterna, o anteriore del ventricolo destro; e quindi

(*) Questa Figura è al naturale.

g. Tronco principale dell'arteria polmonare, e sua divisione.
h. Condotto arterioso del Botallo, che unisce l'aorta con la polmonare.
i. Tronco, e rami polmonari sinistri.
k. ——————— destri.
l. Piccola porzione dell'orecchietta sinistra o posteriore.
m. m. —— del ventricolo sinistro, o posteriore.
n. n. Solco longitudinale, che divide i ventricoli; e quindi
o. Tronco principale dell'arteria aorta, e sua divisione.
p. Tronco principale dell'arteria innominata.
q. Tronco principale dell'arteria carotide destra.
r. Tronco principale dell'arteria subclavia destra.
s. Tronco principale dell'arteria carotide sinistra.
t. Tronco principale dell'arteria subclavia sinistra.
u. Tronco principale dell'arteria aorta ascendente.

Mascagni VEDUTA ANTERIORE DEL CORPO UMANO *Strato Secondo Tav. I L.*

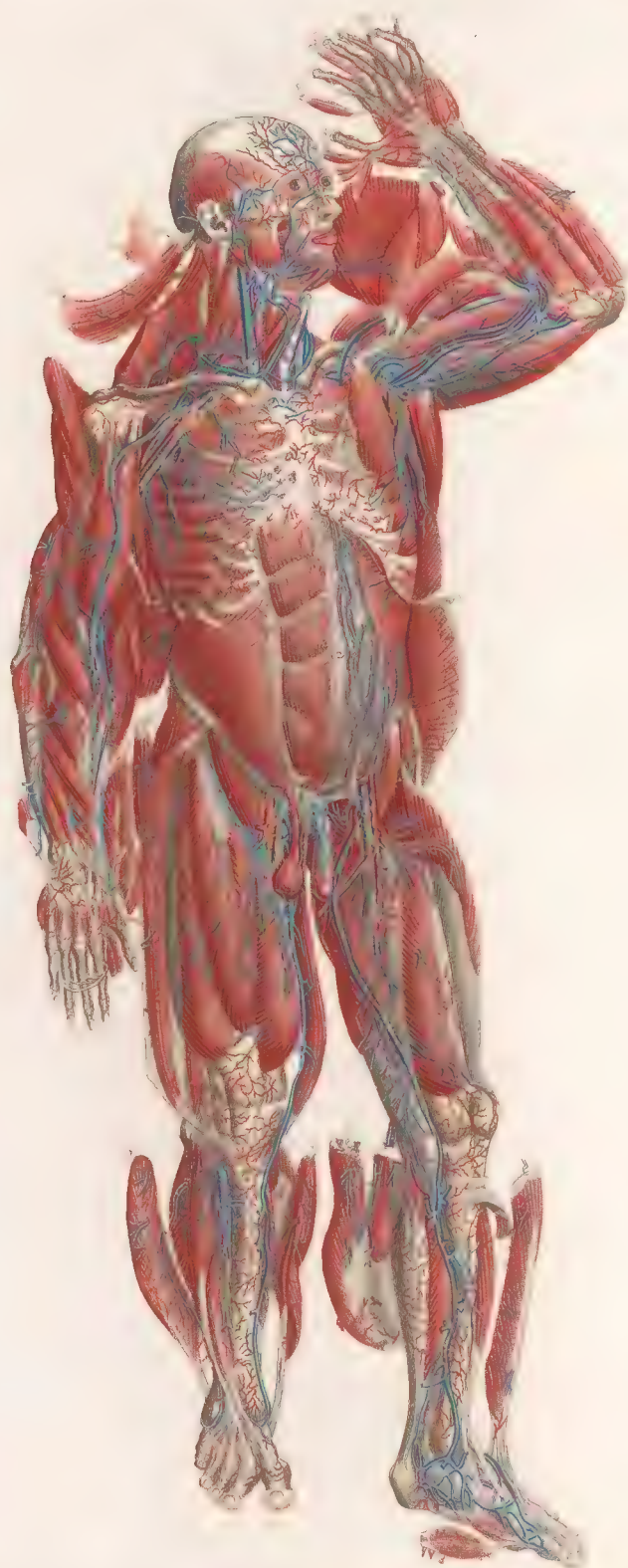

SECONDO STRATO

DEL

CORPO UMANO

NELLA FACCIA ANTERIORE

TAVOLA V.

Faccia anteriore muscolare del secondo strato. Quindi il sistema dell'arterie che compariscon fuori dalle parti più interne, il sistema delle vene che passa nell'interno, e le loro propagini che si distendono per la faccia interna dei muscoli del primo strato.

OSSA E CARTILAGINI

I. Porzione dell'osso frontale.
II. ——— del parietale.
III. ——— del massillare superiore.
IV. ——— dello zigomatico.
V. ——— del massillare inferiore.
VI. ——— dello joide.
VII. Sterno. Vi fanno capo sette coste legittime per mezzo delle proprie cartilagini,
I. II. III. IV. V. VI. VII. e le coste note,
VIII. IX. X. XI. l'ultima delle quali è soltanto visibile a destra.
VIII. Porzione della cresta dell'osso ileo a destra.
IX. ——— dell'osso del pube a sinistra.
X. Clavicola a destra.
XI. Apofisi acromiale della scapola a destra.
XII. Suo capo colla porzione superiore dell'osso dell'omero a destra.
XIII. Olecrano, e condilo esterno dell'omero a destra, interno a sinistra.
XIV. Capitello ulnare a destra.
XV. Ossi esterni del metacarpo a destra.
XVI. Rotula a destra e a sinistra.
XVII. Condili femorali esterni e interni a destra, ma l'interno è visibile soltanto a sinistra.
XVIII. Cartilagine lunata interna ed esterna a destra, l'interna è visibile solo a sinistra.
XIX. Condili tibiali esterno ed interno, l'interno è visibile soltanto a sinistra.
XX. Capitello e porzione superiore dell'osso fibulare a destra; e
XXI. Malleolo esterno o fibulare.
XXII. Osso tibiale a destra e a sinistra.
XXIII. Malleolo interno, o tibiale a sinistra.
XXIV. Porzione della parte interna del calcagno a sinistra.

LIGAMENTI

A. Ligamenti capsulari dell'estremità di ambedue le clavicole collo sterno.
Σ. Ligamento anteriore della scapola a destra.
Γ. Altro detto cubride a destra.
Θ. Ligamento del carpo a sinistra.
Φ. Ligamenti annulari a sinistra, i quali regolano le piegature dei diti.
Ξ. Ligamenti cruciati, e piccole fasce ligamentose oblique, destinate al medesimo uso, parimente a sinistra.
Υ. Ligamento tibio-rotulare a destra e a sinistra.
Ω. ——— tibio-femorale a sinistra.
Π. ——— tibio-femorale a destra.

ORGANI E GLANDULE

A. A. Organi della visione, e parte de'loro velamenti.
B. Destra cartilagine dell'orecchio.
C. Narice ossea e cartilaginea.
D. Laringe.
E. Glandula tiroidea.
F. Trachea.
G. Membro virile.
H. Testicolo destro.
I. Porzione del funicolo spermatico reciso a sinistra.

MUSCOLI

MUSCOLI DELLA REGIONE LATERALE E ANTERIORE DEL CRANIO

MUSCOLI TEMPORALI

A. Origine occipitale.
B. ——— parietale.
C. ——— frontale; quindi
D. Tendine che scende dietro l'arco zigomatico.
E. Porzione del muscolo corrugatore del sopracciglio.

MUSCOLI DELLA REGIONE FACIALE E SUBMENTALE

F. Porzione del muscolo orbicolare della bocca.

MUSCOLO MASSETERE

G. G. Origine zigomatica di questo, e
H. H. Ventre del medesimo col tendine, il quale
I. I. Si inserisce nella mandibula inferiore.

MUSCOLO BUCCINATORE

K. Porzione dell' origine del medesimo, appartenente alla mascella superiore; e
L. Altra porzione, che appartiene alla mascella inferiore.

MUSCOLO ELEVATORE DELL' ANGOLO DEI LABBRI

M. Origine suborbitale; quindi
N. Si inserisce nell' angolo dei labbri.
O. Luogo, ove il muscolo depressore del naso si inserisce nel setto cartilagineo.

MUSCOLO BIVENTRE DELLA MANDIBULA INFERIORE

P. P. Parte del ventre posteriore del medesimo muscolo, procedente dall' origine mastoidea.
Q. Q. Tendine di qui nascente, il quale trafora le fibre medie del muscolo stilo-joideo.
R. Ventre anteriore del medesimo, il quale si inserisce nella mandibula.
S. Bipartizione del muscolo stilo-joideo, ove resta trapassato dal biventre.
T. Porzione del biventre a sinistra.

MUSCOLO MILO-JOIDEO

U. U. Uscita di questo dalla parte inferiore del biventre a destra.
V. Si inserisce nell' osso joide.
W. Congiunzione del medesimo coll' altro, il quale discende dal sinistro lato.

MUSCOLI DELLA REGIONE ANTERIORE E LATERALE DEL TORACE A SINISTRA

MUSCOLO GRAN-PETTORALE

A. A. A. Interna faccia del medesimo.
B. Inserzione tendinea omerale.

MUSCOLO PETTORALE MINORE

C. C. C. Origine dalle coste.
D. Inserzione caracoidea.
E. E. E. Parte anteriore del primo, secondo e terzo muscolo intercostale esterno.
F. F. F. Parte anteriore del primo, secondo e terzo muscolo intercostale interno.
G. G Porzione del muscolo latissimo del dorso.
H. Suo tendine.
I. I. I. I. Porzione anteriore del muscolo gran dentato colle digitazioni ed origini dalle coste.

MUSCOLI DELLA REGIONE ANTERIORE E LATERALE DEL TORACE A DESTRA

MUSCOLI INTERCOSTALI ESTERNI E INTERNI

A. A. Porzione anteriore del primo muscolo intercostale esterno.
B. B. ———— del secondo intercostale interno.
C. C. C. C. C. Porzione anteriore di altri intercostali esterni.
D. D. D. D. Porzione anteriore di altri intercostali interni, insieme colle origini e le inserzioni.

MUSCOLO GRAN DENTATO

E. F. G. H. I. K. L. Di lui sette digitazioni e origini dalle coste.

MUSCOLO SUBCLAVIO

M. Origine dalla clavicola.
N. Inserzione costale.
O. O. Porzione del muscolo latissimo del dorso.

MUSCOLI DELLA REGIONE ADDOMINALE A DESTRA

MUSCOLO RETTO

A. A. Origine dalla cartilagine della quinta costa.
B. ———— della sesta.
C. C. ———— della settima.
D. D. Piccola fascia tendinea prima.
E. E. F. F. G. G. Piccola fascia tendinea seconda, terza, quarta, e quindi divisioni di questo muscolo.
H. Inserzione del medesimo nella sinfisi del pube, e
I. I. Nesso col piramidale.

MUSCOLO PIRAMIDALE

K. Nasce dalla sinfisi del pube.
L. Entra nella linea alba.
M. M. M. Porzione del muscolo obliquo esterno.
N. N. N. N. N. Cinque porzioncelle delle sue digitazioni, o inserzioni costali.

MUSCOLO OBLIQUO INTERNO

O. Parte laterale posteriore del medesimo.
P. P. Origine iliaca.
Q. Q. Porzione del ligamento falloppiano dal medesimo muscolo.
R. Fibre carnose che vanno al muscolo cremastere.
S. Inserzione nella costa decima.
T. ———— nona.
U. U. Principio della parte carnosa fine e tendinea.
V. Piccola fascia tendinea, proveniente dall' inferior margine della quinta costa, la quale va al muscolo obliquo interno.
X. X. Nesso dell' espansione tendinea d'ambedue gli obliqui, e resezione di quella che appartiene all' obliquo esterno.
Y. Y. Linea alba e vestigio dell' ombellico.
Z. Z. Altra resezione dell' espansione tendinea dell' obliquo esterno, lungo il margine interno del muscolo retto.

MUSCOLI DELLA REGIONE ADDOMINALE A SINISTRA

A. A. Porzione del muscolo interno.

MUSCOLO TRASVERSO

B. B. Origine superiore o costale.
C. C. Parte media del medesimo, la quale proviene dall' apofisi trasversa dei lombari delle vertebre.
D. D. Parte inferiore che va alla cresta dell' osso ileo.
E. E. Espansione tendinea, che va alla linea alba.
F. Porzione del tendine del muscolo piramidale, e
G. ———— del retto, ambedue recisi, ove si riuniscono.

MUSCOLI DELLA REGIONE OMERALE A DESTRA

MUSCOLO DELTOIDEO

A. A. Porzione clavicolare, e acromiale del medesimo.
B. B. Tendine e inserzione omerale.
C. Origine tendinea glenoidale.
D. ———— coracoidea; quindi
E. Tendine presso l' inserzione.
F. Porzione del muscolo coraco-brachiale, presso l'origine coracoidea.

MUSCOLO TRICIPITE

G. Capo medio del medesimo.

H. Inserzione nell' olecrano.
I. I. Porzione esterna del muscolo brachiale interno.
K. K. Parte del muscolo subscapolare presso l' inserzione omerale.

SEGUE LA DESCRIZIONE DEI MEDESIMI A SINISTRA.

L. L. Parte del muscolo deltoide.

MUSCOLO BICIPITE

M. Origine tendinea coracoidea.
N. Porzione dell' origine glenoidea
O. Tendine del medesimo muscolo presso l'inserzione.

MUSCOLO CORACO-BRACHIALE

P. Porzione superiore, o coracoidea.
Q. Inserzione omerale.
R. R. Porzione interna del muscolo brachiale interno.

MUSCOLO TRICIPITE

S. S. Capo lungo del medesimo.
T. T. ——— breve.
U. Tendine che si inserisce nell' olecrano.
V. V. Porzione del muscolo subscapolare.

MUSCOLI DELLA REGIONE CUBITALE A SINISTRA

MUSCOLO FLESSORE SUBLIME DEI DITI

A. Origine dal condilo interno dell' omero, e
B. B. Origine dal margine radiale.
C. Tendini del medesimo presso il ligamento del carpo, passato il quale
D. Di nuovo appariscono nella palma della mano, divisi in quattro parti; donde i
E. E. E. E. Tendini, che vanno ai quattro diti minori.
F. Bipartizione e inserzione del tendine del dito indice nella di lui seconda falange.

MUSCOLO ULNARE INTERNO

G. Origine condiloidea interna omerale del medesimo.
H. ——————— dall' olecrano.
I. I. ——————— dall'espansione tendinea vaginale dell' antibraccio;
K. Tendine, e inserzione nell' osso pisiforme.
L. Porzione del muscolo radiale interno.
M. Tendine che si inserisce nel metacarpo del dito indice.
N. Porzione del muscolo palmare lungo, e resezione del medesimo tendine.

MUSCOLO PRONATORE ROTONDO

O. Origine condilea interna omerale.
P. P. Parte del medesimo, la quale si inserisce nel radio.
Q. Parte del muscolo brachio-radiale o supinatore lungo.
R. Tendine che si inserisce nel radio.
S. S. Porzione del muscolo flessore lungo del pollice, e sua inserzione nell' ultima falange del medesimo dito.
T. T. ——————— radiale esterno lungo.
U. ——————— radiale esterno breve.

MUSCOLO FLESSOR PROFONDO DEI DITI

V. Origine superiore cubitale sotto l' olecrano.
X. X. Altra origine lungo l' ulna.
Y. Tendine del medesimo muscolo, che va al dito indice presso la mano.
Z. Si inserisce nell' ultima falange del medesimo dito.

MUSCOLI DELLA REGIONE CUBITALE A DESTRA

A. Porzione inferiore tagliata del muscolo ulnare esterno.
B. Inserzione nel metacarpo del dito minimo.

MUSCOLO INDICTORE

C. C. Origine ulnare del medesimo.
D. Tendine, il quale va per il solco vaginale.

MUSCOLO ESTENSORE LUNGO DEL POLLICE

E. Origine ulnare del medesimo.
F. Inserzione del tendine di esso nell' ultima falange del pollice.
G. G. Porzione del muscolo estensore breve del pollice.

MUSCOLO ABDUTTORE LUNGO DEL POLLICE

H. H. Origine ulnare del medesimo.
L. Luogo ove diviene tendineo.

MUSCOLO RADIALE ESTERNO BREVE

K. Parte superiore del medesimo, ed avanzamento sotto i muscoli proprj del pollice.
L. Tendine sotto i medesimi, il quale si vede di nuovo, e
M. Inserzione del medesimo nel metacarpo del dito medio.

MUSCOLO RADIALE ESTERNO LUNGO

N. N. Origine omerale del medesimo.
O. O. Tendine lungo, e suo passaggio sotto i muscoli proprj del pollice, il quale di nuovo
P. Si inserisce nel metacarpo dell' indice.
Q. Q. Porzione del muscolo pronatore rotondo.
R. R. Porzione del muscolo radiale interno.

MUSCOLO ESTENSORE COMUNE DEI DITI

S. S. Parte carnosa del medesimo.
T. T. —— appartenente all' estensore proprio del dito minimo.
U. Tendine, che va all' indice.
V. ——————— al medio.
W. ——————— all' annulare.
Y. Y. Y. Y. Inserzioni dei tendini nella seconda falange di ciascun dito, e
Z. Z. Z. Z. Inserzioni de' tendini nell' ultima falange.

MUSCOLO SUPINATORE LUNGO, PARIMENTE RIMOSSO

A. Parte superiore, ovvero omerale del medesimo.
B. Porzione del tendine, che si inserisce nel radio.
C. C. Parte dell' origine ulnare del muscolo supinatore breve.

MUSCOLO ANCOREO

D. Origine condiloidea esterna omerale del medesimo.
E. E. Inserzione ulnare.

MUSCOLI DELLA REGIONE DORSALE DELLA MANO A DESTRA

MUSCOLO ABDUTTORE DEL DITO INDICE RIMOSSO DAL SUO LUOGO

A. Parte del medesimo che procede dal multangolo maggiore.
B. —— altra, che procede dal metacarpo del pollice.
C. Inserzione nella prima falange del dito indice.

D. Porzione del muscolo flessore breve del pollice.
E. Inserzione nella prima falange di questo dito.
F. Porzione del muscolo abduttore del pollice.
G. ——— del muscolo abduttore del minimo.
H. Inserzione nell'esterno margine della prima falange.
I. Porzione del muscolo abduttore del metacarpo del dito minimo.
K. ——— del muscolo interosseo esterno, il quale va al lato cubitale del dito annulare.
L. Muscolo interosseo esterno, il quale va al lato cubitale del dito medio.
M. Muscolo interosseo esterno, il quale va al lato radiale.

MUSCOLI DELLA REGIONE PALMARE DELLA MANO A SINISTRA

MUSCOLO ABDUTTOR BREVE DEL POLLICE

A. Parte interna.
B. —— esterna, e nesso d'ambedue.
C. Inserzione della prima falange.
D. Altro abduttore parimente rimosso.

MUSCOLO OPPONENTE

E. E. Origine di esso dal ligamento carpo-palmare e dall'osso multangolo maggiore.
F. Inserzione nel metacarpo del pollice.
G. Porzione del muscolo flessore breve del pollice.
H. ————— abduttore.

MUSCOLO ABDUTTORE DEL DITO MINIMO

I. Origine dall'osso pisiforme e dal ligamento carpo-palmare.
K. Inserzione nell'esterno margine della prima falange.
L. Porzione del muscolo flessore breve del dito minimo.
M. ——— del primo muscolo interosseo.

MUSCOLI LOMBRICALI RIMOSSI DAL LORO POSTO

N. Primo di essi che va all'indice.
O. Secondo, che va al margine radiale del dito medio.
P. Terzo, che va al margine ulnare del medesimo.
Q. Quarto, che va al margine ulnare del dito annulare.

MUSCOLO TENSORE DELLA VAGINA DEL FEMORE, RIMOSSO DAL SUO LUOGO.

A. A. Parte superiore.
B Parte inferiore tendinea.
C. C. C. Parte inferiore del muscolo gluteo medio.

MUSCOLO SARTORIO PARIMENTE RIMOSSO

D. Origine dalla spina anteriore superiore dell'osso ileo.
E. E. Corpo carnoso che scende obliquamente lungo il femore.
F. F. Inserzione nella spina anteriore superiore della tibia.
G. G. Porzione del muscolo bicipite.
H. Porzione del muscolo orbicolare del ginocchio, o sotto crurale.

MUSCOLO VASTO ESTERNO

I. I. I. I. Parte esterna.
K. K. Nesso tendineo col muscolo retto, e inserzione rotulare.

MUSCOLO RETTO ANTERIORE, O RETTO DELLA COSCIA

L. Parte superiore.
M. M. Margine carnoso esterno.
N. N. ———— interno.
O. Congiunzione con ambedue i vasti, ed inserzione nella rotula.

MUSCOLO VASTO INTERNO

P. P. P. Porzione interna.
Q. Q. Nesso tendineo col muscolo retto, e inserzione interna rotulare.
R. R. R. Porzione del muscolo iliaco interno.
S. Porzione del muscolo abduttore lungo.

MUSCOLO GRACILE O RETTO INTERNO

T. T. T. Uscita superiore, e suo andamento per la parte interna del femore.
U. Inserzione tendinea nella parte superiore della spina anteriore della tibia.

MUSCOLI DELLA REGION FEMORALE A SINISTRA

A. Porzione del muscolo gran gluzio.

MUSCOLO GRANDE ABDUTTORE

B. B. B. Luogo ove è osservabile, e di lui andamento.
C. C. Annulo tendineo dalla congiunzione di questo col vasto interno, per il quale vanno i vasi crurali.
E. Porzione del muscolo abduttore breve.

MUSCOLO SEMITENDINOSO

F. F. Parte inferiore.
G. G. Tendine.
H. H. Inserzione nella spina anteriore superiore della tibia.
I. Porzione dell'estremità inferiore del muscolo sartorio.
K. Inserzione nella spina anteriore superiore della tibia.
L. Porzione del tendine del muscolo retto interno o gracile, e di lui inserzione nella spina anteriore superiore della tibia.
M. M. Parte anteriore del muscolo gluzio medio.
N. N. ————— iliaco interno.

MUSCOLO RETTO ANTERIORE RIMOSSO DAL SUO LUOGO

O. Parte superiore del medesimo.
P. P. P. Faccia interna.
Q. Inserzione anteriore superiore rotulare.

MUSCOLO CRURALE

R. Parte superiore.
S. Linea che separa questo dal muscolo vasto interno.
T. Luogo ove si unisce col vasto interno.

MUSCOLO VASTO INTERNO

U. Parte superiore.
V. V. V. Origine dalla linea aspra femorale.
W. Parte tendinea, che insieme col prolungamento del grande abduttore forma l'annulo crurale.
X. X. Altra parte tendinea, che va alla crurale.
Y. Inserzione interna rotulare.

MUSCOLI DELLA REGIONE TIBIALE E DEL PIEDE

A. Parte superiore dei muscoli gemello interno e soleo.

MUSCOLO SOLEO

B. B. Parte del margine tibiale o interno.
C. C. C. Margine fibulare o esterno.

MUSCOLO PERONEO LUNGO RIMOSSO DAL SUO LUOGO

D. D. D. Faccia interna.
E. Tendine.

MUSCOLO ESTENSOR LUNGO DEI DITI, E PERONEO TERZO INSIEME UNITI

F. F. Origine fibulare dell'estensore lungo.
G. G. ———— del peroneo terzo.
H. H. Nesso tendineo di ambedue, e loro andamento.
I. Tendine dell' estensore lungo, che si inserisce nell'ultima falange del secondo dito.
K. Altro, che si inserisce nell'ultima falange del dito terzo.
L. ———— nell'ultima falange del dito quarto.
M. ———— nell'ultima falange del dito quinto.
N. Tendine del peroneo terzo, e di lui inserzione nell'ultimo metatarso.
O. Parte del muscolo peroneo breve.

MUSCOLO ESTENSORE PROPRIO DEL POLLICE

P. P. P. Origine dal ligamento interosseo.
Q. Q. Altra dall' osso fibulare.
R. Tendine, e di lui
S. Inserzione nell'ultima falange del pollice.

MUSCOLO TIBIALE ANTERIORE RIMOSSO DAL SUO LUOGO

T. T. Interna faccia di questo.
U. Tendine, che quindi
V. Va all' osso cuneiforme maggiore.

MUSCOLO ESTENSOR BREVE DEI DITI

X. X. Parte di questo.
Y. Y. Y. Y. Tendini i quali vanno ai quattro primi diti.

MUSCOLI DELLA REGIONE TIBIALE A SINISTRA

MUSCOLO ESTENSORE LUNGO DEI DITI INSIEME COL PERONEO TERZO RIMOSSO DAL SUO LUOGO

A. A. Porzione dell' origine dal capitello fibulare.
B. B. ———— dalla spina anteriore della tibia.
C. C. ———— dalla spina anteriore della fibula.
D. Origine del peroneo terzo.
E. E. Tendine che nasce da ambedue i muscoli, e sue divisioni, cioè
F. Tendine che va al secondo dito,
G. ———— al terzo dito.
H. ———— al quarto dito.
I. ———— al quinto dito, o minimo.
K. Tendine del peroneo terzo.

MUSCOLO TIBIALE ANTERIORE

L. L. Origine tibiale.
M. M. Altra dal ligamento interosseo.
N. N. Tendine e inserzione di esso nell' osso cuneiforme maggiore.
O. O. Uscita del tendine del muscolo estensore proprio del pollice, e di lui inserzione nell'ultima falange di esso.
P. P. Parte inferiore del tendine flessore lungo dei diti.
Q. Q. Q. Parte del tendine del muscolo tibiale posteriore, e di lui inserzione nell' osso naviculare e nel multangolo maggiore.
R. R. Parte del muscolo flessore lungo del pollice.

MUSCOLO PLANTARE LUNGO

S. S. Parte superiore di esso.
T. T. Tendine lungo, e di lui congiunzione coll'altro muscolo gemello e soleo.

MUSCOLO SOLEO

U. U. U. Parte interna e origine tibiale.
V. V. —— media e tendinea.

MUSCOLO GEMELLO RIMOSSO DAL SUO LUOGO

W. W. W. Parte interna, o tibiale.
X. X. X. —— esterna o fibulare.
Y. Y. Faccia interna, e sua congiunzione col muscolo soleo e plantare; d'onde
Z. Z. Tendine d'Achille e di lui inserzione nel calcagno.

MUSCOLO DELLA REGIONE DEL PIEDE A SINISTRA

A. Porzione del muscolo estensore breve de'diti.
B. Parte del flessore breve presso il calcagno.

MUSCOLO FLESSORE BREVE DEL POLLICE

C. Origine dal maggiore cuneiforme.
D. Inserzione nell'osso sciamoideo esterno.

MUSCOLO ABDUTTOR BREVE DEL POLLICE, RIMOSSO DAL SUO LUOGO

E. E. Porzione di questo dell'origine dal calcagno.
F. Inserzione nella prima falange del pollice.
G. G. Margine interno dell' espansione plantare.

ARTERIE

ARTERIE DELLA REGION FRONTALE E TEMPORALE

ARTERIE OTTALMICHE

a. Uscita dell' arteria ottalmica a sinistra.
a. Ottalmica angolare interna a destra.
b. Ramo angolare nasale superiore
c. —— sopra-orbitale, o frontale medio.
d. Ramo sopracciliare.
e. —— frontale esterno.
f. Tronco principale dell'arteria ottalmica, o frontale, interno.
g. Corso e propagini per il pericranio.

ARTERIA TEMPORALE

a. Piccola porzione del tronco principale.
b. Ramo parotideo profondo reciso.
c. —— auricolare inferiore.
d. —— mastoideo reciso.
e. —— masseterico, o trasverso della faccia.
f. —— temporale profondo.

g. Ramo temporale superficiale posteriore.
h. —— superficiale anteriore.
i. Ramo temporo-orbitale esterno, o zigomatico.
k. —— temporo-auricolare superiore.
l. m. Rami temporo-occipitali.

ARTERIE DELLA REGIONE FACIALE

ARTERIA INFRAORBITALE

a. Uscita sopra il foro suborbitale; quindi
b. c. Rami nasali medj.

ARTERIE DELLA REGIONE LATERALE DEL COLLO E DELLA FACCIA

ARTERIA CAROTIDE

a. Porzione della carotide primitiva lungo il collo.
b. Tronco e rami superficiali dell'arteria tiroidea superiore.
c. Porzione dell'arteria laringea.
d. —————— linguale.
e. —————— faciale.
f. Rami recisi, i quali vanno alle glandule linfatiche superiori ed al muscolo sterno-cleido-mastoideo; la propagine *f.* di essi si stende sul medesimo muscolo.
g. Porzione dell'arteria occipitale, e sue propagini, le quali vanno allo splenio, al complesso, ed allo sterno-cleido-mastoideo reciso; la continuazione *g.* della medesima arteria va sopra lo stesso muscolo.
h. Tronco faciale reciso, il quale va alla glandula submassillare.
i. Ramescelli, che vanno al muscolo biventre; e
k. Altro submassillare profondo.
l. Di nuovo arteria faciale.
m. Ramo tibiale inferiore superficiale.
n. o. Rami masseterici inferiori anteriori.
p. q. —————— inferiori posteriori.
r. Continuazione del principal tronco faciale.
s. Ramo buccinatore.
t. —— ascendente faciale profondo.
u. —— angolare delle labbra, e di lui divisione.
v. Ramo, il quale va al muscolo depressore del labbro, ed al periostio della mandibula inferiore.
x. y. Rami coronali, e labiali inferiori.
z. Ramo coronale del labbro superiore.
a. Ramo che va al setto medio delle narici.
b. —— nasale inferiore.
c. —— nasale laterale profondo.
d. e. Rami nasali medj.

ARTERIA LARINGEA INFERIORE

a. Porzione di essa nella parte anteriore e posteriore del collo.
b. Ramoscello che va alla glandula tiroidea ed alla parte anteriore ed inferiore della laringe.

ARTERIE CERVICALI INFERIORI

a. Piccola porzione dell'arteria subclavia.
b. Ramoscello sopraclavicolare reciso.
c. Arteria scapolare superficiale.
d. e. Rami cucullari superficiali: quindi
f. Progresso dell'arteria scapolare superiore o cervicale transversa.
g. Ramo ascendente cervicale, che va al muscolo elevatore della scapola.
h. Continuazione del tronco principale, e sue divisioni, cioè:
i. k. l. m. Rami cucullari ascendenti.
n. o. p. q. —————— descendenti e scapolari superiori.

ARTERIE DELLA REGIONE CLAVICOLARE E ASSILLARE A DESTRA

ARTERIA ASSILLARE

a. Esce sotto il muscolo subclavio *a.* e quindi si inserisce tra i muscoli dell'omero.
b. c. Ramoscelli assillari deltodei recisi; continuazione *b. c.* dei medesimi sopra questo muscolo; e quindi
d. Vanno al ramoscello subclavicolare anteriore.
e. f. Rami coracoidei.
g. Ramo deltoideo reciso, e di lui continuazione *g.* sopra il muscolo del medesimo nome.
h. i. k. Rami assillari toracici tagliati, i quali vanno al muscolo del petto.
l. Tronco assillare toracico anteriore o mammario esterno.
m. n. Rami toracici di qui nascenti, e loro corso.
o. Ramo assillare toracico esterno reciso, il quale va al muscolo minore del petto.
p. Porzione dell'arteria circonflessa anteriore, la quale
q. Di qui esce di nuovo.
r. s. Rami circonflessi, i quali vanno al solco del bicipite.

ARTERIE DELLA REGIONE LATERALE DEL TORACE A DESTRA

ARTERIA TORACICA LUNGA

a. Uscita di essa alla cavità dell'ascella: quindi manda i
b. c. Rami toracici superiori,
d. e. —————— medj,
f. g. h. i. k. l. Rami toracici inferiori, tutti stesi sopra il gran dentato; e
m. Ramo, che va al muscolo latissimo del dorso.

ARTERIE DELLA REGIONE OMERALE A DESTRA

a. b. c. d. e. A questa appartengono gl'interni, ed esterni rami che abbracciano il muscolo bicipite.

ARTERIA COLLATERALE ESTERNA O MAGGIORE

a. Tronco principale che esce tra il deltoide ed il muscolo tricipite.
b. c. d. Rami ascendenti del deltoide e del tricipite.
e. f. g. h. i. Rami bicipitali esterni.
k. Corso del tronco collaterale principale.
l. m. n. o. Rami tricipitali esterni medj.
p. q. r. Rami, i quali vanno al brachiale interno ed al lungo supinatore.
s. t. u. Rami tricipitali esterni inferiori, e che vanno al muscolo radiale.
z. Ultima propagine dell'arteria collaterale, e sua anastomosi colla superficiale interossea.

ARTERIE DELLA REGIONE CUBITALE A DESTRA

ARTERIA INTEROSSEA O PERFORANTE SUPERIORE

a. Uscita del tronco principale sotto il muscolo supinatore breve.

b. Ramo ascendente tagliato.
c. Anastomosi colla collaterale esterna.
d. e. f. Rami subcutanei tagliati.
g. Altro ramo ascendente.
h. i. k. Rami che vanno al supinatore breve ed al radiale esterno breve.
l. m. Rami che vanno al supinatore lungo.
n. Altro ramo ascendente.
o. p. q. r. s. Rami i quali vanno all'uno e all'altro muscolo esterno lungo e breve del radio.
t. u. v. x. y. z. Rami che vanno al lungo abduttore del pollice ed all'ulnare esterno.
a. Discesa del tronco principale della medesima interossea.
b. c. d. e. f. g. Rami tagliati che vanno all'estensore comune dei diti.
h. Ramo che va al muscolo indicatore.
i. k. l. m. Rami che vanno al periostio dell'ulna.
n. o. Anostomosi del medesimo colla seconda arteria perforante sopra il capitello dell'ulna.
a. Altro tronco della medesima interossea o perforante circa la metà del cubito.
b. c. d. e. f. g. h. i. Rami che vanno a' muscoli proprj del pollice ed all'estensore comune dei diti.
k. Arteria perforante terza procedente dalla medesima interossea nell'inferior parte del cubito.
l. m. Rami cubitali inferiori che vanno al periostio del radio.
n. Arteria perforante quarta tra il muscolo estensore lungo del pollice, e l'indicatore.
o. p. Rami che serpeggiano per questi muscoli.
q. Arteria perforante quinta tra il muscolo indicatore e il capitello dell'ulna.
r. Ramo anastomotico colla prima perforante.
s. t. Rami carpei e loro anostomosi coi carpei radiali.

ARTERIA RADIALE

a. Uscita dell'arteria radiale alla piegatura del cubito.
b. c. Rami ascendenti cubitali interni.
d. e. f. ———— cubitali medj.
g. Ramo che va al muscolo radiale esterno lungo.
h. —— recurrente radiale o condiloideo esterno.
i. k. Rami che vanno ad ambedue i radiali esterni.
l. m. —— che vanno al supinatore lungo ed al pronatore rotondo.
n. Continuazione del tronco principale radiale.
o. Luogo ove divien profondo dietro il radio.
p. Ramoscello, il quale va alla capsula inferiore del radio.

ARTERIE DELLA REGIONE DORSALE DELLA MANO A DESTRA

q. Arteria radiale di nuovo uscita nel dorso della mano.
r. Principio dell'arco dorsale del carpo.
s. Ramo che va alla capsula articolare dell'antibraccio e della mano.
t. —— anostomotico colla terza perforante.
u. Continuazione dell'arco dorsale del carpo.
v. Ramo anastomotico colla perforante quinta; quindi
x. y. z. Rami dorsali carpo-metacarpei.

ARTERIE METACARPEE E DIGITO-DORSALI

a. Arteria metacarpea radiale prima, tra il metacarpo del dito indice e medio.
b. c. d. Ramoscello che comunica con gli altri metacarpei dorsali.
e. f. Continuazione del tronco principale tra i medesimi.
g. Sua bipartizione.
h. i. Rami digito-dorsali, che vanno al margine ulnare del dito indice.
k. l. m. Rami digito-dorsali, che vanno al margine radiale del dito medio.
n. Ramo che va a' digitali palmari.
o. Arteria metacarpea radiale seconda, tra l'indice e il pollice.
p. Luogo ove giunge all'arco palmare profondo.
q. r. Continuazione del tronco principale, lungo il metacarpo dell'indice.
s. t. u. Rami digito-dorsali, che vanno al margine radiale di esso, al cui apice
v. Si anastomizzano coi digito-palmari.
x. y. z. Ramoscelli metacarpei che vanno all'abduttore del pollice.
a. Arteria metacarpea terza tra il medio e l'annulare.
b. Continuazione del tronco principale tra i metacarpi.
c. Sua bipartizione.
d. e. Rami digito-dorsali che vanno al margine ulnare del dito medio.
f. g. Rami digitali dorsali, che vanno al margine radiale dell'annulare.
h. Ramo anastomotico che va all'arterie digito-palmari.
a. Arteria metacarpea quarta, che va tra l'annulare e il minimo.
b. Ramo anostomotico che va alla metacarpea ulnare.
c. Continuazione del tronco principale tra i metacarpi: quindi
d. Sua bipartizione; d'onde nascono.
e. f. Rami digito-dorsali, che vanno al margine ulnare del dito annulare; e
g. h. Rami digito-dorsali, che vanno al margine radiale del dito minimo.
i. Anastomosi del medesimo coi palmari.
a. Arteria metacarpea quarta procedente dall'ulnare, tra il metacarpo e il muscolo abduttore del dito minimo.
b. Ramo recurrente della medesima.
c. Continuazione del tronco principale.
d. e. Rami digito-dorsali che vanno al margine ulnare del dito minimo.

ARTERIE DIGITO-PALMARI NEL DORSO DEI DITI

a. Arteria prima digito-palmare interna del pollice.
b. c. Rami che vanno ai dorsali esterni.
d. e. —— digito-dorsali che escono separatamente.
f. g. —— digitali che vanno al margine ulnare.
h. Arco nell'estremità del pollice.
a. Arteria digito-palmare seconda lungo il margine ulnare dell'indice.

b. c. Continuazione e corso; quindi
d. Arco digitale, ed anastomosi colla metacarpea radiale.
a. Arteria digito-palmare terza, lungo il margine radiale del dito medio.
b. Continuazione e corso.
a. Arteria digito palmare quarta lungo il margine ulnare.
b. c. Corso ed anastomosi coi rami del margine radiale.
d. Arco digitale nell' estremità del medesimo dito.
a. Arteria digito-palmare quinta che va al margine radiale deldito annulare.
b. Corso e continuazione della medesima.
a. Arteria digito-palmare sesta, che va al margine ulnare del medesimo dito annulare.
b. Corso e continuazione della stessa.
c. Arco digitale ed anastomosi coll' arteria del margine radiale.
a. Arteria digito-palmare settima, che va al margine ulnare del dito minimo.
b. Continuazione ed anastomosi colla metacarpea.

ARTERIE DELLA REGIONE ASSILLARE, LATERALE TORACICA E DELL' OMERO A SINISTRA

ARTERIA TORACICA ANTERIORE

a. Arteria toracica anteriore presso la vena subclavia, recisa, e sua continuazione *a.* che va per l' interna faccia del muscolo gran pettorale.
b. c. d. e. Altri rami recisi serpeggianti per lo stesso muscolo.
f. g. Rami deltoidei anteriori.
h. i. ——— del muscolo subclavio.

ARTERIA OMERALE

a. Arteria omerale nella cavità dell' ascella.
b. c. Rami pettorali tagliati.
d. Ramo che va al muscolo coraco-brachiale insieme col nervo-muscolo cutaneo.
e. Arteria toracica lunga e suo corso.
f. g. Rami toracici anteriori.
h. Porzione dell' arteria circonflessa anteriore omerale.
i. ——— dell' arteria infrascapolare.
k. Ramo che va al muscolo coraco-brachiale.
l. Ramo bicipitale superiore tagliato e sua continuazione *l.* sopra il muscolo medesimo.
m. n. Rami subcutanei interni medj recisi.
o. Ramo bicipitale medio reciso e sua continuazione *o. o.* sopra questo muscolo.
p. Ramo che va al brachiale interno.
q. ——— bicipitale inferiore.
r. s. Rami subcutanei omerali inferiori tagliati.
t. u. Rami subcutanei omerali e bicipitali superiori.
v. Ramo tricipitale medio.
x. Arteria collaterale superiore interna, e suo corso *x.* insieme col nervo cubitale; a questa appartengono i
y. z. Rami tricipitali medj.
a. Ramo che va al capo minimo del tricipite.
b. Arteria radiale, e sua origine dall'omerale nella parte superiore dell' omero.
c. Arteria collaterale inferiore interna.
d. Ramo tricipitale ed omerale inferiore.
e. Continuazione del tronco principale insieme col nervo cubitale.
f. Anastomosi del medesimo col collaterale superiore presso l' olecrano.

ARTERIE DELLA REGIONE CUBITALE

g. Tronchi condiloidei interni di ambedue i collaterali, e dei recurrenti ulnari.
h. Ramo olecranico.
i. k. l. m. n. o. p. Rami che vanno al muscolo ulnare, e loro corso e distribuzione.
q. Arteria muscolare cubitale.
r. s. t. Rami che vanno ai muscoli flessori alto e profondo.
u. Ramo tagliato, che va all' ulnare interna, e sua continuazione *u.* sopra questo muscolo.
v. x. y. z. Di nuovo si vedono l' ultime propagini dell' arteria del tronco muscolare, le quali perforano il muscolo flessore sublime.

ARTERIA ULNARE

a. Sua uscita nella parte superiore del cubito.
b. c. d. Rami ulnari superiori, i quali vanno ai muscoli flessore sublime e profondo.
e. f. Rami ulnari tagliati, e loro continuazione *e. f.* sopra il muscolo ulnare interno.
g. h i. k. l. m. Rami ulnari medj, che vanno ai flessorj.
n. o. p. q. r. s. Rami ulnari inferiori che vanno agli stessi muscoli.
t. Ramo anastomotico che va all' ulnare superiore.
u. v. x. Altri rami ulnari inferiori superficiali.
y. Ramo carpeo-ulnare.
z. Tronco principale ulnare, che quindi diviene palmare.

ARTERIA RADIALE

a. Ramoscello cubito-radiale tra il pronatore rotondo, e il flessore superficiale.
b. c. d. e. Rami tagliati della medesima i quali vanno ai muscoli radiale interno e lungo palmare.
f. g. Rami che vanno ai muscoli radiale lungo e breve esterno.
h. Tronco principale dell' arteria radiale circa la metà del cubito.
i. k. l. m. n. o. Rami radiali, i quali vanno ai muscoli flessori sublime e profondo.
p. Continuazione del tronco principale.
q. r. s. Rami radiali inferiori, che vanno al muscolo flessore del pollice, e ai tendini dei flessori comuni.
t. Bipartizione dell' interna radiale in dorsale e palmare.
u. Arteria radiale dorsale, ove guadagna il dorso della mano.
v. Luogo ove l' arteria radiale prende il nome di subpalmare.

ARTERIE DELLA REGIONE PALMARE

x. Continuazione della medesima nella palma della mano.
y. z. Ramoscelli palmari che vanno al muscolo opponente del pollice.
a. Ramo palmare superficiale tagliato.

b. c. d. e. Rami, che vanno al muscolo abduttore del pollice, recisi, e loro continuazione *b. e. d. e* sopra il medesimo muscolo.
f. Bipartizione del tronco principale palmare.
g. Ramoscello, che va al lombricale dell'indice; e sua continuazione *g.* sopra questo muscolo.
h. i. Rami palmari tagliati, che vanno all'abduttore del pollice, e loro continuazione sopra questo muscolo.
k. Tronco palmare digitale, che va al margine radiale del pollice.
l. Ramoscello palmare reciso, che va al lombricale dell'indice, e di lui continuazione *l.* sopra questo muscolo.
m. Tronco principale palmare, che va al margine ulnare del pollice.
n. o. p. Tronco e rami digitali che vanno al margine radiale dell'indice.
q. Ramo anastomotico che va all'arco palmare superficiale.
r. Tronco ultimo palmare radiale, e di lui divisione.
s. t. u. Tronco e rami palmari digitali che vanno al margine ulnare dell'indice.
v. x. y. z. Tronco e rami digitali palmari, che vanno al margine radiale del dito medio.
a. Piccolo tronco dorsale radiale, lungo il margine interno del muscolo opponente.
b. Ramoscello tagliato, che va all'abduttore proprio *b*, e la sua congiunzione sopra questo muscolo.
c. Ramoscelli, che vanno al muscolo opponente.
d. ——— altro, che va al medesimo abduttore tagliato *d.* e sua continuazione sopra questo muscolo, ed anastomosi colla palmare esterna del pollice.
a. Arteria palmare esterna del pollice.

CONTINUAZIONE DELL' ARTERIA ULNARE NELLA PALMA DELLA MANO

a. Tronco principale palmare ulnare.
b. Ramo tagliato che va al ligamento carpo-palmare.
c. ——— che concorre all'arco palmare profondo.
d. e. f. Rami palmari inferiori, che vanno ai muscoli abduttori e flessori del dito minimo.
g. Continuazione del tronco palmare ulnare.
h. Ramo che va al flessore del dito minimo.
i. Principio dell'arco palmare superficiale, donde nasce il
k. Primo tronco palmare.
l. Ramo palmare superiore, che va all'abduttore e al flessore del dito minimo.
m. n. o. Tronco e rami palmari digitali, che vanno al margine ulnare dello stesso dito.
p. Secondo tronco palmare procedente dal medesimo arco.
q. r. s. Tronco e rami palmari digitali, che vanno al margine radiale del dito minimo.
t. u. v. x. Tronco e rami digitali palmari che vanno al margine ulnare dell'annulare.
y. Terzo tronco palmare procedente dal medesimo arco.
z. Bipartizione del medesimo.
a. b. Tronco e rami digitali palmari, che vanno al margine ulnare dell'annulare.
c. d. e. f. Tronco e rami digitali palmari che vanno al margine ulnare del dito medio.
g. Tronco metacarpeo superiore del medesimo arco palmare.
h. i. Rami ulnari, che vanno al lombricale del dito medio *h. i.* e loro continuazione sopra questo muscolo.
k. l. Rami palmari, che vanno all'abduttore del pollice.

ARTERIE DELLA REGIONE ANTERIORE DEL TORACE A DESTRA, APPARTENENTI ALLA MAMMARIA INTERNA

a. Primo tronco toracico anteriore mammario tra la prima e la seconda costa.
b. c. d. Rami pettorali esterni costali, recisi appartenenti al medesimo.
a. Tronco toracico mammario tra la seconda e terza costa: d'onde nascono
b. c. Rami sterno-costali e pettorali tagliati.
a. Altro tronco, tra la terza e la quarta costa.
b. Ramo sterno-costale tagliato, e
a. b. c. d. e. f. Altri sei tronchi tagliati dalla medesima mammaria provenienti, i quali serpeggiano tra la quarta e quinta costa.

ARTERIE DELLA REGIONE LATERALE DEL TORACE, E DELL'ADDOME, APPARTENENTI ALLE INTERCOSTALI E LOMBARI DEL MEDESIMO LATO

a. b. c. d. e. Tronchi toracichi intercostali laterali, che traforano il muscolo gran dentato, i quali recisi serpeggiano per la medesima superficie.
a. b. Altri tronchi recisi, provenienti dai medesimi intercostali, tra la quinta e la sesta costola.
a. b. c. Altri rami, parimente tagliati, dalla medesima origine tra la sesta e settima costa.
a. b. Altri tra la settima e l'ottava.
a. b. c. — tra la ottava e la nona.
a. b. —— tra la nona e la decima.
a. —— tra la decima e l'undecima.
a. b. —— lungo il margine inferiore dell'undecima.
c. d. e. Rami addominali che serpeggiano per il muscolo obliquo esterno, ed ivi recisi.
f. Piccolo tronco proveniente dai lombari lungo il margine superiore della cresta dell'osso ileo; donde vedesi la
g. Continuazione e corso dei medesimi e
h. i. Rami glutei medj e loro distribuzione.
k. l. m. n. o. p. q. Rami intercostali e lombari tagliati, sopra il muscolo obliquo interno.
r. s. t. u. Rami della medesima origine lungo il margine esterno del muscolo retto.

ARTERIE DELLA REGIONE ANTERIORE ADDOMINALE PARIMENTE A DESTRA

v. x. y. z. Rami epigastrici inferiori esterni, e loro anastomosi con gli intercostali e lombari, lungo il margine esterno del muscolo retto.
a. b. c. d. Rami epigastrici inferiori, che traforano la quinta parte carnosa del muscolo retto.

e. f. g. h. i. k. l. m. n. Altri rami epigastrici, che traforano la quarta parte carnosa del medesimo muscolo.
o. p. q. r. s. Altri che traforano anche la parte terza.
u. v. x. Tronchi mammari o epigastrici superiori serpeggianti per la seconda parte carnosa del medesimo muscolo.
y. z. a. b. c. d. Altri mammari che procedono dalla prima parte carnosa del muscolo.
e. f. g. Uscita del ramo mammario tra le due ultime cartilagini proprie delle coste.

ARTERIE DELLA REGIONE ANTERIORE DEL TORACE, A SINISTRA

a. Primo tronco toracico anteriore mammario tra la prima e seconda costa.
b. c. d. e. Rami sterno-costali e pettorali tagliati. Continuazione *c. d.* di questi sopra il muscolo gran pettorale.
a. b. c. d. Altri piccoli vasi, appartenenti ai toracichi anteriori e mammari tra la seconda e terza costa, i quali serpeggiano sopra lo sterno ed il muscolo gran pettorale, e loro continuazione *a. b.*
a. Altro tronco, tra la terza e la quarta costa, donde
b. c. Rami sterno-pettorali tagliati.
d. e. —— altri intercostali in disparte, che escono tra la terza e quarta costa.
a. Altro tronco toracico anteriore mammario, tra la quarta e quinta costa: donde nascono i
b. c. Rami sterno-costali tagliati.
d. Altro ramo intercostale che apparisce da parte.
e. Ramoscello toracico anteriore mammario, tra la quinta e sesta costola.
f. Altro ramo tra la sesta e settima costola.

ARTERIE DELLA REGIONE LATERALE DEL TORACE, APPARTENENTI ALLE INTERCOSTALI E LOMBARI, PARIMENTE A SINISTRA

a. b. c. d. Ramoscelli intercostali laterali tagliati tra la quinta e la sesta costa, i quali vanno al muscolo obliquo interno.
a. b. c. d. e. Rami intercostali laterali che serpeggiano fra la settima, e ottava costa, e che vanno al medesimo muscolo.
a. b. c. Rami intercostali laterali tagliati e serpeggianti tra l'ottava e nona costa, i quali parimente vanno al medesimo muscolo.
a. Piccolo tronco intercostale addominale, lungo il margine cartilagineo della nona costa.
b. c. Rami che vanno ai muscoli obliquo interno e trasversale.
d. Ramo anteriore superiore addominale che va al muscolo trasversale.
e. Sua anastomosi coll' arteria epigastrica inferiore.
f. Continuazione del tronco principale lungo il margine cartilagineo della medesima costa.
g. h. i. k. Rami addominali superiori, che vanno al muscolo obliquo esterno e trasversale.
l. Anastomosi colla mammaria interna.
a. Altro tronco intercostale addominale, lungo il margine cartilagineo della decima costa.
b. Anastomosi col precedente intercostale.
c. d. e. f. Rami addominali superiori, che vanno ai muscoli obliquo interno e trasverso.
g. h. Rami che vanno all' epigastrica inferiore.
a. Altro piccolo tronco intercostale addominale tra i muscoli obliquo interno e trasverso.
b. Anastomosi col precedente intercostale.
c. d. e. f. g. Rami addominali, che vanno ai muscoli trasverso e obliquo interno.
a. Piccolo tronco lombare addominale tra l'obliquo interno e trasverso.
b. c. Ramoscelli che vanno all' obliquo interno
d. Anastomosi coll' intercostale addominale precedente.
e. Anastomosi seconda coll' iliaca circonflessa.
a. Altro tronco lombare addominale tra l'obliquo interno e il trasverso.
b. c. Ramoscelli che vanno al muscolo trasverso.

ARTERIE DELLA REGIONE ANTERIORE ADDOMINALE

ARTERIA MAMMARIA INTERNA, O EPIGASTRICA SUPERIORE

a. Questa apparisce tra il margine cartilagineo della settima costa.
b. Ramoscello ascendente sterno-costale.
c. d. e. f. Altri ramoscelli recisi, che vanno alla cartilagine ensiforme ed alla linea alba.
g. Scesa del tronco mammario principale.
h. Ramoscello superiore tagliato che va al muscolo retto.
i. Congiunzione della mammaria coll' intercostale addominale lungo il margine cartilagineo della settima costa.
k. l. m. n. o. Rami superiori tagliati, che vanno al muscolo retto.
p. Anastomosi della mammaria coll' epigastrica inferiore.
q. Ramoscello mammario tagliato, che va alla parte superiore della linea alba.
r. Ramo mammario tagliato, che scende per la medesima linea.
s. Congiunzione di questo coll' epigastrica inferiore.

ARTERIA EPIGASTRICA INFERIORE

a. Origine dalla crurale.
b. Tronco epigastrico inferiore interno.
c. d. e. Rami tagliati, che vanno al muscolo piramidale.
f. g. h. Rami tagliati che vanno al muscolo retto.
i. Piccolo tronco epigastrico esterno.
k. Ramo che va al muscolo trasverso.
l. Tronco epigastrico esterno ascendente.
m. n. o. Rami tagliati che vanno al muscolo retto.
p. Anastomosi esterna dell' epigastrica colla mammaria.
q. Tronco epigastrico interno.
r. Ramo tagliato, che va al muscolo retto ed alla linea alba.
s. Ramo ombellicale e sua anastomosi interna colla mammaria.
t. u. Rami che vanno ai muscoli trasverso e al retto.
v. Progresso al tronco epigastrico medio.
x. y. z. a. b. Rami tagliati, che vanno al muscolo retto.

c. Anastomosi cogli intercostali addominali.
d. Ramo medio che va al muscolo retto.
e. Anastomosi coll' altra intercostale addominale.
f. Ramo tagliato che va al petto, e suo corso ed anastomosi col ramo medio della mammaria interna.

ARTERIA CIRCONFLESSA ILIACA

a. Origine dall' arteria crurale.
b. *c*. *d*. *e*. Rami addominali che vanno ai muscoli trasverso e obliquo interno.
f. Congiunzione colla propagine esterna dell' epigastrica.
g. *h*. *i*. Rami medj che vanno al muscolo trasverso.
k. *l*. Anastomosi cogli intercostali addominali.
m. Ramo tagliato che va al muscolo obliquo interno, lungo la spina dell' osso ileo.
n. *o*. Rami che vanno al muscolo trasverso.
p. Continuazione del tronco principale dell' arteria circonflessa addominale.
q. Congiunzione del medesimo tronco con gli intercostali addominali e coi lombari.

ARTERIE DELLA REGIONE PUDENDA
A SINISTRA

ARTERIA PUDENDA INTERNA

a. Tronco pudendo superficiale dorsale, reciso presso la base del pene.
b. Ramo pudendo laterale proveniente dal medesimo.

ARTERIE DELLA REGIONE FEMORALE
ANTERIORE A DESTRA

ARTERIA EPIGASTRICA

a. Parte della medesima procedente dalla crurale, e non ancora uscita dalla pelvi.

ARTERIA ILIACA CIRCONFLESSA

a.* Origine della medesima dalla crurale.

ARTERIA ADDOMINALE ESTERNA

a.** Origine dalla precedente circonflessa iliaca.
b. Ramo tagliato che va alle glandule inguinali.
c. Ramo che va ai muscoli obliquo esterno ed iliaco interno.
d. *e*. *f*. *g*. *h*. Rami che vanno ai muscoli obliquo esterno ed iliaco interno.

ARTERIA CRURALE

a. *a*. Porzione della medesima nella parte superiore del femore.
b. *c*. Rami tagliati che vanno al muscolo sartorio; e continuazione *b*. *c*. sopra questo muscolo.
d. Tronco pudendo superiore esterno tagliato.
e. Ramoscello inguinale interno.
f. Tronco pudendo medio tagliato.
g ——————— inferiore.
h. *i*. Ramoscelli crurali ascendenti che vanno ai muscoli psoas ed iliaco interno.
k. Tronco descendente crurale esterno quindi
l, *m*. Rami che vanno al muscolo retto crurale.
n. Tronco superficiale ascendente dall' esterna circonflessa lungo il margine interno e superiore del muscolo retto della coscia.
o. Ramo che va ai muscoli psoas ed all' iliaco interno.
p. Ramo tagliato che va al sartorio.
q. *r*. *s*. *t*. *u*. Corso e distribuzione superficiale del tronco principale.
v. Continuazione del medesimo e progresso sotto il muscolo sartorio.
x. *y*. *z*. Di nuovo si mostra sopra il muscolo gluteo medio.
a. Tronco trasverso superficiale della medesima circonflessa lungo il margine esterno e superiore del retto.
b. Progresso del medesimo sotto il muscolo sartorio; il quale
c. Di nuovo si mostra sopra il gluteo medio.
d. *e*. Ultime propagini del medesimo le quali vanno al muscolo tensore della vagina del femore.

TRONCHI ARTERIOSI FEMORALI CHE ENTRANO NELLA PARTE
ANTERIORE ED ESTERNA DEL FEMORE

a. Tronco che esce dalla parte superiore ed esterna del muscolo retto; donde
b. Ramoscello subcutaneo.
c. Altro tronco precedente dalla medesima parte.
d. Altro ramo perforante superiore tra il retto e il vasto interno.
e. Altro perforante medio superiore, tra i medesimi muscoli.
f. *g*. Ramoscelli che vanno al vasto esterno.
h. *i*. Altri ramoscelli del vasto esterno, che perforano la parte media.
k. Continuazione del perforante medio *e*.
l. *m*. Ramoscelli che vanno alla parte inferiore dei muscoli vasto esterno e retto.
n. Ramo che fora la parte anteriore e inferiore del retto.
o. Ramo che va alla parte interna ed inferiore del retto.
p. —— altro che fora la medesima parte del muscolo.
q. —— che fora la parte inferiore del muscolo vasto interno; donde
r. Ramoscello subcutaneo.
s. *t*. *u*. Altri rami che forano la parte inferiore del vasto interno.
v. *x*. *y*. Rami che forano la parte tendinosa di ambedue i vasti e del muscolo retto.

ARTERIA FEMORALE PROFONDA

a. Tronco anteriore della medesima che esce dalla parte superiore del femore.
b. Ramoscello che va alla parte interna e superiore del muscolo retto.
c. Ramo tagliato che va al sartorio; e continuazione *c*. sopra il medesimo muscolo.
d. —— che va al muscolo retto della coscia.
e. *f*. Rami superficiali, e loro distribuzione.
g. Ramo che va al vasto interno.
h. —— reciso che va al sartorio; e continuazione *h*. sopra questo muscolo.
i. *k*. Rami crurali ascendenti e discendenti interni.
l. Ramo che va al muscolo gracile.
m. —— interno tagliato che va alla superficie della gamba.
n. —— che va alla parte media del sartorio, e continuazione *n*. sopra questo muscolo.

o. p. q. Rami che vanno al muscolo gracile, e loro corso e distribuzione.
r. Altro tronco crurale che va alla parte inferiore del femore.
s. Ramoscello tagliato che va alla parte inferiore del muscolo sartorio; e continuazione *s.* sopra questo muscolo.
t. Ramoscello tagliato che va al muscolo gracile e vi si distribuisce.
u. Ramoscello del medesimo crurale, che va al sartorio, ma tagliato nella parte superiore del femore, e continuazione *u.* sopra il sartorio medesimo.

ARTERIE DELLA REGIONE DEL GINOCCHIO A DESTRA

ARTERIA ARTICOLARE SUPERIORE INTERNA

a. Parte della medesima.
b. c. Rami sopra-rotulari e articolari interni, e
d. Ramo capsulare.

ARTERIA ARTICOLARE SUPERIORE ESTERNA

a. Porzione della medesima.
b. c. d. Rami capsulari e articolari ascendenti e discendenti interni.
e. Ramo rotulare, e sua anastomosi col ramo articolare inferiore esterno.

ARTERIA ARTICOLARE INFERIORE INTERNA

a. Porzione della medesima.
b. Ramo che va alla capsula articolare ed alla cartilagine lunata esterna.
c. Ramo rotulare e sua anastomosi coll' articolare superiore.

ARTERIA ARTICOLARE INFERIORE INTERNA

a. Ramo che va alla cartilagine lunata interna.
b. c. Rami che escono in disparte, i quali vanno al ligamento rotulare ed alla capsula articolare.

ARTERIE DELLA REGIONE DELLA GAMBA A DESTRA

ARTERIE POPLITEE LUNGO IL NERVO POPLITEO ESTERNO

a. Ramoscello popliteo che va al capitello della fibula.
b. c. d. e. f. g. h. i. Ramoscelli poplitei tagliati, che vanno al peroneo lungo, e continuazione *b. d. f. h.* sopra il medesimo muscolo.
k. l. Rami che vanno al peroneo lungo, tagliati lungo la fibula; e continuazione *k. l.* sopra questo muscolo.

TRONCHI ANTERIORI PROVENIENTI DALLA PERONEA

a. Tronco anteriore che esce dalla parte inferiore della gamba.
b. ——— sopra-malleolare esterno.
c. d. Rami peronei malleolari.
e. Ramo malleolare ascendente, e sua anastomosi col ramo *h.* il quale accompagna i nervi poplitei.
f. Ramo sotto malleolare.
g. —— dorsale superficiale tagliato.
h. Continuazione del tronco principale dietro il malleolo esterno.

PROPAGINI DELL' ARTERIA TIBIALE POSTERIORE LUNGO LA PARTE INTERNA DELLA GAMBA

a. b. Ramoscelli tibiali superiori.
c. d. ——— tibiali medj.
e. f. g. ——— tibiali inferiori, e loro anastomosi coi tibiali interni sopra il periostio.

ARTERIA TIBIALE ANTERIORE

a. Uscita dalla parte superiore della gamba.
b. Tronco tibiale ascendente o recurrente.
c. Ramo subcutaneo recurrente tagliato.
d. —— che va al muscolo estensore lungo dei diti.
e. —— tagliato che va al tibiale anteriore, e continuazione *e.* sopra questo muscolo.
f. —— che va alla capsula ligamentosa della fibula.
g. —— altro tagliato, che va al tibiale anteriore; e continuazione *g.* sopra questo muscolo.
h. i. Rami che vanno al periostio e al condilo esterno della tibia.
k. l. m. Rami tibiali subcutanei tagliati, che vanno alla parte anteriore e superiore della gamba.
n. Ramoscello che va al muscolo estensore lungo dei diti.
o. ——— tagliato che va al tibiale anteriore, e continuazione *o.* sopra questo muscolo.
p. q. Rami tibiali subcutanei, che vanno alla parte superiore ed esterna della gamba.
r. Ramo tagliato, che va al muscolo tibiale anteriore; e continuazione *r.* sopra il medesimo muscolo.
s. —— tibiale subcutaneo tagliato, che va alla parte superiore ed esterna della gamba.
t. u. v. x. Rami tibiali anteriori superiori, che vanno al periostio della tibia.
y. z. Rami tibiali che vanno all' estensore comune dei diti.
a. b. c. d. Rami subcutanei tibiali tagliati, che vanno alla parte anteriore e media della gamba.
e. f. g. Ramo, che va al muscolo estensore dei diti.
h. Ramo tagliato che va al tibiale anteriore; e continuazione *h.* sopra questo muscolo.
i. —— che va al periostio della tibia.
k. l. Rami tibiali subcutanei tagliati i quali vanno alla parte esterna e media della gamba.
m. Ramo che va al muscolo estensore proprio del pollice.
n. o. p. Rami che vanno alla parte media del periostio della tibia.
q. r. s. Rami tibiali subcutanei medj tagliati, che vanno alla parte esterna della gamba.
t. u. —— tagliati che vanno al muscolo tibiale anteriore.
v. x. —— che vanno al muscolo estensore proprio del pollice.
y. z. —— subcutanei tibiali inferiori esterni tagliati.
a. b. c. d. e. f. Rami tibiali inferiori che vanno al periostio della tibia e loro anastomosi coi tibiali posteriori.

ARTERIE DELLA REGIONE DORSALE DEL PIEDE A DESTRA

g. Arteria tibiale anteriore e sua bipartizione sopra questa regione.

h. Ramo anastomotico coi plantari.
i. —— metatarseo dorsale del pollice e sua divisione.
k. l. Tronco e rami digitali dorsali che vanno al margine interno del secondo dito, e di lui
m. Anastomosi col perforante plantario sul dorso del medesimo dito.
n. Tronco e ramo digito-dorsale, che va al margine esterno del pollice.
o. Anostomosi del medesimo colla plantare interna sul dorso del pollice.

ARTERIA PLANTARE INTERNA

a. Piccolo tronco della medesima lungo il margine interno del metatarso del pollice.
b. c. Rami digitali interni, e loro anastomosi coi dorsali esterni.

ARTERIA PERFORANTE PROVENIETE DALLA MEDESIMA PLANTARE INTERNA

a. Perforante prima presso l'estremità del metatarso secondo e del terzo dito, e di lei triplice divisione.
b. Ramo che va al muscolo interosseo esterno.
c. d. Tronco e rami digitali che vanno al margine esterno del secondo dito, e di lui anastomosi col ramo digitale dorsale esterno.
e. f. Tronco e ramo digitale che va al margine interno del terzo dito.
g. Anastomosi di questo colla perforante seconda.
a. Arteria perforante seconda tra il terzo e quarto dito.
b. Ramo digitale che va al margine interno del quarto dito.
c. —— digitale che va al margine esterno del terzo dito.
d. —— anastomotico colla perforante terza.
e. —— anastomotico colla perforante prima.
a. Arteria perforante terza tra il quarto e quinto dito.
b. Ramo digitale che va al margine interno del dito minimo.
c. —— digitale che va al margine esterno del quarto dito.

ARTERIA PLANTARE ESTERNA

a. Ramoscello appartenente alla medesima lungo il margine interno del dito minimo, e sua divisione sopra il dorso di esso.

ARTERIE DELLA REGIONE FEMORALE A SINISTRA

ARTERIA CIRCONFLESSA INTERNA

a. Sua uscita tra l'osso del pube e la vena crurale.
b. c. d. Troneo e suoi rami tagliati che vanno al muscolo pettineo e al periostio del pube.
e. Ramo che si anastomizza coll'otturatore.
f. g. h. Rami circonflessi interni, de' quali alcuni tagliati, che vanno ai muscoli otturatore esterno e al pettineo.
i. Ramo circonflesso trocanterico minore.
k. l. Rami che vanno alle glandule linfatiche.
m. Tronchi circonflessi, divisi in rami ascendenti e discendenti, come pure in superiori ed inferiori.
n. o. Rami ascendenti che vanno ai muscoli gracile ed otturatore esterno.
p. Ramo ascendente inferiore interno; quindi
q. r. Rami che vanno ai muscoli pettineo e abduttore breve.
s. t. —— alti tagliati procedenti dal discendente superiore che va all'adduttore lungo.
u. Continuazione del ramo discendente superiore.
v. x. y. Rami tagliati sopra i muscoli gracile e adduttore maggiore.

ARTERIA CRURALE SUPERFICIALE E FEMORALE PROFONDA

a. Arteria crurale che entra nella cavità dell'addome.
b. —— addominale esterna tagliata.
c. —— pudenda superiore tagliata.
d. —— cutanea femorale ascendente superiore esterna.
e. Ramo tagliato che va al muscolo sartorio.
f. g. h. i. Altri rami che vanno ai muscoli psoas ed all'iliaco interno; quindi
k. l. m. Propagini tagliate che vanno al muscolo sartorio.
n. Arteria pudenda media esterna, donde
o. p. Rami scrotali tagliati.
q. Arteria pudenda inferiore tagliata.
r. Ramoscello crurale, che va alle glandule inguinali.
s. ———— crurale che va al muscolo sartorio, ed è tagliato nella parte superiore del femore.
t. u. Rami dell'arteria femorale profonda, tagliati nella parte interna e superiore del femore, i quali vanno al muscolo adduttore lungo.
v. Tronco anteriore e interno dell'arteria femorale profonda.
x. y. Rami tagliati che vanno alla parte inferiore del muscolo pettineo.
z. a. c. b. Corso e distribuzione del ramo principale sopra il muscolo adduttore maggiore.
d. Continuazione del tronco anteriore femorale interno *v.* e sua divisione.
e. f. Rami tagliati che vanno al muscolo adduttore lungo.
g. Ramo che va all'adduttore breve.
h. i. Altri rami, che vanno al muscolo adduttore lungo.
k. l. Altri tagliati che vanno all'adduttore maggiore.
m. Altra porzione del tronco *d.* che parimente va all'adduttore maggiore e lungo.
n. Altro tronco dell'arteria femorale profonda, che esce dalla parte superiore del femore.
o. p. q. Rami tagliati che vanno al muscolo adduttore lungo.
r. Ramo che va al muscolo adduttore maggiore.

ARTERIA CIRCONFLESSA ESTERNA APPARTENENTE ALLA FEMORALE PROFONDA, E SUOI TRONCHI ASCENDENTI

a. Uscita dalla parte superiore ed esterna del femore.
b. Tronco trasverso della medesima.
c. d. e. f. Rami trasversi, che vanno al muscolo retto della gamba.
g. Tronco circonflesso ascendente.
h. Ramo trocanterico anteriore che è detto anche maggiore.

i. Continuazione del tronco ascendente, che passa sotto il muscolo retto.
k. Qui esce di nuovo serpeggiando sopra il gluteo medio.
l. m. n. Rami tagliati che vanno al muscolo tensore della vagina del femore.

TRONCHI DISCENDENTI DELLA CIRCONFLESSA ESTERNA *a.*

b. Tronco subcutaneo della medesima tagliato.
c. Altro tronco che va al muscolo vasto esterno; quindi
d. e. f. g. Rami, e loro corso.
h. i. Rami che vanno al muscolo crurale.
k. l. m. Rami che vanno al muscolo vasto interno.
n. Continuazione del tronco principale discendente, che va al muscolo retto.
o. p. q. Rami che vanno ai circonflessi ascendenti superiori.
r. s. t. u. v. Rami che scendono per la superficie interna e media del medesimo muscolo.
x. y. z. a. Rami che serpeggiano per la faccia interna ed inferiore del medesimo.

TRONCHI ARTERIOSI APPARTENENTI ALLA CRURALE SUPERFICIALE LUNGO IL FEMORE

b. Tronco crurale superficiale tagliato che va ai muscoli sartorio, vasto interno e crurale.
c. Continuazione del medesimo tronco che accompagna i nervi crurali.
d. Ramo tagliato che va al muscolo sartorio.
e. Tronco crurale medio.
f. Anastomosi colla circonflessa discendente esterna; quindi
g. h. i. k. Rami che vanno al muscolo vasto interno.
l. m. Altri tronchi crurali medj che vanno al vasto interno.
n. Altro tronco crurale medio, donde
o. p. Rami tagliati che vanno al muscolo sartorio.
q. Tronco crurale inferiore, che va al muscolo vasto interno.
r. Altro ramo crurale inferiore presso l'anulo crurale.
s. ——— circolare dell'anulo ligamentoso.
t. Continuazione del tronco principale crurale inferiore.
u. v. x. Rami tagliati che vanno al muscolo sartorio e gracile.
y. z. Rami che vanno al muscolo vasto interno.
a. Piccolo tronco della medesima crurale, che esce dal corpo del muscolo vasto interno; al quale appartengono i
b. c. Rami superficiali.
d. Tronco anteriore inferiore crurale non per anche entrato nell'anulo tendinoso, d' onde nasce il
e. Ramoscello che va al muscolo semi-tendinoso.
f. ——— che va al vasto interno.
g. Di nuovo esce il tronco *d.* per il forame proprio nell'espansione tendinea annulare.
h. i. Rami appartenenti al medesimo, che vanno al muscolo semi-tendinoso.

ARTERIE DELLA REGIONE POPLITEA E DEL GINOCCHIO, PARIMENTE A SINISTRA

k. Arteria crurale di nuovo, la quale in questo lungo viene col nome di poplitea.
l. Tronco popliteo lungo la parte inferiore del vasto interno; quindi
m. n. Rami rotulari superficiali interni.
o. Ramo popliteo che va al muscolo semitendinoso.
p. Arteria poplitea articolare superiore interna.
q. Ramo che va al ligamento capsulare interno.
r. s. Tronco e ramo che va alla cartilagine lunata interna.
t. u. Tronchi poplitei tagliati, che vanno ai muscoli sartorio e gracile.
v. Tronco popliteo lungo il nervo safeno.
w. Ramo superficiale articolare interno tagliato.
x. ——— articolare profondo, e sua anastomosi coi superiori interni.
y. z. Ultime propagini del medesimo, le quali insieme colla vena safena e col nervo omonimo vanno al periostio della tibia.

ARTERIE DELLA REGIONE DEL POPLITE A SINISTRA

ARTERIA POPLITEA

a. Piccola porzione della medesima nella cavità del poplite.
b. c. Rami poplitei tagliati, che vanno al muscolo gemello; e loro continuazione *b. c.* sopra il medesimo muscolo.
d. Ramo popliteo, lungo il muscolo plantare; quindi
e. f. Ramoscelli, che vanno ai muscoli plantare e soleo.

ARTERIE DELLA REGIONE DELLA GAMBA PARIMENTE A SINISTRA

PROPAGINI DELL' ARTERIA TIBIALE ANTERIORE

a. b. c. d. e. f. Rami superiori.
g. h. i. k. l. Rami medj.
m. n. o. p. q. Rami inferiori, che si vedon tutti tagliati sopra la faccia interna dei muscoli peroneo terzo ed estensore comune dei diti.

ARTERIA TIBIALE POSTERIORE

a. Uscita dall'inferiore parte della coscia; quindi
b. c. d. e. Ramoscelli subcutanei, che vanno al periostio della tibia ed alla parte interna della gamba, serpeggiando lungo la metà della tibia.
f. g. Rami che vanno al muscolo soleo.
h. Ramo che va alla parte inferiore del periostio della tibia.
i. k. l. Rami che vanno alla parte inferiore del muscolo soleo e del gemello.
m. n. o. Rami tibiali sopramalleolari interni.
p. q. Rami superiori del calcagno, i quali vanno alla borsa muccosa del tendine di Achille.
r. s. Rami interni del calcagno, che vanno al muscolo flessore breve dei diti.

ARTERIE DELLA REGIONE INTERNA DEL PIEDE SINISTRO

ARTERIA PLANTARE ESTERNA

*a.** Nascita del tronco principale dalla tibiale posteriore.
b. c.* d.* e.** Rami tagliati, che vanno al muscolo adduttore del pollice ed all'espansione plantare del medesimo.

ARTERIA PLANTARE INTERNA

a. Tronco principale della medesima proveniente dalla tibiale posteriore.

b. Ramo dorsale che va alla tibiale anteriore.
c. —— tagliato, che va al muscolo adduttore del pollice.
d. —— tagliato che va al flessor breve comune dei diti.
e. Divisione del tronco principale plantare interno.
f. g. Rami superficiali dorsali interni tagliati.
h. Ramo dorsale interno del pollice.
i. —— plantare interno, o profondo.
k. —— che va al flessor breve del pollice, internandosi.

ARTERIA TIBIALE ANTERIORE

a. Arteria tibiale anteriore nel dorso del piede.
b. Ramo che va all'interno dell'articolazione del piede e della gamba.
c. d. Rami dorsali in comunicazione colla plantare interna.
e. Divisione del tronco principale dorsale.
f. g. Rami dorsali interni.
h. Continuazione del tronco principale tra il primo ed il secondo metatarso.
i. Luogo ove entra fra i primi due ossi del metatarso e va alle plantari profonde.
k. l. Rami metatarsei e digitali, che vanno al pollice ed al secondo dito.

ARTERIA METATARSEA ESTERNA

a. Corso della medesima lungo il margine esterno del piede.
b. c. Rami che vanno al muscolo estensore breve dei diti ed al tegumento del dorso.

VENE

VENE PROFONDE DELLA REGIONE FRONTALE E FACIALE

1. 2. 3. Tronchi frontali profondi destri tagliati, dai quali
4. Vena frontale e sua anastomosi coll' angolare interna.
5. Ramo trasverso superiore del naso.
6. —— dorsale laterale delle narici, e quindi
7. Rami che vanno alla vena ottalmica angolare.
8. Continuazione delle medesime vene nella faciale profonda.
9. Ramo labiale superiore.
10. —— labiale inferiore.
11. Fine della vena faciale.

VENE DELLA REGIONE TEMPORALE

12. Ramo esterno sopraorbitale.
13. —— esterno sotto orbitale.
14. Anastomosi di essi.
15. Rami temporo-zigomatici.
16. Ramo proprio del muscolo temporale, da cui
17. Vena temporale profonda.
18. Recisione della vena temporo-superficiale.
19. Ramo anastomotico della vena giugulare interna ed esterna.
20. Recisione del tronco principale temporale.

VENE DELLA REGIONE LATERALE E ANTERIORE DEL COLLO

VENA GIUGULARE ESTERNA, E RAMI CHE VANNO AD ESSA

21. Continuazione del tronco 20. in ramo laterale della giugulare esterna.
22. Ramo cucullare che va al medesimo.
23. —— anastomotico della cefalica colla giugulare esterna.
24. —— cervicale trasverso.
25. —— che va alla subclavia ed alla giugulare esterna.
26. Tronco anteriore della giugulare esterna procedente dal ramo 19 e suo corso per il collo.
27. Rami profondi del mento.
28. Ramo labiale inferiore tagliato.
29. Vena sottomassillare, che fa capo nel ramo superficiale della giugulare interna.
30. Ramo anteriore medio della giugulare esterna, a cui vanno i rami del mento.
31. Ramo simile nella parte media ed inferiore del collo.
32. 33. Rami che uniscono il ramo anteriore e medio nella parte inferiore del collo.
34. Ramoscelli sternali superiori che vanno ai medesimi.
35. Fine della vena giugulare esterna che va all'interna.
36. Piccola porzione della vena cervicale profonda.
37. Vena giugulare interna, e suo corso lungo il collo.
38. Tronco superficiale, o minore, della giugulare interna.
39. Piccola porzione della vena giugulare interna sinistra.
40. Porzione della vena giugulare esterna del medesimo lato.

VENE DELLA REGIONE CUBITALE ED OMERALE A DESTRA

VENA CEFALICA, E SUA CONGIUNZIONE COLLE PROFONDE

1. 2. 3. Rami subcutanei ulnari esterni tagliati, e rimossi dal posto, i quali sono in comunicazione coi perforanti superiori.
4. Vene perforanti superiori.
5. Tronco cefalico, tra il pollice e l'indice proveniente dalla palma della mano; ad esso vanno i
6. 7. Rami dorsali della mano recisi.
8. Ramo anastomotico colle vene interossee profonde.
9. 10. Continuazione della vena cefalica lungo il radio.
11. 12. Tronchi cubitali e radiali profondi che si anastomizzano colla medesima.
13. Vena mediana cefalica.
14. Corso della vena cefalica per l'omero.
15. Ramo anastomotico coi collaterali superficiali esterni.
16. Ramo anastomotico coi collaterali profondi e bicipitali.
17. Vena cefalica presso l'inserzione nella subclavia.

VENE OMERALI PROFONDE

18. Piccola porzione delle medesime nella piegatura del cubito.
19. 20. Di nuovo escono nella parte superiore dell'omero, ove si chiamano assillari.

VENE DELLA REGIONE LATERALE DEL TORACE A SINISTRA

21. Vena toracica lunga.
22. —— propria dei muscoli del petto, ambedue tagliate presso l'assillare.

VENE DELLA REGIONE PALMARE E DELL'ARTO SUPERIORE A SINISTRA

1. 2. 3. Rami digitali che formano l'arco palmare.
4. Arco palmare superficiale, che va al margine radiale.
5. —— simile che va al margine ulnare.
6. Tronco ulnare, che va all'arco palmare profondo.
7. 8. Vene ulnari profonde lungo l'arteria omonima.
9. Ramo digito-palmare del pollice.
10. Continuazione dell'arco superficiale nei tronchi palmari radiali.
11. 12. 13. Corso delle vene radiali lungo l'arterie fino alla piegatura del cubito.
14. 15. Vene omerali e loro corso.
16. 17. Fine delle medesime, mentre imboccano nella vena assillare.

VENA CEFALICA

18. Porzione della medesima che va alla parte inferiore dell'antibraccio, e sua congiunzione colle radiali profonde.
19. ——— della vena mediana cefalica.
20. Tronco che unisce le radiali colle cubitali profonde.
21. Vena cefalica di nuovo visibile nella parte inferiore dell'omero.
22. Parimente si mostra di nuovo nella parte superiore dell'omero.
23. Quindi va nella vena subclavia.

VENA BASILICA

24. Tronchi superficiali o cubitali interni tagliati, appartenenti alla basilica.
25. Vena mediana basilica che va ai medesimi.
26. Ramo anastomotico con gli omerali profondi.
27. Corso della medesima vena basilica nell'assillare.

VENE DELLA REGIONE LATERALE TORACICA A SINISTRA

28. Vena toracica lunga in comunicazione coll'ottava e settima intercostale.
29. —— altra che proviene dal muscolo latissimo del dorso, la quale va poi
30. —— nell'assillare.

VENA SUBCLAVIA

31. Piccola porzione di questa mentre passa sotto la clavicola.

VENE DELLA REGIONE ADDOMINALE ANTERIORE A SINISTRA

VENA MAMMARIA INTERNA O EPIGASTRICA SUPERIORE

1. Tronco principale della vena epigastrica superiore mentre entra sotto le coste.
2. 3. Rami della medesima che vanno all'epigastriche inferiori.

VENE EPIGASTRICHE INFERIORI

4. 5. Tronchi che si uniscono coi precedenti, e loro
6. 7. Congiunzione e corso insieme coll'arteria epigastrica.
8. Tronchi epigastrici principali che quindi vanno nella vena crurale
9. Ramo dei medesimi che va alla vena obturatrice.

VENE CIRCONFLESSE ILIACHE O ADDOMINALI ESTERNE

10. 11. Piccoli tronchi addominali esterni e loro corso.
12. Tronchi principali circonflessi iliaci, che fanno capo nella vena crurale.

VENE DELLA REGIONE PUDENDA

VENA AZIGA DEL PENE

1. Piccola porzione di questa presso la base del pene e bipartizione di essa.

VENE SPERMATICHE

2. Tronco superficiale destro, che quindi va alla
3. Cavità dell'addome.
4. Tronco profondo sinistro tagliato, che va all'anulo inguinale.

VENE DELLA REGIONE DEL PIEDE, DELLA GAMBA E DEL FEMORE A DESTRA

VENA GRAN SAFENA

1. Tronco safeno lungo l'interno margine del piede.
2. Ramo anastomotico tra la safena e le plantari profonde.
3. —— altro ramo che va alle tibiali anteriori.
4. 5. Rami malleolari interni.
6. Ramo che va alle tibiali posteriori.
7. —— subcutaneo safeno-tibiale inferiore tagliato.
8. Altro ramo che va alle tibiali posteriori.
9. ——— subcutaneo safeno-tibiale medio.
10. Piccolo tronco appartenente alle tibiali posteriori, il quale circa la metà della gamba va alla medesima safena.
11. 12. 13. Altri rami subcutanei safeno-tibiali medj tagliati.
14. Ramo subcutaneo safeno-tibiale superiore tagliato.
15. Tronco principale di questa safena, il quale entra nella regione femorale.
16. Ramo subcutaneo safeno-femorale interno inferiore tagliato.
17. —— anastomotico colla vena crurale.
18. —— subcutaneo safeno-femorale interno medio tagliato.
19. Fine della vena safena maggiore in crurale.

VENE PERONEE

20. Tronchi peronei anteriori sopra il malleolo esterno.

VENE TIBIALI ANTERIORI

21. Corso di queste insieme coll'arteria omonima lungo la tibia; a queste fanno capo anche i
22. 23. Rami intermuscolari.

VENA CRURALE A DESTRA

24. Tronco principale della medesima circa la metà del femore, e progresso all'inguine; esso va nella
25. Cavità dell'addome.

VENE DELLA REGIONE DEL PIEDE, DELLA TIBIA, E DEL FEMORE A SINISTRA

VENA GRAN SAFENA

1. 2. 3. Rami safeni digito-dorsali del pollice.
4. Ramo safeno che unisce le tibiali anteriori colle plantari profonde.
5. 6. Rami plantari interni che vanno alla safena.
7. 8. —— subcutanei del margine interno del piede.
9. 10. Rami safeno-dorsali, e loro anastomosi coi tibiali anteriori.
11. Ramo anastomotico colla plantare esterna.
12. —— superficiale interno tagliato.
13. 14. Rami anastomotici colle tibiali posteriori nella parte inferiore.

15. Rami subcutanei posteriori inferiori tagliati, i quali vanno alla safena minore.
16. Ramo subcutaneo safeno-tibiale.
17. —— anastomotico coi tibiali posteriori.
18 —— subcutaneo safeno medio tibiale tagliato.
19. —— altro anastomotico coi tibiali posteriori nella parte superiore della tibia.
20. —— subcutaneo safeno-posteriore tagliato.
21. —— subcutaneo safeno-tibiale anteriore superiore.
22. Vena safena che va alla regione del femore.
23. Ramo safeno, che si anastomizza colla poplitea.
24. 25. Rami subcutanei safeni interni femorali tagliati.
26. Ramo anastomotico colla vena crurale.
27. —— pudendo esterno.
28. Vena safena che va nella crurale.

VENA POPLITEA

29. Porzione della medesima nella cavità del poplite, e di nuovo
30. Uscita di essa nella parte inferiore del femore, ove diventa crurale.

VENA CRURALE A SINISTRA

31. Corso del tronco crurale profondo.
32. Tronco principale, che entra nella cavità dell'addome.

VASI LINFATICI

VASI LINFATICI DELLA REGIONE DORSALE DELLA MANO, DELLA REGIONE CUBITALE E OMERALE A DESTRA, E LORO PROGRESSO ALLE GLANDULE ASSILLARI

A. A. Tronchi linfatici metacarpei del pollice e dell'indice.
B. B. B. ——— linfatici metacarpei degli altri diti, dai quali è formato l'
C. C. Arco dorsale carpeo.
D. Tronco interosseo, o perforante inferiore lungo il margine ulnare.
E. Tronco radiale proveniente dall'arco carpeo.
F. F. F. Di nuovo si vede insieme coll'arteria radiale, procedente al cubito e all'omero.
G. Tronco collaterale esterno omerale, e suo corso insieme coll'arteria omonima
H. H. Tronchi cefalici circa la metà del cubito, e loro corso.
I. I. Progresso di essi verso la regione omerale, insieme colla vena cefalica, e qui prendono il nome di esterni ed interni.
K. K. Glandule interdeltoidee pettorali, a cui va il tronco cefalico esterno.
L. L. Glandule assillari superiori, alle quali va il cefalico interno.
M. Tronchi che dalle medesime glandule che vanno nel gran linfatico destro.

VASI LINFATICI PROFONDI DELLA REGIONE LATERALE DEL TORACE A DESTRA, I QUALI VANNO ALLE GLANDULE ASSILLARI

N. Glandula linfatica toracica presso il margine del muscolo latissimo del dorso, e suo tronco efferente.
O. Corso del tronco toracico lungo.
P. P. Altre glandule toraciche presso l'ascella.
Q. Q. Vasi linfatici del muscolo gran dentato.
R. ——— del muscolo pettorale, che vanno alle glandule L. L.
S. Vasi linfatici intercostali anteriori, o mammari, che vanno alle
T. Glandule toraciche anteriori.
U. Tronco maggiore linfatico destro, a cui fan capo gli altri, mentre si inserisce sotto il muscolo subclavio.

VASI LINFATICI PROFONDI DELL'ARTO SUPERIORE SINISTRO

A. A. A. A. Tronchi digito-palmari.
B. B. Formanti l'arco palmare superficiale.
C. Tronchi palmari ulnari, che sono in comunicazione coi palmari profondi.
D. D. Rami ulnari che procedono coi vasi sanguigni.
E. E. Vasi linfatici proprj del muscolo ulnare.
F. ——— proprj dei muscoli flessori, ed anastomosi e corso dei medesimi vasi insieme col nervo ulnare, alle
G. G. G. Glandule ulnari inferiori, dalle quali
H. H. Tronchi che vanno alla cavità dell'ascella.
I. Continuazione dell'arco palmare superficiale presso il margine radiale del pollice, e tronco palmare radiale di qui nascente.
K. Piccoli tronchi, che vanno al dorso della mano.
L. L. L. Vasi linfatici radiali, che accompagnano i vasi sanguigni fino al cubito.
M. Tronco anastomotico con gli omerali, che accompagnano parimente il nervo ulnare.
N. N. N. Vasi linfatici omerali profondi, e loro corso alla
O. Glandula omerale superiore profonda; quindi
P. Tronco che va alla cavità dell'ascella.

VASI LINFATICI DELLA REGIONE LATERALE DEL TORACE A SINISTRA

Q. Q. Q. Tronchi toracici che accompagnano i vasi sanguigni del medesimo nome.
R. R. Glandule toraciche, o assillari inferiori.
S. S. ——— toraciche, o assillari medie.
T. ——— toraciche, o assillari superiori; alle quali tutte vanno i tronchi efferenti, donde formasi il plesso assillare.
U. Tronco subclavio lungo il margine anteriore e superiore del muscolo pettorale minore. A questo va il
V. Ramo proprio del muscolo gran pettorale, tagliato, la cui origine V. è visibile sopra questo muscolo.
X. Tronco subclavio, che si inserisce sotto la clavicola.

VASI LINFATICI DELLA REGIONE ANTERIORE DELL'ADDOME A SINISTRA

A. A. A. Tronchi mammari, o epigastrici superiori, che accompagnano i vasi sanguigni.
B. Glandula addominale superiore o mucronata, a cui vanno i tronchi superficiali dell'addome, e gli anteriori del torace.
C. C. C. Tronchi epigastrici inferiori, che accompagnano i vasi sanguigni, e che vanno alle

D. D. D. Glandule epigastriche inferiori, donde i
E. E. Tronchi procedenti dai medesimi presso le glandule inguinali interne.
F. Piccolo tronco circonflesso iliaco, che va parimente alle glandule inguinali.

VASI LINFATICI DELLE REGIONI DEL DORSO DEL PIEDE, DELLA TIBIA, E DEL FEMORE A DESTRA

A. Tronco digitale e metatarseo del pollice.
B. Anastomosi di questo colle plantari profonde; donde nasce il
C. Tronco tibiale anteriore.
D. D. Corso dei tibiali anteriori insieme coi vasi sanguigni.
E. E. Rami del muscolo estensore proprio del pollice.
F. F. —— recisi del muscolo tibiale anteriore; e
G. G. —— del muscolo comune estensore dei diti; i quali riuniti vanno alla
H. Glandula tibiale anteriore.
I. Tronco efferente che entra nella cavità del poplite.
K. K. K. K. Tronchi interni tagliati del muscolo peroneo lungo, e loro corso sopra questo muscolo.
L. L. Continuazione dei medesimi lungo la fibula verso la cavità del poplite.
M. M. Tronchi crurali profondi insieme coi vasi sanguigni, e loro progresso alla
N. Glandula inguignale profonda.
O. O. Altri tronchi femorali profondi.
P. Tronco discendente circonflesso esterno.
Q. —— discendente circonflesso iliaco; i quali tutti vanno all' inguine.
R. Plesso crurale profondo, che entra nella cavità dell' addome.

VASI LINFATICI PROFONDI DELL' ARTO INFERIORE A SINISTRA, E LORO CORSO ALL' INGUINE

A. A. Tronchi plantari lungo il margine interno del piede.
B. B. B. —— tibiali posteriori, e loro corso insieme coi vasi sanguigni.
C. Progresso dei medesimi sotto il muscolo soleo.
D. Qui sono osservabili nella cavità del poplite.
E. Recisione del ramo safeno minore, mentre entra nella medesima cavità.
F. Altra parte del medesimo.
G. G. G. Ramo safeno maggiore per la parte inferiore del femore insieme colla vena del medesimo nome, e che quindi va alla
H. Glandula crurale.
I. I. I. I. Tronchi crurali profondi, loro plesso, ed ascensione coi vasi sanguigni all' inguine.
K. Glandula inguinale, a cui va parte del medesimo plesso.
L. Anastomosi dei linfatici, che si chiamano muscolo-femorali, col medesimo plesso.
M. M. Tronchi crurali che entrano nella cavità dell' addome.

PAROTIDE DESTRA

RIMOSSA DAL SUO POSTO DALL' AUTORE, E COLLOCATA PRESSO IL CAPO, COME È NELLA TAVOLA V. DI QUESTA FIGURA, E QUI SPIEGATA IN CALCE

A. A. A. A. Circonferenza irregolare della medesima glandula.
B. B. B. B. Acinetti glandulari, coi quali è connessa questa glandula.
C. C. Dutti escretorj, i quali vanno al
D. Dutto stenoniano.

TAVOLA PARTICOLARE VI.

FIGURA I.

Questa figura mostra il capo e parte del collo a destra, e le propagini maggiori della carotide esterna.

OSSA

I. Porzione dell' apofisi mastoidea.
II. —— dell' apofisi stiloidea.
III. —— dell' apofisi zigomatica.
IV. —— dell' osso zigomatico, o jugale.
V. —— del condilo, e della mascella inferiore.
VI. —— del corpo della medesima mascella.
VII. —— dell' osso joide.

ORGANI

A. Cartilagine auricolare, spogliata dei comuni tegumenti.
B. Porzione della cartilagine nasale.
C. —— della tiroidea.

MUSCOLI

A. Porzione dell' aponeurosi del capo.
B. B. Porzione del muscolo occipitale.
C. Porzione del muscolo ritraente dell' orecchio.
D. D. D. Porzione del muscolo temporale.
E. E. Porzione del muscolo massetere.
F. Porzione del muscolo buccinatore.
G. G. Porzione del muscolo pterigoideo interno.
H. Porzione del muscolo stilo-glosso.

TAVOLA PARTICOLARE. VI Lin
FIG. IV.
FIG. III.
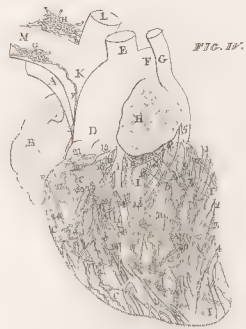

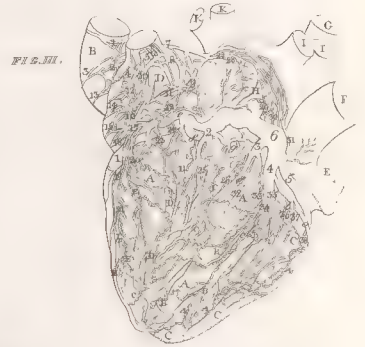

FIG. I.
FIG. II.
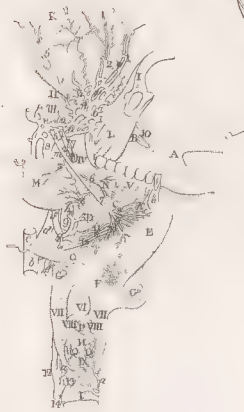

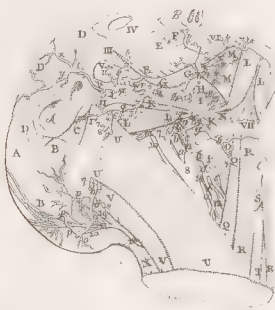

FIG. V.

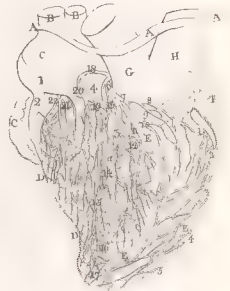

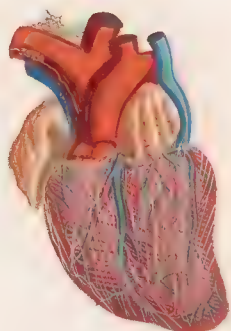

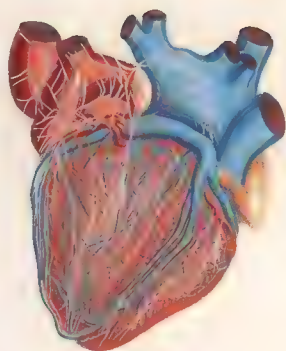

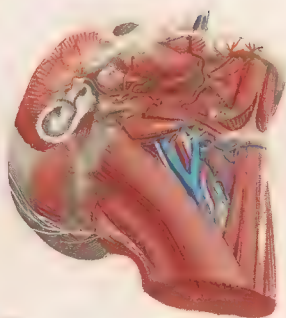

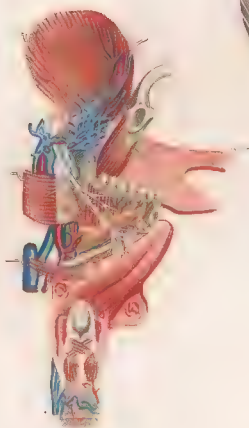

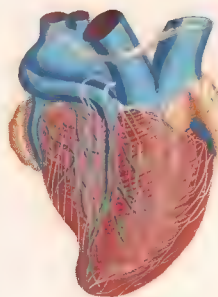

I. Porzione del muscolo stilo-faringeo.
K. K. Porzione del muscolo stilo-joideo.
L. L. L. L. Porzione del muscolo biventre della mascella inferiore a destra.
M. M. Porzione del muscolo milo-joideo.
N. Porzione del muscolo jo-glosso.
O. Porzione del muscolo tiro-joideo.
P. Porzione laterale della faringe.
Q. Q. Porzione del muscolo omoplata-joideo.
R. R. R. Porzione del muscolo sterno-joideo.
S. Porzione del muscolo crico-tiroideo;
T. ——— del muscolo sterno-tiroideo.
U. U. U. Porzione del muscolo sterno-cleido-mastoideo.
V. V. Porzione del muscolo splenio del capo e del collo.
X. Porzione del muscolo cucullare.

ARTERIE

ARTERIA CAROTIDE

a. a. Tronco principale dell' arteria carotide primitiva, e sua divisione.
b. Tronco principale dell' arteria carotide interna.
c. Tronco principale dell' arteria carotide esterna.
d. Tronco principale dell' arteria tiroidea superiore, e sua divisone.
e. Tronco e rami dell' arteria laringea; e
f. ——— dell' arteria tiroidea, proveniente dalla suddetta.
g. g. g. Tronco principale dell' arteria linguale.
h. Tronco principale dell' arteria faciale.
i. ——— e rami sottomentali.
k. ——— e rami masseterici e parotidei.
l. ——— e rami labiali e faciali tagliati; e loro corso.
m. Tronco principale dell' arteria occipitale, e suo ingresso sotto il muscolo sterno-cleido-mastoideo.
n. Tronco principale della medesima sopra il medesimo muscolo.
o. o. o. Tronchi e rami occipitali discendenti, tagliati.
p. p. p. Tronco e rami ascendenti occipitali.
q. Tronchi e rami dell' arteria auricolare posteriore.
r. r. r. Tronchi e ramoscelli parotidei, tagliati.
s. Tronco principale dell' arteria massillare interna.
t. Tronco principale dell' arteria trasversale della faccia, reciso.
u. Tronco e rami dell' arteria zigomatica.
v. Tronco principale dell' arteria temporale e sua divisione.
x. Tronco e rami temporali anteriori.
y. ——— temporali posteriori, e loro corso.

VENE

VENE CHE CONCORRONO ALLA GIUGULARE INTERNA

1. Porzione del tronco principale della vena temporale profonda.
2. Porzione del tronco principale della vena massillare interna.
3. 3. Porzione del tronco principale della vena faciale.
4. 4. Vene linguali o ranine.
5. Porzione del tronco principale della vena tiroidea trasversale.
6. Porzione del tronco principale della vena tiroidea, e sua congiunzione colle precedenti.
7. 7. Vene occipitali.
8. Porzione del tronco principale della vena giugulare interna, a cui fan capo le sopradette.

NERVI

NERVO MASSILLARE INFERIORE DELLA TERZA PROPAGINE DEL QUINTO PAIO

1. Tronco principale del nervo temporale profondo esterno del medesimo.
2. Tronco principale del nervo milo-joideo del medesimo e sua divisione.
3. 4. 5. Tronco e rami, e loro corso.

NERVO FACIALE DE SETTIMO PAIO

6. Tronco principale del medesimo che esce dal foro stilo-mastoideo.
7. 8. 9. Tronchi e rami faciali tagliati.

NERVO ACCESSORIO DEL WILLIS

10. Tronco principale del medesimo e suo corso tra la vena giugulare interna, e il muscolo sterno-cleido-mastoideo.

NERVO IPOGLOSSO MAGGIORE O LINGUALE DEL NONO PAIO

11. Tronco principale del medesimo e sua divisione.
12. Tronco principale del nervo cervicale proveniente dal medesimo e sua divisione.
13. Tronco e rami serpeggianti per i muscoli omoplaioideo, sterno-ioideo, e tiro-ioideo.
14. Tronco discendente del medesimo.
15. Continuazione del tronco principale linguale e sua divisione.
16. 17. Tronchi e rami che vanno ai muscoli linguali, e corso di essi.

NERVO OCCIPITALE MAGGIORE

18. Tronco principale del medesimo.
19. 20. 21. Tronchi e rami occipitali di qui nascenti, e loro corso.

FIGURA II.

Laringe, lingua e metà della parte interna della mandibula inferiore sinistra colle altre parti ad esse appartenenti.

OSSA E CARTILAGINI

I. Porzione interna dell' osso jugale o zigomatico, e dell' antro immoniano aperto.
II. Porzione della cavità glenoidale dell' osso temporale.
III. ——— del collo e del condilo della mascella inferiore.
IV. Porzione ascendente della medesima.
V. ——— altra insieme coi denti.
VI. Epiglottide e sue glandule muccose.
VII. VII. Corna o processi maggiori della cartilagine tiroidea.

VIII. Porzione superiore della cartilagine aritènoidea.
IX. Porzione della cartilagine cricoide.

ORGANI E GLANDULE

A. Parte della bocca coperta internamente dall' epitelio.
B. Dutto stenoniano aperto, e suo fine.
C. Glandula sublinguale.
D. ——— submassillare.
E. Dorso della lingua rimossa del suo posto.
F. Papille fungiformi alla base della lingua.
G. G. Tonsille.
H. Laringe, ossia organo della voce.
I. Parte superiore e posteriore della trachea e sua cripite mucose.

MUSCOLI

K. Muscolo temporale, o crotafite.
L. Porzione anteriore del muscolo massetere.
M. ——————————— pterigoideo interno.
N. Porzione anteriore del muscolo milo-ioideo.
O. ——————————— stilo-ioideo.
P. ——————— di ambedue gli aritenoidei obliqui.
Q. Q. Porzione anteriore di ambedue gli aritenoidei posteriori.

ARTERIE

ARTERIE TIROIDEE INFERIORI

a. a. Rami laringei posteriori inferiori e loro corso.

ARTERIA CAROTIDE

b. Tronco principale della carotide primitiva, e sua divisione.
c. Tronco principale della carotide interna, tagliato.
d. Tronco principale della carotide esterna.
e. Tronco principale della linguale, tagliato.
f. ——————— faciale, e suo corso.
g. Tronco e rami faciali, che vanno alla glandula sottomascellare, tagliati.
h. Continuazione del tronco principale dell'arteria faciale, che va all' angolo della mascella.
i. Tronco e rami, che vanno ai muscoli pterigoideo interno e milo-ioideo.
k. Tronco e rami sottomentali della medesima arteria faciale, che vanno alla glandula sublinguale, alla lingua ed al margine alveolare interno.
l. Di nuovo il tronco principale della carotide esterna, e suo corso.
m. Porzione dell' arteria alveolare inferiore, e suo ingresso, insieme col nervo omonimo nel foro mascellare.
n. Porzione dell' arteria mascellare interna, donde
o. Porzione dell' arteria meningea o sfeno spinosa.
p. Tronco principale dell' arteria temporale profonda: quindi
q. Tronco e rami temporali anteriori;
r. ——————— medj;
s. ——————— posteriori, e loro propagini per la faccia interna del muscolo temporale;

VENE

1. 2. 3. Tronchi venosi temporali profondi.
4. 5. 6. Plesso venoso temporo-pterigoideo profondo di qui nascente, e tronchi faciali recisi, i quali entrano in questo.
7. Tronco principale della vena mascellare o alveolare inferiore, che esce dal foro della mascella, e concorre al suddetto plesso.
8. Tronco principale della vena giugulare esterna, a cui vanno le suddette vene, e sua discesa dietro il muscolo pterigoideo interno.
9. Di nuovo la medesima vena giugulare lungo l'angolo della mascella, recisa.
10. Porzione della vena profonda della bocca, che corre lungo il dutto Stenoniano.
11. Vena linguale o ranina.
12. —— tiroidea inferiore;
13. —— laringea e tracheale.
14. Tronco principale tiroideo inferiore di qui nascente, tagliato.

NERVI

NERVO MASCELLARE INFERIORE PROVENIENTE DALLA TERZA PROPAGINE DEL QUINTO PAIO

1. Tronco principale tagliato presso il condilo della mascella, e sua divisione.
2. Ramo che va al muscolo milo-ioideo, e suo corso.
3. Ramo che va al muscolo pterigoideo interno, e sua distribuzione.
4. Continuazione del tronco principale mascellare, e suo ingresso nel foro della mascella insieme coi vasi sanguigni.

NERVO LINGUALE, O GUSTATORICO DEL MEDESIMO QUINTO PAIO

5. Tronco principale tagliato.
6. —— e rami che vanno al muscolo milo-ioideo e loro distribuzione.
7. Continuazione del tronco principale del nervo gustatorio, e suoi moltiplici filamenti.
8. Tronco e rami che vanno all'apice della lingua.
9. Tronco e rami che vanno alla parte media della medesima.
10. Tronco e rami che vanno alla base della lingua.

NERVO LINGUALE DEL NONO PAIO, OVVERO IPOGLOSSO

11. Tronco principale del medesimo, tagliato e rimosso dal suo posto.
12. Tronco e rami che vanno ai muscoli genio-ioideo e genio-glosso.
13. Tronco e rami che vanno ai muscoli ipoglosso e linguale.

FIGURA III.

Questa figura mostra la parte posteriore e laterale sinistra del cuore, ed i suoi vasi sanguigni, linfatici, ed i nervi.

A. A. A. Ventricolo sinistro, o posteriore detto anche aortico.

B. Porzione dell'arteria aorta, recisa alla sua uscita da esso.
C. C. C. Porzione del ventricolo destro o anteriore, detto anche polmonare.
D. Porzione dell'arteria polmonare.
E. ——— del seno destro, ovvero orecchietta anteriore o seno delle vene cave.
F. Vena cava inferiore.
G. Vena cava superiore; ambedue tagliate allorchè entrano nell'orecchietta destra.
H. Porzione del seno sinistro, ossia orecchietta posteriore, o seno delle vene polmonari.
I. I. Vene polmonari destre.
K. K. Vene polmonari sinistre, tagliate allorchè entrano nell'orecchietta destra.

ARTERIE

ARTERIA CORONARIA DESTRA O INFERIORE

a. Tronco principale della medesima tra il seno ed il ventricolo destro.
b. c. Rami intermedj della medesima di ambedue i ventricoli.
d. Rami che vanno al ventricolo sinistro.

ARTERIA CORONARIA SINISTRA O ANTERIORE

e. Tronco principale della medesima tra l'arteria polmonare ed il ventricolo sinistro.
f. Tronco circonflesso coronario di qui nascente.
g. Ramo anastomotico col coronario destro.
h. Tronco anteriore o maggiore, che scorre tra ambedue i ventricoli.
i. Anastomosi del medesimo colla coronaria destra presso la punta del cuore.

VENE

VENA CORONARIA

1. Tronco anteriore o coronario maggiore tra ambedue i ventricoli.
2. 3. Tronchi posteriori proprii del ventricolo sinistro.
4. Tronco posteriore coronario minore tra ambedue i ventricoli.
5. Tronco coronario proveniente dal ventricolo destro.
6. Tronco principale a cui si uniscono gli altri, e che entra nell'orecchietta destra.

VASI LINFATICI

A. A. A. Tronchi proprj del ventricolo destro.
B. B. B. ——— intermedj posteriori tra ambedue i ventricoli.
C. C. C. Altri tronchi posteriori.
D. D. D. ———— circonflessi; ambedue diretti al ventricolo sinistro.
E. E. E. Tronchi intermedj anteriori, tra ambedue i ventricoli. Tutti questi ascendono dalla punta alla base del cuore sotto i vasi coronari.

NERVI

NERVI E PLESSI CARDIACI

1. Porzione del plesso cardiaco superficiale o anteriore tra l'arteria aorta e la polmonare.
2. 3. Rami della medesima che circondano l'arteria polmonare e serpeggiano per il ventricolo destro o anteriore.
4. Ramo anastomotico col posterior maggiore.
5. Tronco principale del nervo cardiaco maggiore sinistro o posteriore.
6. Tronco principale del nervo cardiaco posteriore minore sinistro.
7. Altra porzione del tronco principale cardiaco destro o anteriore.
8. 9. 10. 11. Rami che si anastomizzano, e loro plessi.
12. Plesso cardiaco superficiale.
13. 14. 15. Rami del medesimo che cingono l'arteria polmonare, e serpeggiano per la faccia anteriore del cuore.
16. Plesso cardiaco maggiore profondo.
17. ——— coronario sinistro appartenente al medesimo.
18. 19. 20. 21. Rami cardiaci laterali o intermedj dell'uno e dell'altro ventricolo, i quali vanno insieme coll'arteria coronaria sinistra.
22. Plesso coronario minore.
23. 24. 25. 26. Rami cardiaci posteriori profondi appartenenti al medesimo, i quali procedono uniti coll'arteria coronaria.
27. Plesso coronario anteriore o destro.
28. 29. Rami posteriori che vanno all'orecchietta sinistra.
30. 31. Rami posteriori che vanno all'orecchietta destra.
32. 33. Rami cardiaci posteriori che vanno al ventricolo sinistro.
34. 35. Rami cardiaci intermedj di ambedue i ventricoli.
36. 37. 38. Rami cardiaci posteriori che vanno al ventricolo destro.

FIGURA IV. (*)

Faccia anteriore del cuore rimosso dal suo luogo, insieme coi vasi sanguigni, linfatici e coi nervi che serpeggiano per questa superficie.
A. Porzione della vena cava superiore.
B. Porzione del seno, ossia orecchietta destra.
C. C. C. Porzione del ventricolo destro ossia anteriore.
D. Arteria polmonare che esce da questo ventricolo.
E. Tronco principale polmonare destro, tagliato.
F. Tronco principale polmonare sinistro, parimente tagliato.

(*) Il viscere qui presentato è quello di un Merino ossia Capra.

G. Porzione della vena proveniente dalle polmonari sinistre, tagliata.
H. Porzione del seno, ossia orecchietta sinistra.
I. I. I. Porzione del ventricolo sinistro, o posteriore.
K. Arteria aorta uscita dal ventricolo.
L. Tronco principale dell'arteria aorta sollevata e piegata a destra.

ARTERIE

ARTERIA CORONARIA SINISTRA O SUPERIORE

a. b. Ramoscelli della medesima sotto l'orecchietta sinistra, e quindi serpeggianti sopra il ventricolo sinistro.
c. Tronco principale coronario sinistro, e sue propagini tra ambedue i ventricoli ed alla superficie dell'uno e dell'altro.
d. Tronco principale coronario destro e sue propagini.

VENE

VENA CORONARIA

1. Tronco anteriore e maggiore della medesima tra ambedue i ventricoli, e sue propagini dalla punta del cuore alla base.
2. 3. Rami proprj del ventricolo sinistro, che vanno ad esso sotto l'orecchietta di questa parte.

VASI LINFATICI

VASI E PLESSI LINFATICI CARDIACI

A. A. A. Tronchi proprii del ventricolo sinistro, e quindi plessi che vanno sotto l'orecchietta da questa parte.
B. B. B. Tronchi intermedj di ambedue i ventricoli, e loro plessi e congiunzione con quelli che provengono dal ventricolo anteriore.
C. C. C. Tronchi proprj del ventricolo destro, e loro plessi.
D. Anastomosi di questi coi sopraddetti, e andamento sotto l'orecchietta sinistra.
E. E. Tronchi anteriori e loro corso.
F. Tronco principale di qui nascente, e suo corso tra l'aorta e l'arteria polmonare.
G. Glandula aortica, alla quale esso va.
H. ——— altra a cui vanno i tronchi posteriori.

NERVI

NERVI E PLESSI CARDIACI

1. 2. 3. 4. Alcuni rami provenienti dal plesso coronario destro, i quali vanno al ventricolo sinistro, ed alla punta del cuore.
5. 6. 7. 8. Tronchi principali cardiaci sinistri tra l'orecchietta ed il ventricolo da questa parte.
9. 10. 11. 12. Rami anastomotici coi coronarii destri, e plessi di qui nascenti, e ramoscelli serpeggianti per la superficie del ventricolo da querta parte.
13. 14. Rami laterali sinistri o intermedj di ambedue i ventricoli, e loro corso e distribuzione insieme col ramo minore della vena coronaria.
15. Altro tronco cardiaco sinistro tra l'orecchietta di questo lato e l'arteria polmonare.
16. 17. 18. Rami laterali o intermedj di qui nascenti e loro corso e distribuzione insieme col ramo maggiore dell'arteria coronaria sinistra.
19. 20. Rami proprj del ventricolo destro e loro propagini fino alla punta del cuore.
21. 22. Rami anastomotici coi coronari destri.
23 24. Alcuni rami del plesso coronario destro, e loro anastomosi coi sinistri.

FIGURA V. (*)

Questa figura mostra la faccia posteriore del cuore ed i suoi vasi sanguigni e nervi.

A. A. A. Porzione del pericardio tagliato presso i vasi maggiori.
B. B. Vene polmonari tagliate.
C. C. Porzione del seno, ossia orecchietta sinistra.
D. D. ——— del ventricolo della medesima parte, ossia posteriore.
E. E. E. Porzione del ventricolo destro, o anteriore.
F. Porzione del seno ossia orecchietta destra.
G. ——— della vena cava inferiore sollevata, e
H. Porzione della vena cava superiore: ambedue sono tagliate mentre entrano nel pericardio.

ARTERIE

ARTERIA CORONARIA DESTRA O INFERIORE

a. Piccola porzione della medesima e sua distribuzione tra i due ventricoli.

VENE

VENA CORONARIA

1. Tronco coronario maggiore, o anteriore.
2. Ramo proprio del ventricolo sinistro.
3. ——— coronario minore o posteriore tra ambedue i ventricoli, e loro inserzione nella vena coronaria.
4. Tronco principale della vena coronaria e suo ingresso nell'orecchietta destra.

NERVI

NERVI E PLESSI CARDIACI

1. 2. Alcuni ramoscelli sotto l'orecchietta destra, provenienti dal plesso coronario sinistro.
3. 4. 5. Altri rami della medesima origine, lungo il ventricolo destro.
6. Tronco principale cardiaco destro tra la vena cava inferiore, e l'orecchietta sinistra; donde

(*) Questa figura presenta non un viscere umano, ma quello di un Merino ossia Capra.

7. Plesso coronario destro.
8. 9. 10. Tronchi e rami anastomotici del medesimo col plesso coronario sinistro.
11. 12. Tronchi e rami proprj del medesimo ventricolo destro.
13. 14. Tronchi e rami intermedj di ambedue i ventricoli, e propagini di tutti questi sopra il ventricolo destro.
15. Piccolo plesso di qui nascente tra il ventricolo destro e sinistro.
16. 17. Rami anastomotici coi nervi coronari sinistri presso la punta del cuore.
18. Altro tronco principale cardiaco, donde
19. 20. Tronchi e rami che vanno al ventricolo sinistro.
21. 22. Altri tronchi cardiaci principali nella loro uscita, e loro propagini per il ventricolo sinistro.

VISCERI

TAVOLA VIII.

FIGURA I.

Interno della cavità dell'orecchietta e del ventricolo sinistro.
A. A. A. A. Orecchietta sinistra o posteriore aperta.
B. B. B. Faccia interna del setto divisorio.
C. C. Vene polmonari destre.
D. D. Apertura delle medesime.
E. E. Vene polmonari sinistre.
F. Cavità dell' appendice auriculare.
G. Porzione della medesima.
H. Vestigio del forame ovale di Botallo.
I. I. I.*Annulo o istmo aperto.
K. K. K. Valvule mitrali e loro lacerti tendinosi.
L. L. Lacerti carnosi del cuore.
M. M. M. Piccola porzione del ventricolo sinistro.
N. N. N. Faccia interna del setto divisorio.
O. Cavità dell' arteria aorta.
P. Tronco principale della medesima.
Q. Tronco principale dell' arteria innominata.
R. Tronco principale dell' arteria carotide sinistra.
S. S. Porzione della faccia esterna del ventricolo destro; e quindi
T. Tronco principale dell' arteria polmonare.
U. U. Tronco e rami principali dell' arteria polmonare sinistra.
V. V. Tronco e rami principali dell' arteria polmonare destra.
X. Tronco principale della vena cava superiore.
Y. Tronco principale della vena cava inferiore.
Z. Tronco principale della vena coronaria del cuore, tagliata.

FIGURA II.

Questa figura presenta la cavità e la faccia interna dell' orecchietta e del ventricolo destro del cuore.
A. A. A. Interno di tutta l' orecchietta destra o anteriore.
B. B. B. Faccia interna del setto che divide la medesima a sinistra.
C. Tronco principale della vena cava superiore, tagliata.
D. Apertura della medesima.
E. Tronco principale della vena cava inferiore tagliata.
F. Valvula Eustachiana maggiore.
G. ——————— minore.
H. Fossa o vestigio del forame di Botallo.
I. I. I. Porzione dell' annulo di Vieussen, che è detto istmo venoso
K. K. K. Valvule tricuspidali, e loro lacerti tendinosi.
L. L. L. Porzione del ventricolo destro o anteriore aperto.
M. M. M. Faccia interna del setto divisorio, fornito de' lacerti carnosi.
N. N. Porzione del tronco principale dell'arteria polmonare.
O. Valvula sigmoidale.
P. P. Porzione del ventricolo sinistro o posteriore.
Q. Porzione del solco longitudinale che divide i ventricoli; e quindi
R. R. Porzione del tronco principale dell'arteria aorta.
S. Porzione del tronco principale dell'arteria innominata.
T. Porzione del tronco principale dell'arteria carotide primitiva.
U. Porzione del tronco principale dell'arteria subclavia.
V. V. Vene polmonari sinistre.
X. Vene polmonari destre tagliate.

FIGURA III.

Cavità aperta dell' orecchietta e del ventricolo sinistro, lasciata intatta l' apertura venosa e arteriosa.
A. A. A. A. Sezione poco inclinata del ventricolo sinistro del cuore.
B. B. B. B. Faccia posteriore e interna o sinistra del setto divisorio.
C. C. C. Valvule mitrali, è loro lacerti tendinosi.
D. D. D. Lacerti tendinosi delle medesime.
E. E. E. Cavità arteriosa del ventricolo sinistro presso l' aorta.
F. F. F. Valvule sigmoidali della medesima.

FIGURA IV.

Cavità del venticolo destro aperta, lasciata intatta l'apertura venosa e arteriosa del medesimo per render più facile l' ispezione.
A. A. A. A. Sezione poco inclinata del ventricolo destro.
B. B. B. B. Faccia anteriore interna, o destra diaframmatica, che divide ambedue i ventricoli.
C. C. C. Valvule tricuspidali, e loro lacerti tendinosi
D. D. Lacerti carnosi delle medesime.
E. Cavità arteriosa del ventricolo destro.
F. F. F. Valvule sigmoidali dell' arteria polmonare.

VISCERI. Tav. LIII. Lin.

FIG. I.

FIG. II.

FIG. IV.

Mascagni VEDUTA ANTERIORE DEL CORPO UMANO (*Strato Secondo Tav. 1*)

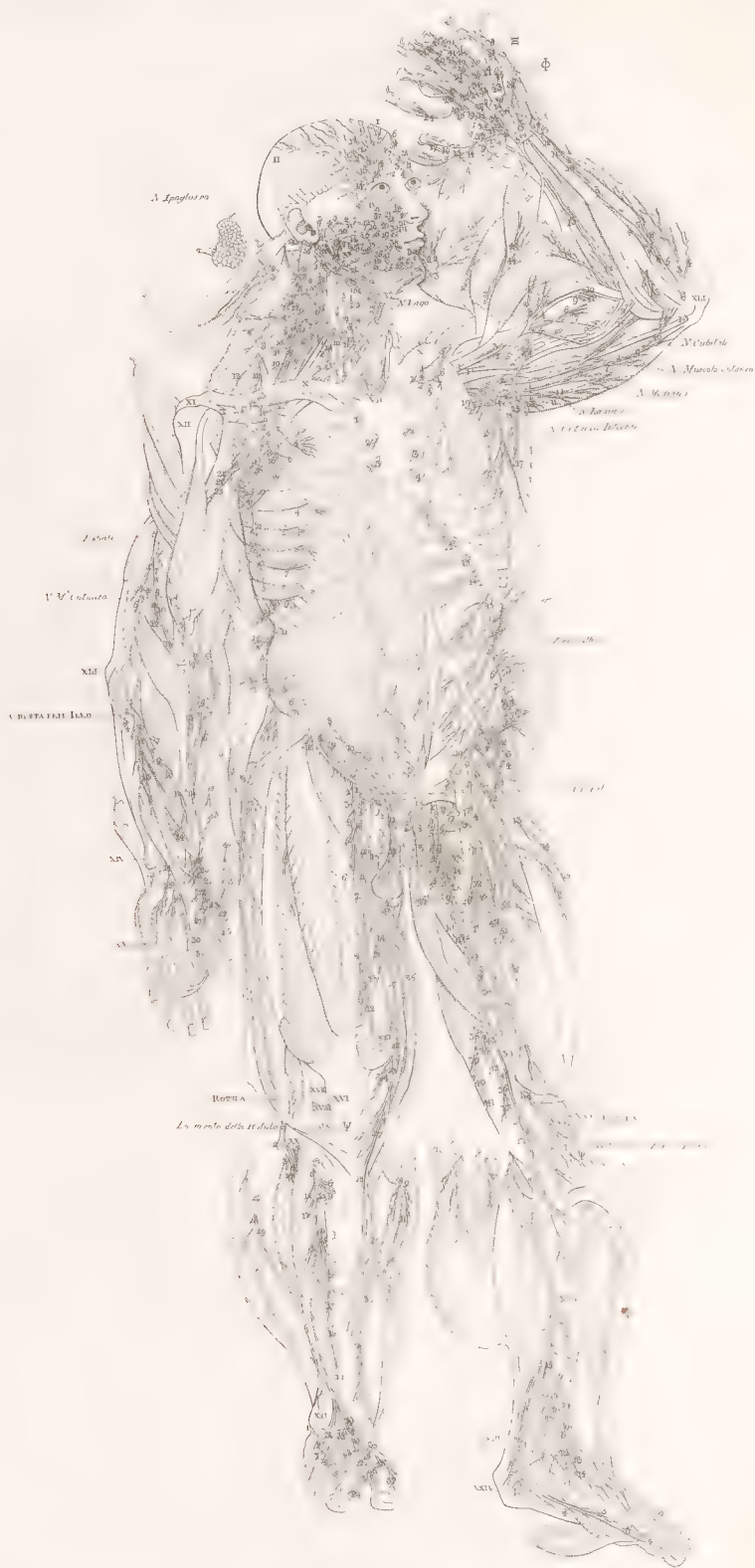

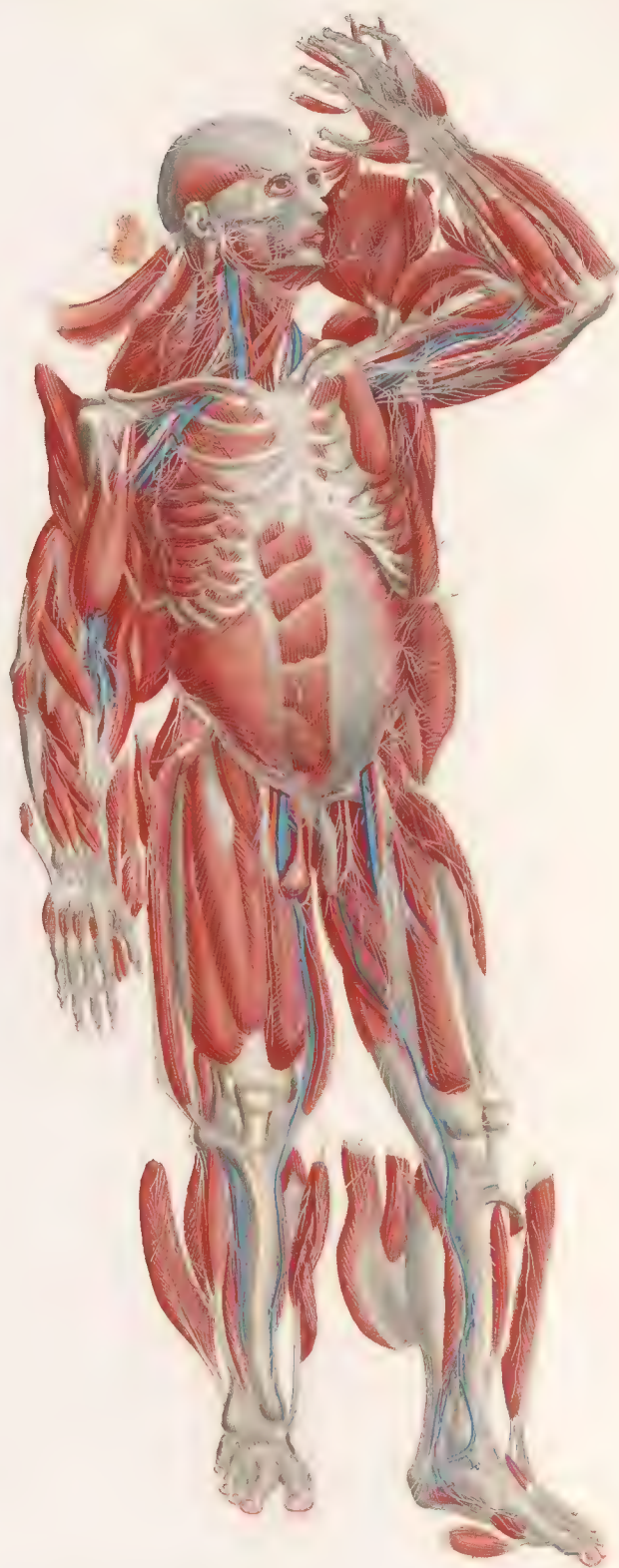

SECONDO STRATO

DEL

CORPO UMANO

NELLA FACCIA ANTERIORE

FIGURA VI.

Faccia anteriore muscolare del secondo strato. Quindi il sistema dei nervi che compariscono fuori delle parti più interne.

NERVI DELLA REGIONE FRONTALE A SINISTRA

NERVO OTTALMICO, O SOPRA ORBITALE DEL QUINTO PAIO DI WILLIS

1. Tronco ottalmico frontale, onde
2. 3. Rami frontali esterni.
4. Altro tronco ottalmico frontale.
5. 6. 7. Rami frontali interni, e loro corso sul pericranio.

IL MEDESIMO OTTALMICO DI WILLIS A DESTRA

1. Tronco sopra-trocleare.
2. Ramo nasale superiore.
3. —— tagliato, che va al muscolo orbicolare delle Palpebre.
4. 5. 6. 7. 8. 9. 10. 11. 12. Rami frontali interni che scorrono sul pericranio.
13. Ramo anastomotico col frontale medio.
14. —— palpebrale superiore.
15. Tronco principale ottalmico frontale.
16. 17. 18. 19. Rami frontali medj.
20. 21. 22. Rami frontali esterni, che scorrono sul pericranio.
1. Propagine esterna del nervo malare proveniente dal medesimo ottalmico, la quale esce dal forame superiore dello zigomatico.
2. 3. Rami temporali superficiali tagliati.
1. Tronco infratrocleare proveniente dal medesimo ottalmico, e sua congiunzione col ramo 9. del terzo jugale del settimo paio.

NERVI DELLA REGIONE FACIALE

NERVO SOTTORBITALE O MASSILLARE SUPERIORE PROVENIENTE DAL MEDESIMO QUINTO PAIO

1. Uscita del tronco ascendente, o palpebrale del sotto orbitale.
2. Ramo faciale discendente.

NERVO MASCELLARE INFERIORE O DEL MENTO, PROVENIENTE DAL QUINTO PAIO

1. Uscita del tronco principale dal foro del mento.
2. 3. Rami labiali inferiori interni.
4. 5. —— labiali inferiori esterni, e loro distribuzione.

NERVO FACIALE DEL SETTIMO PAIO

1. Uscita del tronco principale del nervo faciale dal foro stilo-mastoideo.
2. Tronco ascendente, e sua divisione in rami temporali e orbitali.
3. Nervo temporale posteriore, o jugale primo.
4. —— temporale medio, o jugale secondo.
5. —— temporale anteriore, o jugale terzo.
6. Ramo che si inserisce nell' orbitale superiore.
7. 8. Rami orbitali e palpebrali inferiori tagliati.
9. Ramo anastomotico coll' infratrocleare all' angolo dell' orbita.
10. Tronco orbitale superiore, o jugale quarto.
11. Corso e distribuzione di esso.
12. Ramo anastomotico coi precedenti, e plesso che di qui ne nasce.
13. Tronco orbitale inferiore o jugale quinto.
14. Qui si unisce col precedente, e quindi si formano tre propagini.
15. 16. 17. 18. 19. Rami orbitali anteriori inferiori e loro congiunzione coi superiori.
20. 21. 22. Rami che si inseriscono nel sottorbitale del quinto paio.
23. Tronco faciale superiore, o primo.
24. 25. 26. 27. Rami faciali di qui nascenti.
28. 29. Rami anastomotici col nervo buccinatore e loro plesso.
30. 31. —— che vanno ai muscoli elevatori dell' angolo, e orbicolare delle labbra.
32. Tronco faciale discendente, e sua divisione in nervi faciali angolari e subcutanei del collo.
33. Tronco faciale medio o secondo, che si unisce coi superiori.
34. Corso e divisione del tronco principale faciale discendente.
35. Tronco faciale inferiore o terzo.
36. Ramo anastomotico coi faciali.
37. Plesso che quindi ne nasce.
38. Ramo anastomotico col buccinatore.
39. —— che va al muscolo orbicolare delle labbra, e sua connessione col nervo del mento.
40. Tronco faciale quarto, e sua congiunzione coi precedenti.

41. Tronco marginale o angolare della mandibula inferiore.
42. 43. 44. Rami faciali ascendenti, e loro anastomosi coi precedenti.
45. Continuazione del tronco principale angolare.
46. 47. Rami anastomotici coi mascellari inferiori provenienti dal quinto paio.
48. Nervo subcutaneo anteriore del collo.
49. Ramo che si anastomizza coll' angolare della mascella.
50. 51. Rami subcutanei anteriori del collo e loro corso.
52. 53. —— posteriori del collo tagliati.
54. Ramo auricolare posteriore.
55. —— occipitale.
56. —— altro che va al muscolo splenio del capo.

NERVI DELLA REGIONE LATERALE DEL COLLO

NERVO DELL'OTTAVO PAIO O VAGO

1. Tronco principale, e suo corso 1. 1. 1. 1. lungo la vena giugulare interna.

NERVO IPOGLOSSO LINGUALE

1.* Porzione di questo fra la giugulare interna e il margine inferiore del muscolo biventre; altra porzione 1.* tra il tendine di questo muscolo e il muscolo stilo-joideo.
2. Tronco discendente pel collo e sua divisione.
3. 4. Rami discendenti superficiali anteriori sopra i muscoli omoplata e sterno-joideo.
5. Ramo discendente interno, che
6. Si unisce col primo cervicale, e quindi ansa nervosa de' medesimi.
7. Ramo che va ai muscoli omoplata e sterno-tiroideo.

NERVI DELLA REGIONE CERVICALE

NERVO ACCESSORIO DI WILLIS

1. Uscita tra i muscoli splenio e biventre.
2. 3. Rami che vanno al muscolo sterno-cleido-mastoideo, tagliati; e continuazione 2. 3. sopra questo muscolo.
4. Discesa del tronco principale.
5. Prima o superiore anastomosi del medesimo col primo dei cervicali.
6. Altra anastomosi col secondo de' medesimi.
7. 8. Rami cucullari superiori.
9. Altra anastomosi inferiore col primo dei cervicali.
10. Altra col quarto dei medesimi.
11. Ramo cucullare interno.
12. —— cucullare esterno.

NERVO CERVICALE PRIMO, OMESSO IL SOTTO-OCCIPITALE

1.* Tronco principale, e sua triplice divisione.
2. —— Suoi rami che vanno al nervo intercostale.
3. Ramo anastomotico col secondo cervicale.
4. Ramoscello anteriore, o minore.
5. ———— posteriore o maggiore, d' onde
6. Nervo occipitale maggiore.
7. Anastomosi del ramoscello anteriore col cervicale secondo; quindi
8. Rami discendenti per la parte inferiore del collo.
9. Plesso giugulare.
10. Ramo che va al muscolo omoplata-joideo.
11. —— che va al muscolo sterno-joideo.
12. Congiunzione di questo col ramo 6. del nervo ipoglosso, e ansa che qui ne nasce.
13. Tronco discendente del ramoscello posteriore e sua congiunzione col ramo 5. del nervo accessorio di Willis.
14. Ramo che va al muscolo splenio del collo.
15. 16. 17. Rami subcutanei superiori del collo tagliati.
18. Continuazione del tronco 16, e sua unione col ramo 9 del nervo accessorio.

NERVO CERVICALE SECONDO

1.ω Tronco principale.
2. Recisione del nervo occipitale minore.
3. Nervo auricolare maggiore, e suo corso.
4. Unione del medesimo col ramo 6. del nervo accessorio.
5. 6. 7. 8. 9. Tronchi e rami tagliati che vanno al primo cervicale a formare il plesso subcutaneo del collo.
10. Corso del ramo 7 e 8, donde
11. Ramo cucullare.
12. —— anastomotico col cervicale terzo.
13. —— anastomotico col cervicale quarto, e suo plesso.
14. Altro ramo che va al muscolo cucullare.

NERVO CERVICALE TERZO

1.λ Tronco principale.
2. 3. Congiunzione di questo col ramo 7. e 12 del cervicale secondo, donde
4. Piccolo plesso.
5. Ramo anastomotico col cervicale quarto.
6. Altra anastomosi col ramo 13 del cervicale secondo, donde
7. Nervo clavicolare, e suo andamento.
8. 9. 10. Rami sopraclavicolari del medesimo tagliati.
11. Altro ramo che concorre a formare il nervo frenico.
12. 13. Rami anastomotici col tronco clavicolare 7; quindi
14. Principio del nervo frenico.
15. Corso del nervo frenico lungo il collo, che entra nella cavità del torace.

NERVO CERVICALE QUARTO.

1.x Piccola porzione del medesimo.
2. Tronco cervicale inferiore tra il nervo clavicolare e la vena giugulare esterna.
3. Tronco anastomotico col ramo 18. del primo cervicale.
4. Recisione del ramo cervicale inferiore.
5. Nervo anastomotico col ramo 10. dell' accessorio di Willis.
6. Ramo sopraclavicolare tagliato.
7. 8. Rami sottoclavicolari.
9. Ramo anastomotico del quinto nervo cervicale.

NERVI QUINTO, SESTO E SETTIMO CERVICALI

1. Piccola porzione del nervo quinto.
2. ——— porzione del nervo sesto.
3. ——— porzione del nervo del settimo paio, che prosegue sotto la clavicola.

NERVI DELLA REGIONE LATERALE DEL TORACE A DESTRA

NERVI TORACICI

1. Piccola porzione del plesso brachiale sotto il muscolo subclavio, donde i nervi toracici, cioè
2. Tronco anteriore.

3. 4. 5. 6. Propagini e tronchetti superiori e anteriori tagliati.
7. 8. Propagini e tronchetti superiori medj.
9. Tronco anastomotico col ramo 20. proveniente dai toracici inferiori.
10. 11. Rami toracici superiori esterni.
12. Ramo coracoideo.
13. Altro che va al muscolo subclavio.
14. 15. 16. 17. 18. 19. Tronchi toracici inferiori, o assillari.
20. Loro anastomosi coi superiori e quindi piccolo plesso, da cui
21. 22. 23. Rami che vanno alla superficie della parte interna del braccio.
24. 25. Rami toracici assillari, e posteriori.
26. Corso del tronco toracico lungo, e sua distribuzione sopra il muscolo gran dentato.

NERVI DELLA REGIONE OMERALE, CUBITALE E DORSALE DELLA MANO A DESTRA

NERVO RADIALE

1. 2. Sue propagini tagliate fra il tricipite e il brachiale interno, che vanno al supinatore lungo, e loro continuazione 1. 2. sopra il medesimo muscolo.
3. Tronco sotto cutaneo del radiale esterno.
4. 5. Rami superficiali omerali tagliati.
6. Ramo che va al muscolo radiale esterno lungo.
7. Tronco radiale principale.
8. 9. Rami tagliati che vanno al supinatore lungo; e continuazione 8. 9. sul medesimo muscolo.
10. Corso del tronco principale.
11. 12. Recisione degli altri, che vanno al supinatore lungo, e continuazione 11. 12. sul medesimo muscolo.
13. Divisione del tronco principale 13. in superficiale e profondo. Quindi di nuovo parte superficiale del medesimo.
14. 15. 16. Rami superficiali cubitali inferiori tagliati.
17. Continuazione del tronco principale superficiale.
18. Ramo superficiale digitale e cubitale inferiore tagliato.
19. Continuazione del tronco radiale superficiale col ramo 9. del nervo muscolo-cutaneo, e quindi nervo dorsale comune.
20. Ramo carpeo del dito pollice, e sua congiunzione coll' altro nervo dorsale, proveniente dal medesimo radiale superficiale.
21. 22. 23. 24. 25. Rami digitali dorsali del pollice.
26. Tronco dorsale comune tra il metacarpo del pollice e dell' indice.
27. Ramo digitale dorsale che va all' indice.
28. 29. Rami tagliati che vanno al muscolo abdduttore del medesimo dito.
30. 31. 32. Rami dorsali del medesimo e loro corso e propagini.

NERVO RADIALE PROFONDO

1. Uscita sotto il muscolo supinatore breve.
2. 3. 4. 5. Rami tagliati che vanno all' estensore comune dei diti; e continuazione 2. 3. 4. sopra questo muscolo.
6. Corso del tronco principale.
7. Ramo che va al muscolo radiale esterno breve.
8. Tronco intermuscolare.
9. 10. 11. Rami tagliati che vanno al muscolo estensore dei diti.
12. Ramo che va al muscolo estensore lungo e breve del pollice.
13. 14. — che va ai muscoli estensore lungo del pollice e all' indicatore.
15. 16. Rami metacarpei e loro propagini sopra i muscoli interossei.

NERVO MUSCOLO CUTANEO

1. Uscita tra il tendine del bicipite e il brachiale interno.
2. Ramo sotto cutaneo tagliato del medesimo.
3. Divisione del tronco principale, e ansa nervosa che quindi ne nasce.
4. Corso del tronco sottocutaneo esterno.
5. 6. Rami superficiali che vanno alla parte media ed esterna del cubito.
7. Corso del tronco sottocutaneo interno lungo la vena cefalica.
8. Ramoscello del medesimo sottocutaneo, che va all'esterna e inferior parte del cubito.
9. Anastomosi di questo col radiale superficiale.

NERVI DELLA REGIONE LATERALE DEL TORACE E DELL' ARTO SUPERIORE A SINISTRA

NERVI TORACICI APPARTENENTI AL PLESSO BRACHIALE

1. Uscita del tronco toracico principale tra la vena subclavia, e cefalica e divisione del medesimo.
2. 3. Nervi tagliati che vanno al pettorale maggiore, e continuazione 1. 2. sopra questo muscolo.
4. Tronco toracico esterno.
5. Ramo deltoideo che entra in questo muscolo.
6. 7. 8. Rami pettorali esterni tagliati, e loro continuazione 7. 8. visibile sopra questo muscolo gran pettorale.

NERVO MUSCOLO-CUTANEA A SINISTRA

1. Uscita del tronco principale dalla cavità dell'ascellla, e suo ingresso nel muscolo coracobrachiale.
2. 3. Rami serpeggianti per questo muscolo.
4. Tronco principale che esce dal medesimo muscolo.
5. Ramo anastomotico col nervo mediano.
6. 7. Rami che vanno al muscolo brachiale interno.
8. Ramo che va al bicipite; e continuazione sopra il muscolo gran pettorale.
9. 10. Rami sottocutanei cubitali recisi.
11. Tronco principale che entra nella regione cubitale, e quindi
12. Di nuovo è qui visibile.
13. Corso del medesimo lungo il radio.

NERVO MEDIANO

1. 1. Tronco principale che esce dalla cavità dell' ascella, e suo corso 1. lungo l' omero insieme coll' arteria omerale.
2. Ramo che va al muscolo pronatore rotondo e quindi corso di esso per la regione cubitale.
3. 4. Nervi che vanno al muscolo flessore sublime dei diti, e loro anastomosi col nervo cubitale.
5. Continuazione del tronco principale che si inseri-

sce tra i muscoli flessori de' diti, e quindi di nuovo apparisce nella palma della mano.

6. Tronco palmare primo, e
7. 8. 9. Rami appartenenti al medesimo.
10. 11. Altri rami tagliati che vanno all' abduttore del pollice; e loro continuazione sopra questo muscolo.
12. Tronco palmare secondo.
13. 14. 15. 16 17. Tronco e rami tagliati lungo il margine radiale del pollice, ascendente fino al di lui apice.
18. Tronco palmare terzo.
19. Sua bipartizione.
20. Ramo digitale che va al margine ulnare del pollice.
21. 22. Tronco a ramo digitale che va al margine radiale dell' indice.
23. —— palmare quarto.
24. Ramo tagliato che va al muscolo lombricale dell'indice; e continuazione di questo sopra detto muscolo.
25. 26. Tronco e ramo digitale che va al margine ulnare dell'indice.
27. 28. 29. 30. 31. Tronco e ramo digitali che vanno al margine radiale del dito medio.
32. Tronco palmare quinto.
33. Ramo tagliato che va al muscolo lombricale radiale del dito medio; e sua continuazione 33: sopra il medesimo muscolo.
34. Altro ramo tagliato che va al muscolo lombricale del margine ulnare del medesimo dito; e continuazione 34. sullo stesso muscolo.
35. Ramo anastomotico col tronco principale digitopalmare.
36. Divisione del quinto tronco palmare.
37. 38. 39. Tronco e rami digitali che vanno al margine ulnare del dito medio.
40. 41. 42. Tronco e rami digitali che vanno al margine radiale del dito annulare.
43. Altro ramo del nervo mediano tagliato, il quale esce dalla piegatura del cubito e va al muscolo palmare lungo.
44. 45. Altri rami simili al precedente che vanno al muscolo radiale interno; e loro continuazione 44. 45. sopra questo muscolo.

NERVO CUBITALE

1.β Nasce dalla cavità assillare 1.ω scorrendo lungo l'omero, e si porta nel solco condiloideo interno omerale.
2. Qui di nuovo esce dalla regione cubitale.
3. 4. Rami che vanno al muscolo ulnare interno e loro propagini sopra questo muscolo.
5. Ramo sottocutaneo, che va all'esterna parte del cubito.
6. Ramo che va al muscolo flessore profondo.
7. 7. 8. 8. Rami anastomotici col nervo mediano.
9. Tronco dorsale ulnare e suo corso.
10 Continuazione del tronco cubitale lungo l' ulna.
11. Ramo carpeo palmare reciso.
12. Divisione del tronco principale, e quindi rami palmari.
13. 14. Rami palmari che vanno al muscolo abduttore e al flessore del dito minimo.
15. Ramo carpeo palmare superficiale tagliato.
16. Ramo anastomotico col tronco 32 del nervo mediano.
17. Tronco palmare primo proveniente dal medesimo cubitale.
18. Ramo anastomotico col mediano.
19. —— reciso, che va al lombricale del dito annulare; e sua continuazione 19. sopra questo muscolo.
20. Divisione del tronco palmare.
21. Tronco digitale che va al margine radiale del dito minimo.
22. 23. 24. 25. 26. 27. Tronco e rami digitali che vanno al margine ulnare del dito annulare.
28. 29. Rami tagliati che vanno al muscolo palmare breve.
30. Tronco palmare cubitale secondo.
31. 32. 33. 34. Tronco e rami digitali che vanno al margine ulnare del dito minimo.

NERVO CUTANEO INTERNO

1.ξ Nascita dalla cavità dell' ascella.
2. Ramo subcutaneo anteriore omerale tagliato.
3. 4. 5. Rami subcutanei omerali e cubitali interni tagliati vicino alla piegatura del cubito.

NERVO RADIALE

1.λ Sua piccola porzione tra il cubitale e il cutaneo interno.
2. 3. Rami che vanno al capo lungo del tricipite.
4. 5. 6. 7. Rami cutanei omerali interni e loro corso.
8. Ramo che va al capo breve del tricipite.

NERVO CUTANEO MEDIO BRACHIALE

1.κ Uscita dalla cavità dell'ascella.
2. Quindi piccolo plesso assillare, e sua congiunzione col nervo dorsale.
3. 4. Rami subcutanei assillari tagliati.

SECONDO E TERZO NERVO DORSALE

1.ω Secondo nervo dorsale proveniente dalla cavità assillare.
2. Divisione e corso del medesimo, e
3. 4. Congiunzione col ramo 2. del cutaneo medio brachiale.
5. Quindi tronco maggiore.
6. Di nuovo sua divisione.
7. Ramo omerale posteriore inferiore.
8. 9. Rami omerali inferiori interni.
10. Tronco e rami condiloidei interni tagliati.
11. 12. 13. Rami omerali superiori interni.
14. 15. 16. 17. Rami discendenti assillari sopra il muscolo latissimo del dorso.

Altri rami assillari che si stendono sulla parte superiore e interna dell' omero.

NERVI DELLA REGIONE ANTERIORE LATERALE DEL TORACE A DESTRA

NERVI DORSALI E INTERCOSTALI ANTERIORI

1. 2. 3. Tronchi toracici anteriori sulle tre prime coste presso lo sterno tagliati, i quali vanno al muscolo gran pettorale, e si estendono sopra la superficie toracica del medesimo.

NERVI INTERCOSTALI DORSALI ESTERNI O LATERALI DEL TORACE

4. Tronco laterale toracico proveniente dal muscolo

gran dentato verso la quarta e quinta costa, quindi suoi rami tagliati che vanno all' obliquo esterno e al tegumento comune.
5. Tronco toracico laterale secondo tra le coste quinta e sesta, e suoi rami tagliati.
6. —— toracico laterale terzo tra la sesta, e settima costa, e suoi rami tagliati che vanno all' obliquo esterno ed ai tegumenti.
7. —— toracico laterale quarto tra la settima e ottava costa, e suoi rami tagliati.
8. —— toracico laterale quinto tra l' ottava e nona costa e suoi rami tagliati.
9. —— toracico laterale sesto tra la nona e decima costa e suoi rami tagliati.
10. —— toracico laterale settimo tra la decima e undecima costa e suoi rami tagliati.
11. Altro tronco del medesimo.
12. 13. Rami addominali che vanno al muscolo obliquo esterno e loro corso e distribuzione.
14. Tronco toracico laterale ottavo tra l' undecima e duodecima costa e sua divisione.

NERVI DELLA REGIONE LATERALE ADDOMINALE PARIMENTE A DESTRA

NERVO LOMBARE PRIMO

1. Uscita del muscolo obliquo esterno.
2. 3. Rami addominali che vanno al muscolo obliquo esterno.
4. 5. 6. Rami addominali che vanno all' obliquo interno.
7. Ramo gluteo superiore posteriore superficiale.
8. 9. Rami spermatici esterni perforanti l' obliquo interno.
10. Ramo subcutaneo tagliato che va al pube.
11. 12. Corso e continuazione degli spermatici esterni fino ai testicoli.

NERVO LOMBARE SECONDO

1. Uscita dal muscolo obliquo interno presso la cresta dell' osso ileo.
2. 3. Rami glutei superiori esterni superficiali tagliati.
4. Ramo cremasterico proveniente dal muscolo obliquo interno.
5. Sua distribuzione sopra questo muscolo.

NERVI DORSALI O INTERCOSTALI ANTERIOSI DELLA REGIONE TORACICA A SINISTRA

1. 2. 3. 4. 5. 6. Tronchi toracici anteriori provenienti dai primi sette intercostali presso lo sterno tagliati, e continuazione 12 per la faccia interna del muscolo gran pettorale.
7. Tronco toracico anteriore settimo lungo il margine cartilagineo della 7.ª e 8.ª costa.
8. 9. 10. 11. Rami ascendenti toracici e sternali appartenenti al medesimo.

I MEDESIMI NERVI PERCORRENTI LA REGIONE ADDOMINALE

12. Tronco toracico ascendente lungo il margine cartilagineo della nona costa, e sua distribuzione sopra i muscoli retto e trasverso.
13. —— toracico nono tra la nona e decima costa e sue propagini e corso per la parte anteriore dell' addome.
14. Tronco toracico decimo, e sue propagini e progresso.
15. —— toracico undecimo proveniente dal muscolo trasverso e sua distribuzione per i muscoli dell' addome.
16. —— toracico duodecimo proveniente dallo stesso muscolo trasverso e sue propagini per l' addome.

NERVI LOMBARI DELLA REGIONE ADDOMINALE

1. Nervo lombare primo scorrente per l'addome.
2. 3. Rami che vanno al muscolo obliquo interno e loro distribuzione.
4. Nervo lombare secondo e suo plesso.
5. Ramo che va al muscolo obliquo interno.
6. —— che va al muscolo trasverso.
7. 8. Rami tagliati che vanno al muscolo retto.
9. Ramo spermatico esterno, e
10. Suo corso e recisione.

NERVI DELLA REGIONE PUDENDA

NERVI PUDENDI COMUNI PROFONDI

1. Uscita del nervo pudendo profondo destro sotto l' arco del pube.
2. Ramo dorsale interno,
3. —— dorsale esterno, e loro corso e propagini fino alla punta del pene.
4. Uscita del nervo pudendo profondo sinistro che si unisce col destro.

NERVI DELLA REGIONE FEMORALE, E LORO SCESA ALLA TIBIA E AL PIEDE A DESTRA

NERVO LOMBARE TERZO O CUTANEO FEMORALE

1. 2. Uscita di questo tronco cutaneo esterno femorale tagliato presso la spina anteriore superiore dell' osso ileo.

NERVO CRURALE

1. Uscita del ligamento di Falloppio, e quindi si scomparte in plessi e tronchi cutanei.
2. Tronco lungo tagliato che va al sartorio, e sua continuazione 2. su questo muscolo.
3. 4. 5. Rami cutanei superiori crurali esterni tagliati.
6. Tronco medio che va al muscolo retto della coscia.
7. Nervo crurale anteriore, donde
8. 9. Nervi cutanei anteriori, e loro corso.
10. Tronco che va al muscolo crureo.
11. Nervo cutaneo crurale medio e sua divisione.
12. 13. 14. Rami cutanei medj e loro corso e recisioni.
15. Nervo cutaneo crurale interno e sua bipartizione.
16. Anastomosi superiore del medesimo col cutaneo medio, donde
17. Tronco che scorre per la parte interna del femore.
18. —— altro cutaneo interno appartenente al medesimo.
19. Ramo che va al nervo safeno.
20. Ramo del tronco principale 17. che di nuovo quindi si congiunge al medesimo tronco principale.
21. —— altro che si unisce al tronco 12. del nervo cutaneo medio nella parte inferiore della gamba.
22. Corso e divisione del tronco principale cutaneo interno.

23. Ramo anastomotico col nervo safeno.
24. Tronco e rami rotulari interni e loro propagini.
25. Nervo safeno verso la metà del femore.
26. Corso del medesimo lungo la vena safena.
27. Tronchi safeni superiori tibiali.
28. Tronco e rami safeni superiori tibiali ambedue serpeggianti per il periostio della tibia.
29. Continuazione del principal tronco safeno.
30. Tronco e rami safeni inferiori della tibia, e loro corso e propagini sul periostio di essa.
31. Tronco safeno malleolare interno.
32. 33. Tronchi crurali interni tagliati che vanno al muscolo pettineo.

NERVO OTTURATORIO

1. Tronco anteriore e superiore del medesimo tra i vasi crurali.
2. —— e rami lunghi che vanno a spargersi sul muscolo retto interno.

NERVO POPLITEO ESTERNO

1. Uscita del medesimo presso il capitello della fibula.
2. Ramo peroneo superficiale esterno tagliato.
3. —— altro tagliato che va al muscolo peroneo lungo.
4. Nervo peroneo profondo o tibiale anteriore lungo.
5. Tronco tibiale superiore o breve che si pianta sotto il muscolo estensor lungo dei diti.
6. Qui apparisce di nuovo e si divide.
7. 8. 9. 10. Rami superiori tagliati che vanno al tibiale anteriore, e la loro continuazione 8. 9. sul medesimo muscolo.
11. Ramo medio tagliato che parimente va al tibiale anteriore, e sua continuazione osservabile su questo muscolo.
12. 13. Rami che vanno al muscolo estensore lungo de' diti.
14. Ramo che va al muscolo peroneo terzo.
15. Tronco principale 4. o nervo tibiale anteriore lungo e suo ramo che va al muscolo estensore proprio del pollice.
16. Bipartizione del medesimo.
17. Ramo inferiore che va al muscolo estensore proprio del pollice.
18. Congiunzione di ambedue i tronchi, tibiali anteriori, che
19. Si impiantano sotto il tendine del muscolo estensore proprio del pollice, e 19. appariscono su questo muscolo e l'estensor breve.
20. 21. Rami metatarsei interni.
22. 23. 24. Tronco e ramo digitali dorsali interni che vanno al secondo dito.
25. Anastomosi del nervo interosseo tibiale 35 col ramo metatarseo dorsale interno proveniente dall' esterno lungo.
26. Tronco e ramo digitale esterno del pollice.
27. —— popliteo esterno del pollice, tagliato nella regione superiore della fibula; e continuazione 27. sul muscolo peroneo lungo.
28. 29. Rami del muscolo peroneo, e loro tronco principale, di cui
30. Divisione sul dorso del piede.
31. Congiunzione del medesimo col ramo dorsale del piccolo nervo safeno.
32. 33. Rami metatarsei esterni superficiali recisi.
34. Ramo metatarseo interno.
35. Sua congiunzione col metatarseo tibiale anteriore.
36. 37. Rami digitali interni del pollice.

NERVO SAFENO PICCOLO O CUTANEO POSTERIORE

1. Tronco metatarseo esterno sotto il malleolo della fibula.
2. Sua anastomosi col ramo metatarseo esterno 31. procedente dal peroneo lungo.
3. 4. Rami digitali dorsali che vanno al 4.° dito.
5. Ramo digito-dorsale che va al 3.° dito.

NERVI DELLA REGIONE FEMORALE E DI TUTTO L'ARTO INFERIORE A SINISTRA

NERVO LOMBARE TERZO

1. Tronco cutaneo esterno lombare sotto la spina anteriore superiore dell'osso ileo.
2. 3. 4. 5. 6. Rami cutanei femorali esterni tagliati, appartenenti al medesimo.
1. Altro ramo cutaneo anteriore lombare tra il medesimo tronco e il nervo crurale, donde
2. 3. 4. Rami cutanei femorali anteriori tagliati.
5. Rami anastomotici col plesso crurale esterno.

NERVO CRURALE

1. Nervo crurale e sue divisioni principali.
2. 3. 4. Rami crurali interni tagliati che vanno al muscolo pettineo.
5. Ramo crurale esterno e sua congiunzione col ramo 5. del suddetto cutaneo anteriore lombare.
6. Plesso e tronchi crurali superficiali esterni.
7. 8. Rami superiori o brevi che vanno al muscolo sartorio, tagliati.
9. Ramo lungo che va al medesimo muscolo.
10. 11. Rami superficiali esterni.
12. 13. Altri rami che vanno al muscolo sartorio.
14. Tronco principale che va al ramo anteriore superficiale.
15. Altra anastomosi del medesimo col ramo anteriore lombare, verso la parte anteriore del femore.
16. 17. Rami medj del muscolo retto della coscia appartenenti al plesso crurale profondo.
18. 19. 20 21. Rami che vanno al muscolo vasto esterno.
22. Ramo che va al muscolo crurale.
23. 24. 25. Rami tagliati che vanno al muscolo adduttore lungo, e origine del primo tronco crurale interno.
26. 27. 28. —— femorali interni tagliati.
29. Anastomosi del tronco principale col crurale interno medio sopra l'anello ligamentoso.
30. Ultime propagini del medesimo nell'interna ed inferior parte del femore.
31. Origine del secondo tronco crurale interno lungo.
32. Suo corso per l'interna e media parte del femore, e
33. Anastomosi col nervo otturatore.
34. Altra anastomosi col medesimo otturatore e col ramo 29. del primo crurale interno.
35. Progresso della porzione superficiale del medesimo tra le lamine tendinee del muscolo adduttore maggiore 35, ed uscita della porzione profonda fra il

tendine del medesimo muscolo, e anastomosi col nervo safeno.

36. 37. Rami della stessa parte profonda tagliati che vanno alla parte interna del ginocchio.

38. Altro tronco della medesima origine che va alla parte interna e inferiore del femore.

39. 40. 41. Rami superficiali che vanno alla colonna interna del poplite.

42. Continuazione del tronco superficiale 35 del medesimo nervo crurale.

43. 44. 45. Rami articolari interni e loro propagini.

46. Terzo tronco crurale interno, o continuazione del tronco 31. che va al vasto interno; e quindi

47. Entrato nell' anello ligamentoso colle propagini investe il medesimo muscolo.

48. Quarto tronco crurale interno.

49. Ramo femorale inferiore, e suo corso.

50. 51. 52. Rami che vanno al muscolo vasto interno.

53. Quinto tronco crurale interno e ramo che va al muscolo crurale.

54. Sesto tronco crurale interno, e sue propagini per il vasto interno.

NERVO OTTURATORE

1. Esce dal forame ovale.

2. Ramo tagliato che va al muscolo pettineo.

3. 4. Rami superiori tagliati, che vanno al muscolo retto interno o gracile.

5. Tronco anteriore o superiore da cui provengono gli stessi rami.

6. Ramo che va al muscolo adduttor breve.

7. Continuazione del tronco principale anteriore.

8. 9. Rami tagliati che vanno al muscolo adduttore lungo.

10 11. Rami che vanno al muscolo adduttore maggiore, e loro congiunzione col ramo 34 del secondo omerale interno.

12. Ramo inferiore che va al muscolo sartorio.

13. Tronco profondo, o interno del medesimo otturatore.

14. 15. Rami che vanno al muscolo adduttore breve.

16. 17. —— che va al muscolo adduttore maggiore.

18. Ramo lungo del muscolo retto interno o gracile.

19. Recisione del medesimo nella parte interna e superiore del femore.

NERVO SAFENO

1. Piccola porzione di questo nella parte interna e inferiore, ove si anastomizza col ramo 35 del secondo crurale interno.

2. Corso sul condilo interno del femore.

3. Ramo safeno superiore della tibia, che va al periostio della medesima.

4. Divisione del tronco principale.

5. Ramo superficiale tagliato, che va alla parte interna della sura.

6. Ramo safeno medio della tibia, che va al periostio della stessa.

7. Corso del tronco principale del safeno maggiore lungo la vena omonima, e divisione.

8. 9. Rami safeno-tibiali inferiori, che parimente vanno al periostio di questa.

10. Tronco safeno dorsale esterno.

11. Ramo dorsale esterno, e sue propagini.

12. Anastomosi con altro safeno dorsale.

13. 14. Rami dorsali interni, e loro corso.

15. Altro tronco safeno-dorsale interno.

16. Anastomosi col ramo 12.

17. 18. Rami malleolari posteriori.

19. 20. —— malleolari anteriori, ambedue scorrenti per la parte interna.

NERVO SAFENO PICCOLO, O CUTANEO POSTERIORE

1. Piccola porzione del medesimo tagliata nella cavità del poplite.

NERVO TIBIALE SUPERIORE

1. Piccola porzione di esso nella cavità del poplite, che quindi 1. entra sotto il muscolo soleo.

2. Nervo calcaneo interno proveniente dal medesimo tibiale, e suo corso.

3. Tronco principale plantare appartenente al medesimo tibiale.

4. Ramo plantare interno, che va all' adduttore o flessore del pollice.

5. Tronco plantare interno, e suo corso.

6. 7. Tronco e ramo digitali che vanno al margine interno del pollice.

LIGAMENTI

A. Ligamenti capsulari dell' estremità di ambedue le clavicole con lo sterno.

Σ. Ligamento anteriore della scapola a destra.

Γ. Altro detto cubride a destra.

Θ. Ligamento del carpo a sinistra.

Φ. Ligamenti annulari a sinistra, i quali regolano le piegature dei diti.

Ξ. Ligamenti cruciati, e piccole fascie ligamentose oblique, destinate al medesimo uso, parimente a sinistra.

Υ. Ligamento tibio-rotulare a sinistra.

Ω. —— tibio-femorale a sinistra.

Π. —— tibio-femorale a destra.

TAVOLA PARTICOLARE VII.

FIGURA I.

Questa Figura presenta la parte sinistra del capo tagliato dal vertice, e la parte superiore delle vertebre cervicali recise.

OSSA

I. I. I. Parte superiore del cranio, tagliato al vertice.
II. Porzione del seno frontale aperto e coperto della membrana pituitaria.
III. Apofisi del cresta del gallo.
IV. Parte anteriore della narice ossea e cartilagine.
V. Parte del setto osseo posteriore della medesima appartenente alla base dell'osso vomere.
VI. Parte del seno sfenoidale aperto e coperto della membrana pituitaria.
VII. Parte dell'apofisi basilare dell'osso occipitale.
VIII. VIII. VIII Tre prime vertebre cervicali tagliate.
IX. IX. IX. Loro processi spinosi.
X. Porzione dell'osso mascellare superiore, che concorre a formare il palato osseo, e del dente incisivo superiore.
XI. Porzione dell'osso mascellare inferiore, e del dente incisivo.

ORGANI E GLANDULE

A. A. Falce maggiore della dura meninge procedente dalla parte anteriore alla posteriore.
B. B. Parte della dura meninge.
C. Corpuscoli glandulari o glandule di Pacchionio nella parte interna del seno longitudinale maggiore aperto.
D. D. Porzione dell'emisfero cerebrale sinistro.
E. Glandula pineale.
F. Porzione del ponte di Varolio.
G. ——— del cervelletto.
H. ——— della midolla allungata.
I. ——— della midolla spinale.
K. ——— della glandula pituitaria.
L. Setto medio delle narici coperto della membrana pituitaria, e suoi vasi sanguigni.
M. Porzione palatina anteriore della bocca.
N. Porzione della lingua.
O. Porzione del velo pendulo palatino dell'ugola, e cripte muccose glandulari.
P. Tonsilla sinistra.
Q. Porzione della cavità posteriore della bocca, e principio della faringe.
R. Orifizio della tromba Eustachiana.
S. Porzione superiore dell'epiglottide.

MUSCOLI

T. Porzione interna del muscolo genio-glosso.
U. ——— interna del muscolo genio-joideo.

ARTERIE

ARTERIA VERTEBRALE SINISTRA

a. Tronco principale nella cavità del cranio.
b. c. Rami vertebrali tagliati, che vanno alla superficie del cervelletto.
d. Ramo basilare tagliato, da cui proviene il circolo di Willis.
e. f. Rami basilari tagliati che vanno al ponte di Varolio.
g. Continuazione del tronco principale basilare presso la sella turca, tagliati.

ARTERIA CAROTIDE INTERNA SINISTRA

h. Tronco principale che entra nel cranio.
i. ——— principale ottalmico appartenente al medesimo, e suo corso.
k. Tronco principale calloso; quindi
l. m. Rami callosi, e loro propagini per l'emisfero sinistro del cervello.

VENE

VENE E SENI CEREBRALI

1. 1. Seno longitudinale superiore, o maggiore aperto.
2. 2. 2. Sezioni delle vene dell'emisfero cerebrale sinistro che concorrono nel suddetto seno.
2. Tronco principale della vena callosa sinistra, e suo corso.
4. Tronco principale della vena callosa destra tagliata.
5. Seno retto, a cui vanno le suddette vene, e suo corso.
6. Seno trasversale destro aperto.

NERVI

NERVO OLFATTORIO

1. Ramoscelli di esso per la parte superiore del setto medio delle narici, e loro corso.

NERVO NASO-PALATINO PROVENIENTE DALLA SECONDA PROPAGINE DEL QUINTO PAIO

2. Sua escita lungo il setto medio delle narici, e distribuzione al dente incisivo.

FIGURA II.

Lato destro del capo tagliato al vertice.

OSSA

I. I. I. Porzione cava del cranio.
TAVOLA PARTICOLARE VII. Lin.
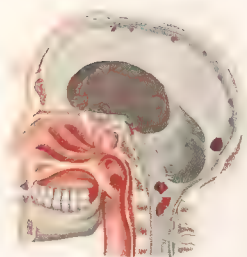

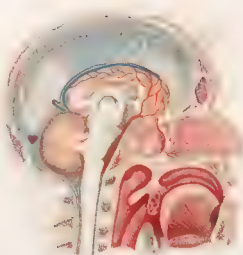

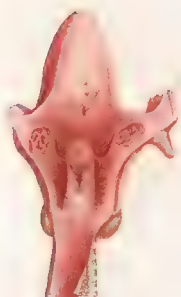

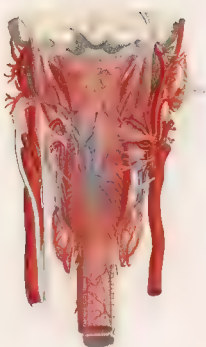

FIG. I.

FIG. II.

FIG. III.
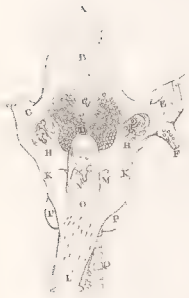

II. Porzione della volta superiore delle narici e dell'osso nasale.
III. Porzione dell'apofisi basilare dell'osso occipitale.
IV. Porzione dell'osso mascellare superiore insieme coi denti.
V. Porzione della faccia interna della mandibula inferiore, e suoi denti.
VI. VI. VI. Le tre prime vertebre cervicali, e loro apofisi spinose.

GLANDULE, CAVITA' E MEMBRANE

A. Metà del palato coperto dell'epitelio.
B. —— del velo pendulo palatino, dell'ugola, e sue cripte.
C. Tonsilla destra.
D Metà della faringe e principio dell'esofago.
E. Orifizio della tromba Eustachiana.
F. Rivolgimenti laterali del naso, formati dai giri superiori e inferiori, coperti dalla membrana pituitaria e dalla rete vascolare e dalle cripte muccose.
G. Seno sfenoidale, e
H. —— frontale, ambedue aperti, e coperti dalla membrana seneiderina.
I. Metà della glandula pituitaria.
K. K. K. Processo falciforme della dura-madre.
L. Fossa temporale destra, coperta dalla dura-madre.
M. Metà della tenda del cervelletto; e
N. Processo falciforme della medesima; ambedue appartenenti alla dura meninge.
O. Cavità occipitale destra, coperta della dura meninge.
P. P. P. Continuazione della dura meninge lungo la cavità delle vertebre.

ARTERIE

ARTERIA VERTEBRALE

a. Tronco principale, tagliato alla cavità del cranio.

ARTERIA MENINGEA O SPINOSA

b. Tronco principale nella cavità temporale, donde
c. Tronco e rami meningei anteriori;
d. —————— medj; e propagini degli uni e degli altri.
e. Tronco principale dell'arteria meningea-posteriore, tagliato.
f. Tronco e rami meningei posteriori, e loro corso.

VENE

VENE E SENI CEREBRALI

1. Tronchi satelliti dell'arteria meningea anteriore.
2. Tronchi satelliti della arteria meningea media.
3. Tronchi satelliti dell'arteria meningea posteriore.
4. 4. 4. Divisione e corso del seno longitudinale superiore o maggiore.
5. 5. 5. Recisioni delle vene cerebrali del lato sinistro, mentre vanno al medesimo seno.
6. Orifizio del seno trasversale sinistro.
7. Corso del seno trasversale destro.

NERVI

NERVI CEREBRALI E SPINALI TAGLIATI PRESSO LA LORO ORIGINE

1. Porzione del nervo ottico, o del secondo paio.
2. ——— del nervo motore comune, o del terzo paio.
3. Porzione del nervo patetico, o del quarto paio.
4. ——— del nervo trigemino o del quinto paio.
5. ——— del nervo abduttore o motore esterno; o del sesto paio.
6. Porzione del nervo acustico, e del settimo paio diviso in parte dura e molle.
7. Porzione del nervo vago, ossia ottavo paio.
8. ——— del nervo ipoglosso, o del nono pajo.
9. ——— del nervo sotto occipitale.
10. Porzione del nervo spinale primo.
11. ——— del nervo spinale secondo.
12. 13. Porzione del nervo accessorio di Willis e sua salita nel cranio, e congiunzione coll'ottavo paio.

FIGURA III.

Questa figura presenta la faccia posteriore della laringe, e i vasi sanguigni che implicano questa parte, ed i nervi.

OSSA

I. I. Porzione dell'osso occipitale, e del suo condilo.
II. II. Porzione dell'apofisi mastoidea.
III. III. Porzione dell'apofisi stiloidea.
IV. Porzione dell'osso martello nell'orecchia interna.
V. ——— dell'osso incudine, ivi
VI. ——— dell'osso mascellare inferiore a destra.

GLANDULE

A. Parotide.
B. Glandula submascellare.
C. C. Porzione della glandula tiroidea.

MUSCOLI

A. A. Porzione di ambedue i muscoli biventri della mascella inferiore.
B. B. Porzione di ambedue i muscoli stilo-joidei.
C. C. Porzione di ambedue i muscoli stilo-glossi.
D. D. Porzione di ambedue i muscoli stilo-faringei.
E. Appendice muscolare, proveniente dall'angolo mascellare fino alla faringe, a sinistra.
F. Porzione del muscolo costruttore superiore.
G. ——— del muscolo costruttore medio.
H. ——— del muscolo costruttore inferiore della faringe.
I. Porzion dell'esofago.
K. K. Porzion di ambedue i muscoli terigoidei interni.
L. L. Porzion di ambedue i muscoli masseterici.

ARTERIE

ARTERIA CAROTIDE PRIMITIVA A DESTRA

a. Tronco principale della medesima e sua divisione.
b. Tronco principale dell' arteria carotide interna tagliata.
c. Tronco principale dell' arteria carotide esterna donde
d. Tronco principale dell'arteria tiroidea superiore, e suo corso.
e. Tronco principale dell' arteria laringea, e suo corso.
f. Tronco principale dell' arteria occipitale tagliata.
g. Tronco principale dell' arteria linguale.
h. Tronco principale dell' arteria laringea inferiore.
i. Tronco principale dell' arteria faciale.
k. ——— principale dell' arteria faringea superiore.
l. Tronco principale dell' arteria trasversale della faccia, tagliata.
m. Continuazione del tronco principale dell' arteria carotide esterna.
n. Tronco principale dell' arteria parotidea.
o. o. Tronchi e rami parotidei e masseterici.
p. Tronco principale dell' arteria temporale tagliata.
q. Tronco principale dell' arteria auriculare posteriore.
r. Tronco principale dell' arteria mascellare interna.

ARTERIA CAROTIDE PRIMITIVA A SINISTRA.

s. Tronco principale della medesima sua divisione.
t. Tronco principale dell' arteria carotide interna tagliata.
u. Tronco principale dell' arteria carotide esterna.
v. Tronco principale dell' arteria tiroidea superiore, e sua divisione.
w. Tronco tiroideo, e
x. ——— laringeo, donde rami nascenti e loro corso.
y. Tronco principale dell' arteria occipitale tagliata.
z. Tronco principale dell' arteria occipitale tagliata.

FIGURA IV.

LA LINGUA SPOGLIATA DELL' EPITELIO, E DI LEI APPENDICI.

A. Apice della lingua, e sue papille coniale e piramidali.
B. Corpo della medesima e sue papille.
C. Forame cieco della stessa.
D. Base della lingua, e sue papille fungiformi.
E. Faccia anteriore del velo pendulo palatino.
F. Appendice dell' ugola, e sue cavità muccose.
G. G. Colonne anteriori delle fauci.
H. H. ——— posteriori delle medesime.
I. I. Glandule tonsillari tra la colonna anteriore e posteriore.
K. K. K. Produzione delle fauci nella faringe.
L. Continuazione della faringe nell' esofago.
M. Epiglottide e sue cavità muccose.
N. Fessura della glottide.
O. Laringe, coperta della membrana muccosa.
P. P. Porzione della glandula tiroidea.
Q. Porzione della trachea o aspera-arteria.

FIG. VII.

FIG. II.

TAVOLA PARTICOLARE VIII.

FIGURA I.

Presenta il velo palatino, la laringe, la trachea e parte della glandula tiroidea della parte posteriore; il tutto rimosso dal suo luogo.

A. A. Narici.
B. B. Velo del palato.
C. Ugola.
D. D. Continuazione del medesimo velo nelle colonne delle fauci. Queste parti appariscono coperte da una membrana muccosa a sinistra, e da piccole glandule muccose a destra.
E. E. Porzione di ambedue le glandule tonsillari.
F. Porzione della base della lingua, e sue papille fungiformi.
G. Porzione dell'epiglottide, e ligamento glosso-epiglottico.
H. Porzione dell'aperture della glottide.
I. I. Porzione di ambedue le cartilagini aritenoidee.
K. Porzione della cartilagine cricoidea.
L. —— della cartilagine tiroidea.
M. M. Porzione di ambedue i muscoli tiro-aritenoidei.
N. Porzione di ambedue i muscoli aritenoidei obliqui.
O. O. Porzione di ambedue i muscoli crico-aritenoidei posteriori.
P. P. Porzione della glandula tiroidea.
Q. Parte membranacea o posteriore della trachea, coperta di cripte muccose, ove sono anche piccoli ramoscelli arteriaci.
R. R. Anelli cartilaginei che formano la faccia anteriore della trachea.
S. S. Divisione della medesima trachea nei due rami principali o bronchi.

FIGURA II.

Presenta parimente la trachea, tagliata nella parte anteriore, onde apparisca la di lei superficie interna coperta di cripte glandulose.

A. Porzione della cartilagine tiroidea a destra.
B. B. Porzione dell'epiglottide tagliata in mezzo, e sollevata da ambedue le parti.
C. Porzione della cartilagine aritenoidea.
D. Porzione della cartilagine cricoidea.
E. E. Seni laringei, detti anche ventricoli di Galeno.
F. Rete vascolosa, e sua distribuzione per la membrana mucosa tracheale.
G. G. Parte membranosa o posteriore della trachea.
H. Parte cartilaginea o anteriore della medesima.
I. I. Divisione in bronco destro e sinistro.
K. K. Bocchette delle glandule mucose della trachea nella sua superficie interna.

FIGURA III.

Parte destra del medesimo organo insieme coll'osso joide.

A. Corpo o parte media dell'osso joide.
B. B. Processi minori del medesimo.
C. C. —— maggiori.
D. D. Ossicini ovulari tra i processi maggiori dell'osso joide e della superior cartilagine tiroidea.
E. E. Ligamenti iotiroidei o rotondi che uniscono l'joideo al tiroideo.
F. Ligamenti membranaceo iotiroideo membranaceo.
G. Porzione della cartilagine dell'epiglottide e sue glandule muccose.
H. Ligamento membranaceo iotiroideo medio o anteriore.
I. Parte destra della cartilagine tiroide.
K. Processo superiore o maggiore della medesima.
L. —— inferiore o minore.
M. Piccola porzione della cartilagine cricoide.
N. N. Muscoli crico-tiroideo visibile a destra.
O. Anelli cartilaginei della trachea.
P. Membrana fibro-ligamentosa che unisce i medesimi anelli.
Q. Q. Piccoli tronchi arteriaci laringei e tracheali e loro corso.

FIGURA IV.

Presenta la faccia anteriore della laringe.

A. Faccia anteriore della cartilagine epiglottide.
B. —— della tiroide, o della cartilagine scutiforme.
C. C. Processi superiori o maggiori.
D. D. Inferiori o minori della medesima.
E. E. Ligamenti capsulari o crico-tiroidei laterali.
F. Ligamento crico-tiroideo medio.
G. Faccia anteriore della cartilagine cricoide.
H. Anelli cartilaginei che formano l'aspera arteria.
I. Faccia anteriore della membrana fibro-ligamentosa tra i medesimi anelli.

FIGURA V.

Faccia posteriore del medesimo organo.

A. Faccia posteriore dell'epiglottide coperta della propria membrana.

B. B. Ligamenti membranacei aritachoepiglottici.
C. C. Faccia interna o posteriore della tiroide.
D. D. Processi superiori della medesima.
E. E. —— inferiori.
F. F. Cartilagine aritecnoidee.
G. Faccia posteriore della cricoide.
H. H. Ligamenti capsulari o crico-tiroidei laterali che congiungono la cricoide coi processi inferiori della tiroide.
I. I. Porzione degli anelli, da' quali formasi l' aspera arteria.
K. Parte membranacea che compie i sopraddetti anelli, o parte posteriore della medesima aspera arteria colle sue cripte mucoso-glandulose.
L. Muscolo aritecnoideo trasverso.

FIGURA VI.

Il medesimo organo a sinistra, separato dalla cricoide, ondeappariscano le parti che seguono.
A. Faccia dorsale della cartilagine epiglottide, e della piccola glandula muccosa alla sua base.
B. Parte superiore della cartilagine aritecnoidea sinistra.
C. Faccia interna della tiroide sparsa da' vasi arteriosi.
D. Processo superiore o maggiore della medesima.
E. —— inferiore o minore con cui si unisce colla cricoide.
F. Piccola porzione della cartilagine cricoide, e sua faccia articolare, che riceve il processo inferiore della tiroide.
G. Anelli cartilaginei dell' aspera arteria o trachea.
H. Membrana fibro-ligamentosa che unisce gli anelli.

MUSCOLI

I. Muscolo crico-aritacnoideo posteriore.
K. —— crico-tiroideo.
L. —— crico-aritacnoideo laterale.
M. —— tiro-aritacnoideo maggiore.
N. —— tiro-epiglottico, che vengono tutti coperti dai vasi arteriosi.

FIGURA VII.

Questa figura presenta la faccia posteriore della laringe, onde si vegga l' apertura della glottide.
A. Faccia posteriore dell' epiglottide.
B. B. Membrana muccosa interna della laringe, rimossa.
C. Apertura della glottide.
D. D. Avanzi della cartilagine tiroidea.
E. E. Porzione di ambedue i processi inferiori, e minori della medesima.
F. F. Parte superiore di ambedue le cartilagini dell' aritacnoide.
G. Parte superiore di ambedue le cartilagini della cricoide.
H. Porzione della membrana che compie gli anelli della trachea.
I. I. Muscoli crico-aritacnoidei posteriori.
K. —— aritacnoidei trasversi.
L. L. Piccola porzione dell' uno e dell' altro muscolo tiro-aritacnoideo.
m. m. m. m. Piccoli tronchi arteriaci laringei e loro parti che vanno alle suddette propagini.

FIGURA VII.

Questa figura mostra la laringe al dinanzi aperta, onde apparisca la sua faccia.
A. Epiglottide.
B. Tiroide, o cartilagine scutiforme, aperta.
C. Cartilagini aritacnoidee.
D. D. Ventricoli di Galeno, o seni laringei.
E. Membrana muccosa che copre la faccia interna della laringe.
F. Membrana che forma la parte posteriore della trachea.
G. G. Faccia interna della membrana fibra-ligamentosa coi suoi anelli cartilaginei.

VISCERI Tav. IX Lin
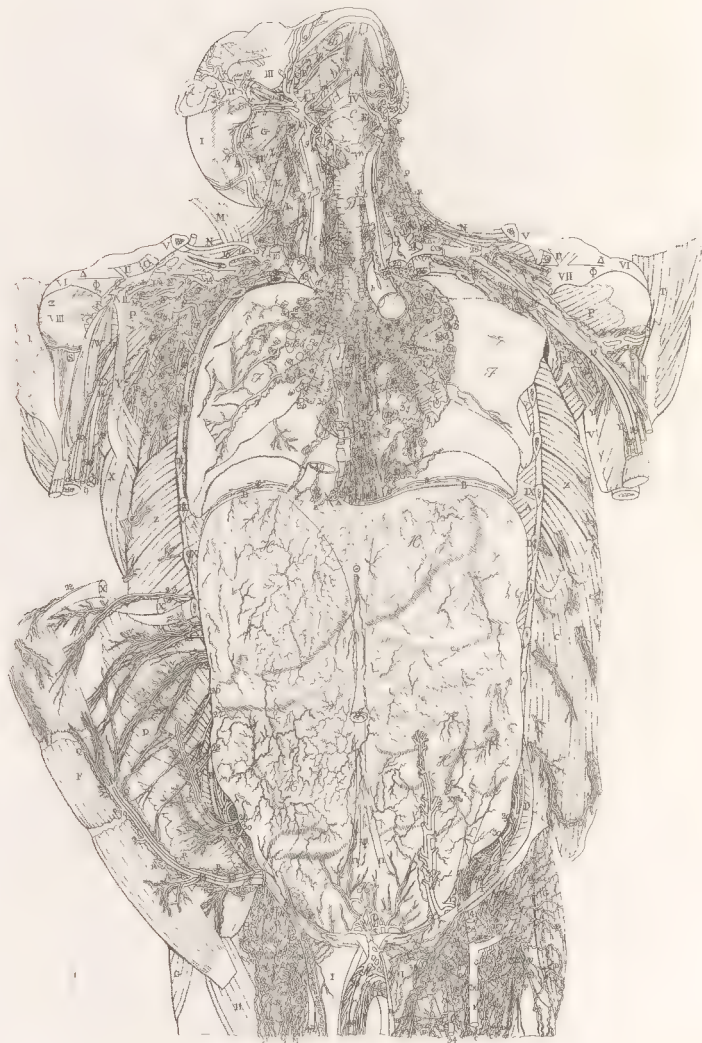

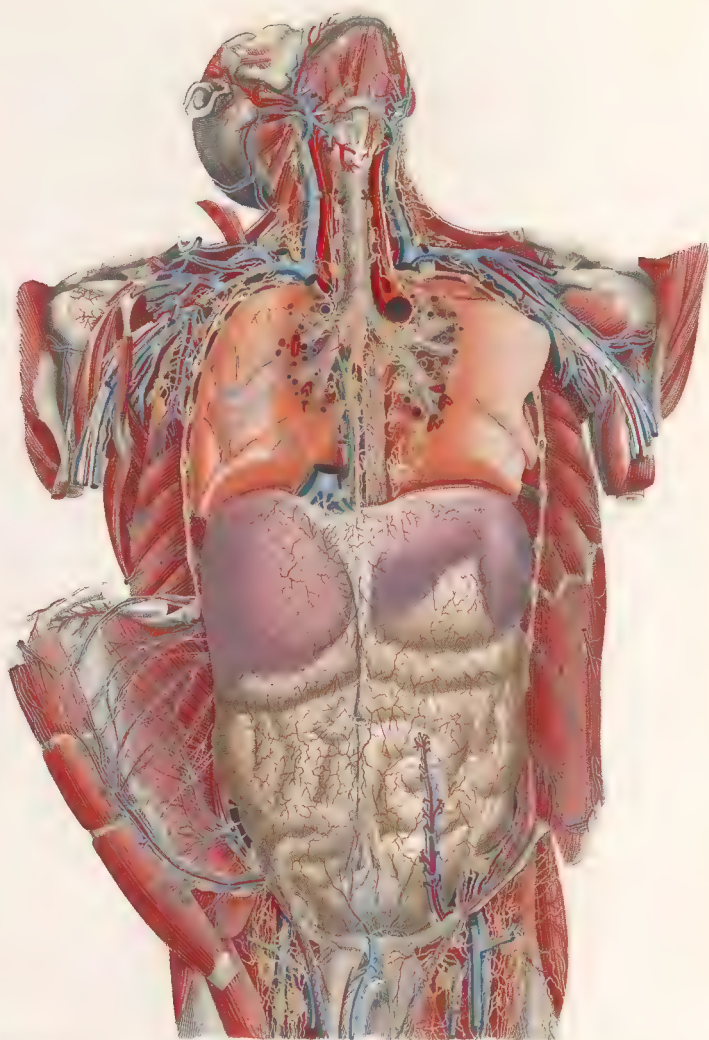

VISCERI

TAVOLA IX.

Questa figura presenta l'aspera arteria con i bronchj, il polmone, i visceri chilopojetici coperti dal peritoneo, tolta la parte anteriore del torace e dell'addome, col cuore e il pericardio, onde meglio appariscano tutte le parti indicate.

OSSA E CARTILAGINI

I. Porzione dell' osso occipitale.
II. —— dell' osso temporale.
III. —— dell' osso della mascella inferiore.
IV. —— dell' osso ioide.
V. V. — dell' osso di ambedue le clavicole, tagliate circa la metà.
VI. VI. Porzione dell' apofisi acromiale delle scapole.
VII. VII. Porzione dell' apofisi coracoidea delle medesime.
VIII. Parte del capo dell' omero a destra.
IX. IX. IX. IX. IX. IX. Coste recise circa la metà, a destra e a sinistra.
X. X. Cartilagini tagliate, appartenenti all' ultime coste, e tolte a destra.

LIGAMENTI

Γ. Γ. Ligamenti coracoidei tra le scapole e le clavicole.
Δ. Δ. Ligamenti acromiali delle clavicole.
Φ. Φ. Ligamenti anteriori proprj delle scapole.
Ξ. Ligamento capsulare dell' omero a destra.
Θ. Ligamento rotondo del fegato, proveniente dalla vena ombellicale turata.
Π. Π. Ligamenti laterali della vescica, provenienti dalle arterie ombellicali coperte.
Ψ. Ligamento medio della vescica, proveniente dallo scancellamento dell' uraco.

ORGANI E GLANDULE

A. Parte cartilaginea dell' orecchia destra.
B. Porzione della glandula submassillare destra.
C. Membrana della laringe, che unisce questa coll' osso joide.
D. Trachea, e quindi
E. E. Bronchi ai polmoni.
F. F. Polmoni, e loro situazione naturale.
G. Porzione dell' esofago.
H. H. H. H. Parte anteriore del peritoneo sopra i visceri dell' addome.
I. Vestigio dell' ombellico.
K. Parte del fondo superiore della vescica orinaria.
L. L. Parte di ambedue i funicoli spermatici.
M. Parte del pene.

MUSCOLI

A. Porzione del muscolo genio-joideo a sinistra.
B. Porzione del muscolo ipoglosso a destra.
C. C. Porzione di ambedue i muscoli pterigoidei interni.
D. Porzione del muscolo stilo-joideo a destra.
E. Porzione del muscolo tiro-joideo a sinistra.
F. Porzione del muscolo crico-tiroideo.
G. ——— del muscolo obliquo superiore del capo.
H. Porzione del muscolo retto maggiore posteriore del medesimo.
I. Porzione del muscolo obliquo inferiore del capo.
K. Porzione del muscolo scaleno posteriore.
L. Porzione del muscolo scaleno medio, e
M. Porzione del muscolo elevatore della scapola, tagliato, a destra.
N. N. Porzione del muscolo cucullare a destra e a sinistra.
O. O. Porzione di ambedue i muscoli subclavj.
P. P. Porzione del muscolo infrascapolare da ambedue le parti.
Q. Parte tendinea del piccolo pettorale tagliato a destra.
R. Parte tendinea del capo breve del bicipite, o coracoideo tagliato, a destra.
S. S. Parte tendinea del capo lungo o glinoidale del medesimo tagliata, da ambedue le parti.
T. T. Parte di ambedue i muscoli deltoidei, sollevati.
U. Parte tendinea del gran pettorale;
V. —— tendinea del capo lungo del tricipite a sinistra.
W. Parte del muscolo coracobrachiale, e
X. —— del muscolo latissimo del dorso a destra.
Y. Appendice carnosa di esso, la quale si impianta a destra nell' apofisi coracoidea.
Z. Z. Porzione di ambedue i muscoli gran dentati, rimossi dal loro posto.
A. A. Porzione di ambedue i muscoli intercostali interni.
B. B. Porzione del diaframma tagliato.
C. Porzione del muscolo obliquo esterno dell' addome, sollevato a sinistra.

D. D. Porzione del muscolo obliquo interno da ambedue i fianchi, il sinistro dei quali è tagliato lungo la cresta dell'ileo.

E. Parte del muscolo trasverso dell'addome tagliato a destra.

F. Muscolo retto dell'addome rimosso, a destra.

G. G. Parte del muscolo tensore della vagina del femore da ambedue i fianchi.

H. Parte del muscolo sartorio a destra.

I. I. Parte del muscolo adduttore lungo del femore da ambedue le parti.

ARTERIE

ARTERIA POLMONARE

a. a. a. a. a. a. a. a. Tronchi principali polmonari destri;

b. b. b. b. b. b. b. b. Tronchi principali polmonari sinistri, gli uni e gli altri tagliati mentre vanno al parenchima di questo viscere.

ARTERIA AORTA, E SUOI TRONCHI PRINCIPALI ASCENDENTI A DESTRA

c. Tronco principale della medesima, tagliato presso la curvatura.

d. Tronco principale dell'arteria innominata, tagliato presso l'origine di essa.

e. Tronco principale della carotide primitiva proveniente dalla medesima.

f. Tronco principale dell' arteria tiroidea inferiore, o soprannumeraria, tagliata, proveniente dalla carotide primitiva.

g. Divisione della carotide primitiva in tronco interno ed esterno, e seconda sua divisione.

h. Tronco principale dell'arteria tiroidea superiore.

i. k. Rami del medesimo tagliati, i quali vanno alla glandula tiroidea.

l. Altro ramo che va alla laringe.

m. Tronco principale dell'arteria linguale.

n. —— principale dell'arteria faciale; e loro distribuzione.

o. Ramo submassillare, proveniente dal faciale.

p. Tronco principale dell'arteria occipitale.

q. Divisione del medesimo.

r. Ramo occipitale superiore o ascendente.

s. Ramo occipitale inferiore o trasverso, e loro propagini.

t. Tronco principale dell'arteria carotide esterna, e sua nuova divisione.

u. Tronco principale dell'arteria auricolare inferiore.

v. Tronco principale dell'arteria massillare interna, ascendente dietro la mascella inferiore.

x. y. Rami parotidei e masseterici tagliati, appartenenti alla medesima.

z. Tronco principale dell'arteria temporale.

MEDESIMI VASI ARTERIOSI A SINISTRA

a. Tronco principale della carotide primitiva procedente dall'arco aortico, ascendente lungo il collo.

b. Tronco principale dell'arteria tiroidea inferiore proveniente dalla carotide primitiva.

c. Divisione della carotide primitiva in tronco interno ed esterno.

d. Tronco principale dell'arteria laringea.

e. —— Principale dell'arteria linguale.

f. —— principale dell'arteria faciale; e quindi

g. Ramo sottomentale, il quale appartiene alla carotide esterna.

ARTERIA SUBCLAVIA SINISTRA

h. Tronco principale procedente dall'arco aortico.

i. Tronco principale dell'arteria scapolare superiore superficiale, tagliato.

k. Ramo tagliato che va al muscolo subclavio.

l. Tronco principale dell'arteria sopraspinosa della scapola.

m. Tronco principale dall' arteria assillare.

n. Ramo che va alle glandule profonde dell'ascella.

MEDESIMA SUBCLAVIA A DESTRA

o. Ramo subclavio, che va alle glandule del collo.

p. Ramo toracico superiore, che va alle glandule toraciche.

q. Tronco principale dell'arteria toracica assillare.

r. Tronco principale dell'arteria scapolare.

CONTINUAZIONE DELL' AORTA DISCENDENTE

s. Tronco principale dell'arteria brachiale sinistra;

t. Tronco principale dell'arteria brachiale destra, e loro corso e distribuzione a' bronchi e alle glandule linfatiche.

u. Tronco principale dell'aorta che scorre per la cavità del torace.

v. Tronco principale dell' arteria diaframmatica superiore sinistra.

x. Tronco principale dell'arteria diaframmatica destra.

y. Tronco addominale della decima arteria intercostale a destra e sue propagini, le quali vanno al muscolo obliquo e retto.

z. Tronco addominale dell'undecima intercostale;

a. Tronco addominale della duodecima intercostale, e loro propagini ai medesimi muscoli.

b. Tronco principale della spermatica destra.

c. Tronco principale della spermatica sinistra, i quali escono sotto il peritoneo; e loro discesa ai testicoli.

d. Tronco principale dell' arteria circonflessa iliaca a sinistra, e suo corso.

e. Tronco principale della medesima arteria a destra, e quindi

f. g. h. Rami iliaci e addominali, e loro anastomosi con gl' intercostali di questa parte.

i. Origine del tronco principale dell'arteria epigastrica dall'iliaca esterna destra, e propagini del medesimo per il muscolo retto.

k. Tronco principale dell' epigastrica, proveniente dall'iliaca esterna sinistra, e sue propagini per il peritoneo.

l. l. Piccoli tronchi anteriori della vescica e loro propagini al fondo della medesima.

m. m. Tronchi principali dell'arteria crurale.

n. Tronco pudendo superiore esterno a sinistra.

o. p. q. Ramoscelli crurali, e loro propagini alle glandule inguinali, dalla parte sinistra.

VENE

VENE CHE FANNO CAPO ALLA SUBCLAVIA DESTRA

1. Tronco e rami della vena faciale.
2. 3. —— e rami che accompagnano le occipitali.
4. Tronco e rami anastomotici della vena linguale e sottomascellare, tagliati.
5. Tronco e rami della vena tiroidea superiore e laringea.
6. Concorso dei medesimi, e inserzione nella giugulare interna.
7. Tronco della vena tiroidea media, tagliato.
8. Tronco principale della giugulare interna da questa parte, la quale entra nella subclavia.
9. Tronchi principali che accompagnano gli omerali.
10. Tronco principale della vena basilica, tagliato.
11. Tronco e rami della vena sottoscapolare.
12. Tronco e rami della vena toracica assillare.
13. Tronco principale della vena cefalica, o sottoclavicolare tagliato.
14. Tronco principale della vena assillare.
15. —— sopraclavicolare della cefalica o cervicale inferiore.
16. Tronco principale della vena giugulare esterna, tagliato.
17. Tronco principale della vena tiroidea inferiore, tagliato.
18. Tronco principale della vena subclavia, nel quale fanno capo i medesimi, ivi tagliati ove prendono il nome di cava superiore.

VENE CHE METTONO NELLA SUBCLAVIA SINISTRA

19. Tronco e ramo della vena faciale.
20. —— e ramo della vena sottomentale, tagliata.
21. Tronco e ramo della vena linguale.
22. —— e ramo della vena tiroidea superiore tagliata, i quali tutti vanno nella giugulare interna.
23. Tronco principale della giugulare interna, che entra nella subclavia.
24. Tronco principale della giugulare esterna, tagliato.
25. Tronco e rami della vena sottoscapolare.
26. Tronco e rami della vena circonflessa anteriore.
27. Tronco principale della vena cefalica, tagliato.
28. Tronco principale della vena assillare.
29. —— principale della vena subclavia, tagliato presso la cava superiore.

VENE POLMONARI

30. 30. 30. 30. 30. 30. 30. 30. Tronchi principali destri.
31. 31. 31. 31. 32. 31. 31. 31. Tronchi principali sinistri; tutti recisi mentre escono dal parenchima del viscere.

VENA AZIGA

32. Tronco principale della medesima che scorre sotto il bronco destro.
33. Il medesimo presso la sua inserzione nella cava superiore, tagliato.

VENE CHE FANNO CAPO ALLA CRURALE O ILIACA ESTERNA

34. Porzioni del tronco principale della safena maggiore.
35. Porzione del tronco pudendo esterno.
36. —— del tronco femorale anteriore.
37. 38. Rami addominali, o inguinali sottocutanei, i quali entrano nell' addome.
39. Tronco principale della vena epigastrica.
40. Tronco principale della vena circonflessa iliaca;
41. Tronco principale della vena crurale o iliaca esterna, alla quale essi vanno.

VENE CHE CONCORRONO NELLA CRURALE O ILIACA ESTERNA DESTRA

42. Porzione del tronco principale della safena maggiore.
43. Porzione del tronco addominale esterno.
44. 45. Tronchi e rami che accompagnano l' epigastrica, e vanno all'iliaca esterna.
46. Tronco e rami circonflessi iliaci, che entrano coi precedenti nell' iliaca esterna.
47. Tronco principale della vena crurale o iliaca esterna, che entra nella cavità dell' addome.

VENA AZIGA DEL PENE

48. Tronco principale della medesima e suo corso.

VENA CAVA INFERIORE

49. Tronco principale che trafora il diaframma, tagliato prima di entrare nel ventricolo del cuore.

VASI LINFATICI

LINFATICI PUDENDI E CRURALI CHE VANNO ALLE GLANDULE INGUINALI A SINISTRA

A. A. Tronchi pudendi esterni procedenti dai genitali.
B. B. B. Tronchi crurali interni.
C. C. C. Tronchi crurali anteriori.
D. D. —— esterni; tutti provenienti dell' articolo inferiore.
E. E. Tronchi glutei provenienti dalla natica; i quali tutti vanno alle
F. F. F. Glandule inguinali inferiori, alle
G. G. G. —— inguinali medie, e alle
H. H. H. H. Glandule inguinali superiori insieme coi plessi di qui nascenti.
I. I. I. Tronchi che escendo dall' ultime glandule entrano nella cavità dell' addome, alcuni dei quali vanno alla
K. Glandula iliaca interna.
L. L. Tronchi spermatici, che entrano nell' anello inguinale.

MEDESIMI VASI LINFATICI A DESTRA

M. M. M. Tronchi crurali.
N. N. N. Glandule inguinali, a cui essi vanno e plessi di qui nascenti.
O. O. O. O. Tronchi, che uscendo dalle medesime glandule entrano nell'addome, alcuni dei quali vanno alla
P. Glandula interna della pelvi.

VASI LINFATICI E GLANDULE DELL' ADDOME

Q. Q. Tronchi epigastrici, scorrenti lungo i vasi sanguigni.
R. R. R. R. R. Glandule epigastriche, alle quali essi vanno.
S. S. S. Tronchi principali efferenti, che vanno alla
T. Glandula iliaca interna.
U. U. Tronchi addominali circonflessi iliaci.
V. V. V. V. V. Tronchi addominali intercostali; tutti serpeggianti lungo i vasi sanguigni.
X. X. X. X. Piccoli tronchi peritoneali; serpeggianti per la faccia esterna di questo sacco.

VASI LINFATICI E GLANDULE APPARTENENTI ALLA CAVITÀ DEL TORACE

Y. Y. Dutto toracico che scorre tra la vena aziga e l'ottavo paio de' nervi, il quale si inserisce nell' angolo della vena giugulare colla subclavia sinistra.
Z. Z. Tronchi provenienti dal ligamento sospensorio del fegato, e dalla parte convessa del medesimo, insieme colla vena cava inferiore, i quali entrano nel torace.
A. A. Glandule del diaframma, e
B. B. — posteriori del mediastino, alle quali esse vanno.
C. Glandula dell' esofago anteriore inferiore, alla quale vanno i tronchi dell' esofago che provengono dall' addome.
D. D. Glandule del margine ottuso del polmone sinistro, alle quali vanno i tronchi superficiali di questo viscere.
E. E. E. Glandule bronchiali inferiori.
F. F. F. F. Glandule bronchiali medie e aortiche.
G. G. G. Glandule bronchiali superiori.
H. H. Glandule tracheali e dell' esofago; alle quali tutte vanno i linfatici superficiali e profondi del polmone sinistro, e quindi i tronchi inferenti ed efferenti, i plessi che ne nascono e le loro propagini.
I. I. Glandule bronchiali inferiori.
K. K. ——— bronchiali medie.
L. L. ——— tracheali maggiori.
M. M. ——— bronchiali superiori, alle quali vanno i linfatici superficiali e profondi del polmone.
N. Tronco principale che sorge dagli ultimi bronchiali e va al maggior linfatico destro.

MEDESIMI VASI CERVICALI E ASSILLARI, CHE VANNO AL MAGGIOR LINFATICO DESTRO

A. A. Tronchi occipitali lungo i vasi sanguigni.
B. Glandula occipitale.
C. Glandule laringee e tiroidee superiori.
D. D. D. Glandule giugulari, o cervicali superiori.
E. E. Glandule giugulari, o cervicali medie.
F. Glandula tiroidea e laringea inferiore.
G. G. G. Glandule tracheali anteriori.
H. H. H. ——— giugulari, o cervicali inferiori, le quali tutte si osservano insieme coi tronchi e plessi accedenti e che di qui sorgono; quindi
I. Tronco principale cervicale, che va nella giugulare interna presso l' angolo colla subclavia.
K. Tronco cefalico superiore, o sopraclavicolare.
L. Tronco cefalico inferiore, o sottoclavicolare.
M. Tronchi superiori del torace, i quali vanno alle
N. N. Glandule infrascapolari, e deltoidee.
O. O. Tronchi omerali profondi.
P. Tronco sottoscapolare.
Q. Loro anastomosi, e plesso di qui nascente.
R. R. Tronchi profondi del torace.
S. S. Glandule assillari inferiori.
T. T. T. ——— assillari medie.
U. U. U. ——— assillari superiori, e
V. V. V. ——— subclavie; nelle quali vanno i linfatici inferenti ed efferenti insieme con gli omerali; e quindi plesso, e suo corso e distribuzione.
X. X. Tronchi subclavj efferenti dall' ultime glandule.
Y. Tronco principale o maggiore linfatico destro di qui nascente, e che s' inserisce nell' angolo della vena giugulare colla subclavia.

NERVI

NERVI CEREBRALI

NERVI MASSILLARI DELLA TERZA PROPAGINE DEL QUINTO PAIO A DESTRA E A SINISTRA

1. 1. Tronchi principali de' nervi linguali, e loro distribuzione.

NERVI LINGUALI O IPOGLOSSI DEL NONO PAIO A DESTRA E A SINISTRA

2. 2. Tronchi principali, e loro ramoscelli pei muscoli linguali.

NERVI DEL PAIO VAGO, OVVERO OTTAVO PAIO A DESTRA E A SINISTRA

3. 3. Tronchi principali, e loro ramoscelli tra le carotidi e le giugulari interne, scendenti lungo il collo.
4. 4. Tronchi principali dei ricorrenti, che di qui nascono, e loro salita a sinistra intorno l'arco dell'aorta, e a destra intorno la subclavia.
5. Qui di nuovo mostrasi il tronco principale del ricorrente destro, che va alla laringe.
6. 7. 8. 9. Rami brachiali, o laringei inferiori, e loro ramoscelli.
10. Di nuovo tronco principale discendente del nervo vago destro tra il dutto toracico e l' esofago.
11. 12. 13. Tronchi e rami dell' esofago appartenenti al medesimo, donde plesso anteriore dell' esofago.
14. Continuazione del tronco principale che entra nell' addome.

NERVI CERVICALI A DESTRA E A SINISTRA

15. 15. Anastomosi di questa nel plesso brachiale di ambedue le parti.
16. Nervo scapolare, o sopraspinoso a destra.
17. 17. Nervi cutanei esterni, o muscolo-cutanei a destra e a sinistra.
18. Nervo cutaneo interno a destra.
19. 19. Nervi mediani a destra e a sinistra.
20. 20. Nervi orbitali.
21. Nervo assillare a sinistra.

TAVOLA PARTICOLARE I a V

FIG II

FIG III

FIG I

FIG IV
FIG V

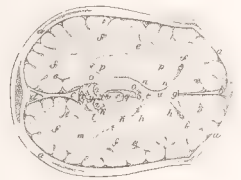

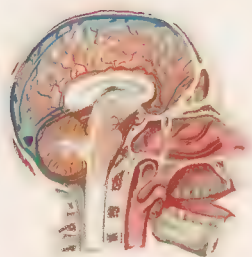

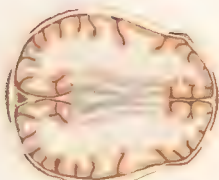

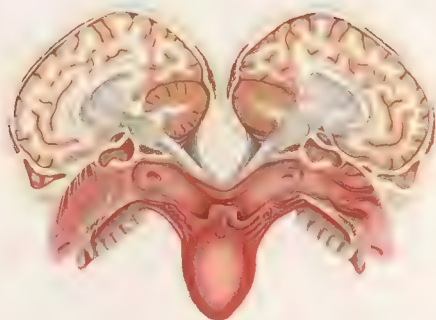

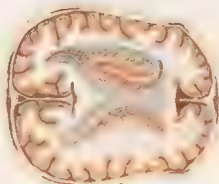

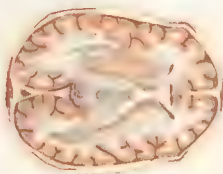

NERVI INTERCOSTALI E DORSALI A DESTRA

22. 23. 24. 25. Tronchi addominali provenienti dai quattro ultimi intercostali, serpeggianti pei muscoli dell'addome.

NERVI LOMBARI A DESTRA

26. 27. 28. Tronchi addominali provenienti dal primo e secondo paio.

NERVI CUTANEI FEMORALI ESTERNI A DESTRA E A SINISTRA

29. 29. Piccoli tronchi cutanei esterni femorali.

30. 30. Secondi tronchi cutanei esterni femorali, appartenenti ai medesimi lombari.

NERVI CUTANEI CRURALI A SINISTRA

31. 32. Tronchi cutanei femorali esterni.

33. 34. ——— cutanei femorali interni appartenenti al plesso crurale.

NERVI PUDENDI COMUNI A DESTRA E A SINISTRA

35. 35. Tronchi principali pudendi, e alcuni loro ramoscelli per il dorso del pane.

FIGURA PARTICOLARE IX.

FIGURA I.

Cranio tagliato al vertice dalla fronte all'occipite; doppia sostanza del cerebro; organo dell'odorato; seni e antri del medesimo, coperti della membrana schneideriana.

A. A. A. A. A. Porzione dell'osso del cranio.
B. B. Porzione dello sfenoide.
C. C. ——— della mascella superiore.
D. D. Denti della mascella superiore.
E. E. Cartilagini nasali.
F. F. Seni frontali.
G. G. —— sfenoidali.
H. Seno etmoidale a sinistra.
I. I. Porzione della dura-madre.
K. K. K. K. K. K. Porzione della faccia interna di ambedue gli emisferi cerebrali.
L. L. Porzione della faccia interna di ambedue i corpi striati.
M. M. Porzione della faccia interna di ambedue i talami ottici.
N. N. N. N. N. N. Porzione della faccia interna di ambedue i lobi del cervelletto.
O. O. Porzione della faccia interna midollare del medesimo.
P. P. Porzione della faccia interna del ponte del Varolio.
Q. Q. Porzione della faccia interna della midolla allungata e spinale.
R. R. Porzione della glandula pituitaria.
S. Meato olfattorio superiore.
T. ——— medio.
U. ——— inferiore.
V. V. V. V. Faccia interna della membrana pituitaria della narice destra.
W. W. Trombe Eustachiane.
X. X. Ugola tagliata per lo lungo.
Y. Y. Y. Faccia anteriore del velo pendulo palatino.
Z. Z. Porzione del palato.
a. a. Porzione di ambedue le tonsille.
b. b. ——— della faccia interna del labbro superiore.
c. ——— dell'epiglottide.
d. d. d. Faccia dorsale della lingua.
e. e. Papille fungiformi e coniche della medesima.

NERVI

1. 2. 3. 4. 5. Tronchi e rami del primo paio, ovvero olfattorj del lato destro, e loro corso.
6. Tronco principale del nervo naso-palatino, proveniente dalla seconda propagine del quinto paio a destra, e suo corso lungo la membrana pituitaria.
7. Tronco dentario e suo corso.
8. ——— principale palatino anteriore tagliato.

FIGURA II.

Parte sinistra del cranio colla faccia interna del medesimo, della narice, della bocca e delle fauci.

A. A. A. Porzione degli ossi del cranio.
B. B. Porzione degli ossi del naso.
C. Porzione dello sfenoide.
D. ——— degli ossi del palato e della mascella superiore.
E. Porzione della mascella inferiore.
F. F. F. Le tre prime vertebre cervicali, e loro corpi e processi spinosi.
G. Seno frontale.
H. ——— sfenoidale.
I. I. Porzione della dura-madre.
K. K. K. Seno longitudinale maggiore o superiore.
L. Seno retto o torchio d'Erofilo.
M. —— laterale destro aperto.
N. Glandula del Pacchionio, lungo il seno longitudinale superiore.
O. O. O. Faccia interna dell'emisfero cerebrale sinistro, coperto dalla pia-madre, insieme coi vasi sanguigni.
P. P. Metà del corpo calloso.
Q. Q. Q. Metà del lobo sinistro del cervelletto.
R. Porzione midollare o arborea del medesimo.
S. Glandula pineale.
T. Metà del ponte del Varolio; e quindi
U. Porzione della midolla allungata e spinale.
V. Porzione della glandula pituitaria.
W. W. Faccia interna delle narici.
X. Seno sfenoidale.

Y. Meato olfattario superiore.
Z. ——— inferiore.
a. a. a. Porzione della faccia interna del palato.
b. Porzione del velo pendulo palatino; e sue cavità mucchifere.
c. Porzione dell'ugola coi vasi sanguigni.
d. Tonsilla.
e. Orifizio della tromba Eustachiana.
f. f. Porzione della laringe.
g. Porzione interna della guancia.

ARTERIE

h. Tronco principale dell'arteria callosa destra, tagliata.
i. Tronco principale dell'arteria callosa sinistra.
k. Tronco anastomotico delle medesime.
l. l. l. l. Tronco e rami callosi sinistri, e quindi
m. m. m. m. Tronco e rami emisferici cerebrali interni, e loro corso.
n. Tronco principale dell'arteria vertebrale sinistra.
o. Tronco principale dell'arteria vertebrale destra, tagliata.
p. Tronco principale dell'arteria basilare;
q. ——— e rami midollari, e loro corso.

VENE

1. 1. 1. 1. 1. Tronchi principali venosi, della faccia interna dell'emisfero cerebrale sinistro, e loro corso.
2. 2. 2. 2. Tronchi principali venosi della faccia interna e superiore dell'emisfero cerebrale destro, tagliato.

FIGURA III.

Di nuovo presenta il cervello nel cranio, tagliato sopra l'arco fino al corpo calloso.
a. a. a. a. Ossi del cranio tagliati all'intorno.
b. b. Porzione anteriore, e
c. ——— posteriore della dura madre.
d. Parte posteriore del seno longitudinale maggiore.
e. e. e. e. e. e. Sostanza esterna corticale.
f. f. f. f. f. f. ——— interna bianca, o midollare insieme coi vasi sanguigni.
g. g. g. g. Corpo calloso per mezzo del quale si uniscono gli emisferi del cervello colle fibre trasverse.
h. h. h. Linee longitudinali ascendenti del medesimo.
i. Solco medio.
k. k. k. k. Strie trasverse del medesimo.
l. l. l. l. Centro ovale del Vieussen.

FIGURA IV.

Presenta i due ventricoli tricornei, o laterali del cerebro aperti, e ciò che in essi osservasi.
a. a. a. a. Ossa del cranio.
b. Parte anteriore del processo falcato.
c. ——— posteriore del medesimo.
d. ——— del seno longitudinale maggiore aperto.
e. e. e. e. Sostanza esterna cervicale tagliata.
f. f. f. f. Sostanza midollare interna.
g. Piccola porzione del corpo calloso verso il centro, donde proviene la lamina midollare perpendicolare del setto lucido, tra ambedue i ventricoli.
h. Parte midollare anteriore, e
i. ——— midollare posteriore del medesimo corpo calloso.
k. k. Parte superiore del corpo striato destro insieme coi vasi sanguigni.
l. l. Linea semicircolare, che separa il corpo calloso dal talamo del nervo ottico.
m. Porzione del talamo del nervo ottico a destra.
n. Porzione del plesso coroideo del medesimo lato.
o. o. Parte superiore del corpo striato a sinistra.
p. p. p. Recisione perpendicolare e longitudinale del medesimo.
q. q. q. Recisione perpendicolare della medesima sostanza corticale o esterna; e
r. r. Recisione perpendicolare e longitudinale midollare interna.
s. s. Linea semicircolare.
t. Porzione del talamo del nervo ottico.
u. u. Porzione della radice posteriore della fornice.
v. v. Parte dell'ippocampo, o del corno d'Ammone.
x. Cavità anciroide.

FIGURA V.

Interna parte del ventricolo terzo e dei laterali che vi sono contenuti.
a. a. a. a. Ossa del cranio interno tagliate.
b. Parte anteriore del processo falciforme.
c. ——— posteriore del medesimo.
d. Seno longitudinale superiore maggiore.
e. e. e. e. e. e. Sostanza corticale del cerebro.
f. f. f. f. f. f. Sostanza midollare.
g. Particelle anteriori del corpo calloso.
h. h. Corpo striato destro.
i. i. Linea semicircolare destra.
k. Talamo del nervo ottico destro.
l. Porzione della gamba posteriore della fornice, tagliata e sollevata.
m. Cavità anciroide.
n. n. Porzione del corpo striato, e
o. o. ——— del talamo del nervo ottico sinistro.
p. p. Parte interna del corpo striato e del talamo obliquo tagliato.
q. Commettitura propria di ambedue i talami, formata dalla sostanza corticale.
r. Orifizio posteriore, e
s. ——— anteriore del terzo ventricolo.
t. Piccola porzione della commettitura anteriore.
u. Sostanza midollare della gamba anteriore della fornice.
v. Piccola porzione della sostanza midollare, o della commettitura posteriore.
x. Peduncoli midollari della glandula pineale.
y. Glandula pineale; sopra le
z. z. Protuberanze quadrigemini.
a. Porzione dei lobuli, o dei processi vermiformi superiori del cervelletto.
b. Porzione della gamba posteriore sinistra.
c. c. ——— del piede dell'ippocampo.
d. ——— della cavità anciroide del medesimo lato.

FIG I

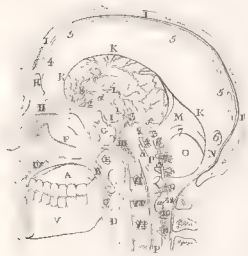

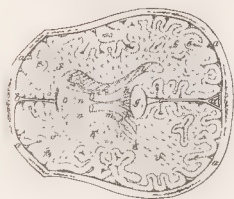

FIG II

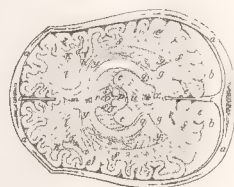

FIG III
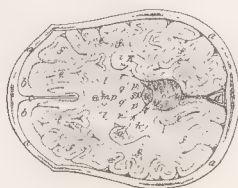

FIG IV

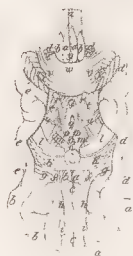

FIG V

TAVOLA PARTICOLARE

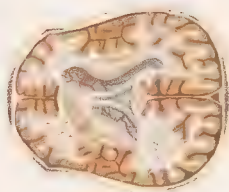

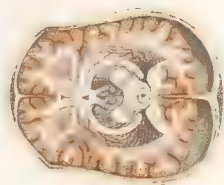

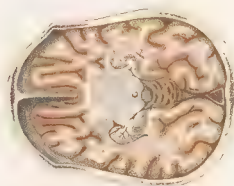

FIGURA PARTICOLARE X.

FIGURA I.

Superiore e posterior parte della fornice, e ventricoli laterali.
a. a. a. a. Ossa del cranio tagliate in tondo.
b. Parte anteriore della faccia maggiore.
c. —— posteriore della medesima.
d. Seno longitudinale superiore maggiore.
e. e. e. e. Sostanza corticale.
f. f. f. f. —— midollare.
g. Parte posteriore della radice midollare del corpo calloso rivolta sotto sopra.
h. h. Gambe posteriori della fornice.
i. Valvula triangolare posteriore.
k. k. Piccola porzione della sostanza interna dell'ippocampo sinistro reciso.
l. l. Corpo striato destro, insieme coll'arterie e colle vene.
m. Cavità del ventricolo laterale sinistro, tolto il corpo striato e il piede dell'ippocampo.
n. n. Sostanza corticale e midollare, formante la parte anteriore e superiore del corpo striato.
o. Base midollare triangolare della gamba anteriore, e piccola parte del setto lucido.

FIGURA II.

Sezione della parte inferiore del cerebro nel segmento superiore del cranio.
a. a. a. a. Parte superiore del cranio contenente il cervello.
b. b. Parte posteriore della dura meninge.
c. Parte posteriore del processo falciforme.
d. —— anteriore della medesima meninge lungo la sezione del cranio.
e. e. e. e. e. Sostanza corticale esterna.
f. f. f. f. Sostanza midollare interna; ambedue appartenenti ai lobi posteriori del cervello.
g. g. Sostanza midollare della commettitura posteriore.
h. h. Fossa di Silvio, lungo la quale è la divisione del cervello.
i. i. i. i. Sostanza cinerea e midollare, formante la parte anteriore de' corpi striati.
k. k. k. k. ——— midollare de' lobi anteriori del cervello.
l. l. Sostanza cinerea e midollare formante la parte anteriore de' corpi striati.
m. Commettitura midollare anteriore.
n. Valvula triangolare, corrispondente all'estremità anteriore.
o. Eminenza infundibuliforme.
p. Prominenze mammillari.
q. q. Talami ottici, e loro corso lungo i bracci del cerebro.
r. Congiunzione di essi, e corpo midollare quadrato; donde
s. s. Nervi ottici.
t. t. Recisione de' bronchi del cerebro, donde la loro parte interna.
u. Porzione del ponte del Varolio tagliato tra le prominenze quadrigemini.
v. Valvula dell'acquedotto di Silvio.
x. Prominenze quadrigemini superiori.
y. y. y. y. Cavità superiore de' ventricoli laterali, insieme coi vasi sanguigni.

FIGURA III.

Cervello tagliato presso i ventricoli laterali.
a. a, a. a. Ossa del cranio tagliate intorno intorno.
b. b. Porzione della dura madre, che veste la base del cranio.
c. Parte anteriore del processo falciforme.
d. Seno longitudinale maggiore aperto.
e. e. e. e. e. e. Sostanza corticale.
f. f. f. f. f. f. ——— midollare.
g. Estremità del piede dell'ippocampo sinistro.
h. Sostanza corticale del medesimo.
i. Estremità del piede dell'ippocampo destro.
k. Sostanza corticale interna del medesimo.
l. l. Parte delle gambe del cervello formanti il ponte del Varolio.
m. Parte interna della sostanza midollare, formante le prominenze mammillari.
n. Parte interna dell'estremità infundibuliforme.
o. o. o. o. Sostanza centrale del ponte del Varolio tagliata tra le protuberanze quadrigemini.
p. p p. Sostanza midollare, e
q. q. q. ——— corticale del medesimo.
r. r. Sostanza cinerea interposta tra l'una e l'altra.
s. Valvula del quarto ventricolo, o dell'acquedotto di Silvio.
t. t. Piccole porzioni delle prominenze quadrigemini inferiori.
u. Porzione della valvula del Vieussen chiusa dalla sostanza cinerea.
v. v. v. Parte superiore del cervelletto.

FIGURA IV.

Porzione del cervello, tolta fuori del cranio.

a. a. a. Porzione del lobulo anteriore o minore del cervello a sinistra.

b. b. b. Porzione del lobulo anteriore, o minore del cervello a destra.

c. c. Solco e divisione anteriore.

d. d. d. Porzione del lobulo posteriore o maggiore a sinistra.

e. e. Porzione del lobulo posteriore o maggiore a destra; ambedue alquanto tirati infuori.

f. f. Origine midollare interna, e

g. g. ——— midollare esterna de' nervi del primo paio, detti anche olfattorj.

h. h. Corso di essi.

i. i. Protuberanze olivari.

k. k. Sostanza midollare tra i lobi anteriori e posteriori, la quale occupa la fossa di Silvio.

l. l. Strie midollari della commettitura anteriore.

m. m. Nervi tagliati presso la loro congiunzione.

n. Corpo midollare quadrato.

o. Prominenza infundibuliforme, la quale corrisponde alla cavità del ventricolo terzo.

p. p. Prominenze mammillari.

q. Fossa tra il ponte del Varolio, e le prominenze mammillari.

r. r. Origine del quarto paio de' nervi cerebrali, o patetici.

s. Foro cieco anteriore, tra questi nervi e il ponte del Varolio.

t. t. Gambe del cervello per formare il medesimo.

u. u. Piccole fascie midollari trasverse le quali circondano le gambe del cervello.

v. v. Protuberanza annulare del Willis o ponte del Varolio.

w. Solco longitudinale del medesimo.

x. x. Origine del quinto paio de' nervi cerebrali.

y. Foro cieco posteriore tra il ponte e la midolla allungata.

z. Midolla allungata, e suo solco longitudinale anteriore.

a. a. Prominenze piramidali, e

b. b. ——— olivari del Vieussen.

c. c. Nervi glosso-faringei, e

d. d. Vocali o vaghi; gli uni e gli altri provenienti dall' ottavo paio.

FIGURA V.

Cervello e porzione della midolla allungata.

a. a. Emisferi del cervelletto.

b. b. Faccia, o parte superiore del medesimo.

c. c. Solchi lineari maggiori superiori.

d. Processo vermiforme, o lobo superiore.

e. e. Faccia, o parte inferiore del cervelletto.

f. f. Solchi lineari maggiori medj.

g. g. ——— lineari maggiori inferiori.

h. Lobo, o processo vermiforme inferiore medio.

i. i. Lobi, o processi vermiformi inferiori laterali.

k. Porzione della faccia posteriore della midolla allungata.

l. Porzione del quarto ventricolo aperto, detto anche *penna da scrivere*.

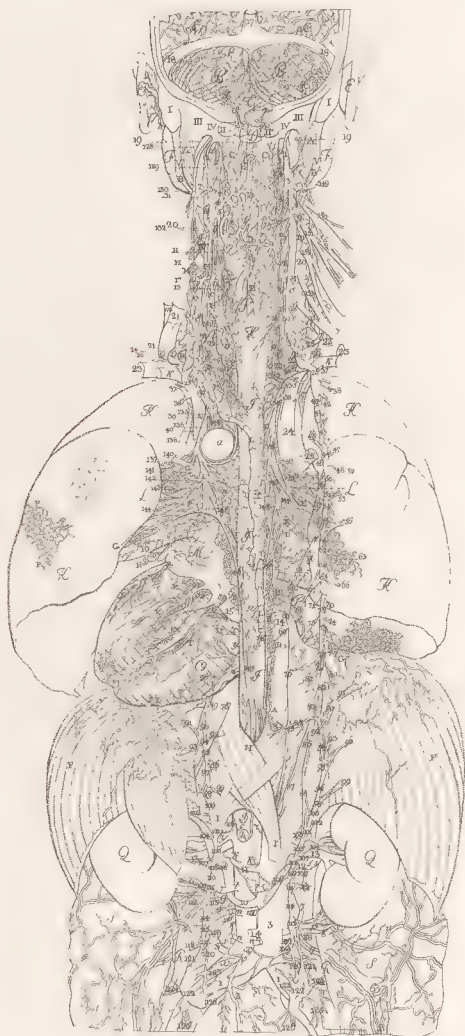

VISCERA Tav. Lm XI

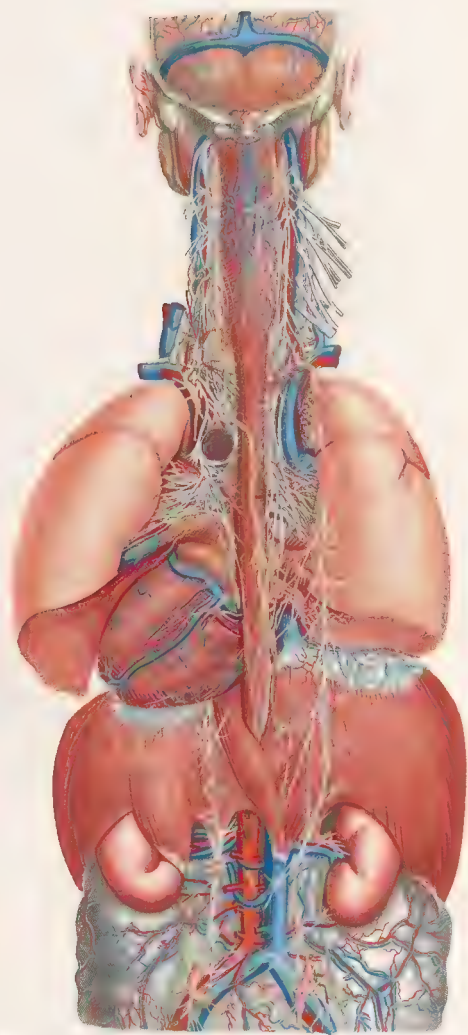

VISCERI

TAVOLA X.

Recisa la parte posteriore del capo e del tronco, questa figura presenta la parte di dietro del cervelletto, della faringe, dell'esofago, de' polmoni e del cuore spogliato del pericardio; come pure mostra la parte di dietro del diaframma de' reni con gli ureteri, del sacco peritoneale; quindi alcuni vasi arteriosi, venosi e linfatici, e specialmente le propagini e il corso de' nervi dell' ottavo paio e dell' intercostale e i loro nessi e relazioni.

OSSA

I. I. Ossa temporali e apofisi mastoidee.
II. II. Porzione dell' osso occipitale, e di lui condili.
III. III. Forami laceri posteriori da' quali passano le vene giugulari interne.
IV. IV. Forami carotici, nè quali entrano le arterie di questo nome.
V. V. Porzione ascendente della mascella inferiore.

ORGANI E GLANDULE

A. A. Piccola porzione di ambedue i lobi posteriori del cervello.
B. B. Porzione di ambedue gli emisferi del cervelletto.
C. Processo vermiforme superiore del medesimo.
D. Midolla allungata e spinale recisa.
E. E. Parte anteriore dell' orecchio.
F. F. Porzione della parotide.
G. G. Faccia posteriore del sacco faringeo.
H. Fine del medesimo, e principio dell' esofago.
I. I. I. Corso del medesimo e processo fino alle code del diaframma.
K. K. K. K. Faccia posteriore de' polmoni.
L. L. Bronchi.
M. Porzione dell'orecchietta, o seno sinistro del cuore.
N. Porzione del ventricolo sinistro.
O. ——— del ventricolo destro.
P. ——— dell' orecchietta o seno destro.
Q. Q. Porzione de' reni.
R. R. Porzione di ambedue gli ureteri.
S. S. S. Porzione del sacco peritoneale de' visceri dell' addome.

MUSCOLI

A. A. Parte posteriore del muscolo biventre della mascella inferiore.
B. B. Piccola porzione del muscolo pterigoideo interno.
C. C. Parte del muscolo costruttore superiore.
D. D. ——— del muscolo costruttore medio, e
E. E. ——— del muscolo costruttore inferiore della faringe.
F. F. Parte posteriore del diaframma.
G. Foro per cui passa la vena cava inferiore.
H. Altro foro che riceve l' esofago.
I. I. Code che formano l'apertura del diaframma, per cui va l' aorta discendente.

ARTERIE

a. Tronco principale dell' aorta, reciso presso la curvatura.
b. b. Tronchi principali della carotide primitiva.
c. c. Loro corso lungo il collo.
d. d. Ingresso della carotide interna per il foro omonimo.
e. e. Tronchi posteriori di ambedue le arterie vertebrali nella cavità del cranio.
f. Loro congiunzione tra il cervelletto e la midolla allungata, e loro piccoli rami spinali posteriori.
g. g. Rami de' medesimi ascendenti sopra gli emisferi del cervelletto, e loro propagini.
h. Tronco principale dell' arteria auriculare posteriore, e sue propagini per l' orecchio esterno a sinistra.
i. i. i. Tronchi faringei superiori, e loro corso e distribuzione per la faccia posteriore della faringe.
k. k. Tronchi principali tagliati d'ambedue le subclavie.
l. Tronco tagliato dell'arteria vertebrale destra.
m. Tronco tagliato dell'arteria scapolare superiore sinistra.
n. n. Tronchi principali della tiroidea inferiore; donde
o. o. Rami faringei posteriori inferiori.
p. p. ——— esofagi, e loro corso.
q. Tronco principale dell' arteria mammaria destra.
r. r. Ramo brachiale superiore proveniente dal medesimo, e sue propagini.
s. s. Tronchi principali brachiali anteriori superiori.
t. t. Tronchi principali brachiali aortici inferiori.
u. Tronco principale dell' arteria esofagea superiore;

v. Tronco principale dell'arteria esofagea inferiore; e loro corso e distribuzione.
x. Tronco principale della coronaria destra del cuore, donde
y. z. Ramoscelli che vanno al ventricolo destro;
a. Ramo anastomotico colla coronaria sinistra; e loro propagini.
b. Continuazione del tronco principale tra ambedue i ventricoli fino alla punta del cuore.
c. d. e. Piccoli tronchi della coronaria sinistra, e loro corso e distribuzione per il ventricolo sinistro.
f. Tronco principale dell'aorta, aperto, ove col nome di ventrale entra nell'addome.
g. Origine dell'arteria celiaca.
h. ——— dell'arteria mesenterica inferiore.
i. i. Arterie emulgenti e loro corso e distribuzione.
k. k. Tronchi principali dell' arteria lombare prima.
l. l. Tronchi principali dell'arteria lombare seconda.
m. m. Tronchi principali dell' arteria lombare terza.
n. n. Tronchi principali dell' arteria lombare quarta; Esse son tutte recise presso l'origine dell'aorta.
o. Tronco principale dell' arteria adiposa o capsulare media e sinistra.
p. p. Tronchi principali dell' arteria adiposa o capsulare inferiore.
q. q. Tronchi principali dell' arteria spermatica, e rami adiposi.
r. r. Tronchi principali dell'arteria ureterica, e rami adiposi.
s. Ramo principale dell' arteria mesenterica inferiore, donde
t. Ramo principale dell' arteria colica sinistra, e
u. Ramo principale dell' arteria colica destra.
v. Ramo principale dell' arteria sacra media.
x. x. Tronchi principali d' ambedue le iliache primitive, i quali provengono dalla divisione dell'aorta.

VENE

1. 1. Iliache primitive.
2. Vena sacra media che va alla iliaca primitiva sinistra.
3. Tronco principale della vena cava inferiore o ascendente.
4. Vena sacra media seconda che va alla vena cava.
5. Tronco principale dell' emorroidale sinistra.
6. Tronco principale della vena colica destra.
7. 7. Vene principali spermatiche.
8. 8. Tronco principale dell' adiposa capsulare inferiore.
9. ——— principale dell'adiposa capsulare media sinistra.
10. Tronco principale della vena lombare seconda.
11. Tronco principale della vena lombare terza.
12. Tronco principale della vena azziga tagliata presso l'origine della cava superiore.
13. 13. Porzione del tronco principale di ambedue le vene emulgenti.
14. Porzione del tronco principale della vena cava inferiore sopra il diaframma presso l'inserzione della medesima nell' orecchietta destra del cuore.
15. Tronco principale della vena coronaria del cuore.
16. 16. 16. 16. Tronchi principali delle vene polmonari presso la loro inserzione nell' orecchietta sinistra del cuore.
17. Porzione del seno longitudinale maggiore della dura madre, e sua divisione; donde
18. 18. Seni laterali, e loro corso.
19. 19. Vene giugulari interne, provenienti dai fori laceri posteriori.
20. 20. Loro corso lungo il collo.
21. Porzione del tronco principale della giugulare esterna sinistra tagliata.
22. Tronco principale della vena vertebrale, lungo l'arteria omonima a destra, tagliato.
23. 23. Tronchi principali della vena subclavia, tagliata.
24. Vena cava superiore o discendente.
25. ——— azziga tagliata presso la sua inserzione nella cava superiore.

VASI LINFATICI

A. A. Tronco linfatico diaframmatico destro lungo la cava inferiore.
B. B. B. Glandule linfatiche esofagee e mediastine posteriori inferiori, e vasi linfatici inferenti ed efferenti.
C. C. Tronchi polmonali posteriori destri, che formano la rete vascolosa sulla faccia posteriore del viscere.
D. D. Glandule linfatiche mediastine posteriori, e
E. E. E. Glandule linfatiche bronchiali destre, alle quali vanno i
F. F. Tronchi linfatici polmonari sinistri, che formano una rete.
G. G. Tronchi linfatici provenienti dal parenchima, che vanno alle
H. H. H. H. Glandule bronchiali.
I. I. I. Tronchi linfatici cardiaci del ventricolo destro, e
K. K. K. Tronchi linfatici cardiaci del ventricolo sinistro del cuore.
L. L. Tronco principale del dutto toracico, ascendente per la cavità del petto.
M. Glandula cervicale media, e
N. ——— cervicale inferiore a sinistra.
O. O. O. Tronchi provenienti dalle medesime, i quali s' impiantano nel dutto toracico.
P. P. Glandule linfatiche esofagee superiori a sinistra.
Q. Q. Tronchi maggiori provenienti dall'articolo superiore sinistro, e dalla glandula cervicale inferiore, i quali vanno nel dutto toracico.
R. Inserzione del dutto toracico nell'angolo della vena giugulare colla subclavia sinistra.

NERVI

NERVO INTERCOSTALE A DESTRA E A SINISTRA

1. 1. Tronci principali provenienti dai fori aortici.
2. 2. Rami vascolari che accompagnano le carotidi interne; donde
3. 3. Gangli cervicali superiori.
4. 4. Tronchi e rami faringei superiori.
5. 5. ——— e rami faringei medj.

6. 6. Tronchi e rami faringei inferiori e quindi plessi e loro propagini.
7. 7. Rami anastomotici col primo e secondo de' cervicali, tagliati.
8. 8. Rami anastomotici coi nervi discendenti interni del nono paio o linguali.
9. 9. Rami anastomotici coi secondi e terzi cervicali.
10. 10. Rami anastomotici coi terzi e quarti cervicali, alcuni de' quali tagliati.
11. 11. Rami vascolari o molli, che accompagnano le carotidi, visibili specialmente a destra.
12. 12. Tronchi principali de' nervi superficiali del cuore, donde
13. 13. Plessi cardiaci superficiali superiori, e loro corso.
14. Ramo esofageo, di qui nascente a destra, e sue propagini.
15. 16. Rami anastomotici tra il cardiaco superficiale e il nervo vocale, provenienti dall' ottavo paio, che circondano l'arteria tiroidea inferiore; e quindi plesso e sue propagini.
17. 17. Rami anastomotici col quinto paio dei cervicali.
18. 18. Rami anastomotici col sesto paio de' medesimi, ambedue tagliati.
19. 19. Altri rami molli, dai quali proviene il plesso cardiaco superficiale, alcuni de' quali involgono l' arteria tiroidea.
20. 20. Tronchi principali de' medesimi intercostali, formanti i gangli cervicali inferiori, e loro ramoscelli che vanno ai plessi cardiaci.
21. 21. Gangli cervicali inferiori congiunti coi superiori.
22. 22. Quindi rami cardiaci, e loro corso a destra.
23. Ganglio cardiaco destro lungo la subclavia, formato dalle propagini superficiali e dai rami del ganglio cervicale inferiore.
24. 24. Rami anastomotici col settimo paio dei cervicali, tagliati.
25. 25. Gangli toracichi primi, che si uniscono coi cervicali inferiori.
26. 26. Rami anastomotici dei medesimi con gli ultimi nervi cervicali, e coi primi dorsali.
27. 27. Rami de' medesimi, dai quali si formano i plessi cardiaci, e le loro anse intorno l'arterie subclavie.
28. 28. Quindi plessi aortici, e loro corso e anastomosi coi ricorrenti vocali, visibili specialmente a sinistra.
29. 30. 31. Tronchi cardiaci, o coronari sinistri, provenienti da' medesimi plessi, scorrenti sopra il ventricolo.
32. 33. 34. Tronchi cardiaci o coronari sinistri e destri e loro corso e propagini tra ambedue i ventricoli.
35. 36. Tronchi cardiaci o coronarj destri, e loro propagini.
37. 37. Rami anastomotici de' primi gangli intercostali del torace coi corrispondenti nervi del dorso, tagliati.
38, 38. Altri rami de'medesimi, che corrispondono ai dorsali.
39. Ramo del ganglio anastomotico dell' ottavo paio col plesso polmonare a sinistra.
40. 40. Continuazione de' tronchi intercostali per formare i secondi gangli del torace.
41. Ganglio secondo toracico-intercostale a destra.
42. Ramo anastomotico col nervo dorsale.
43. Tronco principale del medesimo, da cui proviene il
44. Terzo ganglio intercostale del torace.
45. Rami ascendenti del medesimo, tagliati, che vanno al plesso polmonare.
46. Rami discendenti che vanno al quinto ganglio toracico, donde proviene il grande splannico.
47. 48. Rami anastomotici coi corrispondenti dorsali, tagliati.
49. Rami del medesimo, donde i primordj del grande splannico, e suo piccolo tronco reciso.
50. Continuazione del tronco principale intercostale, donde
51. Quarto ganglio toracico.
52. Ramo anastomotico colle prime propagini del grande splannico.
53. Ramo anastomotico coi dorsali corrispondenti, tagliato.
54. Continuazione del tronco principale intercostale.
55. Quindi quinto ganglio toracico.
56. Ramo anastomotico coi corrispondenti dorsali.
57. Quindi tronco principale formante la seconda radice del grande splannico.
58. Ramo anastomotico col tronco tagliato proveniente dalle prime radici del nervo splannico.
59. Rami esofagei inferiori aortici appartenenti al medesimo, tagliati.
60. Continuazione del medesimo tronco e sua anastomosi colla terza radice del nervo splannico.
61. Continuazione del tronco principale intercostale; donde
62. Sesto ganglio toracico.
63. Rami anastomotici, che vanno ai corrispondenti dorsali.
64. Continuazione del tronco principale intercostale; donde
65. Settimo ganglio toracico.
66. Ramo anastomotico coi corrispondenti dorsali.
67. Quindi tronco principale che va a formare la terza radice del grande splannico.
68. Anastomosi del medesimo colla seconda radice del nervo splannico.
69. Rami esofagei inferiori e aortici recisi, appartenenti al medesimo.
70. Ramoscello intercostale anastomotico con altri dorsali corrispondenti, tagliato.
71. Ramoscello aortico e intercostale, parimente tagliato.
72. Continuazione del tronco principale per formare l'
73. Ottavo ganglio toracico.
74. Ramo anastomotico del medesimo coi corrispondenti dorsali.
75. Tronco principale appartenente al medesimo, per produrre la quarta radice del grande splannico.
76. 76. Anastomosi coi precedenti; e quindi il grande splannico e suo ingresso nella cavità dell'addome.

77. Ramo intercostale proveniente dal medesimo ganglio, in comunicazione coi corrispondenti dorsali, reciso a destra.
78. Continuazione del tronco principale intercostale a destra; donde
79. Nono ganglio toracico.
80. Rami anastomotici coi corrispondenti dorsali.
81. Rami de' quali si formano le prime radici dello splannico minore.
82. Tronco maggiore intercostale per formare la seconda radice del medesimo.
83. 84. Rami del medesimo provenienti dal tronco principale, e quindi plesso.
85. Rami anteriori provenienti dallo splannico minore, tagliati.
86. Tronco principale del piccolo nervo splannico, e sua divisione.
87. Tronco anastomotico col maggiore splannico.
88. Tronco che va alla glandula soprarenale e al rene.
89. 89. Continuazione del tronco principale intercostale per formare i gangli di ambedue i lati.
90. 90. Decimo ganglio toracico, specialmente visibile a destra.
91. 91. Rami tagliati anastomotici coi corrispondenti dorsali.
92. 92. Rami aortici intercostali tagliati.
93. 93. —— altri tagliati anastomotici coi corrispondenti dorsali.
94. 94. Continuazione del tronco principale intercostale; donde
95. 95. Undecimo ganglio toracico.
96. 96. Rami anastomotici coi corrispondenti dorsali a destra, e anteriori a destra tagliati.
97. 97. Continuazione del tronco principale intercostale per formare il
98. 98. Duodecimo ganglio toracico, visibile specialmente a sinistra.
99. 99. Rami del medesimo anastomotici coi dorsali a destra e con gli aortici a sinistra.
100. 100. Continuazione del tronco principale intercostale destro e sinistro e loro discesa nella cavità dell' addome.
101. Primo ganglio lombare.
102. 102. Rami anastomotici coi corrispondenti lombari.
103. 103. Rami aortici addominali; gli uni e gli altri recisi.
104. 104. Rami anastomotici coi renali dello splannico minore tagliati soltanto a sinistra, e loro propagini a destra.
105. 105. Continuazione del tronco principale intercostale; donde
106. 106. Secondi gangli lombari.
107. 107. Rami anastomotici coi corrispondenti lombari.
108. 108. Tronchi, donde le radici del mesenterico inferiore.
109. 109. Altri rami anastomotici coi corrispondenti lombari.
110. 110. Continuazione di ambedue i tronchi principali, da' quali
111. 111. Terzi gangli lombari.
112. 112. Rami anastomotici coi corrispondenti lombari.
113. Ramo aortico inferiore a sinistra.
114. 114. Continuazione del tronco principale intercostale; donde
115. 115. Quarti gangli lombari.
116. Ramo ascendente che va al plesso mesenterico inferiore a sinistra; e quindi
117. 117. Plesso mesenterico.
118. 118. Rami anastomotici coi corrispondenti lombari.
119. 119. Tronchi principali, dai quali ha origine il plesso ipogastrico superiore di ambedue i lati, e quindi concorrenza alla formazione de' gangli sacro-lombari.
120. 120. Continuazione de' tronchi principali intercostali, donde i gangli.
121. 121. Rami anastomotici con gli ultimi nervi lombari e coi primi sacri; donde
122. 122. Gangli maggiori sacro-lombari.
123. 123. Piccoli tronchi di essi; donde plessi ipogastrici superiori, anastomosi e corso lungo i vasi iliaci.
124. 124. Rami anastomotici coi primi nervi sacri corrispondenti.
125. 125. Rami anastomotici con altri corrispondenti nervi sacri.
126. 126. Rami che concorrono a formare i plessi ipogastrici inferiori o emorroidali.

NERVI ACCESSORJ DEL WILLIS.

127. 127. Tronchi principali nella cavità del cranio.
128. 128. I medesimi provenienti dai forami laceri insieme colle vene giugulari interne.
129. 129. Ramo anastomotico col ganglio cervicale superiore a sinistra.
130. Continuazione del tronco principale a sinistra, tagliato.

NERVI LINGUALI DEL NONO PAIO

131. 131. Tronchi discendenti interni del collo nella parte interna dell' angolo della mascella inferiore, appartenenti ai linguali, e loro anastomosi coi gangli cervicali superiori intercostali.
132. 132. Loro corso e progresso.

NERVI DELL' OTTAVO PAIO O VAGHI

133. Egresso del tronco principale dell' ottavo paio dalla cavità del cranio insieme colla giugulare interna a destra.
134. Corso del medesimo lungo il collo tra la giugulare e la carotide dalla medesima parte.
135. 135. Di nuovo tronchi visibili nella cavità del torace, e loro propagini.
136. Tronco principale polmonare anteriore a sinistra.
137. 137. Tronchi principali ricorrenti vocali, il destro dei quali scorre superiormente intorno alla subclavia, il sinistro inferiormente intorno l'aorta.
138. 138. Tronchi principali polmonari posteriori o pneumo-gastrici.
139. 139. Tronchi esofagei, e loro plessi, corso e propagini a destra.
140. Tronchi polmonari anteriori, dai quali formasi il plesso polmonare sinistro.

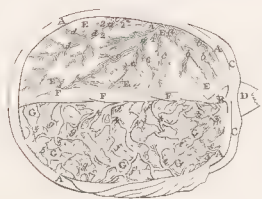

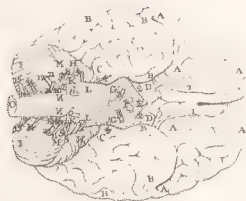

TAVOLA PARTICOLARE

FIG. I.

FIG. II.

FIG. V.

FIG. III.

FIG. IV.

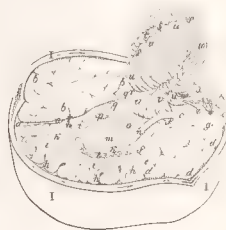

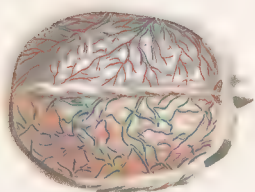

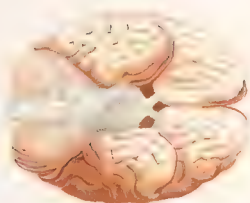

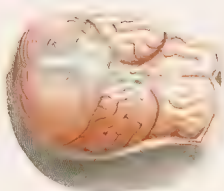

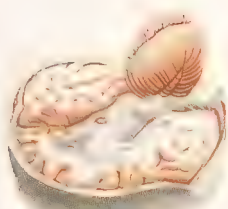

141. Tronchi principali del medesimo, che prendono la forma di gangli.
142. 142. Tronchi e rami polmonari superiori.
143. 143. Tronchi e rami polmonari medj.
144. 144. ——— e rami polmonari inferiori, plessi e ramoscelli per il parenchima de' polmoni.
145. 145. Tronchi e rami esofagei medj plessi e propagini.
146. 146. Continuazione e corso di tronchi principali del nervo dell'ottavo paio lungo l'esofago; e quindi
147. 147. Plessi esofagei inferiori e loro discesa alla cavità dell'addome.

NERVI CERVICALI

148. 148. Nervi sottoccipitali, tagliati ai fori condiloidei posteriori.
149. Nervo cervicale primo.
150. —— cervicale secondo.
151. —— cervicale terzo.
152. —— cervicale quarto.
153. —— cervicale quinto.
154. —— cervicale sesto; tutti tagliati a destra.

TAVOLA PARTICOLARE XI.

FIGURA I.

Questa figura presenta l'emisfero destro coperto dalla dura madre, e il sinistro vestito soltanto dalla pia madre e i loro vasi sanguigni.

OSSA

A. A. A. A. Porzione degli ossi del cranio tagliato.
B. Seno frontale aperto.
C. C. Archi sopraciliari.
D. Porzione degli ossi nasali.

MEMBRANE E VISCERI

E. E. E. E. E. Dura madre che involge l'emisfero sinistro cerebrale, inviluppata da' vasi sanguigni.
F. F. F. Dura madre tagliata lungo il seno longitudinale a destra.
G. G. G. G. G. Pia madre che involge tutto l'emisfero cerebrale destro.

ARTERIE

ARTERIA MENINGEA O SPINOSA A SINISTRA

a. a. a. Tronchi principali della medesima.
b. b. b. Tronchi e rami meningei anteriori.
c. c. c. c. Tronchi e rami meningei medj.
d. d. d. Tronchi e rami meningei posteriori e loro corso.

ARTERIA CAROTIDE INTERNA A DESTRA

e. e. e. Tronchi e rami cerebrali anteriori.
f. f. f. f. Tronchi e rami cerebrali medj.
g. g. g. Tronchi e rami cerebrali posteriori di qui nascenti e loro corso.

VENE

VENE MENINGEE O SPINOSE A SINISTRA

1. 1. Vene meningee anteriori e medie.
2. 2. 2. Vene meningee posteriori, e loro corso insieme coi vasi arteriosi.

VENE CEREBRALI A DESTRA

3. 3. 3. Vene cerebrali anteriori.
4. 4. 4. 4. Vene cerebrali medie.
5. 5. 5. Vene cerebrali posteriori, e loro corso al seno longitudinale superiore.

FIGURA II.

Questa figura mostra la faccia inferiore del cerebro, e quindi il nodo midollare, il cervelletto, la midolla allungata da essi procedente.

CEREBRO

A. A. A. A. A. A. Lobi anteriori.
B. B. B. B. B. B. Lobi medj.
C. C. C. C. Lobi posteriori del medesimo, spogliati della pia meninge.
D. D. Scissura maggiore di Silvio.
E. Eminenze coniche dell'infundibolo.
F. Eminenze mammillari.
G. G. Bracci del cerebro che formano il ponte del Varolio.

CERVELLETTO

H. H. Faccia anteriore del lobo superiore.
I. I. —————— inferiore del medesimo, spogliato della pia meninge.
K. K. Gambe del cervello che producono il ponte del Varolio.

TUBEROSITA' ANNULARE O PONTE DEL VAROLIO

L. L. Faccia anteriore del medesimo.

MIDOLLA ALLUNGATA E SPINALE

M. M. Eminenze, o corpi olivari.
N. N. Corpi piramidali del medesimo.
O. Origine della midolla spinale tagliata.

NERVI

NERVI CEREBRALI DA AMBE LE PARTI

1. 1. Nervi del primo paio, ossia olfattorj;
2. 2. —— del secondo paio, ossia ottici;
3. 3. —— del terzo paio, o motori comuni;
4. 4. Nervi del quarto paio, o patetici;
5. 5. —— del quinto paio, o trigemini;
6. 6. —— del sesto paio o motori esterni.
7. 7. Nervi del settimo paio o acustici e loro divisione.

8. 8. Nervi della dura propagine, o piccoli simpatici.
9. 9. Nervi della propagine molle o dell'uditorio interno.
10. 10. Nervi dell'ottavo paio o vaghi, e loro divisione.
11. 11. Nervi glosso-faringei.
12. 12. —— pneumo-gastrici o medj simpatici.
13. 13. Nervi del nono paio o ipoglossi;
14. 14. —— del decimo paio o sottoccipitali.
15. 15. Primo paio de' nervi cervicali.

FIGURA III.

Mostra questa figura il cervello alla base, onde apparisca tutta la sua mole, e l'origine o uscita de'nervi.

OSSA

I. I. Capo tagliato intorno al vertice.
II. II. II. Lamine esterne.
III. III. III. Lamine interne.
IV. IV. Sostanza diploica, o spungiosa.
V. Porzione aperta del seno frontale.

CERVELLO

a. a. a. a. a. a. a. a. Base de' lobuli del cerebro della parte anteriore a destra e a sinistra, detti anche minori.
b. b. b. b. b. b. Base de' lobuli detti posteriori o maggiori.
c. Prominenza infundibuliforme.
d. d. Protuberanze mammillari.
e. Foro cieco anteriore tra le gambe del cerebro e il ponte del varolio.
f. Porzione del processo midollare o della gamba destra del cervello.
g. g. g. g. Cervelletto, e suoi solchi o strati concentrici;
h. h. Lobuli superiori interni del medesimo, e
i. Lobulo superiore esterno a sinistra, i quali tutti son chiamati anche processi vermiformi.
k. k. Porzione de' processi midollari, o braccia del cervelletto, che concorrono a formare il ponte insieme colle gambe del cervello.
l. l. Protuberanze annulari ossia ponte del varolio.
m. Solco per cui passa l' arteria basilare.
n. Midolla allungata e quindi spinale tagliata.
o. Solco longitudinale anteriore del medesimo.
p. p. Prominenze piramidali.
q. q. ———— olivari appartenenti al medesimo.
r. Foro cieco posteriore.

NERVI

1. 1. Nervi olfattorj o del primo paio.
2. 2. —— ottici o del secondo paio; ambedue tagliati presso l' origine.
3. 3. Nervi motori comuni o del terzo paio, tagliati presso l'origine dei processi midollari del cervello.
4. 4. Nervi patetici, o del quinto paio tagliati presso l' origine.
5. 5. Nervi trigemini o del quinto paio provenienti dai processi midollari del cerebro.
6. 6. Porzione anteriore, o minore.
7. 7. ——— posteriore, o maggiore.
8. 8. Nervi abduttori, o motori esterni degli occhi (ossia sesto paio) i quali escono dalla base dei corpi piramidali.
9. 9. Nervi acustici o del settimo paio, tra il ponte del varolio, e la midolla allungata, i quali escono con origine distinta.
10. 10. Porzione dura o faciale del medesimo.
11. 11. ——— molle o acustica.
12. 12. Nervi vaghi o dell' ottavo paio provenienti dalla midolla allungata tra i corpi olivari.
13. 13. Nervi glosso-faringei, provenienti dal medesimo ottavo paio, donde anche i
14. 14. Nervi vocali.
15. 15. —— ipoglossi o linguali, cioè del nono paio, tra i corpi piramidali e olivari, provenienti dalla midolla allungata.
16. 16. Nervi sottoccipitali, o del decimo paio, che nascono da ambedue gli strati della midolla spinale.
17. 17. Nervi cervicali primi.
18. 18. —— accessori del Villis, e loro corso ascendente all' ottavo paio da ambedue le parti.

FIGURA IV.

Questa figura mostra il cervello alla base, insieme con quello che segue; cioè

OSSA

I. I. I. Parte superiore del cranio tagliato.

CERVELLO E PARTE DELLA DURA MADRE

a. a. Parte posteriore del processo falcato della dura meninge, tagliato alla base tra i due emisferi del cervello.
b. b. b. Lobulo posteriore o maggiore del cervello.
c. c. Lobulo anteriore o minore; ambedue a destra.
d. d. d. Lobulo anteriore o minore a sinistra.
e. Divisione tra il lobulo anteriore e posteriore di questa parte dietro la fossa di silvio.
f. f. Radici midollari del nervo olfattorio.
g. Prominenze olivari.
h. h. h. h. Sostanza esteriore o corticale.
i. i. i. Sostanza interiore alba, o midollare del lobulo posteriore, ove si vedono anche i vasi sanguigni.
k. k. Base del ventricolo laterale sinistro aperta.
l. Estremità inferiore del plesso coroideo.
m. Tubercolo del talamo del nervo ottico.
n. Nervo ottico di qui nascente, e sua anastomosi col destro omonimo.
o. Processo midollare o gamba dell' emisfero cerebrale sinistro per formare il ponte del varolio.
p. Glandula pineale insieme coi peduncoli, o processi midollari.
q. q. Prominenze quadrigemini, altrimenti dette natiche e testicoli.
r. Valvula del vieussen.
s. s. s. Emisfero destro del cervelletto.
t. Processo vermiforme superiore del medesimo.

u. u. *u. u.* Emisfero sinistro, e circonvoluzioni di ambedue gli emisferi, concentriche e lineari.
v. v. Processo midollare, o braccio sinistro del medesimo cervelletto per formare il ponte del varolio.
w. Origine dell' ottavo paio, o del vago sinistro.
x. Faccia posteriore della midolla allungata, e principio della spinale.
y. Protuberanze del medesimo olivare.
z. Nervo ipoglosso, o linguale o del nono paio.
* Nervo sottoccipitale, o del decimo paio, ambedue provenienti dai cerebrali.

FIGURA V.

Questa figura mostra la base del cranio coperta dalla dura meninge e l' uscita de' nervi pei fori del cranio.

OSSA DEL CRANIO

A. A. A. A. Le medesime tagliate alla base.
B. Seno frontale aperto.
C. Porzione dell' ossa nasali.

MEMBRANE, ORGANI E GLANDULE

D. D. Fosse anteriori;
E. E. —— medie;
F. F. —— posteriori; coperte dalla dura meninge.
G. Porzione della gran falce nascente dalla dura meninge, all' apofisi del cristagallo (cresta di gallo).
H. Porzione della falce minore.
I. I. Porzione de' seni trasversali.
K. ——— della palpebra superiore.
L. ——— dell' occhio.
M. Glandula lacrimale dalla parte destra;
N. Porzione della midolla allungata tagliata.

MUSCOLI

MUSCOLI DELL' OCCHIO DESTRO

O. Muscolo elevatore della palpebra superiore.
P. Muscolo obliquo maggiore, o trocleatore maggiore.
Q. Muscolo obliquo minore, o trocleatore minore.
R. Muscolo retto superiore, o elevatore.
S. ——— retto inferiore, o depressore.
T. ——— retto interno, o adduttore.
U. ——— retto esterno, o adduttore.

ARTERIE

a. Tronco principale dell' arteria carotide interna sinistra.
b. Tronco principale dell' arteria carotide interna destra, presso la sella turca.
c. Tronco principale della medesima e recisione nella cavità del cranio.
d. Tronco principale dell' arteria lacrimale di qui nascente, e suo corso.
e. Tronco principale dell' arteria ottalmica, quindi nascenti, e sue divisioni.
f. Tronco e rami etmoidali tagliati.
g. Tronco e rami nasali, e loro corso.
h. Tronco e rami sopraorbitali quindi nascenti, tagliati.

VENE

1. 1. 1. 1. 1. 1. 1. 1. Vene principali cerebrali tagliate.
2. Seno longitudinale superiore.
3. ——— retto, tagliato.

NERVI

NERVI CEREBRALI DALLA PARTE SINISTRA

1. Porzione del primo paio, ovvero olfattori tagliato.
2. Porzione del secondo paio, ovvero ottico, tagliato.
3. ——— del terzo paio, o motori comuni.
4. ——— del quarto paio, o patetici.
5. ——— del quinto paio, o trigemini.
6. ——— del sesto paio, o motore esterno.
7. ——— della propagine molle;
8. ——— della propagine dura del settimo paio;
9. ——— glosso-faringeo;
10. ——— del vago, o medio simpatico, dell'ottavo paio.
11. Porzione del nono paio o ipoglosso, tagliato.

I MEDESIMI NERVI A DESTRA

12. Tronchi principali del primo paio o olfattorj, tagliati.
13. Porzione del tronco principale del secondo paio, e suo corso.
14. Tronco principale del terzo paio.
15. Tronchi e rami per il muscolo retto inferiore, e loro corso.
16. Tronco principale del quarto paio.
17. Tronco e rami per il muscolo obliquo superiore, e loro corso.
18. Tronco principale del quinto paio o trigemino.
19. Porzione gangliforme, o semilunare del medesimo, e triplice divisione.
20. Tronco principale del nervo ottalmico del Willis;
21. Tronchi nasali;
22. ——— lacrimali;
23. ——— faciali quindi nascenti, e loro corso.
24. Tronco principale del nervo mascellare superiore del medesimo quinto paio, e ingresso nel foro rotondo.
25. Tronco principale del nervo mascellare inferiore del medesimo quinto paio, e suo ingresso nel foro ellittico.
26. Tronco principale del sesto paio o motore esterno.
27. Tronco e rami del medesimo per il muscolo retto esterno, e suo corso.
28. Tronco principale della propagine molle;
29. ——————— della propagine dura del settimo paio.
30. Tronco principale del nervo glosso-faringeo.
31. Tronco principale del nervo vago dell'ottavo paio, e loro ingresso nel foro lacero posteriore.
32. Tronco principale del nono paio, o ipoglosso, e suo ingresso nel foro condiloideo anteriore.

VISCERI

TAVOLA XI. (*)

Questa figura presenta l'addome aperto, gl'intestini e i visceri chiliopatici, e più cose da esso coperte.

CARTILAGINI

I. Parte anteriore della cartilagine dell'ottava costa.
II. ———————————— della nona.
III. ———————————— della decima.

VISCERI

A. Porzione del lobo destro maggiore del fegato.
B. ———————— sinistro.
C. Vestigio della vena ombellicale, ossia ligamento sospensorio tra ambedue.
D. D. Faccia anteriore del ventricolo.
E. E. E. E. Epiploon maggiore, ossia rete.
F. F. F. F. Intestini tenui, coperti dalla rete.
G. G. G. G. Parte de' medesimi spogliata della rete.
H. Origine dell'intestino cieco.
I. Piccola fascia ligamentosa anteriore del medesimo.
K. K. Porzione dell'intestino colon trasverso coperto dalla rete.
L. L. Porzione dell'intestino colon sinistro, e sue epiploiche appendici.
M. Piccola fascia ligamentosa anteriore dello stesso.
N. Fine dell'intestino colon, e sue appendici epiploiche, e fascetta ligamentosa anteriore del medesimo, e principio del retto.
O. O. Fondo superiore della vescica orinaria voltato alquanto al dinanzi.
P. P. Avanzi di ambedue le arterie ombellicali, che qui divengono i ligamenti laterali della vescica.
Q. Avanzi dell'uraco, i quali forman qui il ligamento superiore del medesimo.

ARTERIE

a. Tronco principale della coronaria inferiore, o gastro-epiploica sinistra, e suo corso lungo la gran curvatura dello stomaco; quindi
b. c. d. e. Tronchi e rami gastro-epiploici per la faccia anteriore del ventricolo.
f. Tronco principale dell'arteria epiploica sinistra; donde
g. h. i. k. Tronchi e rami epiploici e loro propagini.
l. Tronco epiploico medio, e suo corso.
m. Tronco principale dell'arteria epiploica destra; donde
n. o. p. Tronchi e rami epiploici, e loro propagini.

VENE

1. Tronco principale della vena epiploica destra.
2. Tronco principale della vena epiploica media; e
3. Tronco principale della vena epiploica sinistra, lungo le arterie omonime scorrenti.
4. 5. 6. 7. Piccoli tronchi gastro-epiploici; donde
8. Tronco principale della vena gastro-epiploica o coronaria inferiore scorrente lungo la gran curvatura dello stomaco.

VASI LINFATICI

A. B. C. Tronco epiploico destro; donde
D. Tronco epiploico principale, e suo corso lungo i vasi sanguigni del medesimo nome.
E. Glandula gastro-epiploica, a cui va il medesimo tronco.
F. G. H. Piccoli tronchi epiploici sinistri, donde
I. Tronco principale epiploico, scorrente lungo i vasi sanguigni della medesima parte.
K. Glandula gastro-epiploica; a cui vanno
L. M. N. Altri tronchi gastro-epiploici lungo i vasi sanguigni, donde
O. P. Q. Tronco principale gastro-epiploico, scorrente lungo i vasi coronarj inferiori.

(*) Questa tavola è rappresentata per metà dell'adulto.

Visceri Tav. V

VISCERI Tav. In XI

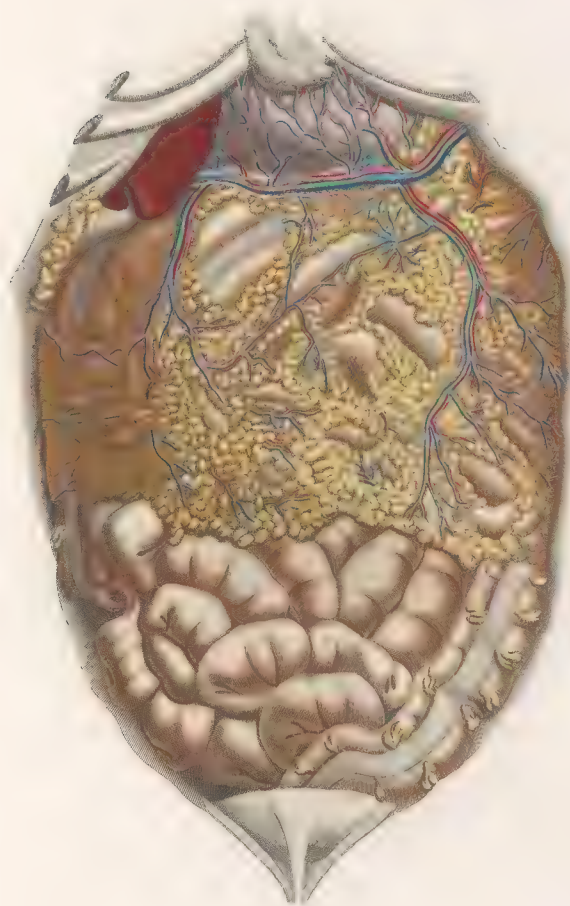

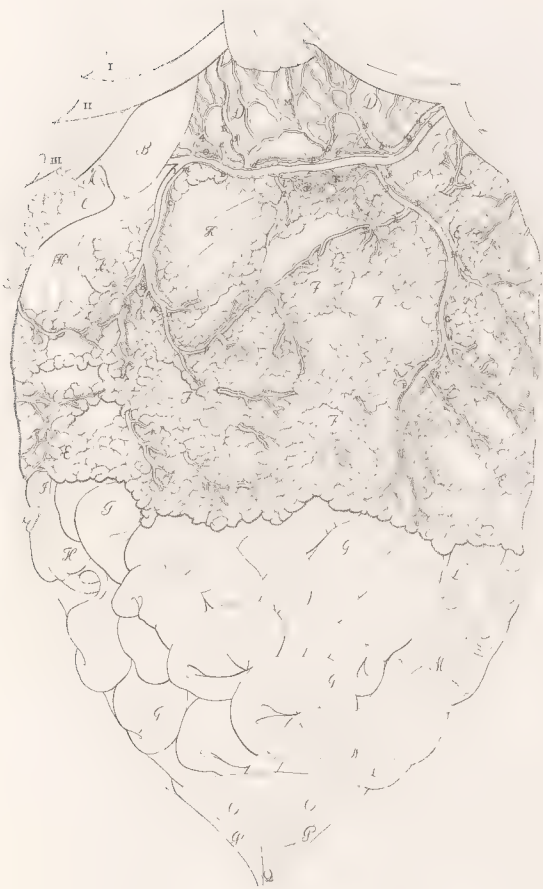

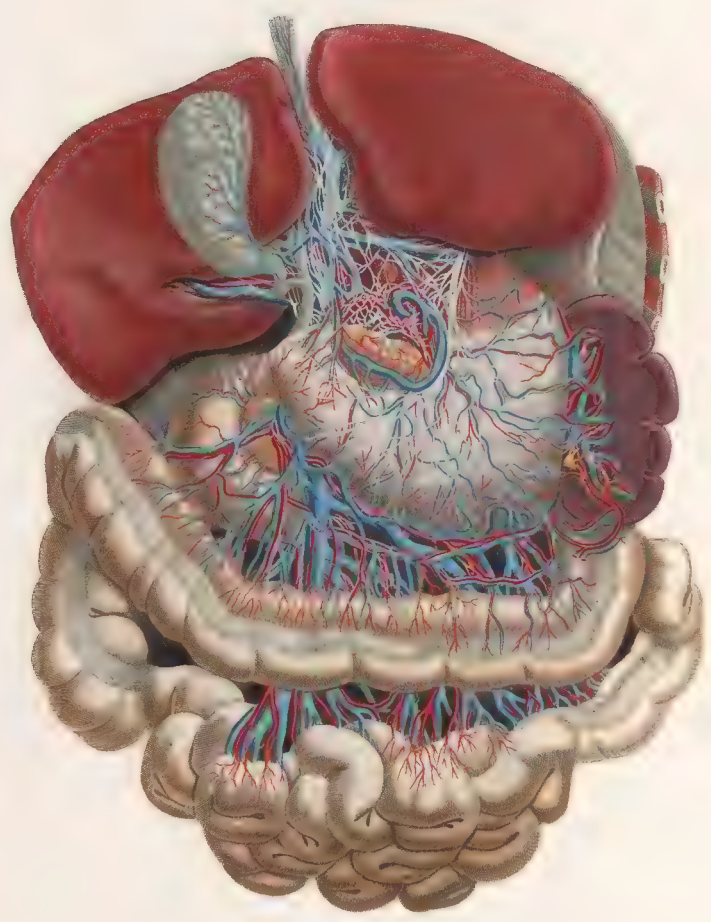

VISCERI

TAVOLA XII.

I medesimi visceri chilopoietici, rimossi dal loro posto naturale son presentati da questa figura, onde a prima vista veduti il plesso colico, e le sue propagini al fegato non che porzione dei nervi dell'ottavo paio.

OSSI

L. L. L. Avanzi di alcune coste della parte sinistra.

VISCERI

A. Piccola porzione del diaframma a sinistra.
B. Porzione del ligamento coronario sinistro del fegato.
C. Porzione del ligamento sospensorio del medesimo, e inserzione del solco longitudinale del medesimo viscere.
D. Porzione del ligamento coronario destro.
E. E. E. Faccia concava del lobo maggiore del fegato.
F. Porzione del lobo di spigelio.
G. G. G. Faccia concava del lobo sinistro del fegato.
H. Dutto escretore del medesimo, ossia epatico.
I. I. I. Vescichetta del fiele.
K. Dutto escretore, o cistico e sua anastomosi coll'epatico.
L. Dutto coledoco proveniente da ambedue, e suo corso.
M. M. Parte e faccia concava della milza.
N. Parte media del pancreas.
O. Altra porzione della stessa glandula o capo, che poggia sull' intestino duodeno.
P. P. P. Faccia anteriore del ventricolo.
Q. Parte superiore o posteriore del medesimo.
R. Parte inferiore o destra.
S. S. S. Porzione dell' intestino duodeno.
T. T. Porzione destra dell' intestino colon, e sua piccola fascia ligamentosa longitudinale anteriore.
U. U. U. Porzione trasversale dell' intestino colon, e sua piccola fascia ligamentosa.
V. V. V. Porzione dell' intestino digiuno ed ileo.

ARTERIE

ARTERIA COLICA

a. Tronco principale lungo il margine superiore e medio del pancreas, e sua triplice divisione.
b. Tronco principale dell' arteria epatica; donde
c. Porzioncella dell' arteria gastro-epiploica destra, e
d. Piccolo tronco e rami pancreatici destri.
e Continuazione del tronco principale epatico fino al fegato; donde
f. Tronco e rami che vanno alla vescichetta del fiele; e
g. Tronco e rami che vanno al ligamento sospensorio del fegato.
h. Di nuovo apparisce il tronco principale dell' arteria gastro-epiploica, e suo corso.
i. Tronco e rami epiploici destri; donde
k. Tronco e rami che vanno al duodeno.
l. Tronco colico trasverso destro, e sua divisione, donde
m. Tronco e rami colici trasversi destri.
n. Tronchi e rami colici trasversi medj, e loro propagini.
o. Tronco principale dell' arteria coronaria destra; donde
p. q. r. s. Propagini e ramoscelli posteriori per la faccia anteriore del ventricolo; e
t. Tronco e rami colici trasversi, e loro propagini.
u. Anastomosi della suddetta coronaria colla coronaria inferiore splenica.
v. Porzione del tronco principale dell' arteria coronaria dello stomaco, presso la sua origine dalla colica; quindi
w. Tronco e rami cardiaci superiori.
x. Tronco e rami cardiaci inferiori; e
y. Tronco e rami gastro-pancreatici.
z. Porzione del tronco principale dell'arteria splenica, che esce dalla celiaca, e va alla faccia posteriore dello stomaco.
a. Apparisce di nuovo presso la linea; quindi
b. Tronco splenico superiore.
c. Tronco splenico medio, e
d. Tronco splenico inferiore, che vanno tutti al parenchima del fegato.
e. Tronco e rami brevi superiori.
f. g. Tronco e rami brevi medj, e
h. Tronco e rami brevi inferiori, che vanno per la faccia anteriore del ventricolo.
i. Tronco principale della gastro-epiploica sinistra appartenenti alla medesima splenica, e sua divisione; donde
k. Tronco e rami coronarj inferiori.
l. m. Tronchi e rami colici trasversi sinistri.
n. o. p. q. r. s. t. u. v. w. x. y. z. Propagini e ramoscelli dell' arteria mesenterica superiore tra il colon trasverso, e gli intestini tenui quindi provenienti.

VENE

1. 2. 3. 4. Tronchi venosi mesenterici, provenienti dagli intestini detti tenui, e loro progresso sotto il colon trasverso.
5. 6. 7. Di nuovo appariscono tra il suddetto colon e il ventricolo.
8. Tronco principale ileo-colico; donde
9. Vena mesenterica superiore, procedente dietro l'orifizio inferiore o destro del ventricolo.
10. Tronco principale della vena gastro-colica.
11. Tronco principale della vena gastro-epiploica.
12. Tronco principale della vena gastrica o coronaria inferiore, a destra.
13. Tronco principale della vena gastro-colica o coronaria inferiore a sinistra.
14. 15. 16. Tronchi e rami venosi brevi; procedenti dalla faccia anteriore del ventricolo, i quali vanno alla vena splenica.
17. Piccola porzione del tronco principale della vena splenica.
18. Tronco principale della gastrica, o coronaria superiore, che va quindi alla splenica e alla vena porta.
19. Tronco principale della vena epato-cistica, che quindi va alla vena porta.
20. Piccola porzione del tronco principale della vena porta, la quale sorge dalle suddette, ed è coperta dal plesso celiaco. Quindi divisione della stessa vena: cioè
21. Tronco proprio, che va al lobo destro del fegato.
22. Tronco proprio cha va al lobo sinistro del medesimo.
23. Continuazione del tronco principale, e sua nuova divisione: donde
24. Tronco che va al lobo del fegato dello spigelio.
25. Tronco, che va al lobo sinistro.
26. Tronco che va al destro.

VASI LINFATICI

A. A. Tronchi splenici superiori e che di qui escono; non che
B. B. Tronchi splenici medj, e
C. C. Tronchi splenici inferiori; che quindi vanno alla
D. Glandula splenica superiore, e
E. Glandula splenica inferiore.

NERVI

NERVI DELL' OTTAVO PAIO O VAGHI

1. Tronco principale stomatico, proveniente dal plesso esofageo anteriore e diretto alla cavità dell'addome.
2. 3. Tronchi e rami del medesimo, che si anastomizzano col plesso epatico e stomatico, e sue propagini.
4. 5. Tronchi e rami stomatici anteriori superiori; e
6. 7. Tronchi e rami stomatici anteriori medj, serpeggianti per la faccia anteriore del ventricolo.
8. Continuazione del tronco principale lungo la curvatura dello stomaco.
9. 10. Tronchi e rami stomatici anteriori, che vanno all'orifizio inferiore del ventricolo.

PLESSO CELIACO

11. 12. Plesso gangliforme, o celiaco che va intorno l'arteria celiaca, e sua moltiplice divisione.
13. Plesso gangliforme, o plesso splenico, che abbraccia l'arteria splenico, e passa sotto lo stomaco: donde
14. 15. Tronchi e rami, anastomotici col plesso esofageo dell'ottavo paio, e loro propagini.
16. 17. 18. Tronchi principali splenici appartenenti al medesimo plesso, che vanno alla linea lungo i vasi sanguigni omonimi.
19. 20. 21. Tronchi e rami dello stomaco provenienti da' suddetti, lungo i vasi brevi.
22. Tronco e rami coronarj inferiori, splenici, o gastro-epatici, lungo la curvatura dello stomaco.
23. Plesso gangliforme, o stomatico, che cinge l'arteria coronaria superiore, quindi
24. 25. Tronchi e rami anastomotici col plesso stomatico, provenienti dall'ottavo paio e splenico, e loro propagini.
26. Plesso maggiore gangliforme epatico, che abbraccia l'arteria omonima, e sua divisione: cioè
27. 28. Tronchi e rami, che vanno ai plessi stomatici sopraddetti.
29. 30. Tronchi e rami epatici, che vanno al lobo sinistro del fegato, e loro anastomosi con gli epatici dell'ottavo paio.
31. Plesso epatico sinistro, e sua divisione: donde
32. 33. 34. Tronchi e rami, che vanno al lobo sinistro del fegato.
35. Continuazione del plesso epatico sinistro per il solco longitudinale del fegato e sua divisione.
36. 37. Tronchi e rami che vanno al lobo destro.
38. 39. Tronchi e rami che vanno al lobo sinistro, e loro distribuzione.
40. Porzione del plesso epatico destro.
41. Plesso coledoco, che avvolge il detto omonimo: donde
42. 43. Tronchi e rami cistici nascenti.
44. Piccolo plesso epatico, proveniente dal medesimo plesso coledoco, e progresso per il solco destro del fegato; quindi
45. 46. Tronchi e rami, che vanno per il lobo destro di questo viscere.
47. Plesso gastrico-pancreatico destro; donde
48. Tronco e rami coronarj superiori, e loro propagini ed anastomosi coll'ottavo paio.
49. Tronco gastro-epiploico destro, tra la maggior curvatura dello stomaco e la testa del pancreas, e sua divisione; donde
50. Tronco e rami gastro-epiploici destri.
51. Tronco e rami colici trasversi destri.
52. Tronco e rami medj, e loro ramoscelli.
53. Tronco e rami coronarj o gastrici inferiori destri, e loro ramoscelli serpeggianti per la faccia anteriore del ventricolo, e anastomosi colle propagini dell'ottavo paio.
54. Altre anastomosi de' medesimi co' gastro-splenici, lungo la curvatura dello stomaco.

F. Xi.


VISCERI Tav. XIII Lin.

FIG. II.

FIG. III.

FIG. I.

FIG. IV.

FIG. V.

Antonio Serantoni disegnò inc. e colorì
VISCERI

TAVOLA XIII.

FIGURA I.

Pancreàs nel modo in cui risiede; e suoi vasi sanguigni e nervi, non che alcune parti con cui è unito.

VISCERI

A. Porzione del diaframma prossimo alla colonna vertebrale.
B. Esofago tagliato nell' addome.
C. Piccola porzione del lobo dello spigelio.
D. D. Porzione della faccia concava della milza.
E. E. E. Pancreas nel modo in cui giace.
F. Parte inferiore del ventricolo tagliato, presso il piloro.
G. G. G. G. Intestino duodeno tagliato al di sotto.
H. Porzione del rene destro.
I. Porzione dell' uretere del medesimo, tagliato.

ARTERIE

ARTERIA AORTA VENTRALE

a. Porzione del tronco principale tra le code del diaframma, prima che produca la celiaca.
b. Tronco principale, donde le arterie diaframmatiche inferiori.
c. Tronco diaframmatico, cioè destro; e
d. Tronco diaframmatico, cioè sinistro, ambedue tagliati.

ARTERIA EPATICA

e. Tronco principale, e sua divisione; donde
f. Tronco principale destro.
g. Tronco e rami esofagei appartenenti al medesimo.
h. Continuazione del tronco epatico sinistro, tagliato.
i. Tronco principale dell' arteria epatica destra e sua divisione.
k. Piccolo tronco e rami del medesimo, che vanno al pancreas, alla vena porta ed al piccolo omento.
l. Tronco della gastrica duodenale, e sua divisione, donde
m. Tronco e rami pancreatici duodenali, e loro propagini, quindi
n. Tronco gastrico, o coronario inferiore destro.
o. Tronco epiploico destro.
p. Tronco e rami proprj del pancreas a destra, e loro propagini.
q. Continuazione del tronco principale dell' arteria epatica destra.
r. Tronco gastro-epatico, o coronario superiore.
s. Tronco cistico; donde
t. Piccolo tronco e rami cistico-pancreatici, e loro propagini.
u. Tronco epatico primo;
v. Tronco epatico secondo e
w. Tronco epatico terzo, che va al lobo destro del fegato.

ARTERIA SPLENICA

x. Uscita del tronco principale, suo progresso e distribuzione.
y. Tronco principale dell' arteria coronaria stomatica superiore, proveniente talvolta dalla splenica.
z. *a*. Tronchi e rami splenico-pancreatici, e loro corso.
b. Continuazione e divisione del tronco splenico.
c. Tronco gastro-epiploico sinistro o coronario inferiore.
d. Tronco gastrico breve.
e. *f*. *g*. *h*. Tronchi e rami splenici di qui sorgenti diretti al parenchima della milza.

ARTERIA MESENTERICA SUPERIORE

i. Uscita del tronco principale sotto il pancreas.
k. Tronco principale dell' arteria colica media, tagliato.
l. Tronco e rami principali dell'arteria duodenale, e sua anastomosi colla mesenterica inferiore; donde
m. *n*. *o*. *p*. Rami principali dell'arterie intestinali.
q. Tronco principale dell' arteria colica destra.
r. Tronco principale dell' arteria ileo-colica; e sua recisione.

ARTERIA MESENTERICA INFERIORE

s. Tronco principale della medesima.
t. Tronco principale dell' arteria colica sinistra, reciso.
u. Tronco, che si anastomizza coll' arteria duodenale mesenterica superiore.
w. Tronco principale dell' emorroidale media.
x. Tronco principale dell' emorroidale inferiore.
y. Di nuovo apparisce il tronco principale dell' arte-

ria addominale presso la divisione in iliache; donde

z. z. Tronchi principali dell'iliaca destra e sinistra, tagliati.

ARTERIE SPERMATICHE

a. a. Uscita di ambedue i tronchi principali sotto il duodeno, e loro recisione.

VENE

1. Porzione della vena cava inferiore.
2. Porzione del tronco principale del mesenterico inferiore, o dell'emorroidale interna.
3. Tronco principale della vena splenica.
4. Tronco della vena epiploica sinistra.
5. Tronco della vena gastrica, o coronaria inferiore.
6. Tronco della vena breve; le quali tutte recise.

7. 8. Porzione del tronco pancreatico, lungo l'arterie del medesimo nome.

9. Porzione del tronco principale della vena coronaria superiore, la quale si unisce colle suddette per formar la splenica.

10. Tronco principale della vena mesenteria superiore tagliato, donde

11. Tronco principale della vena porta e sua divisione.

12. Tronco principale della vena epatica, che va al lobo sinistro del fegato.

13. Tronco anastomotico dell'esofagea inferiore.

14. 15. Vene epatiche principali, che vanno al lobo destro del fegato, tagliate.

NERVI

NERVI DELL'OTTAVO PAIO, O VAGHI

1. 2. Tronchi principali destri e sinistri; donde hanno origine i plessi esofagei e stomatici lungo l'esofago.

3. 4. 5. Tronchi e rami stomatici appartenenti a'medesimi, tagliati.

6. 7. Continuazione de'medesimi che vanno al ganglio celiaco.

NERVO DIAFRAMMATICO

8. Porzione del medesimo, che va al ganglio celiaco, insieme coll'arteria diaframmatica.

GANGLIO CELIACO O SEMILUNARE FORMATO DA' NERVI SPLENICI

9. Porzione superiore del medesimo e moltiplice divisione.

10. 11. Tronchi e rami principali, onde plesso stomatico presso l'arteria coronaria stomatica superiore, tagliati.

12. 13. Tronchi e rami principali celiaci, donde plesso splenico che cinge l'arteria omonima; quindi

14. 15. 16. 17. Tronchi e rami splenici, che vanno al parenchima della milza; e

18. Tronco e rami gastro-epiploici sinistri.

19. 20. Ramoscelli e propagini celiache, le quali vanno al diaframma.

21. 22. Tronchi e rami celiaci, donde proviene il piccolo plesso aortico.

23. Tronco celiaco anastomotico col suddetto diaframmatico.

24. 25. Tronco e propagini del principale celiaco; donde plesso epatico sinistro.

26. 27. Altre propagini, che vanno al plesso esofageo dell'ottavo paio.

28. 29. Altre propagini, e ramoscelli epatici sinistri, tagliati.

30. 31. Tronchi e rami epatici; donde plesso epatico destro, e sua divisione.

32. 33. Tronchi e rami epatici, donde plesso gastro-epiploico destro.

34. Tronco e rami epatici; donde plesso gastrico, o coronario.

35. Continuazione del plesso epatico destro intorno all'arteria omonima; donde

36. 37. Piccoli tronchi epato-cistici.

38. 39. Tronchi e rami epatici, che vanno al lobo destro.

40. 41. Tronchi principali celiaci, donde plesso mesenterico superiore lungo l'arteria omonima; donde

42. Tronco e rami colici medj tagliati.

43. Tronco e rami duodenali, e loro propagini, donde

44. 45. 46. Tronchi e rami mesenterici intestinali.

47. Tronchi e rami colici destri.

48. Tronco e rami ileo-colici.

49. 50. Continuazione de'mesenterici superiori per formare il plesso mesenterico inferiore.

51. Tronchi e rami colici sinistri; quindi

52. Plesso mesenterico inferiore, e sua divisione; donde

53. Tronchi e rami emorroidali interni superiori.

54. Tronchi e rami emorroidali interni medj.

55. Tronchi e rami emorroidali interni inferiori.

FIGURA II.

Porzione dell'intestino tenue, spogliato del peritoneo, onde più chiaramente apparisca la rete del sistema sanguigno e linfatico.

a. a. a. a. Estremità di una porzione di esso

b. b. Tronchi principali arteriosi, e modo della loro distribuzione.

c. c. Tronchi venosi.

d. d. d. d. Vasi sanguigni e chiliferi, e loro corso e incremento.

FIGURA III.

Faccia interna del medesimo intestino, spogliato della membrana muccosa, per mostrare le bocche de'vasi del chilo.

a. a. a. a. Estremità rovesciate del medesimo, intestino.

b. b. b. b. Porzione del medesimo, tolta la membrana muccosa, insieme colle valvule conniventi.

c. c. c. c. Porzione, che vedesi spogliata di questa membrana.

d. d. d. d. Principio delle propagini de' vasi del chilo, e loro corso per le pareti dell'intestino.

FIGURA IV.

Intestino cieco tagliato, il quale presenta l'imboccatura coll'ileo, e l'origine della valvula del Baccini.

S. Estremità dell'intestino ileo.

T. Fibre muscolari del medesimo, le quali formano la valvula del Baccini.

U. Imboccatura tra l'uno e l'altro.

V. V. V. Faccia interna dell'intestino cieco, e sue valvule conniventi.

FIGURA V.

Duodeno aperto, ed orifizio del dutto coledoco.

F. F. F. Faccia interna di esso duodeno; valvule conniventi; e cripte muccose.

G. Protuberanze alla bocca del coledoco.

H. Bocca del medesimo dutto.

VISCERI

TAVOLA XIV.

FIGURA I.

Presenta la parte posteriore della precedente prima Figura.

VISCERI

A. Porzione del diaframma.
B. Porzione del lobulo dello spigelio.
C. C. Porzione della faccia concava della milza.
D. D. Reni subcenturiati, o capsule soprarenali dette anche atrabiliari.
E. E. E. E. Rene destro e porzione del sinistro.
F. F. Ureteri.
G. G. Pancreas.
H. H. Porzione dell' intestino duodeno.

ARTERIE

a. Tronco principale della diaframmatica destra inferiore; donde
b. c. Tronco e rami diaframmatici, e loro corso.
d. Arteria e rami soprarenali superiori che vanno al rene succenturiato.
e. Tronco principale della diaframmatica inferiore sinistra.
f. Tronco e rami renali superiori che vanno al rene succenturiato.
g. Continuazione del tronco principale della diaframmatica e suo corso e recisione.
h. h. h. Parte posteriore dell' aorta addominale interna opposta. Quindi bocche visibili de' vasi, cioè,
i. Tronchi principali dell' arteria colica.
k. Tronchi principali della mesenterica superiore e
l. l. Tronchi principali di ambedue le emulgenti.
m. Tronco principale dell' arteria splenica, proveniente dalla celiaca; quindi
n. o. p. Tronchi e rami splenici, che vanno alla parenchima della milza.
q. Continuazione del tronco principale dell'emulgente destra; donde
r. Tronco e rami soprarenali medj.
s. Tronco e rami duodenali.
t. Tronco e rami spermatici, e
u. Tronco e rami soprarenali inferiori.
v. Ingresso del tronco principale nel rene.
w. Continuazione del tronco principale dell' emulgente sinistra; donde
x. Tronco e rami soprarenali inferiori.
y. Piccolo tronco e rami emulgenti, che vanno al rene.
z. Porzione dell' arteria spermatica destra, proveniente dall'aorta.
a. Porzione dell' arteria mesenterica inferiore parimente dall'aorta: quindi
b. Tronco colico sinistro o ascendente.

VENE

1. Porzione della vena ureterica sinistra, che fa capo.
2. Porzione della vena spermatica sinistra.
3. Porzione della colica sinistra.
4. Porzione della duodenale.
5. Porzione della spermatica destra.
6. Porzione dell' emulgente destra.
7. Porzione dell' emulgente sinistra.
8. Porzione della splenica.
9. Porzione della diaframmatica e specialmente sinistra.
10. Tronco principale della cava inferiore, tagliata.
11. Continuazione del tronco principale della medesima.
12. Piccolo tronco della vena diaframmatica destra.
13. Piccolo tronco della vena soprarenale destra.
14. Cava tagliata mentre entra nel torace.

VASI LINFATICI

A. A. Tronco principale frenico destro.
B. B. Glandule freniche, alle quali va.
C. C. Tronchi principali splenici superiori.
D. D. Tronchi principali medj.
E. Tronco principale splenico inferiore; i quali tutti escono quivi.
F. F. F. Glandule spleniche alle quali vanno.

NERVI

NERVI DELL' OTTAVO PAIO O VAGHI

1. Tronco principale esofageo sinistro, prima del suo ingresso dell' addome, tagliato; donde
2. 3. Tronchi e rami diaframmatici.
4. Porzione del tronco principale esofageo destro, tagliata all' ingresso nell' addome donde

VISCERI Tav. XIV

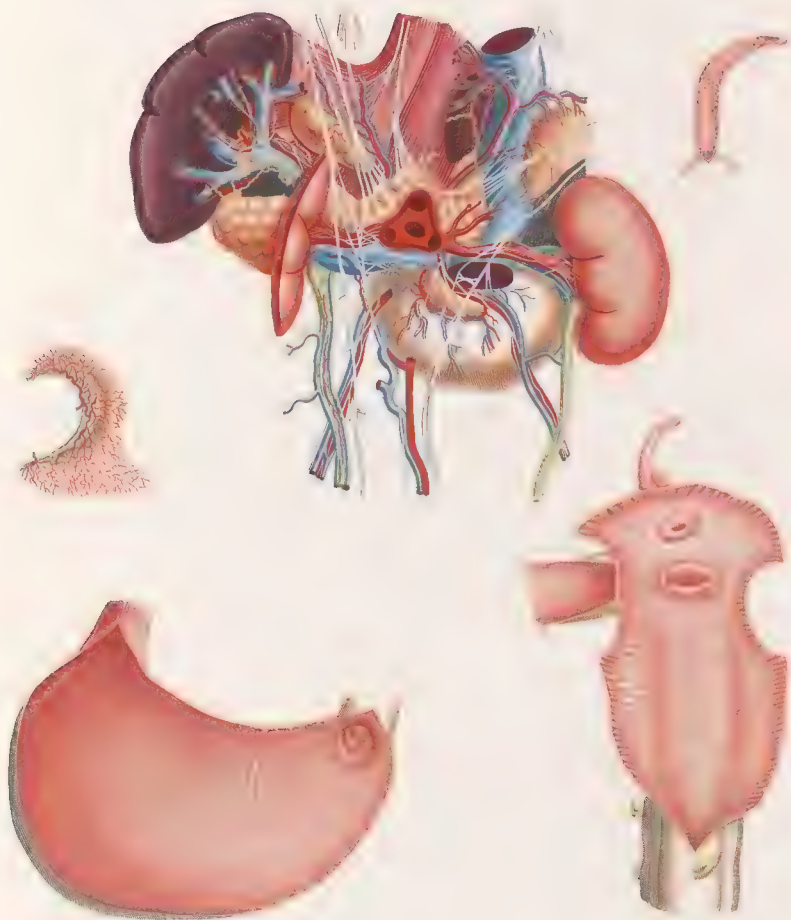

VISCERI *Tav.* XIV. *Lin*

FIG. I.

FIG. V.

FIG. IV.

FIG. III.

FIG. II.

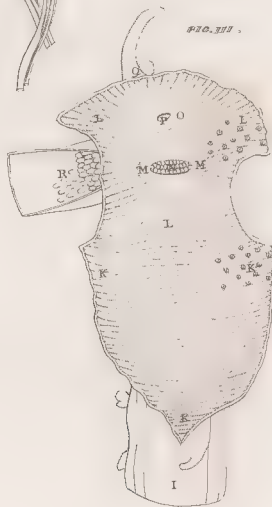

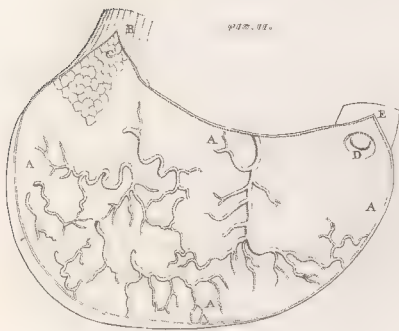

5. 6. Tronchi e rami, che vanno al centro del ganglio celiaco.

NERVI DIAFRAMMATICI O FRENICI

7. Porzione inferiore del tronco principale frenico sinistro dietro il diaframma.
8. 9. Tronchi e rami proprj del diaframma, tagliati.
10. Continuazione del tronco principale al ganglio celiaco.
11. Nervo principale diaframmatico destro.
12. 13. 14. Propagini e piccoli tronchi del medesimo, che vanno al diaframma.
15. 16. Propagini e piccoli tronchi del medesimo che vanno al ganglio celiaco.
17. Ganglio diaframmatico; donde
18. Nervo soprarenale.

NERVI SPLENICI

19. Tronco principale splenico sinistro al suo ingresso nell'addome, tagliato.
20. Continuazione del medesimo, ed anastomosi col renale e coll'intercostale: quindi
21. 22. Propagini e piccoli tronchi, che vanno a formare il ganglio celiaco sinistro.
23. Nervo splenico principale destro mentre entra nell'addome, tagliato; donde
24. 25. Propagini e piccoli tronchi, che vanno al ganglio celiaco destro.

GANGLIO CELIACO O SEMILUNARE

26. Faccia posteriore del medesimo a sinitra.
27. Faccia posteriore del medesimo a destra.
28. Tronchi e rami celiaci, che vanno alla capsula soprarenale destra.
29. Tronco e rami celiaci, tagliati.

PLESSO SPLENICO FORMATO DAL CELIACO

30. 31. Sua uscita tra il rene sinistro ed i vasi splenici.
32. 33. 34. 35. Propagini e piccoli tronchi di esso, che vanno alla milza.

PLESSI RENALI, O EMULGENTI CHE PROVENGONO DAL CELIACO.

36. Plesso renale sinistro.
37. Anastomosi del medesimo col plesso spermatico destro.
38. 39. Propagini e piccoli tronchi renali di qui nascenti, che vanno al rene.
40. Piccolo plesso spermatico.
41. Piccolo plesso ureterico.
42. Piccolo plesso spermatico destro, proveniente dal nervo emulgente di questa parte, e sua anastomosi col sinistro.
43. Plesso emulgente, o renale destro proveniente dal celiaco; quindi
44. 45. Propagini e piccoli tronchi, che vanno al rene destro; e
46. Piccolo plesso ureterico.

NERVI INTERCOSTALI, O SIMPATICI MAGGIORI

47. Tronco principale intercostale sinistro, mentre entra nell'addome, tagliato.
48. Tronco renale anteriore.
49. Continuazione del medesimo ed anastomosi col nervo splenico da questa parte.
50. Scesa del medesimo, ed anastomosi col plesso emulgente celiaco, e col renale posteriore, proveniente dal medesimo intestinale.
51. Tronco intercostale anastomotico coll'undecimo nervo dorsale.
52. Tronco intercostale aortico addominale superiore.
53. Tronco intercostale anastomotico col duodecimo nervo dorsale, i quali tutti tagliati.
54. Tronco renale posteriore, e sua anastomosi col renale anteriore lungo l'arteria emulgente.
55. Tronco intercostale, che va al plesso mesenterico inferiore.
56. Continuazione del medesimo, e anastomosi coi renali sopraddetti.
57. Tronco principale mesenterico inferiore di qui nascente.
58. Tronco intercostale aortico addominale medio.
59. Tronco intercostale anastomotico col plesso emulgente, e spermatico.
60. Tronco intercostale anteriore addominale inferiore.
61. Tronco intercostale anastomotico col nervo lombare secondo.
62. Tronco intercostale anastomotico col nervo lombare terzo.
63. Tronco intercostale anastomotico col nervo lombare quarto.
64. Tronco intercostale anastomotico col plesso ipogastrico, o mesenterico inferiore.
65. Nervo principale intercostale destro, nel suo ingresso nell'addome, tagliato.
66. Tronco intercostale anastomotico coll'undecimo nervo dorsale.
67. Tronco intercostale anastomotico col duodecimo.
68. Tronchi intercostali renali anteriori; i quali tutti recisi.
69. Tronco intercostale renale posteriore e suo corso.
70. 71. Propagini, che vanno al ganglio celiaco e al plesso emulgente della medesima parte.
72. Ramo anastomotico col plesso spermatico.
73. Continuazione del nervo renale posteriore e sua anastomosi col tronco, intercostale, donde formasi il plesso mesenterico inferiore.
74. Tronco intercostale anastomotico col primo lombare.
75. Tronco intercostale aortico addominale inferiore.
76. Tronco intercostale anastomotico col lombare secondo.
77 Tronco intercostale anastomotico col plesso mesenterico inferiore.
78. Tronco intercostale, anastomotico col terzo lombare.; e
79. Tronco intercostale, che va a formare il plesso ipogastrico; tutti tagliati.
80. Continuazione del tronco principale intercostale, tagliato.

FIGURA II.

Faccia interna del ventricolo tagliato per lo lungo.

A. A. A. A. Faccia interna, coperta della membrana muccosa.

B. Estremità dell' esofago.

C. Orifizio del medesimo, ossia cardias.

D. Piccola porzione dell' intestino duodeno.

FIGURA III.

Sezione dell'intestino colon; cella dell'intestino cieco; e bocche dell' intestino ileo e colon.

I. Parte esterna dell' intestino colon coperta del peritoneo.

K. K. K. Faccia interna del medesimo.

L. L. L. Faccia interna dell' intestino cieco e del colon, tagliato per lo lungo, e loro valvule conniventi.

M. M. Valvula del Baccini.

N. Bocca fra gl' intestini tenui e crassi.

O. Protuberanze annulari alla bocca dell' appendice vermiforme.

P. Bocca della medesima appendice.

Q. Piccola porzione di quest' appendice.

R. Porzione dell' intestino ileo tagliato per lo lungo; quindi faccia interna e cripte muccose.

FIGURA IV.

Appendice vermiforme dell' intestino cieco.

W. W. Estremità del cieco presso l' appendice.

X. Appendice vermiforme, e vasi mesenterici che scendono a cingerla.

Y. Mesenterico della medesima.

FIGURA V.

Sezione per lo lungo di tutta l' appendice vermiforme.

A. Estremità dell' intestino cieco alla bocca dell' appendice.

B. B. Faccia interna, coperta della membrana muccosa, e sue cripte muccose.

C. Bocca. dell' appendice.

E
F
E
M
S
M
O
S
O
N
M
E
G
O
T
H
I
N
D
K
R
Q
U
L
P
B
T

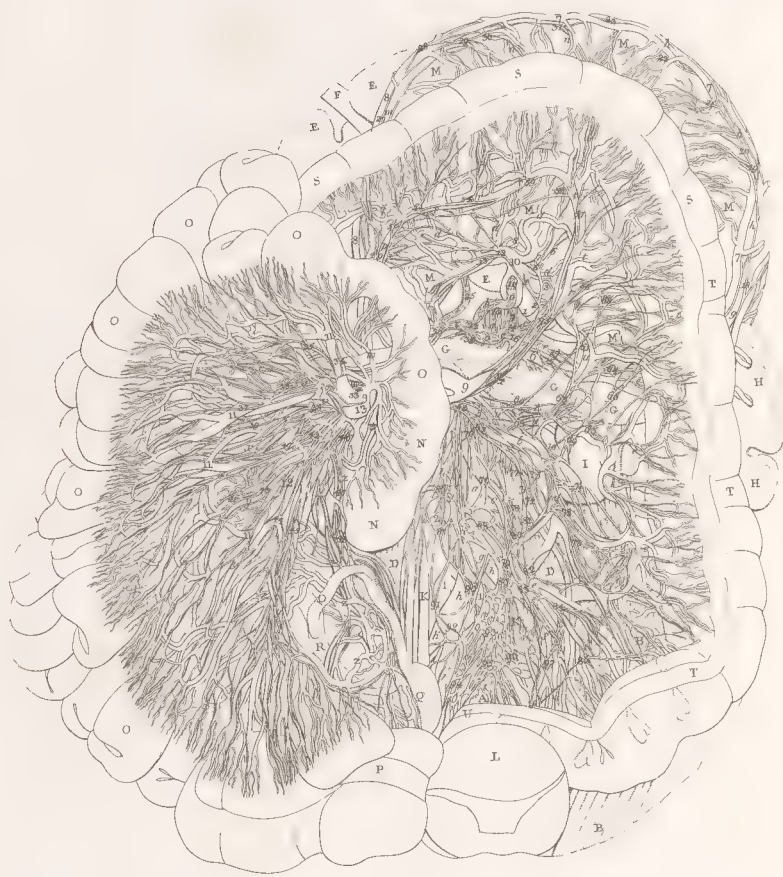

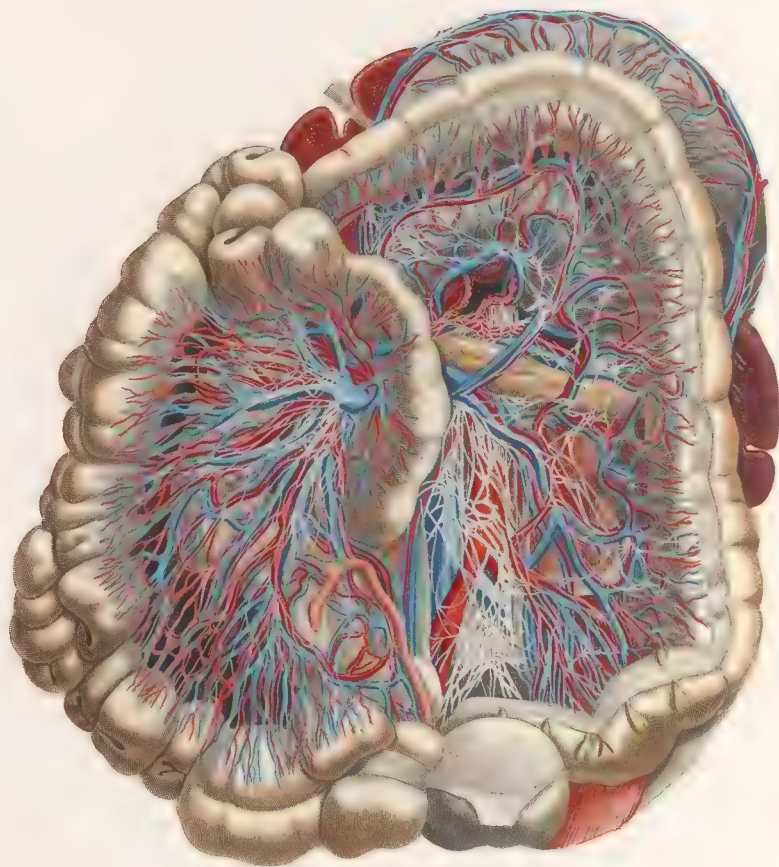

VISCERI

TAVOLA XV.

Presenta gli stessi visceri chilopatici, e nel modo stesso le parti sottoposte, onde si osservino le propagini de' loro nervi.

OSSI

A. Estremità inferiore della colonna vertebrale e superiore dell' osso sacro.

MUSCOLI

B. B. Piccola porzione del muscolo iliaco interno.
C. Piccola porzione del muscolo quadrato dei lombi.
D. D. Porzione del muscolo psoas da ambe le parti.

VISCERI

E. E. E. Faccia concava del fegato sollevato.
F. Parte del ligamento sospensorio del medesimo.
G. G. G. Faccia anteriore del pancreas.
H. H. Faccia concava della milza sollevata.
I. Faccia anteriore del rene sinistro.
K. K. Porzione di ambedue gli ureterj.
L. Fondo superiore della vescica orinaria.
M. M. M. M. M. M. Faccia posteriore del ventricolo sollevato.
N. N. Estremità inferiore dell' intestino duodeno.
O. O. O. O. O. O. Parte degl' intestini digiuno ed ileo, sollevati a destra.
P. Porzione dell' intestino cieco, e del suo ligamento.
Q. Q. Appendice vermiforme del medesimo.
R. Porzione dell' intestino colo ascendente, o destro, e suo ligamento.
S. S. S. Corso dell' intestino colo trasverso, e piccola fascia ligamentosa di esso.
T. T. T. Continuazione del medesimo, discendente a sinistra, e suo ligamento; e quindi
U. Conversione del medesimo nel retto, e suo ligamento.

ARTERIE

ARTERIA AORTA ADDOMINALE

a. Porzione del tronco della stessa, quasi coperta dal plesso nervoso celiaco.
b. Tronco principale dell' arteria celiaca, e sua triplice divisione.
c. Tronco principale dell' arteria coronaria stomatica, ossia medio della celiaca; quindi
d. d. d. d. Tronchi e rami stomatici, che vanno lungo la curva minore del ventricolo.
e. e. e. e. e. Tronco principale dell' arteria splenica, o della milza, il quale entra in essa.
f. Tronco e rami stomatici, dal medesimo splenico, che scorrono lungo la cardia.
g. Tronco principale dell' arteria gastro epiploica sinistra, appartenente alla medesima; donde
h. h. h. Tronchi e rami che scorrono lungo la curvatura maggiore del ventricolo.
i. Tronco principale dell' arteria epatica, che entra nel fegato.
k. Tronco epatico sinistro, che entra nel solco epatico.
l. Tronco e rami pilorici appartenenti allo stesso.
m. Tronco principale dell' arteria gastro epiploica destra, proveniente dall' epatica, il quale va alla curvatura maggiore dello stomaco: donde
n. n. n. Propagini per la faccia posteriore del ventricolo, e loro anastomosi coi gastro-epiploici, provenienti dalla splenica.
o. Tronco principale dell' arteria mesenteria superiore, tra l' origine della celiaca, e il margine superiore del pancreas.
p. Uscita del tronco principale dell' arteria colica destra, tra il colon e il ventricolo.
q. Tronco e rami colici destri, o discendenti.
r. r. r. Propagini de' medesimi, che vanno al colon trasverso.
s. Egresso del tronco principale dell' arteria iliaca media; quindi
t. t. t. t. Tronchi e rami colici ascendenti, e loro propagini e anastomosi coi colici destri.
u. u. u. Tronco e rami colici discendenti, e loro propagini e anastomosi coi colici ascendenti e mesenterici superiori.
v. Di nuovo tronco principale dell' arteria mesenterica superiore tra il duodeno e gli altri intestini tenui; quindi
w. w. w. Tronchi e rami, che vanno al duodeno.
x. x. x. Tronchi e rami che vanno al digiuno;
y. y. y. — — — — che vanno all' ileo.
z. z. z. — — — — che vanno all' ileo e al colon, e loro corso e anastomosi lungo i medesimi.
a. Continuazione del tronco principale dell' arteria aorta addominale.
b. Tronco principale dell' arteria spermatica sinistra.
c. Tronco principale della mesenterica inferiore, o colica sinistra, il quale esce dall' aorta, e sua divisione.
d. Tronco ascendente e sua anastomosi colla colica discendente media.

e. e. e. Tronco e rami colici discendenti sinistri; e

f. f. Tronco e rami èmorroidali interni, e loro propagini ed anastomosi sopra il colon e il retto.

g. Divisione del tronco principale dell'aorta: quindi

h. h. Iliache primitive, e di nuovo loro divisione.

i. Tronco principale dell'arteria sacra media.

k. Tronco principale dell'arteria iliaca esterna, o crurale.

l. Tronco principale dell'iliaca interna, o ipogastrica, e ambedue provenienti dall'iliaca primitiva, visibile a destra soltanto.

VENE

VENE CHE CONCORRONO ALLA CAVA INFERIORE.

1. 1. Vene iliache primitive,
2. Porzione del tronco principale della cava inferiore, in cui si uniscono quelle vene.
3. 3. Porzione della vena spermatica dall'una e dall'altra parte.
4. Tronco principale della vena emulgente sinistra.

VENE CONCORRENTI COLLA VENA PORTA.

5. Tronco principale della vena emorroidale interna, o colica sinistra.
6. Tronco principale della vena splenica, o lineale.
7. 7. 7. Tronco principale della vena coronaria maggiore, o gastrica sinistra.
8. 8. Tronco principale della vena gastro-epiploica destra.
9. Tronco principale della vena colica media.
10. Tronco principale della vena coronaria superiore, o minore.
11. 11. 11. 11. Tronchi principali delle vene intestinali comuni.
12. Tronco principale della vena ileo-colica;
13. —— — — — — — della vena delle coste che tutte le raccoglie.

NERVI

NERVI DELL' OTTAVO PAJO O VAGHI.

1. Uscita del tronco principale dal plesso esofageo posteriore; quindi
2. 3. Tronchi e rami cardiaci, e loro corso e distribuzione.
4. 5. Tronchi e rami anastomotici col plesso coronario stomatico celiaco; donde
6. 7. 8. Tronchi e rami stomatici serpeggianti per la faccia posteriore del ventricolo.

PLESSO GANGLIFORME CELIACO, CHE DICESI ANCHE PLESSO SOLARE, DERIVANTE DALLO SPLENICO MAGGIORE.

9. Uscita del medesimo che circonda l'aorta e il celiaco; e quindi sue divisioni plessiformi; cioè
10. Plesso coronario stomatico che cinge l'arteria coronale; donde
11. 12. 13. Tronchi e rami, e loro anastomosi con gli stomatici provenienti dall'ottavo paio fino al piloro.
14. Plesso splenico che cinge l'arteria splenica o lineale.
15. Tronchi e rami pancreatici quindi nascenti; e
16. 17. Tronchi e rami splenici.
18. Tronco principale della coronaria inferiore proveniente dal medesimo plesso splenico; e quindi
19. 20. 21. 22. 23. Tronchi e rami coronarj stomatici, serpeggianti per la curvatura maggiore del ventricolo.
24. Plesso epatico, che veste l'arteria di questo nome, e sua divisione.
25. Plesso epatico sinistro,
26. ——— — — destro, e corso di ambedue lungo i corrispondenti vasi sanguigni.
27. Tronco principale coronario inferiore destro, proveniente dal medesimo plesso epatico; quindi
28. 29. 30. 31. Tronchi e rami coronarj stomatici, e loro propagini lungo la curvatura maggiore del ventricolo.
32. Plesso mesenterico superiore che cinge l'arteria di tal nome; donde
33. Di nuovo il medesimo plesso tra i maggiori vasi sanguigni mesenterici e sua divisione; quindi
34. 35. 36. 37. Tronchi e rami mesenterici superiori.
38. 39. 40. 41. Tronchi e rami mesenterici medj.
42. 43. 44. 45. Tronchi e rami mesenterici inferiori.
46. 47. 48. Tronchi e rami mesenterici ileo-colici, e reciproche anastomosi di essi tutti, e corso per gli intestini proprj.
49. Plesso colico destro, formato dal medesimo plesso mesenterico superiore; donde
50. 51. 52. Tronchi e rami colici, e loro anastomosi coi colici medj.
53. Plesso colico medio, e sua divisione; e quindi
54. 55. 56. 57. 58. 59. Trochi e rami colici medj, e loro anastomosi coi colici destri.
60. Plesso colico ascendente sinistro; donde
61. 62. 63. 64. 65. 66. Tronchi e rami che si anastomizzano coi colici discendenti.
67. Plesso colico discendente sinistro, che parimente proviene dal colico medio; quindi
68. 69. 70. 71. 72. 73. Tronchi e rami e loro anastomosi coi colici ascendenti e coi mesenterici inferiori.
74. 75. Plessi spermatici.
76. Continuazione del plesso coliaco retiforme.
77. 78. Secondo e terzo ganglio lombare formato dall'intercostale sinistro, donde le propagini, dalle quali si forma il
79. Plesso mesenterico inferiore, e sua divisione.
80. 81. 82. Tronchi e rami ascendenti mesenterici, e loro anastomosi coi colici discendenti sinistri.
83. 84. 85. Tronchi e rami discendenti mesenterici inferiori, e loro propagini e anastomosi coi mesenterici ascendenti e con gli ipogastrici.
86. 87. 88. 89. Plesso ipogastrico o mesenterico infimo formato dai medesimi plessi, e dal mesenterico inferiore; quindi
90. 91. 92. 93. 94. 95. 96. 97. Tronchi e rami, e loro propagini ed anastomosi sopra l'intestino retto e la pelvi.

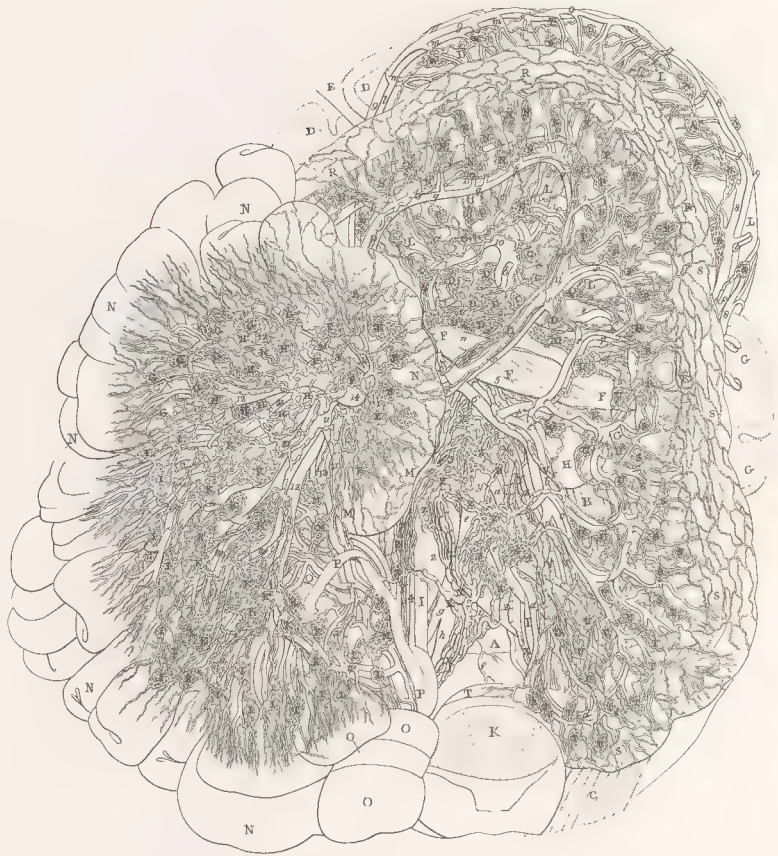

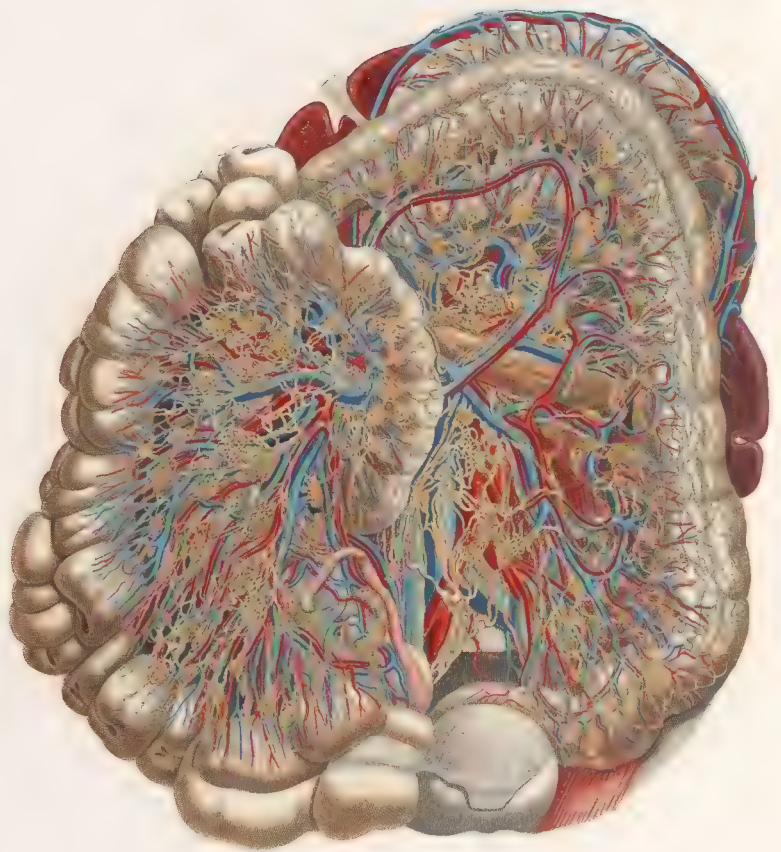

VISCERI

TAVOLA XVI.

Questa figura presenta i chilopoietici stesi, onde chiaramente appariscono le origini ed i progressi de' vasi chiliferi, le glandule linfatiche ne' quali fanno capo, o dai quali escono, come pure le anastomosi reticolari, e il loro corso insieme coi vasi sanguigni.

OSSA

A. Porzione inferiore della colonna vertebrale, e superiore dell' osso sacro.

MUSCOLI

B. Piccola porzione del muscolo quadrato de' lombi; e
C. Piccola porzione dell' iliaco interno; ambedue a sinistra.

VISCERI

D. D. Porzione della faccia concava del fegato sollevato.
E. Porzione del ligamento sospensorio del fegato.
F. F. F. Faccia anteriore del pancreas.
G. G. G. Porzione della faccia concava della milza sollevata.
H. Faccia anteriore del rene sinistro.
I. I. Porzione di ambedue gli ureterj.
K. Fondo superiore della vescica orinaria.
L. L. L. L. L. L. Porzione della faccia posteriore del ventricolo sollevato.
M. M. Parte estrema dell' intestino duodeno; e
N. N. N. N. N. N. Porzione dell' intestino digiuno e ileo; ambedue stesi a destra.
O. O. O. Porzione dell' intestino crasso e cieco specialmente, e quindi una piccola fascia ligamentosa.
P. P. Appendice vermiforme della medesima.
Q. Porzione dell' intestino colo ascendente, o destro, e sua piccola fascia ligamentosa.
R. R. R. Corso dell' intestino colo trasverso sollevato, e sua piccola fascia.
S. S. S. Intestino colo discendente, o corso a sinistra, e sua piccola fascia.
T. Piccola porzione dell' intestino retto, e del suo ligamento.

ARTERIE

Arteria celiaca

a. Uscita del tronco principale della medesima presso l' origine, e sua triplice divisione.

Arteria coronaria stomatica.

b. Tronco principale proveniente dalla medesima celiaca.
c. c. c. c. Tronco e rami della stessa, lungo la curvatura minore del ventricolo.

Arteria splenica o della milza.

d. d. d. Uscita del tronco principale della medesima e corso alla milza.
e. Tronco stomatico proveniente dalla stessa, scorrente per la faccia posteriore del ventricolo; e quindi
f. Tronco principale gastro-epiploico sinistro.
g. g. g. g. Tronchi e rami del medesimo, lungo la curvatura maggiore del ventricolo.

ARTERIA EPATICA

h. Tronco principale, o ramo destro della celiaca che va al fegato.
i. Tronco epatico sinistro che va al lobo sinistro del fegato.
k. Altro tronco dell' epatica che va al piloro.
l. Tronco principale dell'arteria gastro-epiploica, lungo la curvatura maggiore del ventricolo; donde
m. m. m. m. Tronchi e rami che vanno alla faccia posteriore del ventricolo e loro anastomosi coi gastro-epiploici sinistri.

Arteria mesenterica superiore.

n. Uscita del tronco principale tra la celiaca e il margine superiore del pancreas, e quindi
o. Tronco principale dell'arteria colica, e sua divisione.
p. Porzione del tronco colico destro, o discendente, e sue propagini.
q. q. q. q. Continuazione del tronco principale colico destro, e rami colici trasversi di qui nascenti, e loro propagini per il medesimo intestino.
r. Tronco principale dell'arteria iliaca media, proveniente dalla medesima mesenterica superiore.
s. s. Tronchi e rami colici ascendenti che quindi nascono, serpeggianti per l'intestino colon trasverso, e che si anastomizzano coi trasversali destri e sinistri.
t. t. t. t. Tronco e rami colici discendenti dalla medesima arteria, e loro corso ed anastomosi coi colici ascendenti e coi mesenterici inferiori.
u. Di nuovo tronco principale dell' arteria mesenterica superiore tra il duodeno e gli altri intestini tenui; e quindi

v. v. v. Tronchi e rami duodenali.
w. w. w. w. w. w. Tronchi e rami intestinali.
x. x. x. Tronchi e rami ileo-colici, e loro corso e anastomosi sopra i tenui e crassi intestini.

Arteria aorta addominale.

y. Uscita del tronco principale lungo la colonna vertebrale.

Arterie spermatiche.

z. z. Piccola porzione del tronco principale da ambe le parti discendente al testicolo.

Arteria mesenterica inferiore detta anche colica sinistra.

a. Tronco principale proveniente dall'aorta, e sua divisione, quindi
b. Tronco colico ascendente, e sua anastomosi colla colica discendente media.
c. c. c. Tronchi e rami colici sinistri e quindi
d. d. d. Tronchi e rami emorroidali interni, e propagini ed anamostosi degli uni e degli altri.

Arterie iliache primitive.

e. e. Uscita di ambedue i tronchi principali dall'aorta.
f. Tronco principale dell'arteria sacra media, e suo corso e distribuzione sopra il periostio dell'osso sacro.
g. Porzione del tronco principale dell'iliaca interna o epigastrica destra.

VENE

Vene concorrenti nella cava inferiore.

1. Tronco principale della vena sacra media.
2. 2. Tronchi principali dell'iliaca primitiva.
3. Tronco principale della cava inferiore, in cui fan capo le suddette vene.
4. 4. Tronchi principali della vena spermatica.
5. Tronco principale della vena emulgente sinistra.

Vene che fanno capo alla vena porta.

6. Tronco principale dell'emorroidale interna, o colica sinistra.
7. Porzione del tronco principale della vena splenica o della milza.
8. 8. 8. Tronco principale della vena coronaria inferiore maggiore o gastrica sinistra.
9. 9. 9. Tronco principale della vena gastro epiploica destra, concorrente colla precedente
10. Tronco principale della vena coronaria superiore o minore.
11. Tronco principale della vena colica media.
12. 12. 12. Tronchi principali delle vene comuni degli intestini.
13. Tronco principale della vena ileo-colica
14. Tronco principale della vena porta, cui fanno capo le suddette.

VASI LINFATICI

Glandule, vasi e plessi linfatici della faccia posteriore del ventricolo.

A. A. A. A. A. A. A. Glandule linfatiche lungo la curvatura maggiore del ventricolo; tronchi linfatici inferenti ed efferenti; plessi e loro corso lungo i vasi sanguigni gastro-epiploici, o coronarj inferiori sinistri.
B. B. B. B. Altre glandule lungo la medesima curvatura maggiore; tronchi inferenti ed efferenti, loro plesso e corso lungo i vasi sanguigni gastro-epiploici destri.
C. C. C. C. C. C. C. C. C. C. Glandule lungo la curvatura minore e la faccia posteriore del ventricolo; tronchi inferenti ed efferenti; plessi dei medesimi e corso lungo i vasi sanguigni coronarj superiori.
D. D. D. D. D. D. D. Glandule celiache, tronchi inferenti ed efferenti delle medesime, i quali con gli epatici, con gli splenici e pancreatici vanno al dutto toracico.

Glandule, vasi e plessi linfatici degli intestini, o mesenterici superiori.

E. E. E. E. E. E. Glandule linfatiche degli intestini; tronchi inferenti ed efferenti, e plessi appartenenti all'intestino duodeno e alla parte superiore dell'intestino digiuno.
F. F. F. F. Glandule mesenteriche; tronchi linfatici inferenti ed efferenti delle medesime; plesso e corso lungo i sanguigni mesenterici duodenali
G. G. G. G. G. G. G. G. Altre glandule intestinali; tronchi linfatici inferenti ed efferenti, plesso proveniente dall'intestino digiuno.
H. H. H. H. H. H. H. H. Glandule mesenteriche; tronchi linfatici inferenti ed efferenti della medesima, e plessi quindi nascenti, e corso lungo i vasi sanguigni dell'intestino digiano.
I. I. I. I. I. I. I. I. I. I. I. I. I. Glandule degli intestini; tronchi linfatici inferenti ed efferenti, e loro plessi appartenenti all'intestino ileo.
K. K. K. K. K. K. K. K. K. K. K. K. K. K. K. K. K. Glandule mesenteriche, e loro tronchi linfatici inferenti ed efferenti; e quindi plesso e corso lungo i vasi sanguigni dell'intestino ileo.
L. L. L. Glandule degli intestini; tronchi linfatici inferenti ed efferenti del medesimo, e plessi appartenenti all'intestino ileo-colon.
M. M. M. M. Glandule mesenteriche; tronchi linfatici inferenti ed efferenti, e quindi plesso e corso di essi lungo i vasi sanguigni ileo-colici.

Altre glandule, tronchi e plessi linfatici degli intestini, o mesenterici inferiori.

N. N. N. N. N. N. N. N. N. N. N. N. N. N. Glandule coliche trasverse destre; tronchi linfatici inferenti ed efferenti, e loro plesso e corso.

O. O. O. Tronco linfatico principale si unisce col sopraddetto, e suo corso lungo i vasi sanguigni colici destri.

P. P. P. P. P. P. P. P. P. P. Glandule coliche trasverse medie, tronchi linfatici inferenti ed efferenti, e loro plessi e corso.

Q. Q. Q. Tronchi principali che riuniscono i suddetti, e loro corso lungo i vasi sanguigni colici medj.

R. R. R. R. R. Glandule coliche sinistre superiori.

S. S. S. S. S. S. S. S. Glandule coliche sinistre medie.

T. T. T. T. T. T. T. T. T. T. Glandule coliche sinistre inferiori; e tronchi linfatici inferenti ed efferenti di ambedue, e loro plessi e corso lungo i corrispondenti vasi sanguigni.

U. U. U. U. U. U. U. U. U. U. U. U. U. U. U. Glandule meso-coliche sinistre, alle quali vanno i tronchi suddetti; quindi

V. V. V. V. V. V. Tronchi principali mesenterici, e loro corso.

Vasi linfatici iliaci, e glandule anteriori.

X. X. X. X. Tronchi principali, e plessi iliaci e ipogastrici per la parte interna della pelvi, lungo i vasi sanguigni del medesimo nome ascendenti.

Y. Y. Tronchi principali, e plessi spermatici lungo i vasi sanguigni del medesimo nome.

Z. Z. Z: Z. Z. Z. Z. Z. Z. Z. Z. Z. Glandule cave e aortiche, alle quali vanno i tronchi sopraddetti, plessi quindi nascenti e loro corso.

VISCERI

TAVOLA XVII.

FIGURA I.

Mostra la parte concava o interna del rene; quindi
a. a. à. a. Faccia concava, o interna di questa Glandula.
b. b. Sua cava porzione, o pelvi del rene, ove è l' origine del dutto escretorio.
c. c. Porzione di esso dutto, o dell' uretere.
d. Tronco principale dell' arteria emulgente; quindi
e. e. e. e. Tronchi che entrano nel rene.
f. Tronco principale della vena emulgente proveniente dal rene.
g. g. g. g. Vasi linfatici emulgenti, che escono dal parenchima del rene, e loro plessi lungo i vasi sanguigni.
h. Tronco principale nervoso, proveniente dal plesso renale.
i. i. Tronchi e rami appartenenti al medesimo, che cingono il parenchima del rene.

FIGURA II.

Di nuovo il medesimo parenchima, e i vasi arteriaci e linfatici, serpeggianti per la superficie di esso.
a. a. a. a. Faccia concava o interna del rene.
b. b. b. b. Dutti escretorj dalla parte interna di questo viscere, formanti la pelvi del rene.
c. Origine dell' uretere.
d. d. d. d. Tronchi principali arteriaci emulgenti.
e. e. e. e. Tronchi e ramoscelli renali superficiali, provenienti dal parenchima interno del rene.
f. f. f. f. Tronchi principali venosi emulgenti, mentre escon dal rene.
g. g. g. g. g. Tronchi e ramoscelli linfatici, serpeggianti per l' esterna superficie del rene.
h. h. h. h. Tronchi e ramoscelli linfatici emulgenti profondi, a cui fan capo i suddetti superficiali, mentre escon dal rene, tagliati.
i. i. i. i. i. i. Piccola porzione de' principali nervi emulgenti, che appartengono al plesso renale.

FIGURA III.

Sezione verticale del rene fino alla cavità.
a. a. a. a, a. a. Sostanza corticale o esterna.
bb. cc. dd. ee. ff. gg. Sostanza tubulare o esterna, che abbraccia i piccoli tubi o papille efferenti l' orine.
h. h. h. h. Papille intere.
i. i. i. i. Dutto escretore del rene aperto, avente figura di calice.
k. Parte interna dello stesso dutto.
l. Tronco principale dell' arteria emulgente; donde
m. m. m. m. m. Rami e propagini che vanno a questa glandula.
n. n. n. n. n. Tronchi principali che escono dal rene, donde la vena renale emulgente.
o. o. o. o. o. Tronchi principali linfatici profondi, che escon dal rene, e loro corso lungo i vasi sanguigni.

FIGURA IV.

Faccia concava del rene bovino, distesa e rimossa dal posto.
a. a. a. a. a. a. a. a. a. a. a. a. Sostanza corticale divisa in lobuli.
b. b. b. b. b. b. b. b. b. b. b. b. b. b. b. b. b. b. b. b. b. b. Sostanza papillare ed estremità dei tubuli aperti.
c. c. c. c. c. c. Membrana che forma il calice, e la pelvi del rene, che quindi forma la tunica interna delle papille e dell' uretere.

FIGURA V.

Presenta una papilla tolta dal medesimo rene bovino, onde facilmente apparisca la tessitura della medesima.
a. a. Altre membrane formanti il dutto escretorio, e le quali vestono la base della papilla.
b. b. Papilla formata dai piccoli fasci tubulari.
c. Estremità dei tubuli, o piccola porta, osservabile al centro nella papilla.

FIGURA VI.

Presenta la faccia anteriore del rene subenturiato sinistro.
a. a. a. Rene, di cui abbiamo detto di sopra, ossia capsula soprarenale.
b. Tronco principale soprarenale superiore, proveniente dall' arteria frenica, tagliato, donde
c. d. e. Tronchi e ramoscelli, e loro propagini che vanno alla parte superiore della suddetta capsula.
f. Tronco principale soprarenale medio proveniente dall' aorta; donde
g. h. Tronchi e ramoscelli che vanno alla parte media della medesima capsula.
i. Tronco principale soprarenale inferiore proveniente dall' arteria emulgente, parimente tagliato, quindi
k. l. Tronchi e ramoscelli che vanno alla parte inferiore del medesimo organo.
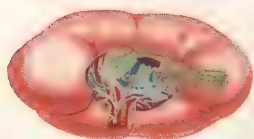

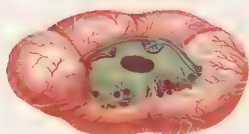

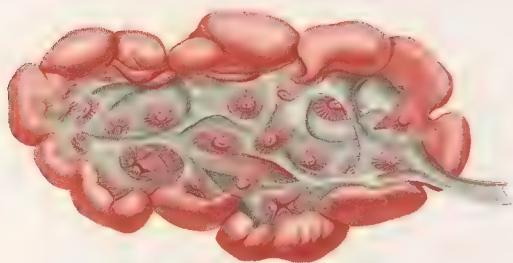

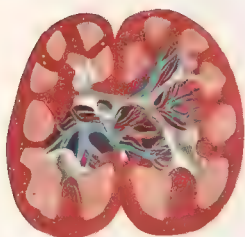

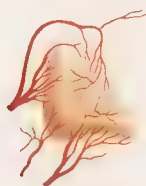


VISCERA Tav. XIII
TAVOLA PARTICOLARE *Lin IX*
TAVOLA PARTICOLARE IX
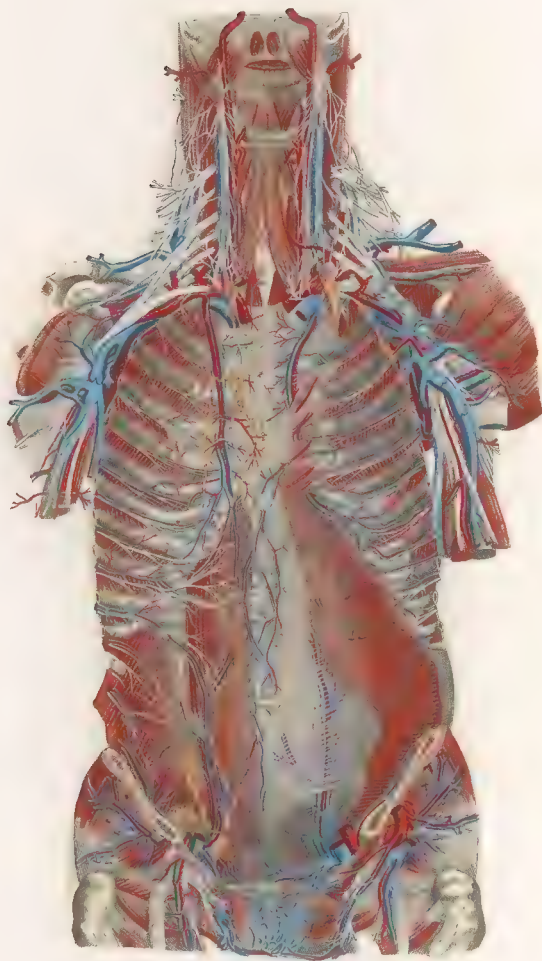

TAVOLA PARTICOLARE IX.

Questa figura presenta i vasi sanguigni mammarj ed epigastrici, che serpeggiano per la faccia della parte anteriore dell' abdome e del torace, e loro anastomosi: come pure i nervi dorsali anteriori provenienti dagl' intercostali e lombari, e loro corso e distribuzione.

OSSA E CARTILAGINI

I. I. Porzione dell' ossa delle tempie.
II. Porzione dell' osso sfenoide, o basilare.
III. Porzione dell' osso della mascella superiore.
IV. Porzione interna dell' osso della mascella inferiore.
V. Denti di ambedue le mascelle.
VI. Faccia posteriore dell' osso joide.
VII. VII. Porzione di ambedue le clavicole.
VIII. Porzione sinistra della scapola tagliata, a sinistra.
IX. Apofisi acromiale della medesima.
X. X. Apofisi corocoidea di ambedue le scapole.
XI. XI. Porzione dell' osso dell' omero tagliato verso la metà.
XII. Faccia interna dello sterno.
XIII. Apofisi ensiforme del medesimo.
I. I. II. II. III. III. IV. IV. V. V. VI. VI. VII. VII. coste vere; e VIII. VIII. IX. IX. X. X. XI. XI. XII. XII. coste spurie, tagliate verso la metà, insieme colle cartilagini corrispondenti.
XIV. XIV. Ossa dell' ileo, tagliate obliquamente.
XV. Faccia interna del pube.
XVI. XVI. Tuberosità dell' ischio.
XVII. XVII. Apofisi trocanteriche maggiori de' femori.

LIGAMENTI

Δ. Δ. Porzione del ligamento acromio-clavicolare; e
Γ. Γ. Porzione del ligamento conoideo scapolare.
Θ. Faccia interna del ligamento interclavicolare.
Π. Π. Π. Π. Ligamenti radiati, che congiungono le costole allo sterno, a destra e a sinistra.

ORGANI E GLANDULE

A. Fosse nasali posteriori.
B. B. Glandule sottomascellari.
C. Vestigio dell' ombellico.

MUSCOLI

A. A. Porzione di ambedue i muscoli pterigoidei interni.
B. B. Porzione di ambedue i muscoli biventri col capo di dietro.
C. C. Porzione di ambedue i muscoli milo-ioidei.
D. Porzione di ambedue i muscoli genio-ioidei.
E. E. E. Porzione di ambedue i muscoli omoplata-ioidei.
F. F. Porzione di ambedue i muscoli sterno-ioidei.
G. G. G. Porzione di ambedue i muscoli sterno-cleido-mastoidei.
H. H. Porzione di ambedue i muscoli gran pettorali.
I. I. Porzione di ambedue i muscoli infrascapolari.
K. K. Porzione di ambedue i muscoli rotondi maggiori.
L. Porzione del tendine del muscolo latissimo del dorso, a destra.
M. Porzione del muscolo coraco-brachiale a sinistra.
N. Porzione del muscolo bicipite a destra.
O. Porzione del muscolo tricipite, e suo capo lungo.
P. Porzione del muscolo brachiale interno dalla medesima parte.
Q. Q. Q. Q. Q. Q. Q. Q. Q. Q. Muscoli intercostali interni destri e sinistri.
R. R. R. Muscolo sterno-costale, o triangolare esterno a destra.
S. S. S. Muscolo retto abdominale a sinistra.
T. T. T. Porzione del muscolo trasverso a destra.
U. U. U. Porzione del muscolo obliquo interno a sinistra.
V. V. V. V. V. V. Porzione d' ambedue i glutei medj.
X. X. X. X. X. X. Porzione di ambedue gli otturatori interni.
Y. Y. Porzione del muscolo gemello sinistro;
Z. Z. Porzione del muscolo otturatore esterno.

ARTERIE

ARTERIA INNOMINATA A DESTRA.

a. Tronco principale tagliato all'arco aortico.
b. b. Carotide primitiva lungo il collo: quindi dalla carotide esterna.
c. Tronco principale della tiroidea superiore.
d. Tronco principale linguale
e. Tronco principale faciale
f. Tronco principale occipitale.
g. Tronco principale della carotide interna scorrente per il dutto carotico, qui aperto.
h. Tronco principale dell' arteria subclavia proveniente dall' innominata.
i. Tronco principale dell' arteria tiroidea inferiore, tagliato.
k. Tronco principale dell' arteria vertebrale, tagliato

l. Tronco principale dell' arteria mammaria interna.
m. m. m. m. Tronchi e ramoscelli timici, pericardini e mediastini anteriori, i primi de' quali tagliati.
n. n. n. n. n. n. n. n. n. Tronchi e rami intercostali mammarj e loro corso.
o. Tronco epigastrico superiore interno proveniente dalla continuazione della mammaria: quindi
p. p. p. Tronchi e rami abdominali interni, e loro corso ed anastomosi con gli epigastrici inferiori.
q. Tronco epigastrico superiore esterno: quindi
r. r. r. r. r. Tronchi e rami diaframmatici e intercostali e loro corso ed anastomosi con gli intercostali aortici.
s. s. Tronco principale dell' arteria trasversa della cervice, tagliato.
t. Tronco principale dell' arteria scapolare superiore.
u. Tronco principale dell' arteria sopraspinosa scapolare.
v. Continuazione del tronco principale dell' arteria subclavia.
w. w. w. w. Tronchi principali dell' arteria toracica.
x. Tronco e rami principali dell' arteria infrascapolare.
y. y. Tronco e rami principali dell' arteria sottoscapolare.
z. Tronco principale dell' arteria circonflessa omerale.
a. a. Continuazione del tronco principale dell' arteria assillare nell' omerale.
b. b. b. b. Tronchi e rami muscolari brachiali, e
c. Tronco dell' arteria collaterale interna, di qui nascente, tagliato.

ARTERIA CAROTIDE PRIMITIVA A SINISTRA.

a. a. Tronco principale della medesima tagliato, e corso lungo il collo.
b. Tronco principale dell' arteria tiroidea superiore.
c. Tronco principale dell' arteria linguale,
d. Tronco principale dell' arteria faciale.
e. Tronco principale dell' arteria occipitale.
f. Continuazione del tronco principale dell' arteria carotide interna.

ARTERIA SUBCLAVIA.

g. Tronco principale della medesima tagliato.
h. Tronco principale dell' arteria vertebrale.
i. Tronco principale dell' arteria mammaria interna e suo corso.
l. l. l. l. l. Tronchi e rami timici, pericardini e mediastini anteriori, i primi de' quali tagliati.
m. m. m. m. m. m. Tronchi e rami intercostali, mammarj e loro corso ed anastomosi cogli intercostali aortici.
n. Divisione del tronco principale dell' arteria mammaria interna.
o. Tronco epigastrico superiore esterno.
p. p. p. p. Tronchi e rami diaframmatici e intercostali, e loro corso ed anastomosi con gl' intercostali aortici.
q. Tronco epigastrico superiore interno; quindi
r. r. Tronchi e rami abdominali, e loro corso ed anastomosi con gli epigastrici inferiori.
s. Tronco principale, scapolare inferiore tagliato.
t. Tronco e rami dell' arteria sopraspinosa scapolare.
u. Tronco e rami dell' arteria sottoscapolare.
v. Tronco e rami dell' arteria collaterale interna; e
w. Tronco e rami dell' arteria omerale o brachiale, i quali tutti tagliati.

ARTERIE INTERCOSTALI AORTICHE.

x. x. x. x. x. x. x. x. x. Tronchi e rami anteriori delle medesime, a sinistra.
y. y. y. y. y. y. y. y. y. y. y. y. Tronchi e rami delle medesime, a destra; e quindi corso ed anastomosi con gl' intercostali mammarj, e con gli epigastrici inferiori.

ARTERIE LOMBARI A SINISTRA.

z. z. Tronchi e rami delle medesime, e corso ed anastomosi, con gli epigastrici inferiori per l' interna faccia dell' abdome.

ARTERIA SPERMATICA DESTRA.

a. Tronco principale della medesima, uscente dall' abdome, tagliato all' anello dell' inguine.

ARTERIA ILIACA ESTERNA DESTRA.

b. Tronco principale della medesima tagliato presso l' uscita.
c. Tronco principale dell' arteria iliaca circonflessa.
d. Tronco principale dell' arteria epigastrica inferiore.
e. e. e. e. e. Tronchi e rami abdominali della medesima, e loro corso.
f. Tronco principale dell' arteria iliaca interna, ossia ipogastrica: quindi
g. Tronco principale dell' arteria gluzia;
h. Tronco principale dell' arteria otturatrice.
i. Tronco principale dell' arteria-pudenda comune.
k. Tronco principale dell' arteria ischiatica.

DI NUOVO I MEDESIMI TRONCHI A SINISTRA.

l. Tronco principale dell' arteria iliaca esterna che esce dall' abdome, tagliato.
m. Tronco principale dell' arteria epigastrica inferiore: quindi
n. n. n. n. Tronchi e rami abdominali e loro corso ed anastomosi coi mammarj di questa banda.
o. Tronco principale dell' arteria circonflessa iliaca e loro corso.
p. Tronco principale dell' arteria gluzia,
q. Tronco principale dell' arteria ischiatica.
r. Tronco principale dell' arteria pudenda comune.
s. Tronco principale dell' arteria otturatrice; tutti tagliati.

VENE

VENE D' AMBE LE PARTI CHE CONCORRONO NELL' ILIACHE INTERNE ED ESTERNE.

1. 1. 1. 1. Plesso venoso sulla faccia posteriore del pube, formato dalla vena aziga del pene, e suo corso ed inserzione nelle vene pudende e otturatrici.
2. 2. 2. 2. Vene principali pudende comuni.
3. 3. 3. 3. Vene principali pudende ischiatiche.
4. 4. Vene principali pudende gluzie.
5. Vena principale ipogastrica, o iliaca interna destra, in cui fanno capo le suddette.
6. 6. Vene principali otturatrici;
7. 7. Vene principali circonflesse iliache.
8. 8. 8. 8. Vene principali epigastriche inferiori.
9. 9. Tronco principale della vena ombellicale inferiore interna.
10. 10. Vene principali iliache esterne alle quali vanno i
11. Tronchi principali spermatici a destra.

VENE CHE VANNO ALL' AZIGA.

21. 21. 21. 21. 21. 21. 21. 21. 21. Porzione delle vene intercostali a destra.
31. 31. 31. 31. 31. 31. 31. 31. 31. Porzione delle vene intercostali a sinistra, e loro propagini per gli spazj intercostali, che si anastomizzano colle epigastriche inferiori e mammarie.

VENE CHE VANNO ALLA SUBCLAVIA DESTRA.

14. 14. Vene epigastriche superiori esterne.
15. 15. Vene epigastriche superiori interne.
16. Tronco principale della vena mammaria interna, a cui vanno, e loro anastomosi con gl'intercostali corrispondenti.
17. Tronco principale della vena omerale profonda.
18. Tronco principale della vena circonflessa omerale.
19. Tronco principale della vena sottoscapolare.
20. Tronco principale della vena basilica.
21. Tronco principale della vena infrascapolare.
22. 22. Vene toraciche principali.
23. Tronco principale della vena assillare, a cui vanno le suddette.
24. Tronco principale della vena sopraspinosa scapolare.
25. Tronco principale della vena cefalica.
26. Tronco principale della vena giugulare esterna.
27. Tronco principale della vena giugulare interna.
28. Tronco principale della vena giugulare anteriore; i quali tutti portano nella
29. Vena subclavia, presso la cavità superiore.

MEDESIMI TRONCHI A SINISTRA.

30. Tronco principale della vena epigastrica superiore interna.
31. Tronco principale della vena epigastrica superiore esterna.
32. Tronco principale della mammaria interna di qui sorgente, e suo corso.
33. Vene principali omerali profonde.
34. Tronco principale della vena basilica.
35. Tronco principale della vena scapolare inferiore.
36. Tronco principale della vena infrascapolare.
37. Tronco principale della vena assillare a cui vanno.
38. Tronco principale della vena sopraspinosa scapolare.
39. Tronco principale della vena cefalica;
40. Tronco principale della vena giugulare esterna.
41. Tronco principale della vena giugulare interna.
42. Tronco principale della vena giugulare anteriore; i quali tutti son ricevuti dalla
43. Vena subclavia tagliata dietro la cava superiore.

VASI LINFATICI

A. A. A. Tronchi principali linfatici epigastrici inferiori destri.
B. B. Glandule epigastriche, alle quali fanno capo.
C. C. Tronchi efferenti, e che vanno alle glandule inguinali.
D. D. D. D. Tronchi principali linfatici epigastrici superiori sinistri.
E. E. Glandule epigastriche, alle quali essi vanno.
F. F. F. Tronchi efferenti, che vanno alle glandule inguinali profonde.
G. G. G. Tronchi principali linfatici circonflessi iliaci.
H. H. H. Glandule inguinali profonde interne alle quali essi vanno insieme con gli epigastrici suddetti.
I. I. I. I. I. I. Tronchi principali linfatici mammarj interni, o epigastrici superiori sinistri.
K. K. K. Glandule sternali e mediastine anteriori alle quali essi vanno.
L. Tronco principale linfatico efferente dai medesimi, e suo corso coi vasi sanguigni mammarj.

NERVI

NERVO INTERCOSTALE O GRAN SIMPATICO A DESTRA.

1. Tronco principale nel dutto carotico.
2. Ganglio cervicale superiore, o fusiforme di qui nascente.
3. 4. Tronchi e rami interni superiori;
5. 6. Tronchi e rami interni medj;
7. 8. Tronchi e rami interni inferiori molli, o vascolari, i quali tutti cingono le propagini della carotide esterna.
9. 10. Tronchi e rami anastomotici col plesso carotico.
11. Tronco principale del nervo cardiaco profondo; e quindi
12. 13. Tronchi e rami cardiaci che vanno al plesso tiroideo.
14. Tronchi e rami intercostali esterni anastomotici coll' accessorio del Willis, coll' ottavo e col sott' occipitale.
15. Piccola porzione del tronco principale del nervo cardiaco superficiale di qui nascente.

16. Piccolo tronco intercostale esterno, che si anastomizza col primo cervicale.
17. Tronco principale del nervo intercostale o inferiore.
18. Tronco e rami intercostali esterni che si anastomizzano col secondo e terzo de' cervicali.
19. Tronco e rami intercostali anastomotici coi cardiaci profondi.
20. Tronco intercostale esterno, che si anastomizza col terzo e quarto cervicale.
21. Tronco intercostale esterno che si anastomizza col sesto cervicale; onde ganglio cervicale inferiore.
22. Continuazione del tronco principale intercostale per formare il plesso tiroideo e cardiaco.
23. Plesso tiroideo, lungo l'arteria omonima.
24. Plesso cardiaco, lungo l'arteria innominata.
25. 26. Tronchi e rami anastomotici col ricorrente vocale dell'ottavo paio.
27. 28. 29. Tronchi cardiaci profondi di qui nascenti, tagliati.
30. Ganglio cervicale inferiore formato dal medesimo intercostale.
31. 32. Tronchi e rami esterni anastomotici col sesto e settimo de' cervicali, e col primo de' dorsali.
33. Tronchi e rami esterni anastomotici col secondo e terzo de' dorsali, tagliati.
34. Tronchi e rami interni, che vanno al plesso cardiaco, e ad anastomizzarsi coll'ottavo paio.
35. 36. Tronco e rami interni che vanno al plesso aortico, tagliati.
37. Tronco principale intercostale, che quindi va alla cavità del torace.

NERVO DELL' OTTAVO PAIO O VOCALE A DESTRA.

38. Tronco principale tra l'arteria innominata e la vena subclavia; quindi
39. Tronco e rami ricorrenti vocali;
40. Tronco e rami pneumo-gastrici.

NERVO ACCESSORIO DEL WILLIS.

41. Tronco principale che esce dal forame lacero posteriore colla vena gingulare interna.
42. Ingresso del medesimo nel muscolo sterno-cleido-mastoideo.
43. Di nuovo uscita dal medesimo, e corso.
44. 45. 46. Tronchi e rami anastomotici coi nervi cervicali.

NERVO INTERCOSTALE O GRAN SIMPATICO A SINISTRA.

47. Uscita del medesimo per il dutto carotico coll'arteria omonima: quindi
48. Ganglio cervicale superiore o fusiforme.
49. Tronchi e rami interni superiori;
50. Tronchi e rami interni medj.
51. 52. Tronchi e rami interni inferiori intercostali; onde plessi de' nervi molli che cingono i vasi arteriosi principali.
53. Tronchi e rami intercostali esterni che si anastomizzano col primo cervicale.
54. Tronco principale del nervo cardiaco superficiale; e quindi
55. 56. Tronchi e rami anastomotici col secondo o terzo de' cervicali.
57. Tronco principale del nervo intercostale inferiore.
58. Tronchi e rami, donde il nervo cardiaco profondo.
59. Tronchi e rami, donde il ganglio cervicale inferiore.
60. Ganglio cervicale medio di qui nascente; e quindi
61. Plesso cardiaco;
62. Plesso tiroideo.
63. 64. Tronchi e rami esterni, che si anastomizzano col quinto e sesto dei cervicali; i quali vanno a formare il
65. Ganglio cervicale inferiore o stellato.
66. 67. Tronchi e rami esterni, anastomotici col settimo de' cervicali e il primo de' dorsali.
68. 69. Tronchi e rami esterni che si anastomizzano al secondo e terzo de' dorsali tagliati.
70. 71. Tronchi e rami interni che vanno a formare il plesso aortico e cardiaco.
72. Tronco principale intercostale che va quindi per la cavità del torace, tagliato.

NERVO DELL' OTTAVO PAIO O VAGO A SINISTRA.

73. 73. 73. Tronco principale del medesimo lungo il collo insieme colla vena giugulare interna.
74. Di nuovo lo stesso tronco nella cavità del torace tra l'arteria e la vena subclavia, e sua divisione: cioè
75. Tronco principale del nervo ricorrente vocale.
76. Tronco principale del nervo pneumo-gastrico.

NERVO ACCESSORIO DEL WILLIS.

77. Uscita del tronco principale presso il forame lacero posteriore.
78. Tronchi e rami, che vanno al muscolo sterno-cleido-mastoideo.
79. 80. 81. 82. Tronchi anastomotici col primo, secondo, terzo e quarto nervo de' cervicali.
83. Continuazione del tronco principale pel muscolo trapezio ed elevatore della scapula, tagliato.

NERVI SPINALI CERVICALI A SINISTRA.

1. Tronco principale del nervo sott'occipitale.
2. 3. 4. Tronchi e rami muscolari, ed altri anastomotici col primo de' cervicali e con l'intercostale.
5. Tronco anteriore proveniente dal tronco principale del primo nervo cervicale.
6. Tronchi e rami anastomotici col secondo cervicale, e coll'accessorio del Willis.
7. Tronco principale del secondo nervo cervicale.
8. 9. Tronchi e rami anastomotici col cervicale terzo.
10. Tronco principale del nervo auricolare maggiore di qui nascente, e suo corso.

11. 12. 13. Tronchi e rami cutanei per la parte superiore e media del collo, tagliati.
14. Tronco principale del terzo nervo cervicale.
15. Tronco e rami anastomotici col quarto de' cervicali, e che vanno al frenico.
16. Tronco principale del nervo frenico, tagliato sotto l'arteria subclavia.
17. 18. Tronchi e rami cutanei inferiori del collo, o sopra clavicolari tagliati.
19. Tronco principale del quarto;
20. Tronco principale del quinto;
21. Tronco principale del sesto;
22. Tronco principale del settimo nervo cervicale.
23. Tronco principale del primo nervo dorsale.
24. Plesso brachiale nascente da' cinque suddetti; e quindi
25. Tronco principale del nervo scapulare;
26. Tronco principale del nervo assillare;
27. Tronco principale del nervo radiale;
28. Tronco principale del nervo cubitale;
29. Tronco principale del nervo mediano;
30. Tronco principale del nervo cutaneo interno.
31. Tronco principale del nervo cutaneo esterno.

NERVI SPINALI DORSALI A SINISTRA.

32. Tronco e rami primi;
33. Tronco e rami secondi;
34. Tronco e rami terzj;
35. Tronco e rami quarti;
36. Tronco e rami quinti;
37. Tronco e rami sesti;
38. Tronco e rami settimi;
39. Tronco e rami ottavi;
40. Tronco e rami noni;
41. Tronco e rami decimi;
42. Tronco e rami undecimi; e
43. Tronco e rami duodecimi del nervo dorsale, e loro corso per gli spazj intercostali.

NERVI LOMBARI SPINALI A SINISTRA.

44. Tronco e rami del nervo lombare primo,
45. Tronco e rami del secondo; e suo corso.

NERVI SPINALI SACRI A SINISTRA.

46. Tronco principale del nervo ischiatico;
47. Tronco e rami del nervo gluzio profondo;
48. Tronco e rami del pudendo comune.
49. Tronco e rami del nervo cutaneo posteriore del femore.

NERVI SPINALI CERVICALI A DESTRA.

50. Porzione del tronco anteriore del nervo sott'occipitale.
51. Tronchi e rami muscolari del medesimo, tagliati.
52. Tronchi anastomotici col primo de' cervicali con gl' intercostali.
53. Porzione anteriore del primo nervo cervicale.
54. Tronco anastomotico col secondo cervicale.
55. Tronco principale del secondo nervo cervicale.
56. Tronco anastomotico coll' accessorio del Willis; e quindi
57. Tronco occipitale minore;
58. Tronco auricolare maggiore; e di nuovo la loro salita.
59. 60. Tronchi e rami, donde il plesso sotto-cutaneo superiore e medio del collo.
61. Tronchi anastomotici col terzo cervicale.
62. Tronco principale del terzo nervo cervicale.
63. 64. Tronchi anastomotici col quarto cervicale e che vanno al frenico.
65. Tronco principale frenico tra l' arteria e la vena mammaria.
66. 67. Tronchi e rami, donde plesso subcutaneo inferiore del collo, o sopraclavicolare, tagliato.
68. Tronco principale del quarto nervo cervicale.
69. Tronco principale del quinto nervo cervicale.
70. Tronco principale del sesto nervo cervicale.
71. Tronco principale del settimo nervo cervicale.
72. Tronco principale del primo nervo dorsale.
73. Plesso brachiale nascente da' suddetti.
74. Tronco principale del nervo soprascapolare.
75. Tronco principale del nervo assillare.
76. Tronco principale del nervo radiale;
77. Tronco principale del nervo mediano;
78. Tronco principale del nervo cubitale;
79. Tronco principale del nervo cutaneo esterno.
80. Tronco principale del nervo cutaneo interno; i quali tutti provengono dal suddetto plesso.

NERVI SPINALI DORSALI A DESTRA.

81. Tronco e rami del primo;
82. Tronco e rami del secondo;
83. Tronco e rami del terzo;
84. Tronco e rami del quarto;
85. Tronco e rami del quinto;
86. Tronco e rami del sesto;
87. Tronco e rami del settimo;
88. Tronco e rami dell' ottavo;
89. Tronco e rami del nono; e
90. Tronco e rami del decimo nervo dorsale e loro corso per gli spazj intercostali.
91. Porzione del tronco principale del medesimo.
92. 93. Tronchi e rami del nervo gluzio profondo.
94. 95. Tronchi e rami pudendi comuni.
96. Tronco e rami del nervo cutaneo posteriore femorale.

TAVOLA PARTICOLARE X.

FIGURA I.

Questa figura mostra la parte più interna del perineo, spogliata de' tegumenti e dell' adipe: i muscoli, i vasi sanguigni ed i nervi.

OSSA E LIGAMENTI

A. A. A. Porzione inferiore della faccia interna dell' osso sacro.
B. Porzione della faccia esterna dell' osso coccige.
C. C. Porzione di ambedue le tuberosità ischiatiche.
D. D. Grandi apofisi trocanteriche femorali.
E. E. Porzione degli ossi del femore tagliati
F. F. Ligamenti sacro-ischiatici minori.
G. Podice.
H. Porzione del dutto dell' uretra tagliato.
I. I. Corpi cavernosi del pene tagliati.

MUSCOLI

K. K. K. Porzione del gluzio maggiore a destra sollevato.
L. L. L. Porzione del musculo gluzio medio, a sinistra.
M. M. M. Porzione del muscolo gluzio minore, a destra.
N. Porzione del muscolo otturatore interno, a destra.
O. O. Muscoli quadrati del femore.
P. P. Porzione del muscolo vasto esterno a sinistra.
Q. Q. Q. Q. Q. Q. Muscoli semi-membranosi.
R. R. Porzione del muscolo bicipite femorale a destra.
S. S. Porzione del muscolo sfintere esterno.
T. T. T. T. Porzione del muscolo elevatore dell' ano.
U. U. Muscoli bulbo cavernosi.
V. V. Muscoli dell' erettore del pene.

ARTERIE

a. Tronco principale dell' arteria gluzia o iliaca.
b. b. b. Tronchi e rami glutei superiori o ascendenti.
c. c. c. Tronchi e rami glutei medj o trasversi.
d. d. Tronchi e rami glutei inferiori o discendenti, e loro corso.
e. Tronco principale dell' arteria ischiatica.
f. Tronco e rami sacro-coccigei.
g. g. g. Tronchi e rami glutei inferiori.
h. Tronco e rami trocanterici; e quindi
i. Tronco e rami ischiatici e loro corso.
k. Tronco principale dell' arteria pudenda comune.
l. Tronco e rami emorroidali posteriori.
m. Tronco e rami emorroidali anteriori.
n. Tronco e rami pudendi cavernosi o profondi.
o. Tronco e rami pudendi dorsali o superficiali.

I MEDESIMI A DESTRA.

p. Tronco principale dell' arteria gluzia o iliaca posteriore.
q. q. Tronchi e rami gluzj ascendenti o superiori.
r. r. Tronchi e rami gluzj trasversali o medj.
s. s. Tronchi e rami gluzj discendenti o inferiori.
t. Tronco principale dell' arteria ischiatica.
u. Tronco e rami sacro-coccigei; e quindi
v. v. Tronchi e rami glutei inferiori.
w. Continuazione del tronco principale della medesima ischiatica.
x. x. Tronchi e rami ischiatici; e quindi
y. y. Tronchi glutei e trocanterici, e loro corso.
z. Tronco principale dell' arteria pudenda comune.
*a** Tronco e rami emorroidali posteriori.
b.* Tronco e rami emorroidali medj.
c.* Tronco e rami emorroidali anteriori.
d.* Tronco e rami pudendi cavernosi o profondi.
e.* Tronco e rami dorsali o superficiali.

VENE

1. 1. 1. 1. Tronchi e rami laterali del pene.
2. 2. Tronchi e rami pudendi cavernosi.
3. 3. 3. 3. Tronchi e rami pudendi emorroidali.
4. 4. Vene pudende.
5. 5. 5. Vene ischiatiche.
6. 6. Vene gluzie o iliache e loro corso.

NERVI

NERVO SACRO-ISCHIATICO E PUDENDO A SINISTRA.

1. Plesso sacro ischiatico.
2. Tronco principale del nervo pudendo emorroidale.
3. Tronco e rami emorroidali posteriori.
4. Tronco e rami emorroidali anteriori, e loro corso.
5. 6. Tronchi e rami pudendi superficiali inferiori.
7. Tronco principale del nervo gluzio superiore.
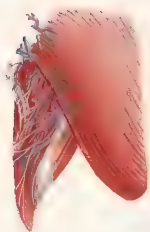

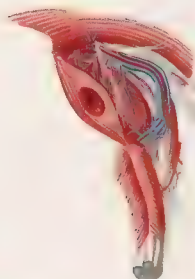

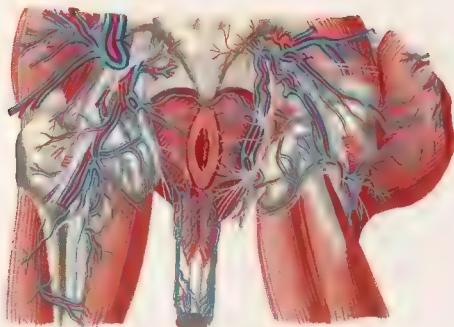

TAVOLA PARTICOLARE Lm X.

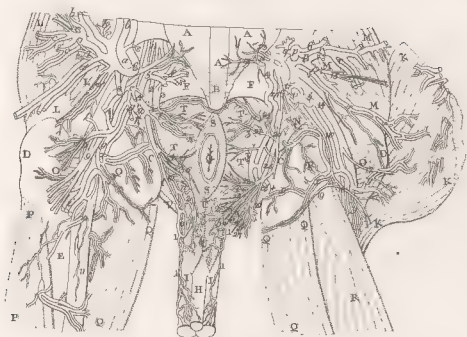

FIG. IV.

FIG. V.

8. Tronco principale del nervo gluzio inferiore proveniente dal plesso ischiatico.
9. Tronco principale del nervo cutaneo femorale posteriore.
10. Tronco e rami per il muscolo vasto esterno e loro corso.
11. Continuazione del tronco principale del gran nervo ischiatico, tagliato.

I MEDESIMI A DESTRA.

12. 13. Tronchi e rami sacro coccigei posteriori e loro corso.
14. Tronco principale del gran nervo ischiatico.
15. Tronco e rami principali del nervo gluzio superiore.
16. Tronco e rami principali del nervo gluzio medio.
17. 18. Tronco e rami principali del nervo gluzio inferiore di qui ascendente, e loro corso.
19. Tronco e rami per il muscolo semi-membranoso.
20. Tronco principale del nervo pudendo comune.
21. Tronco e rami emorroidali posteriori.
22. Tronco e rami emorroidali anteriori.
23. Tronco e rami pudendi inferiori, che vanno al bulbo dell' uretra.
24. Tronco principale del nervo pudendo superiore dorsale, e quindi.
25. Tronco e rami emorroidali medj, e loro corso.
26. 27. Tronchi e rami pudendi laterali tagliati.
28. Tronchi e rami pudendi dorsali del medesimo e loro corso.

FIGURA II.

Lato destro del perineo: quindi l'arterie e vene, e specialmente quelle appartenenti alla parte superficiale; i nervi emorroidali non che i nervi pudendi comuni.

MUSCOLI

A. A. A. Porzione del gran gluteo.
B. B. Porzione del muscolo elevatore dell' ano.
C. C. Porzione del muscolo dello sfintere interno dell' ano.
D. D. Porzione del muscolo bulbo cavernoso.
E. E. Porzione del muscolo erettore del pene.

ARTERIE

a. Piccoli tronchi e rami sacro-coccigei.
b. Piccoli tronchi e rami emorroidali posteriori.
c. Piccoli tronchi e rami emorroidali medj.
d. Piccoli tronchi e rami emorroidali anteriori
e. Piccoli tronchi e rami peritoneali trasversi.
f. Piccoli tronchi e rami bulbo-cavernosi.

VENE

1. Piccoli tronchi venosi bulbo-uretrali.
2. Piccoli tronchi venosi peritonali trasversi.
3. Piccoli tronchi venosi emorroidali anteriori.
4. Piccoli tronchi venosi emorroidali medj.
5. Piccoli tronchi venosi emorroidali posteriori.
6. 6. Piccoli tronchi venosi sacro-coccigei.

NERVI

1. Tronco e rami emorroidali posteriori.
2. Tronco e rami emorroidali medj.
3. Tronco e rami emorroidali anteriori e loro corso.
4. Tronco principale del nervo pudendo.
5. Tronco e rami per il muscolo bulbo-cavernoso ed elevatore dell' ano e loro corso.
6. Tronco principale del nervo pudendo dorsale, e superiore del pene e suo corso.
7. Tronco principale del nervo pudendo inferiore del medesimo.
8. 9. 10. Tronchi e rami pudendi laterali e loro corso.

FIGURA III.

Questa figura presenta le stesse parti ma la parte più profonda del perineo.

A. Ano.
B. Porzione del dutto dell' uretra.
C. C. Corpi cavernosi del pene, tagliati.

MUSCOLI

D. D. Porzioni del muscolo gluzio maggiore.
E. E. E. Porzione del muscolo elevatore.
F. F. Porzione del muscolo sfintere esterno;
G. G. Porzione del muscolo sfintere interno;
H. H. Porzione del muscolo otturatore interno;
I. I. I. Porzione del muscolo erettore.
K. K. K. K. K. Porzione del muscolo bulbo cavernoso del pene.

ARTERIE

a. Tronco principale dell'arteria pudenda comune.
b. Tronco e rami emorroidali posteriori.
c. Tronco e rami emorroidali medj.
d. Tronco e rami emorroidali anteriori.
e. Tronco e rami che accompagnano i nervi pudendi.
f. Tronco e rami pudendi inferiori.
g. Tronco e rami perineali trasversi.
h. Tronco principale dell' arteria pudenda profonda.
i. Tronco e rami pudendi laterali e loro corso.

VENE

1. Plesso venoso perineale trasverso, tagliato.
2. Plesso venoso dorsale del pene.
3. 4. Vene pudende ed emorroidali, e loro corso insieme coll' arterie.

NERVI

1. Tronco principale del nervo pudendo emorroidale.

2. Tronco e rami emorroidali posteriori.
3. Tronco e rami emorroidali medj.
4. Tronco e rami emorroidali anteriori, e loro corso.
5. Tronco principale del nervo pudendo superficiale.
6. 7. 8. 9. Tronco e rami pudendi superficiali, tagliati.
10. Tronco principale del nervo pudendo laterale.
11. 12. Tronchi e rami pudendi laterali e loro corso.
13. Tronco principale del nervo pudendo profondo e suo corso.

FIGURA IV.

Questa figura presenta la sezione longitudinale dei corpi cavernosi.

PARTI APPARTENENTI A QUESTA FIGURA.

A. A. Gambe del pene nella sua origine, tagliate cioè all'ischio; quindi la forma naturale de' corpi cavernosi.
B. Corpo cavernoso sinistro, e
C. Corpo cavernoso destro, donde la mole del pene.
D. Estremità conica de' medesimi onde riempire la concavità del glande.
E. Sotto pettiniforme che divide ambedue.
F. Spazio ove scorre l'uretra.

ARTERIE

ARTERIE PUDENDE.

a. Uscita dell'arteria pudenda comune sinistra, e sua bipartizione.
b. Tronco dorsale di qui nascente.
c. c. Corso del medesimo lungo il dorso del pene fino all'apice.
d. Ramo anastomotico della pudenda profonda destra.
e. Tronco pudendo profondo a sinistra e regione onde il corpo cavernoso della stessa parte penetra per il sotto pettiforme.
f. Recisione del medesimo onde esce per congiungersi coi rami della parte destra.
g. Ramoscello vescicale anteriore, che concorre a formare la pudenda interna, e si unisce anastomizzandosi colla pudenda sinistra.
h. Tronco pudendo profondo destro di qui sorgente e
i. k. l. Corso del medesimo, e modo onde circonda il corpo cavernoso.
m. Uscita dell' altro tronco verso la metà del pene, e
n. o. Corso come sopra.

VENE

PLESSI VENOSI SUPERFICIALI E PROFONDI DEL PENE.

1. Tronchi venosi profondi provenienti dal glande, verso l'estremità conica del pene tagliato.
2. 3. Tronchi e plessi superficiali di qui nascenti verso la corona del glande a destra e a sinistra.
4. Principio e corso della vena aziga.
5. 6. Rami superiori tagliati, che vanno al medesimo comunicando coi plessi interni del corpo cavernoso destro.
7. 8. 9. Rami medj tagliati provenienti dai medesimi plessi, come anche i
10. 11. Rami inferiori parimente tagliati.
12. Ramo superficiale tagliato, appartenente alla stessa aziga.
13. Corso della medesima aziga dall'apice, alla base del pene. Vanno a questa i
14. 15. Rami superficiali tagliati del destro lato.
16. Sezione dell'aziga alla base del pene.
17. Ramoscelli profondi, che traforano il retto pettiforme.
18. Uscita della vena pudenda profonda sinistra, e sua congiunzione coi plessi anteriori della vescica.
19. 20. 21. Plessi venosi dalla parte interna del corpo cavernoso destro.
22. Vena pudenda profonda interna.
23. Plesso anteriore vescicale nascente da ambedue le suddette pudende. A questa poi appartengono i
24. Tronchi vescicali sinistri tagliati ed i
25. Tronchi vescicali destri parimente tagliati.

FIGURA V.

Questa figura presenta la concavità del glande (tolti i corpi cavernosi) e la parte superiore dell'uretra.

A. Parte superiore dell'uretra che va all'estremità del glande.
B. Estremità del glande.
C. Base concava del medesimo per ricever la parte convessa e conica de' corpi cavernosi.
D. D. Corona del glande.

VENE

1. Tronchi venosi dalla base del glande, tagliati, la continuazione de' quali all'estremità conica dei corpi cavernosi è mostrata nella Fig. III.
2. Rete vascolare venosa, che cinge il dutto dell'uretra, e disposizione de' ramoscelli che serpeggiano lungo di esso.

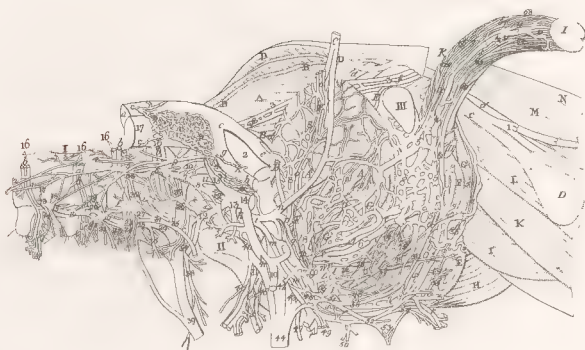

FIG. I.
FIG. II.

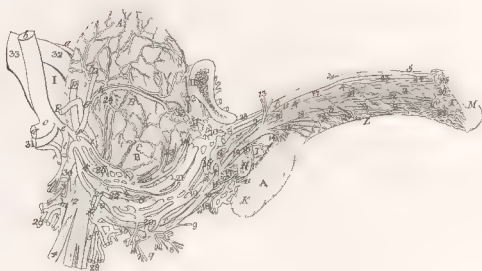

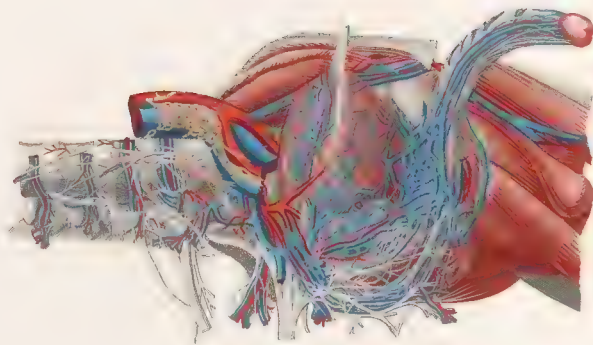

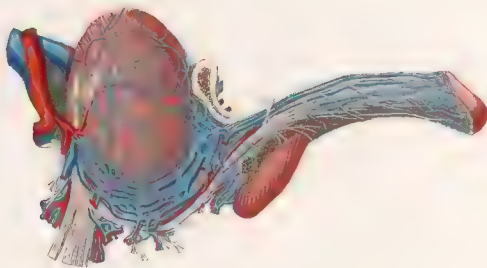

TAVOLA PARTICOLARE XI.

FIGURA I.

Vescica orinaria e parti genitali virili.

OSSA

I. Porzione delle vertebre lombari coi ligamenti intervertebrali.
II. Porzione della faccia articolare dell'osso sacro, o sinfisi sacro-iliaca destra.
III. Porzione della faccia della sinfisi dell'osso pube sinistro.

ORGANI

A. A. Porzione laterale della vescica orinaria
B. B. Porzione laterale dell'uretere sinistro, tagliato il destro,
C. Porzione dell'una e dell'altra arteria ombellicale, formanti i ligamenti laterali della vescica.
D. Testicolo sinistro colla membrana comune, e funicoli spermatici.
E. progresso del dutto deferente nella cavità dell'abdome.
F. F. Porzione del medesimo dutto del testicolo destro tagliato nella cavità dell'abdome.
G. G. Porzione della vescichetta seminale destra.
H. Faccia superiore e laterale del pene.
I. Glande spogliato del proprio
K. Corpo cavernoso destro, tagliato alla radice ischiatica.

MUSCOLI

A. Porzione del muscolo iliaco interno.
B. B. Porzione del muscolo obliquo interno, e trasverso.
C. Porzione del muscolo creuastere che involge il funicolo spermatico, proveniente dall'obliquo interno.
D. D. Porzione del muscolo obliquo esterno, e suo dutto inguinale.
E. Porzione del muscolo sfintere esterno dell'ano.
F. Porzione del muscolo bulbo cavernoso, o acceleratore dell'orina a destra.
G. Porzione del muscolo erettore del pene, o ischio cavernoso.
H. Porzione del muscolo gluzio maggiore.
L. Porzione del muscolo adduttor maggiore;
N. Porzione del muscolo gracile o retto interno.
L. Porzione del muscolo adduttor lungo;
M. Porzione del muscolo sartorio;
N. Porzione del muscolo tensore del femore; i quali tutti a sinistra.

AORTA ABDOMINALE, E SUE PROPAGINI.

a. Tronco principale della medesima, e suo corso.
b. b. b. b. Tronchi e rami provenienti dalle prime quattro arterie lombari, tagliati all'origine aortica.
c. Tronco principale dell'arteria iliaca primitiva sinistra, e sua divisione.
d. d. d. Tronco principale dell'arteria iliaca esterna o crurale, e sua discesa al femore.
e. Piccola porzione del tronco principale dell'arteria iliaca interna o ipogastrica.
f. f. Porzione del tronco principale dell'arteria spermatica, e suo corso.
g. Tronco principale dell'arteria iliaca primitiva destra e sua divisione.
h. Tronco principale dell'arteria esterna o crurale recisa.
i. Tronco principale dell'arteria iliaca interna o ipogastrica.
k. Tronco principale dell'arteria ileo-lombare.
l. l. Tronco principale dell'arteria iliaca posteriore, o gluzia.
m. m. Tronco principale dell'arteria ischiatica.
n. Tronco principale dell'arteria ombellicale: e quindi
o. o. Tronchi e rami vescicali superiori, e loro propagini.
p. Tronco principale dell'arteria otturatrice, tagliato.
q. Tronco principale dell'arteria vescicale.
r. r. r. Tronco e rami vescicali inferiori, e loro corso.
s. s. s. Tronco principale dell'arteria pudenda comune, e suo corso.
t. t. t. Tronchi e rami emorroidali tagliati.
u. Tronco e rami che vanno al bulbo cavernoso dell'uretra; loro propagini.
v. v. Tronco e rami dorsali del pene, e loro corso fino al suo apice.
x. Tronco principale dell'arteria pudenda dorsale sinistra.
y. y. Tronchi e rami della medesima e loro corso.

VENE

VENE CHE VANNO ALLA CAVA INFERIORE.

1. Tronco principale della vena crurale e safena.
2. Piccola porzione della vena iliaca primitiva.

3. 3. Tronco principale della vena spermatica, e suo corso a sinistra.
4. 4. Tronco principale della vena aziaga del pene e suo corso.
5. 5. 5. Tronchi principali, donde plesso venoso vescicale laterale inferiore.
7. 7. 7. Tronchi principali, che vanno al plesso venoso pudendo ed emorroidale.
8. 8. 8. Tronchi principali che concorrono a produrre il plesso vescicale superiore.
9. Tronco principale della vena otturatrice.
10. Tronco principale della vena ischiatica.
11. Tronco principale della vena iliaca posteriore, o gluzia.
12. Tronco principale della vena ileo-lombare.
13. Tronchi principali della vena ipogastrica, o iliaca interna.
14. Tronco principale della vena crurale o iliaca esterna, tagliato.
15. Tronco principale della vena iliaca primitiva.
16. 16. 16. 16. Tronchi principali della vena lombare.
17. Tronco principale della vena cava inferiore.

VASI LINFATICI

A. A. A. Tronchi principali linfatici iliaci, e plesso quindi nascente intorno ai vasi sanguigni omonimi.
B. B. Glandule nelle quali entrano, e quindi rete vascolare linfatica.
C. C. Tronchi efferenti, e loro corso e recisione.

NERVI

NERVI INTERCOSTALI DEL LATO DESTRO.

1. 2. Due tronchi principali dalla regione toracica provenienti, e loro corso.
3. 4. Due tronchi che trapassano il ligamento longitudinale anteriore vertebrale, i quali si uniscono a' precedenti, e quindi.
5. 6. 7. 8. Gangli intercostali lombari.
9. 10. 11. Tronchi e rami provenienti dai gangli suddetti per formare il plesso ipogastrico e mesenterico inferiore, tagliati.
12. In continuazione del tronco principale intercostale, e sua discesa nella pelvi.

NERVI SPINALI LOMBARI.

13. Tronco principale del primo nervo lombare.
14. 15. Tronchi e rami muscolari del medesimo, recisi.
16. Tronchi e rami anastomotici col secondo nervo lombare.
17. 18. 19. Tronchi e rami anastomotici col nervo intercostale.
20. Tronco principale del secondo nervo lombare.
21. 22. 23. Tronchi e rami muscolari, tagliati.
24. Tronco anastomotico col terzo nervo lombare.
25. Tronco o radice prima del nervo otturatore.
26. Tronco e rami anastomotici col nervo intercostale.
27 Tronco principale del terzo nervo lombare.
28. 29. Tronchi congiunti col quarto nervo lombare.
30. Tronco e rami muscolari quindi nascenti, tagliato.
31. Tronco, o seconda radice del nervo otturatore.
32. 33. Tronchi congiunti col nervo intercostale.
34. Tronco principale del quarto nervo lombare.
35. Tronco anastomotico col nervo otturatore, o terza radice del medesimo.
36. 37. Tronchi anastomotici coll' intercostali, e loro gangli; quindi
38. Tronchi e rami muscolari, tagliati.
39. Continuazione del tronco principale del medesimo, e propagini che concorrono coi predetti lombari a produrre il plesso crurale.

NERVI SACRI.

40. Piccola porzione del quinto nervo lombare.
41. Porzione del tronco principale del primo nervo sacro.
42. Porzione del tronco principale secondo.
43. Porzione del tronco principale terzo; quindi
44. Plesso e nervo ischiatico.
45. 46. Tronchi e rami ischiatici gluzj.
47. Tronco ischiatico cutaneo, o femorale posteriore, indi.
48. Plesso pudendo comune; e quindi
49. 50. Tronchi e rami pudendi glutei recisi.
51. Divisione del tronco principale pudendo comune.
52. Tronco principale pudendo inferiore o emorroidale.
53. 54. 55. Tronchi e rami, che vanno ai muscoli otturatori, all'interno, all'elevatore e sfintere dell'ano, tagliati.
56. 57. Continuazione del tronco principale del medesimo e suo corso del muscolo bulbo-cavernoso.
58. Tronco principale pudendo superiore, o dorsale del pene.
59. 60. Tronchi e rami perineali recisi.
61. 62. 63. 64. Tronchi e rami dorsali superiori e laterali del pene, quindi nascenti e loro corso fino al suo apice.
65. Tronco principale pudendo superiore, o dorsale della parte sinistra sotto l' arco del pube, e sua moltiplice divisione.
66. 67. 68. Tronchi e rami dorsali superiori e laterali quindi nascenti, e loro corso all'apice del pene.
69. Tronco principale del quarto e quinto nervo sacro e loro plesso.
70. 71. Tronchi e rami vescicali laterali superiori.
72. 73. Tronchi e rami che vanno alle vescichette seminali.
74. 75. Tronchi e rami vescicali inferiori;
76. 77. 78. Tronchi e rami anastomotici col pudendo superiore, e loro corso.

FIGURA II.

Questa figura presenta la vescica orinaria e la faccia laterale della verga.

OSSA

I. Piccola porzione dell' ultima vertebra lombare.
II. Osso sinistro del pube tagliato presso la sinfisi.

VESCICA ORINARIA E VERGA, E CIÒ CHE AD ESSE APPARTIENE.

A. Fondo più alto della vescica.
B. Corpo della medesima.
C. Basso. fondo.
D. Porzione e inserzione dell'arteria ombellicale cangiata in ligamento.
E. Porzione dell' uretere, e
F. Dutti deferenti, ambedue tagliati.
G. Piccola porzione della vescichetta seminale destra.
H. Corpo cavernoso del pene presso la radice di esso, tagliato.
I. Continuazione del medesimo.
K. Bulbo dell'uretra.
L. Corso dell' uretra.
M. Orifizio del glande.

MUSCOLI

A. Muscolo bulbo-cavernoso.
B. Piccola porzione del muscolo otturatore interno a sinistra.

ARTERIE

ARTERIA PRIMITIVA ILIACA.

a. Piccola porzione dell'arteria iliaca primitiva a sinistra.
b. Arteria iliaca primitiva destra tagliata presso la bipartizione aortica.
c. Fine dell' arteria iliaca primitiva, e altre divisioni della stessa.

ARTERIA ILIACA ESTERNA, O CRURALE.

d. Tronco maggiore di questa, tagliato alla sua origine.

ARTERIA ILIACA INTERNA O IPOGASTRICA COLLE SUE PROPAGINI.

e. Origine dell'arteria interna, e sue divisioni.
f. Arteria ombellicale, e sua triplice divisione.
g. Tronco proprio ombellicale, di cui si mostra la porzione cangiata in ligamento; quindi
h. Tronco vescicale superiore,
i. Tronco vescicale medio,
k. Tronco vescicale inferiore.
l. Arteria otturatrice.
m. Arteria gluzia o iliaca posteriore.
n. Arteria ischiatica.
o. Uscita dell' arteria pudenda interna o comune.
p. Ramoscello emorroidale quindi nascente; e
q. Altri ramoscelli che vanno alla faccia posteriore della tuberosità dell' osso ischio.
r. Continuazione del tronco principale insieme coi nervi pudendi.
s. Tronco pudendo profondo o maggiore; e
t. Tronco pudendo dorsale quindi nascente, onde anche i
u. Ramoscelli perineali tagliati.
v. Continuazione del tronco principale che va al dorso del pene.

VENE

AZIGA DEL PENE.

1. 1. Ramoscelli laterali della medesima.
2. 2. Ramoscelli laterali medj;
3. 3. Ramoscelli laterali inferiori; i quali tutti vanno alle
4. 4. Vene laterali, che pur vanno dall'estremità alla base del pene.
5. Corso e origine della vena aziga.
6. Congiunzione delle laterali coll' aziga.
7. Bipartizione della medesima aziga; quindi
8. Di nuovo congiunzione e nuova divisione.

PLESSI VENOSI VESCICALI DI QUI NASCENTI.

9. Tronco destro dell'aziga tagliato.
10. Tronco sinistro da' quali sorge.
11. Plesso venoso anteriore del collo della vescica.
12. Rami del medesimo che comunicano colle vene superiori vescicali.
13. Altri rami che vanno alle vescicali medie.
14. Altri ancora che vanno alle vescicali inferiori.
15. Plesso laterale destro del collo della vescica.
16. Tronco precedente dal dorso del pene, che va al
17. Plesso pudendo esterno o perineale per il collo della vescica, e che serpeggia per il bulbo dell'arteria; onde
18. Vena pudenda esterna.
19. Vena pudenda interna o profonda che va al plesso vescicale, ove anche vanno i
20. Ramoscelli tagliati, che appartengono alla faccia posteriore della tuberosità dell'ischio.
21. Tronchi maggiori che nascono dai suddetti plessi.
22. Corso de' medesimi.
23. Vena vescicale inferiore.
24. Vena vescicale media.
25. Vena vescicale superiore; le quali tutte vanno al
26. Plesso laterale inferiore della vescica.
27. Rami emorroidali tagliati.
28. Rami ischiatici tagliati.
29. Rami glutei, o iliaci posteriori, parimente tagliati; i quali tutti, non che i plessi fanno capo nella

30. Vena iliaca interna, o ipogastrica.
31. Vena iliaca esterna destra tagliata.
32. Vena iliaca primaria a sinistra, che vanno alla
33. Vena cava, qui tagliata.

NERVI E PLESSI

CHE ACCOMPAGNANO I VASI SANGUIGNI.

NERVO OTTURATORE, O CRURALE POSTERIORE.

1. Recisione del medesimo nervo ove entra.

NERVI SACRI.

2. Uscita del plesso sacro-ischiatico.
3. Tronchi glutei tagliati.
4. Tronco cutaneo femorale posteriore tagliato.
5. Recisione del grand'ischiatico.

NERVO PUDENDO.

6. Uscita del medesimo, appena si separa dall'ischiatico.
7. Rami tagliati, che vanno al muscolo otturatore interno.
8. Altri che vanno ai muscoli sfintere e trasverso, parimente tagliati.
9. Altri rami tagliati che vanno al muscolo erettore del pene, o ischio-cavernoso.
10. Ramoscello superficiale del perineo tagliato.
11. Altro ramoscello che va al bulbo dell'uretra.
12. Continuazione del tronco principale pudendo che va al dorso del pene.
13. Piccolo plesso che serpeggia sul pube, per andare a' nervi lombari, ma qui è reciso.
14. Altro piccolo plesso, che scorre per la parte inferiore e laterale della verga, e va al muscolo bulbo-cavernoso.
15. Plesso simile al precedente, che va al medesimo muscolo ed alla faccia inferiore dell' uretra.
16. Tronco subcutaneo dorsale a sinistra soltanto tagliato; il quale sorge dalla congiunzione di ambedue i pudendi.
17. Divisioni del medesimo.
18. Divisioni e propagini del tronco principale dorsale superiore del pene; donde

19. 20. Tronchi laterali superiori.
21. 22. Tronchi laterali medi.
23. 24. Tronchi laterali superiori che cingon la verga e l' uretra, ed
25. 26. 27. Estremi ramoscelli che vanno all'apice del glande.
28. Qui si osserva piccola porzione del tronco principale pudendo dorsale che circonda la parte sinistra, e
29. Dei ramoscelli superiori dorsali appartenenti al medesimo tronco.

Mascagni VEDUTA POSTERIORE DEL CORPO UMANO Strato Secondo Tav.

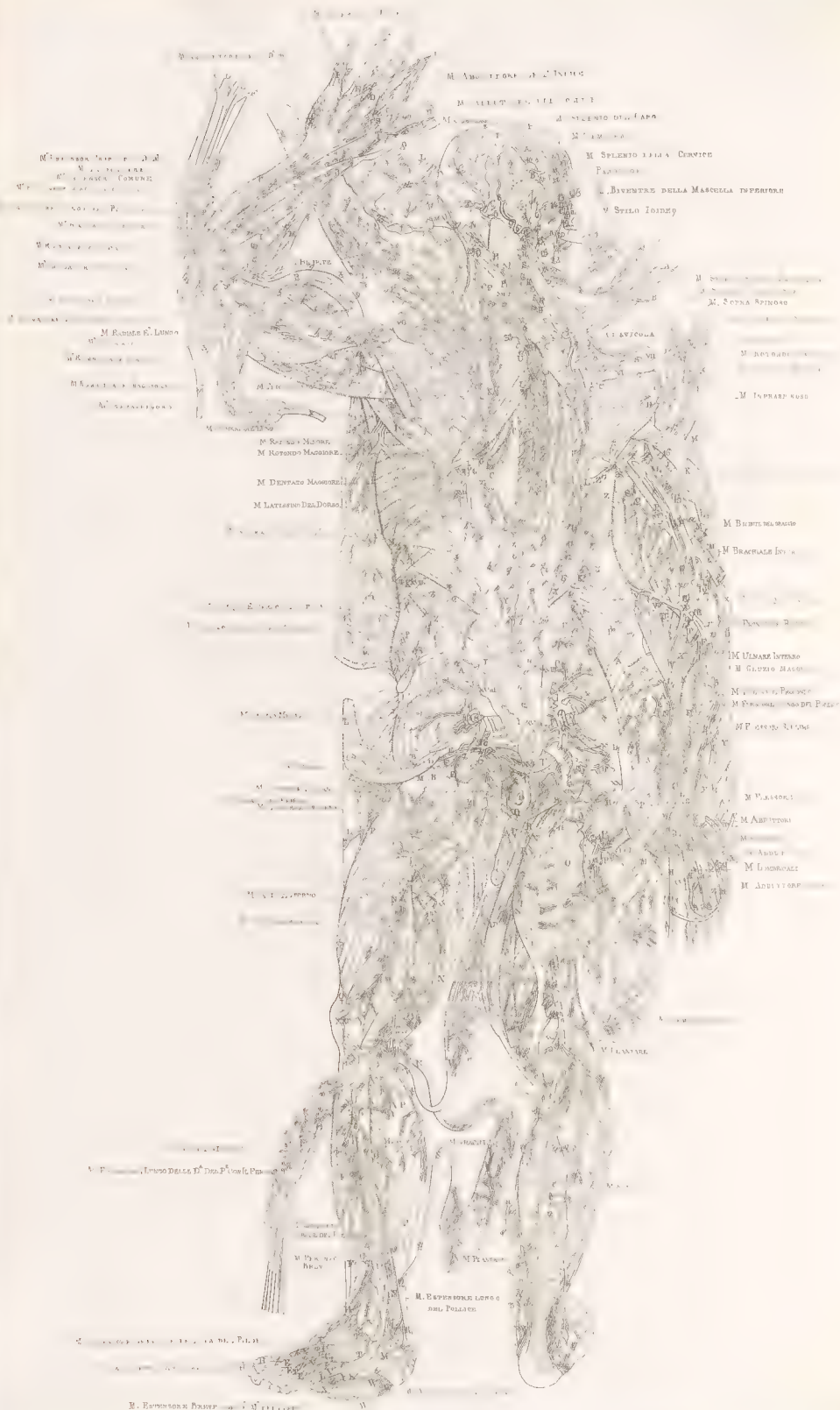

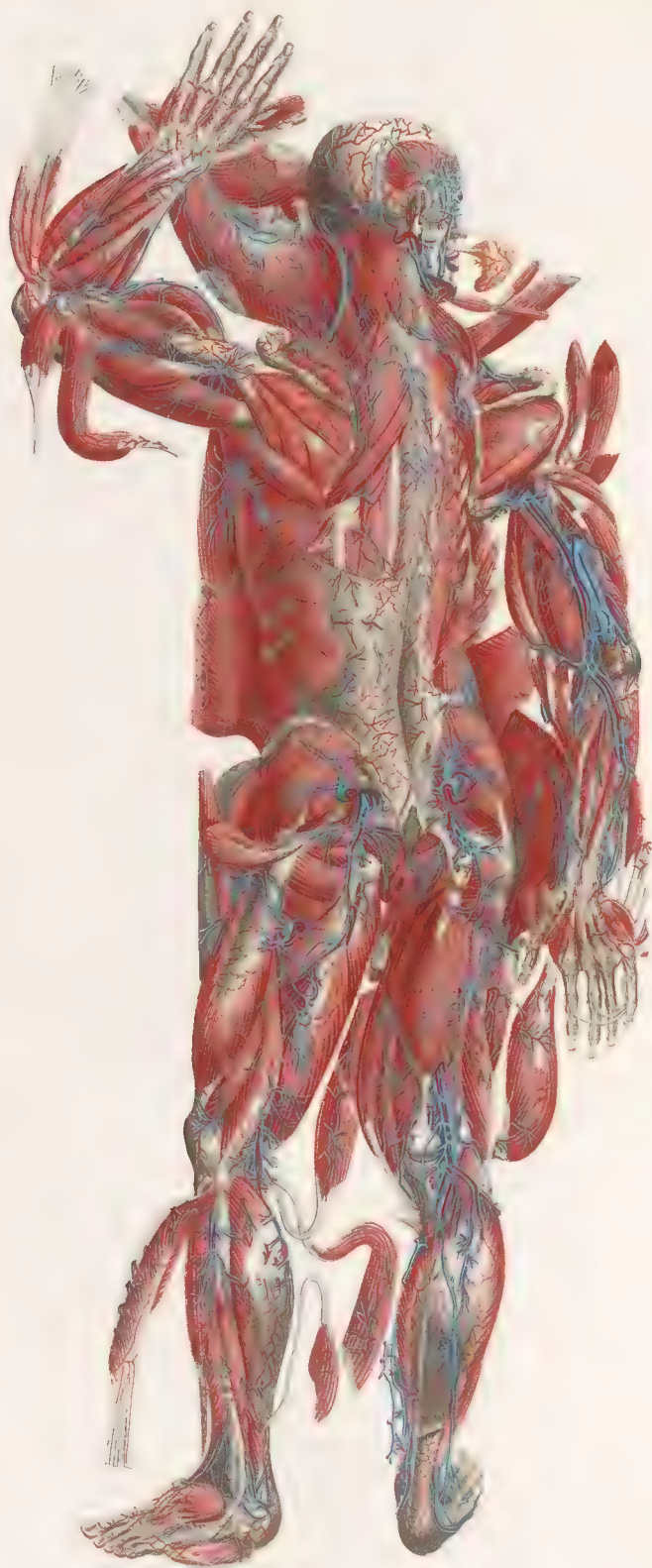

SECONDO STRATO

DEL

CORPO UMANO

NELLA FACCIA POSTERIORE

TAVOLA VII.

Questa figura mostra la faccia posteriore del secondo strato de' muscoli, e le parti de' sistemi venoso e arterioso che appartengono a questo strato.

OSSA E CARTILAGINI

I. Porzione del cranio
II. Porzione della mascella superiore, e suo antro di Imogoro aperto.
III. Porzione dell' osso del naso.
IV. Porzione della mascella inferiore.
V. V. Porzione di ambedue le clavicole.
VI. VI. Porzione della scapola a destra, e suo processo spinoso.
VII. VII. Apofisi acromiali delle scapole.
VIII. Parte superiore dell' omero sinistro.
IX. Parte dell' apofisi dell' olecranio destro.
X. X. Parte di ambedue le ulne.
XI. Parte del metacarpo della mano sinistra.
XII. Processi spinosi delle dodici vertebre dorsali.
XIII. Processi spinosi delle cinque vertebre lombari.
XIV. Processi spinosi della prima, seconda e terza vertebra dell' osso sacro.
XV. Estremità del medesimo osso sacro.
XVI. Coccige.
XVII. XVII. XVII. XVII. Porzione di alcune costole a sinistra.
XVIII. XVIII. Porzione della cresta di ambedue gli ossi ilei.
XIX. XIX. Porzione della tuberosità ischiatica.
XX. Porzione del trocantere femorale a destra.
XXI. Condilo interno del femore a destra.
XXII. Porzione dell' osso rotulare.
XXIII. Porzione del capitello fibulare.
XXIV. Porzione del malleolo esterno a sinistra.
XXV. Porzione del malleolo interno o tibiale a destra.
XXVI. XXVI. Porzione degli ossi di ambedue i calcagni.

LIGAMENTI

Γ. Porzione del ligamento capsulare dell' omero sinistro.
Δ. Porzione de' ligamenti vaginali che contengono i tendini de' flessori della mano destra.
Φ. Φ. Φ. Φ. Ligamenti interspinosi dorsali e lombari.
Λ. Ligamento sacro-iliaco destro.
Θ. Θ. Ligamenti sacro-ischiatici, il maggior de' quali a destra, il minore a sinistra.
Υ. Porzione del ligamento capsulare del ginocchio a sinistra.
Ω. Porzione del ligamento rotulare della medesima parte.
Ξ. Porzione del ligamento del calcagno.
Σ. Porzione del ligamento proprio del tendine peroneo lungo.

ORGANI E GLANDULE

A. Porzione dell' orecchio esterno.
B. Porzione del bulbo dell' occhio.
C. Porzione della narice.
D. Porzione della parotide protratta.
E. Porzione della verga.

MUSCOLI

MUSCOLI DELLA REGIONE LATERALE DEL CAPO E DELLA FACCIA A DESTRA

MUSCOLO TEMPORALE

A. A. A. Sua origine dalla fossa temporale.
B. B. Riunione delle sue fibre e quindi il tendine.
C. Inserzione del medesimo nell' apofisi coronoide della mascella inferiore.
D. Porzione del muscolo orbicolare della bocca.

MUSCOLI DELLA REGIONE LATERALE DEL COLLO PARIMENTE A DESTRA

A. Muscolo sterno-cleido-mastoideo, e
B. Muscolo stilo-joideo, ambedue rimossi dalla loro origine.
C. Protrazione di questo, onde formasi il tendine del muscolo biventre.

MUSCOLO BIVENTRE DELLA MASCELLA INFERIORE ALQUANTO SOLLEVATO

D. Ventre posteriore del medesimo.
E. Tendine perforante il muscolo stilo-joideo.
F. Ventre anteriore.
G. Porzione del muscolo milo-joideo.

MUSCOLO ELEVATORE DELLA SCAPOLA

H. H. H. H. Nascita dall' apofisi trasversa della seconda, terza, quarta e quinta vertebra del collo.

I. I. Corso del medesimo muscolo a destra e di nuovo a sinistra.

K. K. Insersezione nell'angolo scapolare, di qua e di là visibile.

MUSCOLI DELLA REGIONE POSTERIORE CERVICALE DORSALE E LOMBARE

L. L. L. L. Muscolo cucullare protratto.

M. M. Aponeurosi occipito-cervicale

N. N. Porzione di ambedue i muscoli biventri del collo.

MUSCOLO SPLENIO DEL CAPO

O. O. O. Origine occipitale a destra, e porzione del medesimo a sinistra.

P. P. P. P. Inserzioni nel ligamento cervicale e nei processi spinosi delle vertebre del dorso.

Q. Muscolo splenio del collo.

R. Muscolo trasverso del collo, e cervicale discendente.

S. S. S. S. S. S. Inserzione de' medesimi nei processi trasversi delle prime sei vertebre del collo.

T. T. Porzione del muscolo scaleno posteriore presso l'origine dall' apofisi trasversa della sesta vertebra cervicale, pure a destra.

MAGGIORE E MINOR MUSCOLO ROMBOIDALE A SINISTRA

U. U. U. Origine dall' apofisi spinosa delle prime sei vertebre del dorso.

V. V. V. V. V. V. Inserzione de' medesimi nella base della scapola a sinistra, e parte della medesima inserzione a destra.

MUSCOLO DENTATO POSTERIORE A SINISTRA

Y. Y. Y. Y. Nascita dall' espansione aponeurotica da tutti i processi spinosi lombari e sacri e dalla cresta dell' osso ileo.

Z. Z. Z. Z. Z. Z. Z. Z. Inserzioni digitali del medesimo muscolo dalla nona fino alla duodecima costola, le quali disgiunte si vedono anche a destra.

MUSCOLI SPINALI DEL DORSO

A. A. A. A. A. A. Parte de' medesimi lungo la spina del dorso; origine ed inserzioni a destra nell' apofisi spinose delle dorsali e delle prime lombari.

MUSCOLO LATISSIMO DEL DORSO E SACRO-LOMBARE

B. B. B. B. Origine del latissimo del dorso a destra dall' apofisi spinosa delle vertebre lombari e dell' osso sacro, come pure dall' osso ileo.

C. C. C. C. C. Divisione del medesimo dal sacro lambare a destra, e porzione di esso a sinistra sotto il muscolo dentato posteriore inferiore, e salita di ambedue a destra e a sinistra.

D. D. D. D. D. D. D. Sette prime inserzioni nelle costole a destra.

E. E. Origine iliaca del muscolo sacro-lombare a destra.

F. F. Divisione del medesimo dal latissimo del dorso; e sua parte a sinistra sotto il muscolo dentato posteriore inferiore.

G. G. G. G. G. G. G. G. G. G. G. Inserzioni costali de' medesimi da ambedue le parti.

H. H. H. H. Porzione dell' origine costale, cioè di alcune costole, del medesimo muscolo sacro-lombare.

I. I. I. Origine de' tre muscoli che sollevan le costole della medesima parte.

K. K. K. K. K. K. K. Origine de' muscoli intercostali esterni a destra e a sinistra.

MUSCOLI GRAN DENTATI

L. L. Parte dell' origine scapolare.

M. M. Loro corso a sinistra.

N. N. Porzione del muscolo latissimo del dorso.

O. O. Porzione del muscolo obliquo esterno dell' abdome; ambedue a destra sollevati.

P. P. Parte del muscolo obliquo interno da ambe le parti, il destro de' quali rimosso.

Q. Parte del muscolo trasverso dell'abdome a destra.

MUSCOLI DELLA REGIONE SCAPOLARE, OMERALE, CUBITALE E DORSALE DELLA MANO SINISTRA

MUSCOLO SOPRASPINOSO

A. A. Origine dalla fossa sopraspinosa della scapola.

B. Inserzione del tendine sotto l'apofisi acromiale, che va alla tuberosità maggiore dell' omero.

MUSCOLO INFRASPINOSO

C. C. C. Origine del medesimo dalla fossa sottospinosa della scapola.

D. Inserzione nella tuberosità maggiore dell' omero.

MUSCOLO ROTONDO MINORE

E. Uscita tra il rotondo maggiore ed il sottospinoso; donde insieme

F. Con i precedenti si impianta nell' omero.

MUSCOLO ROTONDO MAGGIORE

G. G. Origine dall' angolo della scapola, e suo corso.

H. H. Passaggio sotto il capo lungo del muscolo tricipite brachiale, che s' impianta quindi nell' omero insieme col latissimo del dorso.

MUSCOLO TRICIPITE BRACHIALE

I. Origine scapolare donde il capo lungo.

K. Origine omerale, donde il capo medio.

L. Unione di ambedue i capi, e corso

M. Inserzione nell' olecrano.

MUSCOLO ANCONEO

N. Piccola porzione del medesimo, che qualche volta s' unisce col tricipite.

MUSCOLO DELTOIDEO

O. Inserzione omerale del medesimo.

MUSCOLO BICIPITE BRACHIALE

P. Porzione che va all' origine glenoidale.

Q. Porzione che va all' apofisi coracoidea.

R. Unione di ambedue i ventri, donde il

S. Tendine che s' impianta nel radio.

MUSCOLO BRACHIALE INTERNO

T. Origine omerale del medesimo

U. Tendine che s' impianta nel cubito.

MUSCOLO SUPINATORE LUNGO SOLLEVATO

V. V. Origine omerale.

X. Tendine proveniente dall' inserzione radiale, tagliato.

MUSCOLO RADIALE ESTERNO LUNGO SOLLEVATO

Y. Y. Origine omerale.

Z. Tendine tagliato, e sua continuazione e inserzione nella base del metacarpo dell' indice.

MUSCOLO ESTERNO COMUNE DE' DITI, RIMOSSO

A. Origine dal condilo esterno dell' omero, e dall' aponeurosi esterna dell' antibraccio.

MUSCOLO ESTENSORE PROPRIO DEL DITO MINIMO RIMOSSO

B. Uscita e unione del medesimo col precedente, donde i tendini tagliati alla base della prima falange: cioè

C. Tendine che va all' indice.

D. Tendine che va al medio.

E. Tendine che va all'annulare.

F. Tendine che va al minimo.

Continuazione de' medesimi C. D. E. F. dalla base della prima falange coi tendini lombricali e interossei, onde ciascuno s'impianti nell' apice d' ogni dito.

MUSCOLO ULNARE ESTERNO

G. G. Uscita e corso del medesimo

H. Tendine che s' impianta nel metacarpo del dito minimo.

MUSCOLO RADIALE ESTERNO BREVE

I. I. Origine condiloidea esterna omerale e corso lungo il radio.

K. Tendine e inserzione nel metacarpo dell' indice e del medio.

L. Piccola porzione del medesimo

MUSCOLO RADIALE INTERNO

M. Porzione del medesimo.

MUSCOLO ADDUTTORE LUNGO DEL POLLICE

N. Piccola porzione e corso del medesimo.

MUSCOLO ESTENSORE BREVE O MINORE DEL POLLICE

O. Porzione del medesimo.

MUSCOLO ESTENSOR LUNGO O MAGGIORE DEL POLLICE

P. suo corso; e

Q. Tendine che s'impianta nella seconda falange del medesimo dito.

MUSCOLO ESTENSORE PROPRIO DEL DITO INDICE

R. suo corso; e

S. Tendine che s' impianta col tendine estensore comune nella seconda falange di questo dito.

MUSCOLO ADDUTTORE DEL POLLICE

T. Sua porzione.

MUSCOLO ADDUTTORE DELL' INDICE, SOLLEVATO

U. Faccia interna, e inserzione nella prima falange di questo dito.

MUSCOLI INTEROSSEI ESTERNI

V. V. V. V. Porzione de' medesimi.

MUSCOLO ADDUTTORE DEL METACARPO DEL DITO MINIMO

X. Porzione del medesimo.

MUSCOLO ADDUTTORE DEL DITO MINIMO

Y. Porzione del medesimo

MUSCOLI DELLA REGIONE SCAPOLARE OMERALE, CUBITALE E PALMARE DELLA MANO DESTRA

MUSCOLO SOPRASPINOSO

A. A. Origine dal margine posteriore della fossa sopraspinosa della scapola.

B. Passaggio sotto l' apofisi acromiale per impiantarsi nell' omero.

MUSCOLO INFRASPINOSO

C. C. C. Origine dalla fossa sottospinosa della scapola.

D. D. Si impianta nella gran tuberosità dell' omero.

MUSCOLO INFRESCAPOLARE

E. Porzione del medesimo lungo il margine esterno della scapola.

MUSCOLO ROTONDO MINORE SOLLEVATO

F. Faccia interna del medesimo

MUSCOLO ROTONDO MAGGIORE RIMOSSO

G. Faccia interna di questo muscolo rimosso dall'origine scapolare.

MUSCOLO LATISSIMO DEL DORSO ALLUNGATO

H. Porzione di questo muscolo tagliato presso l'unione col rotondo maggiore.

I. Inserzione omerale col rotondo G.

MUSCOLO TRICIPITE DEL BRACCIO

K. K. Origine del capo lungo dalla scapola.

L. L. Origine del capo medio dall' omero.

M. M. Origine del capo breve parimente dall'omero, e unione e corso di questi capi: quindi

N. Inserzione nell' olecrano.

MUSCOLO CORACO BRACHIALE

O. Suo corso.

P. Inserzione omerale.

MUSCOLO BRACHIALE INTERNO

Q. Q. Q. Origine dalla faccia interna dell' omero.

R. Tendine del medesimo presso l' inserzione del cubito.

MUSCOLO BICIPITE BRACHIALE

S. S. S. Uscita e suo corso.

T. Tendine e inserzione nel radio

MUSCOLO SUPINATORE BREVE

U. Porzione di esso.

MUSCOLO PRONATORE ROTONDO SOLLEVATO

V. V. Faccia interna del medesimo rimossa dall' origine condiloidea interna dell' omero.

W. Tendine, e sua inserzione nel radio.

MUSCOLO FLESSORE SUBLIME O PERFORATO, RIMOSSO DAL SUO POSTO

X. X. Porzione dell'espansione tendinea tagliata presso l' inserzione del muscolo brachiale interno.

Y. Uscita della piccola porzione del medesimo muscolo tagliato.

Z. Z. Tendine che va al dito minimo

A. A. Tendine che va all' annulare.

B. B. Tendine che va al medio

C. C. Tendine che va all' indice.

Corso e bipartizione de' medesimi per ricevere il tendine del flessore profondo e per impiantarsi nella seconda falange di ciascuno.

MUSCOLO ULNARE INTERNO

D. Origine dall' olecrano, e corso lungo l'ulna.

E. Tendine, che entra nell' osso piriforme e nel metacarpo del dito minore.

MUSCOLO FLESSORE PROFONDO DE' DITI

F. F. F. Origine cubitale, corso del medesimo.

G. G. G. G. Tendini quindi nascenti, i quali dal cubito vanno alla palma della mano.

H. H. H. H. Tendini che vanno al II. III. IV. e V. dito, e loro passaggio per il foro de' tendini del muscolo sublime per impiantarsi nell' ultime falangi de' diti.

MUSCOLI LOMBRICALI

I. I. I. I. Parte di essi e corso coi tendini del flessore profondo.

MUSCOLO FLESSORE LUNGO DEL POLLICE

K. Origine dal condilo interno dell' omero.
L. Origine dal radio e dal ligamento interosseo.
M. M. Tendine all' ultima falange.

MUSCOLO GRADIALE INTERNO

N. Piccola porzione di esso lungo il radio.

MUSCOLO PRONATORE QUADRATO

O. Piccola porzione di esso.

MUSCOLO OPPONENTE DEL POLLICE, SOLLEVATO.

P. Faccia interna e inserzione nel metacarpo.

MUSCOLO FLESSOR BREVE DEL POLLICE, RIMOSSO

Q. Faccia interna, e inserzione nella prima falange.

MUSCOLO ABDUTTOR BREVE DEL POLLICE

R. Porzioncella del medesimo presso la di lui inserzione nella prima falange.

MUSCOLO ABDUTTOR LUNGO DEL POLLICE

S. Corso alla prima falange.

MUSCOLO ABDUTTORE DEL DITO MINIMO

T. Corso di esso.

MUSCOLO ADDUTTORE DEL METACARPO DEL DITO MINIMO

U. Partizione di esso e inserzione nella prima falange.

MUSCOLO FLESSORE BREVE DEL DITO MINIMO SOLLEVATO

V. Porzione del medesimo e inserzione nella prima falange.
X. Altra porzione che si unisce coll' abduttore, e s'impianta nella prima falange.

MUSCOLI DELLA REGIONE GENITALE E DEL PODICE

MUSCOLO BULBO-CAVERNOSO O ACCELERATORE DELL' ORINE

A. Parte destra del medesimo

MUSCOLO ISCHIO-CAVERNOSO, O ERETTORE DEL PENE

B. Origine ischiatica e corso a destra.

MUSCOLO SFINTERE ESTERNO DELL' ANO

C. C. Origine e forma circolare del medesimo

SFINTERE INTERNO DELL' ANO

D. Piccola porzione di esso.

MUSCOLO ELEVATORE DELL' ANO

E. E. Porzione di esso a destra e a sinistra.

MUSCOLI ISCHIO-COCCIGEI

F. F. Piccola porzione di essi a destra e a sinistra

MUSCOLI DELLA REGIONE DELLE NATICHE E DEL FEMORE A SINISTRA

MUSCOLO GLUZIO MEDIO

A. A. A. Origine iliaca del medesimo, e corso.
B. Tendine, onde s'impianta nel trocantere maggiore.

MUSCOLO PIRAMIDALE O PIRIFORME SOLLEVATO

C. Faccia interna del medesimo rimosso dall' origine sacra.
D. Tendine onde s'impianta nel gran trocantere.

MUSCOLI GEMELLI

E. E. Porzione di essi e inserzione nella faccia interna del trocantere maggiore.

MUSCOLO OTTURATORE INTERNO.

F. Porzione del tendine stesso tra i muscoli gemelli.

MUSCOLO QUADRATO DEL FEMORE

G. G. Uscita.
H. H. Inserzione nelle linea aspra del femore.

MUSCOLO TENSORE DELLA VAGINA DEL FEMORE, RIMOSSO.

I. I. Faccia interna.
K. Aponeurosi tendinea nel medesimo tagliata e sollevata presso il ginocchio.

MUSCOLO RETTO ANTERIORE, O RETTO DELLA GAMBA SOLLEVATO.

L. L. Porzione del medesimo tagliata all' origine iliaca.

MUSCOLO VASTO ESTERNO

M. Origine sotto il gran trocantere.
N. N. Origine dalla linea aspra del femore.
O. O. Origine dal setto tendinoso tra questo e il bicipite.
P. P. Porzione del medesimo lungo l'esterna parte del femore.
Q. Tendine al luogo ove s'impianta nella rotula.

MUSCOLO BICIPITE DEL FEMORE

R. R. R. Origine del capo breve, del medesimo dalla linea aspra del femore e dal setto, il che lo separa dal vasto esterno, e corso e unione col capo lungo.
S. Tendine tagliato del capo lungo.
T. Tendine procedente dall' unione di ambedue i capi, il quale s'impianta nel capitello della fibula.

MUSCOLO GRACILE O RETTO INTERNO RIMOSSO DAL SUO SITO

U. U. U. Faccia interna del medesimo, presso l'origene del pube, tagliato.

MUSCOLO SEMITENDINOSO RIMOSSO DAL SUO SITO

V. V. V. Faccia interna del medesimo, dall' origine ischiatica, tagliato.

MUSCOLO SEMIMEMBRANOSO

W. Origine dalla tuberosità dell' ischio.
X. X. X. X. Corso lungo la parte posteriore e interna del femore.

MUSCOLO ABDUTTORE MAGGIORE

Y. Parte procedente dalla tuberosità dell'ischio, e suo corso.
Z. Porzione dell' inserzione del medesimo nella linea aspra del femore.

MUSCOLI DELLA REGIONE DELLA TIBIA E DEL PIEDE A SINISTRA

MUSCOLO ESTENSORE LUNGO DE' DITI E PERONEO TERZO, CONGIUNTI E RIMOSSI

A. A. Origine del fibulare primo e suo corso.
B. B. Parte che appartiene al secondo e suo corso.
C. Tendine spettante a questo, tagliato presso l' inserzione del metacarpo del dito minimo.
D. D. D. D. Tendini appartenenti all' estensore comune de' diti, tagliati presso la base della prima falange de' diti.
E. E. E. E. Continuazione dei medesimi e inserzioni nell' ultime falangi di ciascun dito.

MUSCOLO TIBIALE ANTERIORE

F. F. F. Origine dalla tibia e dal ligamento interosseo della medesima e corso fino al tendine.

MUSCOLO ESTERIORE PROPRIO DEL POLLICE

G. G. G. Origine fibulare e suo corso.

H. H. Tendine che s' impianta nell' ultima falange.

MUSCOLO PERONEO BREVE

I. I. I. Origine fibulare e suo corso.

K. K. Tendine ove s'impianta nel metatarso del dito minimo.

L. Lacerto tendinoso ascendente alla prima falange, e che ivi s' impianta.

MUSCOLO PERONEO LUNGO

M. Porzione del tendine del medesimo tagliato presso l'anello che ritiene il tendine.

MUSCOLO FLESSORE LUNGO DEL POLLICE

N. Piccola porzione della parte inferiore.

MUSCOLO SOLEO

O. O. O. Origine fibulare e suo corso.

P. P. Espansione tendinea a cui fan capo alcune fibre carnose.

Q. Tendine del muscolo gemello tagliato presso l'unione di questo col soleare.

R. Tendine d' Achille di qui nascente, e inserzione di esso nel calcagno.

MUSCOLO PLANTARE SOLLEVATO

S. S. S. Faccia interna e suo tendine ove s'unisce col precedente.

MUSCOLO ESTENSORE BREVE DE' DITI

T. T. Origine dalla tuberosità superiore del calcagno, e suo corso e divisione.

U. U. U. U. Tendini che s'impiantano nelle prime quattro falangi de' diti.

MUSCOLI INTEROSSEI ESTERNI

V. V. V. Piccola porzione di essi.

MUSCOLO ADDUTTORE DEL DITO MINIMO, SOLLEVATO

W. W. W. Origine e parte dell'espansione plantare.

X. Tendine e sua inserzione nella prima falange.

MUSCOLO FLESSORE BREVE DEL DITO MINIMO

Y. Origine e corso.

Z. Inserzione nella base della prima falange.

MUSCOLI DELLA REGIONE DELLE NATICHE, DEL FEMORE E DELLA TIBIA A DESTRA

MUSCOLO GLUZIO MAGGIORE SOLLEVATO

A. A. A. Faccia interna.

B. B. Tendine e sua inserzione femorale.

MUSCOLO GLUZIO MEDIO

C. C. Porzione dell'origine iliaca.

D. Tendine, e sua inserzione nel gran trocantere.

MUSCOLO PIRAMIDALE O PIRIFORME

E. Uscita.

F. Tendine ove s' impianta nel gran trocantere.

MUSCOLO GEMELLO

G. Piccola porzione dello stesso presso l'inserzione.

MUSCOLO QUADRATO DEL FEMORE

H. H. Parte di questo e inserzione nella linea aspra del femore.

MUSCOLO VASTO ESTERNO

I. I. I. Piccola porzione del medesimo e corso.

MUSCOLO BICIPITE DEL FEMORE

K. K. Capo lungo del medesimo rimosso dall'origine ischiatica.

L. L. Capo breve.

M. Tendine da ambedue presso l' inserzione fibulare.

MUSCOLO ADDUTTORE MAGGIORE

N. N. N. Porzione dalla tuberosità ischiatica e suo corso.

O. O. O. Inserzione lungo la linea aspra del femore.

P. Anello in cui entrano i maggiori vasi del poplite.

Q. Tendine di qui nascente, e altra inserzione nel condilo interno del femore.

MUSCOLO ADDUTTORE LUNGO

R. R. Piccola porzione.

MUSCOLO VASTO INTERNO

S. S. Piccola porzione.

MUSCOLO SARTORIO

T. T. Piccola porzione

MUSCOLO RETTO INTERNO O GRACILE

U. U. U. Porzione del medesimo presso l'origine della sinfisi del pube, e suo corso lungo la parte interna del femore.

V. Tendine presso l' inserzione tibiale.

MUSCOLO SEMITENDINOSO RIMOSSO DAL SUO POSTO

Y. Porzioncella del medesimo del condilo interno del femore.

Z. Z. Congiunzione col soleo parimente tagliato.

MUSCOLO PLANTARE LUNGO O GRACILE

A. A. Origine dal condilo esterno del femore.

B. B. Tendine che va al gemello ed al soleo.

C. C. C. Origine fibulare.

D. D. D. Origine tibiale e corso da ambe le parti.

E. E. Espansione tendinosa aponeurotica a cui vanno le fibre carnose che si riducono al tendine di Achille.

F. Inserzione nel calcagno insieme coi tendini de'due precedenti.

MUSCOLO POPLITEO

G. Piccola porzione presso l' inserzione tibiale.

MUSCOLO PERONEO BREVE

H. H. Porzione.

I. Tendine che s' impianta nel metacarpo del dito minimo.

MUSCOLO PERONEO LUNGO

K. Piccola porzione alla

L. Pianta del piede.

MUSCOLO TIBIALE POSTERIORE

M. Piccola porzione

MUSCOLO ESTENSORE COMUNE DE'DITI

N. N. N. N. Tendini che vanno a' quattro diti minori.

ARTERIE

ARTERIE DELLA REGIONE DEL CAPO, DELLA FACCIA E DEL COLLO; APPARTENENTI ALLA CAROTIDE ESTERNA DESTRA

a. Tronco principale della carotide esterna, lungo la parte ascendente della mascella inferiore.

b. Tronco principale dell' arteria occipitale e suo ingresso sotto il muscolo splenio del capo.

c. Il medesimo sopra l' occipite.

d. Ramo occipitale inferiore.

e. Ramo occipitale superiore.

f. Tronco principale dell'arteria auricolare posteriore appartenente al medesimo; di cui

g. Ramo occipitale superficiale, e

h. Ramo auricolare posteriore.

i. Tronco principale dell' arteria mascellare interna.

k. Tronco principale dell' arteria temporale; da cui

l. Rami parotidei e trasversi faciali tagliati.
m. Tronco principale dell'arteria faciale; a cui appartengono il
n. Ramo che va alla glandula sottomascellare; e i
o. Rami labiali tagliati.
p. Piccola porzione dell'arteria linguale.

ARTERIE DELLA REGIONE DORSALE, LOMBARE E SACRA, APPARTENENTI ALLE INTERCOSTALI, LOMBARI E FACIALI A SINISTRA

a. b. c. d. e. f. Piccoli tronchi dorsali posteriori, tagliati lungo le apofisi spinose delle vertebre, che vanno al muscolo cucullare e al tegumento del dorso.
g. h. i. k. l. m. Piccoli tronchi posteriori dorsali.
n. o. p. q. r. Piccoli tronchi posteriori lombari.
s. t. u. v. Piccoli tronchi posteriori sacri tagliati; i quali tutti circondano il muscolo latissimo del dorso, l'espansioni aponeurotiche e il tegumento di queste parti.

ALTRE PROPAGINI DELLE MEDESIME INTERCOSTALI E LOMBARI, PARIMENTE SERPEGGIANTI NELLA POSTERIORE E LATERALE PARTE SINISTRA DEL DORSO

w. x. y. z. a. b. c. d. Piccoli tronchi dorsali tagliati, che vanno al cucullare ed al latissimo del dorso ed al tegumento.
e. f. g. h. i. k. Altri che vanno al latissimo del dorso, ed al tegumento.
l. m. n. o. p. q. r. s. Ramoscelli lombari tagliati che vanno al latissimo del dorso, ed all'obliquo esterno.
t. u. v. Altri lombari tagliati che vanno al gluzio maggiore.
w. x. y. z. Altri lombari che vanno all'obliquo esterno.

ARTERIE DELLA REGIONE DORSALE, LOMBARE E SACRA A DESTRA, APPARTENENTI ALLE MEDESIME INTERCOSTALI

a. b. c. d. e. f. Piccoli tronchi dorsali posteriori lungo le apofisi spinose delle vertebre tagliati, che vanno al romboidale maggiore e minore.
g. h. i. k. l. Altri tronchi dello stesso genere che vanno al muscolo latissimo del dorso.
m. n. o. p. q. r. s. Piccoli tronchi lombari posteriori tagliati, che vanno al muscolo dentato posteriore inferiore, ed all'espansione aponeurotica dello stesso muscolo.
t. u. v. w. x. y. z. Piccoli tronchi sacri posteriori tagliati che vanno alla medesima parte.

ALTRE PROPAGINI DELLE MEDESIME INTERCOSTALI E LOMBARI, NELLA PARTE POSTERIORE E LATERALE DEL DORSO, A DESTRA

a. d. c. d. e. f. Piccoli tronchi dorsali che scorrono per gl'intervalli delle costole, i quali vanno al lombare sacro ed al lunghissimo del dorso.
g. h. i. k. l. Ramoscelli lombari, che vanno al dentato posteriore inferiore ed all'obliquo interno.

ARTERIE DELLA REGIONE SCAPOLARE E DELL'ARTO SUPERIORE A SINISTRA

ARTERIA CERVICALE SUPERFICIALE O SCAPOLARE SUPERIORE

a. Tronco principale.
b. Ramo che va al muscolo elevatore della scapola.
c. Ramo cucullare ascendente.
d. Ramo cucullare discendente e acromiale.
e. Ramo sopraspinoso.
f. Tronco dorsale scapolare superficiale.
g. h. Corso del medesimo e anastomosi col sottoscapolare nell'angolo della scapola.
i. Ramo che va al cucullare ed al romboidale.
k. Ramo che va al cucullare ed all'elevatore della scapola.
l. Uscita dell'arteria scapolare superiore profonda o dorsale sotto il muscolo elevatore della scapola.
m. La stessa sopra i romboidali.
n. o. Rami tagliati che vanno al cucullare e loro anastomosi colla scapolare superiore superficiale.

ARTERIA SOTTOSCAPOLARE

p. Uscita del tronco principale superficiale della medesima tra il grande e piccolo muscolo rotondo.
q. Ramoscello che va al capo lungo del tricipite.
r. Ramoscello dorsale scapolare.
s. Ramoscello che va al latissimo del dorso.
t. Uscita del tronco principale profondo.
u. Tronco discendente toracico.
v. w. Rami che vanno al gran dentato e loro divisioni.
x. Ramo anastomotico collo scapolare superficiale all'angolo della scapola.
y. z. Rami che vanno al latissimo del dorso e loro corso e distribuzione.

ARTERIA CIRCONFLESSA POSTERIORE

a. Tronco principale.
b. c. d. e. Rami deltoidei tagliati che vanno al ligamento capsulare.
f. Ramo che va al capo lungo del tricipite.
g. Ramo che va al capo medio dello stesso.
h. Uscita e distribuzione per il periostio dell'omero.

ARTERIA OMERALE

i. k. l. Uscita de' tronchi del bicipite e del brachiale interno, appartenenti alla medesima.

ARTERIA COLLATERALE ESTERNA O PROFONDA DELL'OMERO

m. Uscita della medesima e propagini brachiali e tricipitali interne tagliate.
n. Corso e divisione della stessa.
o. p. Piccolo tronco e propagini condiloidee superficiali esterne.
q. Rami che vanno al muscolo supinatore lungo ed al brachiale interno.
r. Uscita e corso del tronco condiloideo esterno profondo che si anastomizza colla ricorrente radiale.

ARTERIA RICORRENTE RADIALE

s. Uscita della medesima e sue propagini, che cingono il muscolo radiale esterno.
t. Ramo condiloideo esterno.
u. Ramo che va all'estensore comune de' diti.
v. Ramo che va al radiale esterno breve.

ARTERIA RADIALE

w. Tronco della medesima che va al muscolo radiale esterno breve.
x. Uscita dell'arteria radiale che serpeggia sotto il muscolo radiale interno.
y. Di nuovo apparisce col nome di arteria carpea.
z. Tronco carpeo trasverso che si anastomizza con l'interossea.
a. Tronco metacarpeo primo; d'onde
b. Raggio dorsale che va al margine radiale del dito medio.

c. Ramo dorsale che va al margine ulnare dell'indice.
d. Tronco metacarpeo secondo.
e. Ramo dorsale che va al margine radiale dell'indice.
f. Ramo anastomotico col palmare radiale del medesimo.
g. Ramo che va al muscolo abduttore dell'indice e all'abduttore del pollice.
h. Tronco metacarpeo terzo, ossia arteria propria del pollice.
i. Ramo anastomotico dell'arco palmare superficiale.
k. Ramo che va al margine ulnare del pollice.

ARTERIA PERFORANTE SUPERIORE

l. Tronco e rami che vanno all'estensore comune dei diti.
m. n. Tronco e rami che vanno al radiale esterno lungo, tagliati.
o. Tronco e rami che vanno all'ulnare esterno, e loro propagini.
p. Tronco e rami che vanno al supinatore lungo ed all'estensore comune de' deti.
q. Uscita del tronco principale della perforante superiore.
r. Tronco e rami tagliati, che vanno all'abduttore ed all'estensore del pollice ed al comune dei diti.
s. Corso del medesimo ed anastomosi colla perforante inferiore.
t. Continuazione del medesimo tronco principale; e quindi rami tagliati che vanno all'estensore comune ed all'ulnare esterno; d'onde
u. Tronco e rami superficiali tagliati, che vanno al ligamento armillare.
v. Tronco dorsale del carpo e suo corso.
x. Continuazione del medesimo nel metacarpo tra il dito medio ed annulare, e sua divisione.
y. Tronco e rami digitali dorsali che vanno al margine radiale annulare.
z. Tronco e rami digitali dorsali che vanno al margine ulnare del dito medio.
a. Uscita del tronco perforante inferiore tra il muscolo estensore maggiore e minore del pollice.
b. Tronco e rami carpei del medesimo ed anastomosi coll'arteria carpea trasversa radiale.
c. Tronco e rami carpei che si anastomizzano col perforante inferiore.
d. Arteria perforante seconda tra l'estensore maggiore del pollice e il muscolo indice, d'onde
e. Tronco e rami carpei, e loro anastomosi coi precedenti.

ARTERIE DIGITALI APPARTENENTI ALL' ARCO PALMARE

f. Uscita della prima arteria digitale palmare tra il dito annulare e il minimo, e sua divisione.
g. Tronco e rami digitali che vanno al margine radiale del dito minimo.
h. Tronco e rami digitali che vanno al margine ulnare dell'annulare.
i. Uscita della seconda arteria digitale palmare tra il dito annulare e medio, e sua divisione.
k. Tronco e rami digitali che vanno al margine radiale del dito annulare.
l. Tronco e rami digitali che vanno al margine ulnare del dito medio.
m. Uscita e divisione dell'arteria digito-palmare terza, tra il medio e l'indice.
n. Tronco e rami digitali che vanno al margine radiale del dito medio.
o. Tronco e rami digitali che vanno al margine ulnare dell'indice.
p. Uscita e distribuzione dell'arteria digito-palmare quarta lungo il margine radiale dell'indice.

ARTERIE DELLA REGIONE SCAPOLARE E DELL' ARCO SUPERIORE DESTRO

ARTERIA CERVICALE PROFONDA O SCAPOLARE SUPERIORE

a. Uscita del tronco principale.
b. Ramo anastomotico del medesimo col cervicale inferiore trasverso; d'onde
c. Tronco e rami che vanno al muscolo elevatore della scapola.
d. Tronco e rami che vanno allo splenio del capo e del collo, appartenenti parimente alla stessa.
e. Tronco e rami tagliati che vanno al muscolo romboidale minore ed agli scaleni.
f. Tronco e rami sopraclavicolari e acromiali tagliati.
g. Continuazione del tronco principale.
h. i. Tronco, il quale va al muscolo sotto-scapolare.
l. Tronco e rami che vanno al cucullare
m. Tronco marginale interno e suo corso.
n. Tronco e rami tagliati che vanno al muscolo gran rotondo.

ARTERIA SCAPOLARE INFERIORE

o. Parte che va al latissimo del dorso.
p. Altra parte che va ai romboidali.

ARTERIA CIRCONFLESSA POSTERIORE OMERALE

q. Uscita del tronco principale della medesima che è sotto il capo medio del tricipite e lungo il collo dell'omero.
r. Di nuovo esce al di là del capo lungo del tricipite.
s. Tronco e rami del medesimo che vanno al capo medio del tricipite e loro distribuzione.

ARTERIA OMERALE

t. Uscita dalla parte superiore dell'omero, coperta dal plesso nervoso brachiale; da cui
u. Tronco e rami tricipitali superiori.
v. Tronco e rami bicipitali.
w. x. y. z. Tronco e rami brachiali interni.
a. b. Tronco e rami tricipitali medj.
c. Uscita del tronco collaterale interno della medesima.
d. Corso e anastomosi di questo tronco coll'arteria ricorrente ulnare.
e. Uscita del tronco condiloideo interno o collaterale inferiore; e di lui
f. Corso e anastomosi coi ricorrenti ulnari.
g. h. i. Tronchi e rami omerali subcutanei tagliati.
k. Continuazione del tronco principale dell'arteria omerale finchè prende il nome di cubitale.

ARTERIA CUBITALE, O ULNARE

l. Tronco principale della medesima alla piegatura del cubito.
m. n. Tronchi e rami ricorrenti e loro corso ed anastomosi con i collaterali omerali.
o. Tronco e rami ulnari tagliati che vanno al flessore sublime.

p. Tronco principale dell'arteria interossea profonda.
q. Tronco principale o intermuscolare della medesima; da cui
r. s. Rami tagliati che vanno al muscolo flessore sublime; e
t. u. Rami tagliati, detti metacarpei.
v. x. Tronchi e rami palmari.
y. Tronco e rami digitali che vanno al margine radiale dell' indice.
z. Tronco e rami digitali che vanno al muscolo adduttore del pollice.
a. Continuazione del tronco principale dell' arteria ulnare fino alla terza parte inferiore dell' antibraccio, e sue propagini tagliate che vanno al muscolo flessore sublime, al profondo ed all' ulnare interno.
b. Divisione del tronco principale della medesima presso la terza parte inferiore dell' antibraccio; quindi
c. Tronco dorsale.
d. Continuazione del tronco principale, e sue propagini tagliate che vanno al muscolo flessore sublime ed alla capsola articolare dell' ulne.
e. Arteria palmare ulnare appartenente al medesimo; e rami carpei tagliati della stessa.
f. Tronco e rami che vanno al muscolo abduttore del dito minimo.
g. Tronco primo palmare ulnare e sua distribuzione.
h. Tronco e rami digitali che vanno al margine ulnare del dito minimo.
i. Tronco secondo palmare ulnare e sua divisione.
k. Tronco e rami digitali che vanno al margine radiale del dito minimo.
l. Tronco e rami digitali che vanno al margine ulnare del dito annulare.
m. Tronco tagliato formante l'arco palmare superficiale.

ARTERIA RADIALE

n. Uscita del tronco ricorrente radiale, e suoi rami tagliati che vanno al muscolo supinatore lungo.
o. Tronco principale dell' arteria radiale alla piegatura del gomito e suo progresso al pronatore rotondo.
p. Di nuovo esce al di là dello stesso muscolo; quindi rami tagliati di esso.
q. Tronco e rami carpei radiali superficiali tagliati.
r. Corso del tronco principale lungo il dorso della mano.
s. Uscita dell' arteria principale del pollice appartenente alla medesima radiale.
t. Tronco e rami digitali che vanno al margine radiale dello stesso dito.
u. Uscita del primo tronco palmare profondo, e sua divisione.
v. Tronco e rami digitali che vanno al margine ulnare dell' indice.
w. Tronco e rami digitali che vanno al margine radiale del dito medio.
x. Uscita del secondo tronco palmare profondo, e sua divisione.
y. Tronco e rami digitali che vanno al margine ulnare del dito medio.
z. Tronco e rami digitali che vanno al margine radiale dell' annulare.

ARTERIE DELLA REGIONE DELLE NATICHE, DEL PODICE E DELL' ARCO INFERIORE A SINISTRA

ARTERIA GLUZIA O ILIACA POSTERIORE

a. Uscita del tronco principale.
b. Tronco e rami discendenti tagliati che vanno al muscolo gluzio maggiore ed al piramidale.
c. Tronco e rami glutei ascendenti.
d. Tronco e rami glutei trasversi.

ARTERIA ISCHIATICA

e. Uscita del tronco principale e sue propagini tagliate che vanno ad ambedue i ligamenti sacro-ischiatici.
f. Tronco transverso del medesimo e rami tagliati che vanno al gran gluzio e al piramidale.
g. Origine del tronco pudendo comune dall' ischiatica.
h. Ramo coccigeo ed altro che va all'elevatore dell'ano.
i. Ramo emorroidale esterno posteriore.
k. Ramo emorroidale esterno medio.
l. Ramo emorroidale esterno anteriore.
m. Ramo ischiatico che va al gran gluzio.
n. Rami ischiatici subcutanei serpeggianti sulla natica.
o. p. q. Continuazione del tronco principale fino alla terza parte inferiore del femore e sue propagini.

ARTERIA CIRCONFLESSA ESTERNA FEMORALE

r. Uscita del tronco ascendente e sua distribuzione al muscolo retto anteriore ed al tensore della vagina del femore.
s. Uscita del tronco discendente e suo corso e distribuzione.

ARTERIA PROFONDA PERFORANTE PROVENIENTE DALLA FEMORALE

t. Uscita del tronco principale dell' arteria perforante prima.
u. Tronco e rami ascendenti che vanno al muscolo vasto esterno ed al gluzio maggiore.
v. Tronco e rami discendenti che vanno a' medesimi muscoli ed al capo largo del tricipite ed al muscolo semitendinoso.
w. Tronco che va al muscolo semimembranoso.
x. Uscita del tronco principale dell' arteria perforante seconda, e suoi rami che vanno al muscolo semitendinoso ed al semimembranoso.
y. Ramo del medesimo che va al capo breve del bicipite.
z. Uscita del tronco principale dell' arteria perforante terza, e suoi rami tagliati che vanno al capo lungo del bicipite.
a. Uscita del tronco principale dell' arteria perforante quarta e suo corso, e propagini che vanno al muscolo semimembranoso.

ARTERIA POPLITEA

b. c. d. e. Piccoli tronchi perforanti poplitei sul muscolo vasto esterno.
f. Uscita del tronco principale dell' arteria articolare superiore esterna.
g. Uscita del piccolo tronco popliteo ascendente.
h. i. Altri piccoli tronchi poplitei interni.
k. l. Tronchi e rami poplitei tagliati che vanno al ventre esterno del muscolo gemello.
m. Tronchi e rami poplitei tagliati che vanno parimente al medesimo.

n. Piccola porzione del tronco profondo che va al muscolo soleo.

o. Tronco principale dell' arteria soleare e suo corso e distribuzione.

ARTERIA TIBIALE ANTERIORE

p. Tronchi tibiali tagliati che vanno all' estensore comune de' diti.

q. Tronco tibiale anteriore e suo corso e distribuzione.

r. Tronco tibiale anteriore che va al peroneo lungo.

s. Tronco tibiale anteriore che va al muscolo gemello.

t. Tronco tibiale anteriore che va all'estensore comune de' diti.

u. v. w. x. Tronchi che vanno al tibiale anteriore, ed altri tagliati che vanno all' estensore comune dei diti.

y. Tronco e suoi rami che vanno al peroneo terzo.

z. Anastomosi del medesimo con gl' inferiori rami tibiali.

a. Tronco tibiale, lungo il nervo popliteo anteriore e sue propagini che vanno al muscolo peroneo lungo ed al gemello.

b. Anastomosi del medesimo colla propagini dell' arteria peronea.

c. d. e. Piccoli tronchi tibiali inferiori che vanno all' estensore comune ed all' estensore del pollice.

f. Tronco e rami malleolari esterni e loro corso e distribuzione.

g. Uscita del tronco principale dell' arteria tibiale anteriore e suoi ramoscelli capsulari.

h. Tronco tarseo trasverso e suo corso e distribuzione.

i. Continuazione del tronco principale sul dorso del piede e ramoscelli tarsei interni.

k. Tronco primo metatarseo-dorsale che dopo di essersi anastomizzato coll' arco plantare profondo va al dito pollice.

l. Tronco e rami digito-dorsali e loro distribuzione lungo il margine esterno di questo dito.

m. Uscita del secondo tronco metatarseo-dorsale.

n. Tronco e rami digito-dorsali che vanno al margine esterno del secondo dito.

o. Uscita del terzo tronco metatarseo-dorsale.

p. Tronco e rami digito-dorsali che vanno al terzo dito.

q. Uscita del quarto tronco metatarseo-dorsale.

r. Tronco e rami digito-dorsali che vanno al margine esterno del quarto dito ed all' interno del dito minimo.

s. Tronco e rami digito-dorsali che vanno al margine esterno del dito minimo, e corso e distribuzione di ambedue, ed anastomosi col tronco digito-plantare esterno.

t. Uscita del quinto tronco metatarseo-dorsale tagliato che va al margine esterno del piede.

ARTERIA PERONEA

u. Uscita del piccolo tronco della stessa, che va al peroneo lungo e sua anastomosi colla tibiale, e corso lungo il nervo popliteo anteriore.

v. Altro piccolo tronco tagliato che va al peroneo lungo.

w. Uscita del tronco principale.

x. Tronco e rami calcanei esterni di qui nascenti e loro corso e distribuzione.

ARTERIA PLANTARE ESTERNA

y. Uscita delle propagini della medesima che va all' abduttore del dito minimo.

z. Uscita delle propagini della medesima che vanno al flessor breve dello stesso.

ARTERIE DELLA REGIONE DELLE NATICHE, DEL PODICE E DELL' ARCO INFERIORE DESTRO

ARTERIA GLUZIA O ISCHIATICA POSTERIORE

a. Uscita del tronco principale tra il gluzio medio ed il piramidale.

b. Tronco e rami glutei inferiori o discendenti tagliati.

c. d. Tronco e rami glutei anteriori o trasversi.

e. Tronco e rami glutei superiori o ascendenti.

f. g. Tronco e rami glutei posteriori o sacri.

ARTERIA PUDENDA COMUNE

h. Piccola porzione tra il ligamento sacro-ischiatico maggiore e minore.

i. Apparisce di nuovo dopo il ligamento sacro-ischiatico maggiore.

k. Tronco e rami che vanno all' elevatore dell' ano.

l. Tronco e rami emorroidali esterni posteriori.

m. Tronco e rami medj.

n. Tronco e rami anteriori e loro corso e distribuzione.

ARTERIA ISCHIATICA

o. Uscita del tronco principale sotto il muscolo piramidale.

p. Tronco e rami trasversali che vanno al gran gluteo.

q. Tronco e rami subcutanei serpeggianti sulla natica.

r. Ramo superiore che va al muscolo semi-tendinoso.

s. Ramo inferiore che va al gran gluteo.

t. Continuazione del tronco principale lungo il nervo ischiatico e suoi rami tagliati che vanno al muscolo semi-tendinoso, semi-membranoso ed al bicipite.

ARTERIA CIRCONFLESSA ESTERNA

u. v. Tronchi e rami della stessa che vanno al muscolo abduttore maggiore.

w. Tronco tagliato che va al semi-membranoso.

x. Tronco e rami trocanterici posteriori e loro propagini.

ARTERIE PERFORANTI

y. Tronco gluzio inferiore della perforante prima.

z. Tronco principale della stessa; a cui parimente appartengono il

a. Ramo gluzio inferiore; il

b. Tronco e rami che vanno al vasto esterno.

c. Tronco discendente che va alla seconda perforante; e

d. Tronco e rami tagliati che vanno al capo lungo del bicipite.

e. Tronco principale della perforante seconda.

f. Tronco che va al vasto esterno.

g. h. Tronco e rami tagliati che vanno al capo lungo del bicipite.

i. Ramo discendente che va al capo breve del medesimo muscolo.

k. Tronco principale dell' arteria perforante terza; da cui

l. m. Tronchi e rami tagliati che vanno al muscolo semitendinoso e semimembranoso.
n. o. Tronchi principali dell' arteria perforante quarta e loro propagini tagliate che vanno a' medesimi muscoli.
p. q. r. Tronchi che traforano il capo breve del bicipite.
s. t. u. v. x. Altre propagini che traforano il grande abduttore.

ARTERIA CRURALE

y. Tronco appartenente alla medesima prima, che entri nel poplite, e suoi rami che vanno per i musculi gracile, sartorio e vasto interno.
z. Altro tronco che scorre lungo il nervo safeno.

ARTERIA POPLITEA

a. Tronco principale e sua
b. Origine dall' arteria articolare superiore.
c. Tronchi e rami condiloidei interni superficiali della medesima.
d. Tronco articolare superiore interno profondo della medesima che si anastomizza col precedente.
e. Anastomosi de' precedenti col tronco safeno che accompagna il nervo, e quindi corso e distribuzione di essi.
f. g. h. i. Tronchi poplitei, parte tagliati, appartenenti a' muscoli rimossi da questa regione.
k. Parte del tronco principale dell' arteria articolare superiore.
l. Tronco superficiale della medesima lungo il nervo popliteo esterno.
m. Tronco cutaneo o popliteo discendente che va lungo il nervo safeno minore.
n. Tronco principale dell' arteria articolare inferiore interna e suo corso e propagini sul muscolo popliteo e condilo-tibiale.
o. p. Rami poplitei tagliati che vanno al gemello interno.
q. Ramo proprio del muscolo popliteo; e
r. Ramo parimente chiamato proprio del muscolo soleo, ambedue appartenenti all' arteria poplitea.
s. Uscita del tronco e del ramo popliteo tagliato che va al muscolo gemello.
t. u. v. w. x. y. z. Ramoscelli intermuscolari, perforanti l' espansione tendinosa del muscolo soleo, e loro corso, propagini ed anastomosi.

ARTERIA TIBIALE POSTERIORE

a. b. c. d. Tronchi cutanei lungo la parte interna della tibia tagliati.
e. Tronco principale.
f. g. Ramoscelli che vanno al tendine di Achille e calcanei interni appartenenti al medesimo.

ARTERIA PERONEA

h. Tronco principale visibile nella parte inferiore della tibia.
i. Ramo ricorrente che va al peroneo terzo.
k. Ramo anastomotico colla tibiale posteriore.
l. Ramo calcaneo esterno.
m. Ramo plantare esterno.
n. Continuazione del tronco principale lungo il margine esterno del piede.

VENE

VENE POSTERIORI E LATERALI DEL CAPO E DELLA FACCIA A DESTRA

1. 2. 3. Vene del vertice che concorrono nell' occipitale, auricolare e temporale.
4. Vena occipitale profonda superiore.
5. Vena occipitale profonda inferiore; e corso di ambedue ed ingresso nel muscolo splenio del capo.
6. Qui di nuovo esce il tronco principale presso l' inserzione di esso nella giugulare interna.
7. Vena auriculare posteriore e suo corso.
8. Ramo anastomotico della medesima coll' occipitale.
9. Continuazione del tronco principale che entra nella vena giugulare interna.
10. Vena temporale profonda e sua andata sotto i vasi arteriosi di questa regione; l' accompagnano i
11. 12. 13. 14. Tronchi venosi temporali, cubitali, esterni e zigomatici.
15. Qui di nuovo si osserva il tronco principale temporale; e sua anastomosi coi plessi pterigoidei; e
16. Ramo anastomotico che va alla giugulare esterna.
17. Tronco nasale superiore, angolare interno ed infraorbitale.
18. Tronco zigomatico inferiore.
19. Tronco nasale inferiore.
20. Tronco angolare de' labbri.
21. Tronco masseterico e buccinatore, ambedue tagliati.
22. Tronco principale della vena faciale profonda tagliato.

VENE CERVICALI E DORSALI

23. Piccola porzione della giugulare interna destra.
24. Vene cucullari a destra.
25. Vene cucullari medie.
26. Vene cucullari a sinistra tutte serpeggianti su questo muscolo.
27. Vena cervicale posteriore procedente dall' occipitale inferiore, nella quale fanno capo i
28. Rami cervicali superiori; e
29. Rami cervicali inferiori.
30. Tronco principale cervicale che entra colla cucullare sinistra nella vena scapolare superiore.
31. Vena dorsale ascendente e sua anastomosi colla medesima cervicale.
32. 33. 34. 35. 36. Vene dorsali spinali, le di cui superficiali tagliate, ed alcune loro anastomosi colle vertebrali esterne.
37. Vena scapolare superiore destra e suo avanzamento colle arterie omonime.

VENE DELL' ARCO SUPERIORE SINISTRO

1. Uscita della vena cefalica tra il metacarpo del pollice e dell' indice e sua salita lungo l' antibraccio.
2. 3. Rami cutanei della medesima, e
4. 5. Rami anastomotici colle perforanti inferiori profonde, tagliati sopra questa regione.
6. Rami anastomotici colla radiale alla piegatura del gomito.
7. 8. Rami cutanei superficiali omerali tagliati.
9. Continuazione del tronco principale cefalico che va all' omero.

10. Vene satelliti radiali.
11. Vene satelliti ulnari visibili nella piegatura del gomito.
12. Loro anastomosi colla cefalica.
13. Vena collaterale esterna, scorrente lungo il nervo radiale.
14. Vena circonflessa posteriore e suoi rami tagliati.
15. Vena scapolare inferiore.

VENE DELL' ARCO SUPERIORE DESTRO

1. Porzione della vena basilica nella terza parte inferiore dell' antibraccio e sua anastomosi colle ulnari profonde.
2. 3. Vene satelliti o profonde ulnari, e loro corso lungo le arterie omonime e anastomosi di esse.
4. Porzione della vena interossea.
5. 6. Vene satelliti o profonde radiali e loro corso coll' arteria omonima.
7. Anastomosi di esse colle ulnari alla piegatura del gomito.
8. Tronco cefalico, e sua anastomosi colle cubitali.
9. Tronco cefalico-mediano, e sua comunicazione colle profonde cubitali.
10. 11. Vene omerali di qui sorgenti e loro corso lungo l'arteria brachiale.
12. 13. 14. Tronchi anastomotici tra l' omerale e la basilica.
15. Tronco principale della vena basilica tagliato verso la terza parte superiore dell' omero.
16. Tronchi circonflessi posteriori, e
17. Tronchi scapolari inferiori, gli uni e gli altri concorrenti sulle assillari.

VENE DELL' ARCO INFERIORE DESTRO

1. Tronco malleolare profondo interno, e sua comunicazione colle tibiali posteriori e colla safena.
2. Vene satelliti tibiali posteriori e loro corso.
3. Tronco safeno-calcaneo interno superficiale tagliato.
4. Tronco principale della vena safena ascendente lungo la tibia.
5. 6. 7. Tronchi safeni in comunicazione colle tibiali posteriori.
8. Tronco safeno-cutaneo posteriore inferiore.
9. 10. 11. Tronchi safeni cutanei posteriori medj.
12. 13. Tronchi safeni cutanei posteriori superiori in comunicazione colla safena minore.
14. Tronco safeno-cutaneo anteriore superiore tagliato.
15. Tronco principale della safena maggiore sul condilo interno della tibia.
16. Ramo della medesima che accompagna il nervo gran safeno, e sua anastomosi colle crurali.
17. 18. Tronchi e rami digitali dorsali; e
19. Tronchi plantari esterni del piede che si uniscono per formare la safena minore.
20. Tronco safeno minore in comunicazione colla peronea.
21. Tronco principale della safena minore, e suo corso.
22. Rami cutanei posteriori medj della sura tagliati.
23. Tronco cutaneo lungo il nervo piccolo safeno.
24. 25. Tronchi cutanei posteriori superiori della sura tagliati.
26. Continuazione del tronco principale della safena minore; quindi
27. 28. Tronchi che concorrono nelle vene poplitee.
29. 30. Vene poplitee principali presso l'arteria, le quali entrano nell' anello tendineo del muscolo abduttore maggiore.
31. Tronco principale della vena perforante quarta e sua anastomosi colle poplitee e colla perforante terza.
32. Tronco principale della vena perforante terza, e sua anastomosi colla seconda e prima.
33. Tronco principale della vena perforante seconda, e sua anastomosi colla prima e seconda.
34. Tronco principale della vena perforante prima.
35. Tronco perforante della vena ischiatica.
36. Tronco principale della vena pudenda comune.
37. Tronco principale della vena gluzia o ipogastrica posteriore.

VENE DELL' ARCO INFERIORE SINISTRO

1. Porzione della vena peronea dietro il malleolo esterno.
2. Porzione della vena tibiale anteriore e suoi rami tarsei e malleolari esterni.
3. Tronco principale della medesima allorchè entra nella cavità del poplite.
4. Tronco cutaneo della sura scorrente lungo l'arteria e il nervo safeno minore.
5. Vene articolari superiori esterne.
6. Tronco principale della vena perforante quarta.
7. Tronco principale della vena perforante terza.
8. Tronco principale della vena perforante seconda.
9. Tronco principale della vena perforante prima.
10. Tronco principale della vena circonflessa esterna del femore.
11. Tronco principale della vena ischiatica e pudenda comune dopo l' unione di ambedue.
12. Tronco principale della vena gluzia o ipogastrica posteriore.

TAVOLA PARTICOLARE XII.

Di nuovo la vescica orinaria tolta di sito e le parti genitali, di più illustrate.

OSSA

I. Porzione delle vertebre lombari coi ligamenti.
II. Faccia articolare della sinfisi sacro-iliaca destra.
III. Porzione dell'osso sacro e del coccige.
IV. Faccia sinistra della sinfisi del pube.
V. Porzione della tuberosità ischiatica.

ORGANI E VISCERI

A. A. A. Faccia posteriore e laterale destra della vescica orinaria.
B. Ligamenti laterali della medesima provenienti dalle arterie ombellicali.
C. C. Ureteri, il destro de' quali tagliato all'inserzione vescicale.
D. D. Porzione del dutto deferente tagliato dietro la vescica.
E. E. Vescichette seminali.
F. Glandula prostrata.
G. Porzione membranacea dell'uretra.
H. H. H. Porzione dell'uretra spugnosa, e suo tessuto vascolare.
I. Glande.
K. Corpo cavernoso destro del medesimo tagliato presso l'ischio.

MUSCOLI

A. A. Piccola porzione del muscolo diaframma.
B. B. B. Porzione del muscolo entrotrasversale lombare.
C. Porzione del muscolo grande psoas;
D. Porzione del muscolo iliaco interno.
E. E. Piccola porzione del muscolo obliquo esterno, interno e trasverso formanti la parete abdominale.
F. Piccola porzione del muscolo retto abdominale.
G. Porzione del muscolo otturatore interno tagliato.
H. Porzione del muscolo ischio-cavernoso;
I. Porzione del muscolo elevatore dell'ano;
K. Porzione del muscolo coccigeo.
L. Porzione del muscolo piramidale;
M. Porzione del muscolo sfintere interno ed esterno dell'ano.
N. Porzione del gran gluzio.

ARTERIE

AORTA ABDOMINALE E SUOI TRONCHI PRINCIPALI

a. Tronco principale, tagliato sotto l'arteria mesenterica inferiore.
b. b. b. Tronchi principali dell'arteria lombare destra e suo corso.
c. Tronco principale dell'arteria iliaca primitiva destra, tagliata all'aorta.
d. d. d. Tronco principale dell'arteria sacra media, e suo corso all'estremità del coccige.
e. Tronco principale dell'arteria ileo-lombare.
f. Tronco principale dell'arteria sacra laterale.
g. Tronco principale dell'arteria gluzia;
h. Tronco principale dell'arteria ischiatica, parimente a destra tagliata.
i. i. i. i. Tronco principale dell'arteria pudenda comune, e suo corso.
k. Tronco principale dell'arteria ombellicale, tagliata presso la vescica: quindi
l. l. l. Tronco e rami vescicali, e loro corso.
m. m. m. Tronco principale dell'arteria spermatica sinistra, e suo corso.
n. Tronco principale dell'arteria iliaca primitiva sinistra, e sua divisione.
o. o. Tronco principale dell'arteria iliaca esterna o crurale di lì nascente, e suo corso.
p. Tronco principale dell'arteria iliaca interna o ipogastrica.
q. Tronco principale dell'arteria ombellicale tagliata.
r. Tronco principale dell'arteria iliaca posteriore o gluzia.
s. Tronco principale dell'arteria otturatrice e suo corso.
t. Tronco principale dell'arteria sacra laterale.
u. Tronco principale dell'arteria emorroidale tagliata.
v. Tronco principale dell'arteria ischiatica.
x. x. Tronco principale dell'arteria pudenda comune, e suo corso.

VENE

1. 1. 1. Tronchi venosi, donde parte dell'uretra spugnosa, e loro corso.
2. Tronco principale della vena cavernosa destra.
3. Tronco principale della vena azigа e suo corso.
4. 4. Tronchi anastomotici colla vena otturatrice sinistra.
5. Plesso vescicale anteriore.
6. Plesso vescicale inferiore; quindi
7. 7. 7. Plesso vescicale laterale; quindi
8. 8. 8. Tronchi principali della vena pudenda destra, e loro corso.
9. Piccola porzione della vena ipogastrica tagliata.
10. 10. Tronchi principali della vena sacra media e loro corso.
11 Tronco principale della vena gluzia;

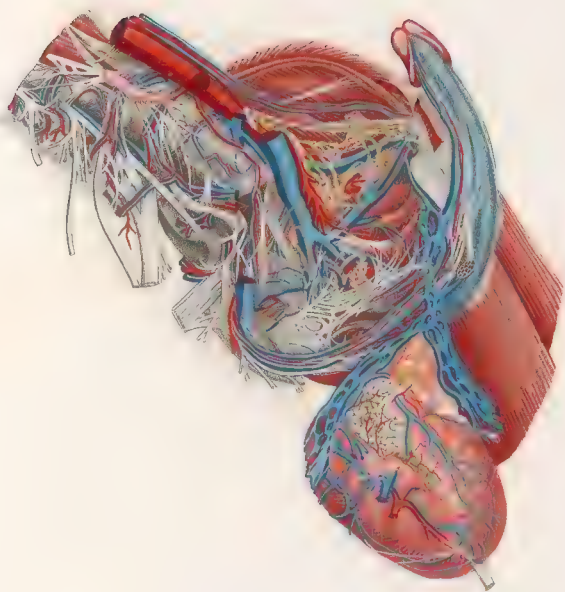

TAVOLA PARTICOLARE XII
TAVOLA PARTICOLARE XIII *Lin.*

12. Tronco principale della vena ischiatica;
13. Tronco principale della vena ileo-lombare;
14. 14. 14. Tronco principale della vena lombare; e loro corso.
15. Tronco principale della vena iliaca esterna, o crurale;
16. Tronco principale della vena otturatrice;
17. Tronco principale della vena pudenda;
18. Tronco principale della vena vescicale tagliata;
19. Tronco principale della vena coccigea;
20. Tronco principale della vena sacra laterale;
21. Tronco principale della vena ischiatica;
22. Tronco principale della vena ipogastrica, o iliaca interna; e loro corso.
23. Tronco principale della vena iliaca primitiva di lì nascente, tagliato.
24. Tronco principale della vena ileo-lombare.
25. Tronco principale della vena spermatica, e suo corso.

VASI LINFATICI

A. A. A. Tronchi linfatici pudendi sinistri, e loro corso.
B. Glandula linfatica pudenda.
C. C. Tronchi efferenti della medesima, e loro corso e ingresso alla glandula ipogastrica.
D. D. D. Tronchi linfatici sacri e coccigei, e loro corso.
E. Glandula ischiatica, in cui fanno capo.
F. F. Tronchi principali crurali profondi procedenti dal femore dietro l'ingresso nel bacino, e loro corso.
G. Glandula otturatrice; e
H. Glandula crurale, alle quali vanno i tronchi predetti.
I. I. Tronchi efferenti dalla glandula otturatrice, e quindi plesso otturatore.
K. Glandula ipogastrica in cui si uniscono.
L. L. Tronchi efferenti dalla medesima, plesso ipogastrico quindi nascente, e sua congiunzione con i crurali.
M. M. Tronchi efferenti dalla glandula crurale, e quindi plesso iliaco esterno.
N. N. Congiunzione del plesso crurale e ipogastrico.
O. O. Tronchi principali, donde le prime radici del dutto toracico.
P. Porzione del tronco linfatico ileo-lombare tagliato.
Q. Q. Porzione de' linfatici lombari, e loro corso insieme coi vasi sanguigni.

NERVI

NERVO INTERCOSTALE DESTRO

1. Tronco principale del medesimo; quindi
2. Ganglio lombare o stellato.
3. 4. 5. 6. Tronchi e piccoli plessi anastomotici coi nervi lombari corrispondenti.
7. 8. 9. 10. Tronchi e rami anastomotici coll'intercostale della parte sinistra per formare i plessi ipogastrici, o l'infimo mesenterico.
11. 12. Continuazione del tronco principale intercostale, e sua discesa nella cavità del bacino.
13. 14. Tronchi e rami congiunti coll'ultimo nervo lombare.
15. 16. 17. 18. Gangli intercostali sacri ivi nascosti.
19. 20. 21. 22. 23. Tronchi e rami che comunicano coi nervi sacri.
24. 25. Tronchi e rami uniti all'intercostale della sinistra parte.

NERVO INTERCOSTALE SINISTRO

26. 27. 28. Tronco principale del medesimo e gangli sacri di lì nascenti.
29. 30. Tronchi e rami anastomotici coi nervi sacri.
31. 32. Tronchi e rami coll'intercostale della parte destra.
33. 34. Tronchi della reciproca inserzione, e loro discesa alla regione del coccige; quindi
35. Piccolo plesso coccigeo tagliato.

NERVI SPINALI LOMBARI DESTRI

36. Tronco principale del primo nervo lombare.
37. 38. Tronchi e rami muscolari e abdominali tagliati.
39. Tronco anastomotico col secondo nervo lombare.
40. Tronco principale del secondo nervo lombare.
41. 42. Tronchi e rami muscolari e abdominali del medesimo, tagliati.
43. Tronco anastomotico col terzo nervo lombare per produrre il plesso crurale e il nervo otturatore.
44. Tronco principale del terzo nervo lombare.
45. 46. Tronchi e rami muscolari tagliati.
47. 48. Tronchi anastomotici col quarto nervo lombare per formare il plesso crurale.
49. Tronco principale del nervo otturatore, tagliato.
50. Tronco principale del quarto nervo lombare.
51. Tronco e rami muscolari del medesimo tagliati; quindi
52. Plesso crurale tagliato.
53. Tronco principale del quinto nervo lombare, e suo corso per produrre il plesso ischiatico.
54. 55. Tronchi e rami muscolari tagliati.

NERVI SACRI A DESTRA

56. Plesso ischiatico dell'ultimo lombare suddetto, e del primo, secondo e terzo nervo sacro.
57. Tronco principale del terzo nervo sacro, e suo corso al plesso ischiatico.
58. Tronco principale del quarto;
59. Tronco principale del quinto; e
60. Tronco principale del sesto, tagliati.
61. 62. Tronchi e rami vescicali tagliati e loro corso.
63. Plesso pudendo, e suo corso.
64. Tronchi pudendi; donde piccolo plesso coccigeo e rami emorroidali.
65. 66. Continuazione e corso del tronco principale, e sua divisione.
67. 68. Tronchi e rami pudendi laterali e superficiali, tagliati.
69. 70. Tronchi e rami pudendi laterali profondi, e loro corso all'uretra spugnosa e alla base del glande.

NERVI LOMBARI SINISTRI

71. Tronco principale del secondo nervo lombare.
72. Tronco principale superficiale del terzo nervo lombare.

73. Tronco principale del medesimo; donde plesso cutaneo femorale esterno.
74. Piccola porzione del tronco principale del nervo otturatore.
75. Tronco principale del quinto nervo lombare, e sua inserzione nel plesso sacro ischiatico.
76. Piccola porzione del plesso sacro ischiatico proveniente dal suddetto ultimo lombare, e dal primo, secondo e terzo sacro.
77. Tronco principale del terzo nervo sacro, e sua inserzione nel plesso ischiatico.
78. Tronco principale del quarto;
79. Tronco principale del quinto;
80. Tronco principale del sesto; quindi
81. 82. Plesso emorroidale.
83. 84. Tronchi e rami anastomotici coi nervi pudendi.
85. 86. Tronchi e rami che vanno all' intestino retto.
87. 88. Tronchi e rami serpeggianti per la vescica orinaria, tagliati.
89. Tronco principale del nervo pudendo sinistro.
90. 91. Tronchi e rami pudendi laterali, e loro corso e propagini all' uretra ed al glande.

TAVOLA PARTICOLARE

TAVOLA PARTICOLARE XIII

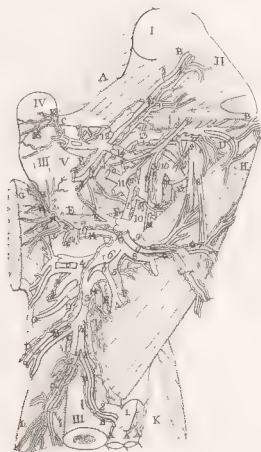

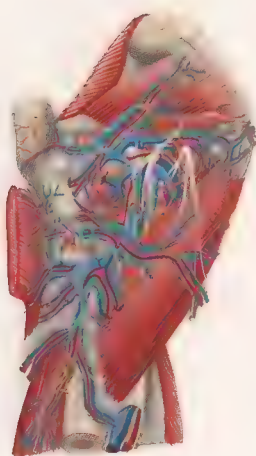

TAVOLA PARTICOLARE XIII.

Parte superiore della gamba e inferiore della pelvi, onde apparisca ciò che segue.

OSSA

I. Tuberosità ischiatica maggiore.
II. Processo ascendente dell' ischio, e sua congiunzione col discendente del pube.
III. III. Osso del femore, tagliato verso la terza parte inferiore del medesimo.
IV. Apofisi trocanterica maggiore del medesimo.
V. Apofisi trocanterica minore.

MUSCOLI

A. Parte inferiore del muscolo gemello.

MUSCOLO OTTURATORE ESTERNO

B. B. Origine del medesimo dall'ischio e dal pube.
C. Tendine di qui nascente che s' impianta nel gran trocantere.

MUSCOLO ABDUTTORE BREVE

D. Origine del medesimo dall'osso del pube.
E. E. Tendine, e sua inserzione nel femore.

MUSCOLO PETTINEO

F. Porzione del medesimo presso l' inserzione femorale.

MUSCOLO GLUZIO MAGGIORE

G. G. Piccola porzione del medesimo presso l'inserzione femorale.

MUSCOLO ABDUTTORE LUNGO

H. Origine del medesimo dall' osso del pube.
I. I. Inserzione nella linea aspra del femore.

MUSCOLO VASTO ESTERNO

K. Porzione superiore del medesimo.

MUSCOLO VASTO INTERNO

L. Porzione superiore dello stesso.

ARTERIE

a. Tronco posteriore interno dell' arteria circonflessa femorale interna; quindi
b. c. Rami che vanno al muscolo adduttore maggiore, tagliati.
d. e. f. Rami che vanno al muscolo adduttore lungo, e loro distribuzione.
g. Tronco posteriore interno della medesima circonflessa femorale.
h. Tronco e rami circonflessi che vanno al muscolo otturatore esterno.
i. Tronco e rami trocanterici posteriori superiori e propagini dell'uno e degli altri.
k. Tronco e rami circonflessi, che vanno al muscolo adduttore maggiore, tagliati.
l. Tronco principale dell'arteria femorale profonda.
m. Ramo che va al muscolo adduttore maggiore, tagliato: quindi
n. Ramo che va al muscolo adduttore lungo.
o. Ramo che va al muscolo adduttore breve, e propagini di ambedue.
p. Tronco principale dell' arteria perforante prima, appartenente alla femorale profonda, e sua divisione; quindi
q. Tronco posteriore interno.
r. Ramo che va al muscolo adduttore lungo.
s. t. Rami che vanno al muscolo adduttore breve, e suo corso.
u. Tronco posteriore esterno della stessa perforante prima.
v. Ramo che va al muscolo adduttore breve, e suo corso.
x. y. z. Rami che vanno a' muscoli semitendinoso, semimembranoso, bicipite e gluzio maggiore, tagliati.
a. Ramo trocanterico inferiore, e sua distribuzione.
b. Tronco principale dell' arteria perforante seconda.
c. Piccola porzione del ramo della stessa che va a' muscoli gluzio e vasto esterno.
d. Ramo che va al muscolo adduttore maggiore, tagliato.
e. Tronco principale dell' arteria perforante terza, e sue propagini a' muscoli gluzio e vasto esterno.
f. Tronco principale dell' arteria perforante quarta, e sua divisione.
g. Tronco e rami tagliati del medesimo, che vanno ai muscoli semitendinoso, membranoso e bicipite.
h. Altro tronco della medesima perforante, chiamata infima, e sua bipartizione.
i. Tronco e rami, che vanno al muscolo vasto esterno.
k. Tronco e rami, che vanno al muscolo adduttore lungo, e vasto interno, e propagini di ambedue.
l. Piccola porzione dell' arteria crurale o femorale superficiale, nella parte superiore del femore.
m. Ramo della medesima arteria, che va al muscolo pettineo.
n. Di nuovo tronco principale crurale che va al popliteo, e sua recisione.

VENE

1. Piccola porzione del tronco principale della vena poplica tagliata, e sua salita per l' anello ligamentoso del muscolo adduttore lungo.
2. Tronco della medesima che si anastomizza con dieci femorali profondi.

3. Tronco principale delle vene, che accompagnano l' arteria perforante.
4. Tronco principale delle vene che seguono l' arteria terza perforante.
5. Tronco principale delle vene, che accompagnano l'arteria perforante seconda.
6. Tronco maggiore, a cui vanno le suddette.
7. 8. 9. Tronchi principali lungo l'arteria perforante.
10. Tronco principale della vena femorale profonda proveniente dalle suddette perforanti.
11. Tronco principale della vena gluzia, mentre si unisce alla femorale profonda, tagliato.
12. Tronco principale della vena circonflessa posteriore, e sua divisione lungo l' arteria omonima.
13. Tronco della medesima coll' iliaca esterna, che fa capo tra la cavità del bacino.
14. Altro tronco della medesima circonflessa, che va alla femorale profonda.
15. Piccola porzione della vena gran safena, mentre va alla crurale.
16. Tronco principale della vena crurale o femorale superficiale, prima di entrar nell' abdome.

VASI LINFATICI

A. A. A. Tronchi principali lungo i vasi sanguigni dello stesso nome.
B. B. B. Tronchi proprj del muscolo vasto interno, e adduttore lungo.
C. C. C. Tronchi proprj del muscolo vasto esterno, corso degli uni e degli altri lungo i vasi sanguigni perforanti infimi.
D. D. D. Tronchi proprj del muscolo semitendinoso, membranoso e bicipite lungo i vasi sanguigni dell' arteria perforante quarta.
E. E. Tronchi proprj inferiori del muscolo adduttore lungo e maggiore, lungo i vasi perforanti terzi.
F. F. Tronchi proprj inferiori del muscolo grande adduttore, lungo l' arteria e vena perforante seconda, e loro anastomosi coi linfatici perforanti infimi.
G. G. G. Tronchi proprj del muscolo adduttore lungo e maggiore, lungo i vasi sanguigni interni della prima perforante.
H. H. H. H. Tronchi glutei medj e trocanterici inferiori, lungo i vasi sanguigni posteriori esterni della prima perforante.
I. I. Tronchi linfatici circonflessi trocanterici superiori.
K. K. Tronchi linfatici circonflessi, che vanno al muscolo otturatore, e loro corso lungo i vasi maggiori sanguigni del medesimo nome.
M. M. M. Linfatici principali crurali, e loro anastomosi coi femorali profondi, lungo i vasi maggiori sanguigni prima che entrino nella cavità dell' abdome.

NERVI

1. Tronco principale posteriore, o inferiore; quindi
2. 3. Tronchi e rami tagliati che vanno al muscolo adduttore maggiore.
4. Tronco principale anteriore o superiore; donde
5. 6. Tronchi e rami, che vanno al muscolo adduttore maggiore, tagliati.
7. Tronchi e rami tagliati che vanno all'adduttore lungo, e loro distribuzione; quindi
8. Tronco e rami cutanei interni, tagliati.

TAV. Mascagni VEDUTA POSTERIORE DEL CORPO UMANO

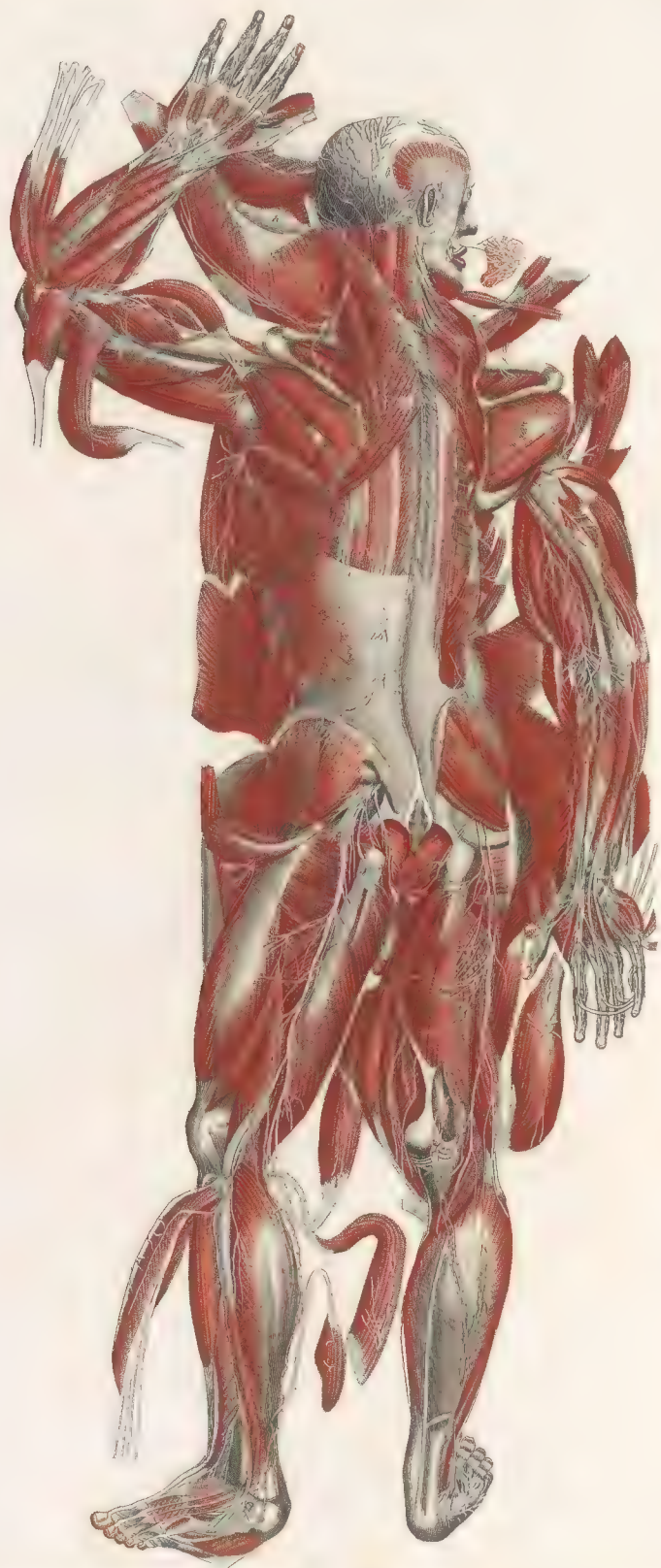

SECONDO STRATO

DEL

CORPO UMANO

VISTO DALLA PARTE POSTERIORE

TAVOLA VIII.

Questa figura mostra i vasi linfatici ed i nervi.

VASI LINFATICI

VASI LINFATICI DELLA CERVICE, DEL DORSO E DE' LOMBI A SINISTRA

A. A. A. A. Glandule cucullari sopra la faccia interna del muscolo omonimo coi tronchi inferenti ed efferenti.

B. Tronco sopraspinoso.

C. C. Tronchi scapolari superficiali.

D. D. Tronchi scapolari profondi.

E. Glandula dorsale, a cui vanno gli ultimi tronchi efferenti, e loro uscita alla parte inferiore della cervice.

F. F. F. F. F. F. F. Tronchi dorsali posteriori presso l'apofisi spinose, procedenti dal cucullare e dal latissimo del dorso.

G. G. G. G. Tronchi dorsali laterali serpeggianti tra gli spazi intercostali, che escono dai muscoli abdominali e dal latissimo del dorso.

H. H. H. H. Tronchi lombari posteriori procedenti dal muscolo latissimo del dorso e dai tegumenti, i quali serpeggiano coi vasi sanguigni.

I MEDESIMI VASI A DESTRA

I. I. Tronchi scapolari superiori profondi, procedenti dai romboidali e dall'infrascapolare, e scorrenti insieme coi vasi sanguigni.

K. K. K. Tronchi dorsali posteriori tagliati lungo l'apofisi spinose, appartenenti ai romboidali ed al cucullare.

L. L. L. L. Tronchi laterali de' lombi appartenenti al sacro lombare, al lunghissimo del dorso ed ai muscoli abdominali.

VASI LINFATICI DELL' ARTICOLO SUPERIORE SINISTRO

A. Rami digitali e metacarpei profondi procedenti dalla faccia dorsale del dito medio e annulare.

B. B. B. Tronchi di qui nati insieme coll'arteria perforante superiore, serpeggianti lungo l'ulna.

C. Rami digitali e metacarpei profondi provenienti dalla faccia dorsale del dito medio indice.

D. D. Tronchi procedenti che scorrono coll'arteria perforante inferiore.

E. Rami digitali e metacarpei provenienti dalla faccia dorsale del dito indice.

F. Rami metacarpei profondi dalla palma della mano tra l'indice e il pollice procedenti coi vasi sanguigni, e loro anastomosi coi digitali.

G. G. G. Tronchi radiali profondi di qui nascenti, che ascendono lungo il radio insieme coi sanguigni alla piegatura del gomito.

H. H. Rami cubitali esterni omerali verso la piegatura del gomito, sorgenti dal radiale esterno lungo, e che accompagnano il nervo radiale.

I. I. Tronchi collaterali esterni di qui nascenti insieme coi vasi sanguigni, i quali entrano tra il capo medio del tricipite e l'omero.

H. H. Rami deltoidei tagliati, e

L. L. L. Rami bicipitali, i quali vanno ambedue ai circonflessi posteriori.

M. Rami del muscolo gran dentato, e

N. Rami del muscolo latissimo del dorso, ambedue ascendenti al lungo toracico.

O. Glandula soprascapolare, e tronchi inferenti ed efferenti del medesimo.

VASI LINFATICI PROFONDI DELL' ARTICOLO SUPERIORE DESTRO

A. A. A. Tronco principale radiale profondo procedente dal dorso della mano, il quale ascende lungo i vasi sanguigni.

B. B. Divisioni del medesimo presso la piegatura del cubito, e quindi nuova congiunzione; donde

C. Tronco radiale omerale interno.

D. Tronco principale ulnare presso il cubito.

E. E. E. Tronchi omerali profondi, dalla congiunzione de' radiali con gli ulnari.

F. Secondo tronco ulnare omerale interno sotto i vasi sanguigni che va alla

G. Glandula omerale interna media.

H. H. H. Tronco efferente, e sua unione coll'omerale radiale, e ascensione all'ascella.

I. Tronco condiloideo, o collaterale interno dell'omero che si impianta nella

K. Glandula omerale interna media insieme col

L. Ramo tricipite.

M. Tronco efferente che s'impianta in

N. Altra glandula omerale interna superiore.

O. Tronco efferente che insieme con loro va alla cavità assillare.

VASI LINFATICI DELL' ARTO INFERIORE SINISTRO

A. Tronco dorsale interno del piede in comunicazione dal pollice coi plantari tra il metatarso del pollice e del secondo dito, e suo corso; quindi
B. Tronchi tibiali anteriori.
C. Tronco dorsale esterno del piede dal margine esterno, e suo corso e divisione.
D. D. Rami anastomotici del medesimo coi precedenti tibiali anteriori.
E. E. E. Rami proprj dell' estensore del pollice e del tibiale anteriore; e
F. F. Rami proprj del gemello tagliati, e corso di ambedue e anastomosi coi tibiali anteriori.
G. Qui di nuovo apparisce il tronco principale tibiale anteriore che va alla cavità del poplite.
H. H. Tronco calcaneo esterno e suo corso e processo che
I. Va tra i muscoli al peroneo profondo.
K. K. K. Tronco safeno minore dal calcagno al poplite.
L. L. Altro tronco safeno minore, detto anche surale, compagno del nervo safeno, e sua salita dalla sura al poplite.
M. Glandula del poplite in cui fan capo i
N. N. N. Rami proprj del gemello interno.
O. Ramo proprio del gemello esterno.
P. Tronco articolare superiore esterno.
Q. Q. Tronchi perforanti del popliteo interno.
R. R. Tronchi principali del popliteo profondo, appartenenti ai tibiali e peronei, e loro concorso alla glandula poplitea.
S. Ramo popliteo ascendente.
T. Ramo perforante quarto.
U. Ramo perforante terzo.
V. V. Ramo perforante secondo.
X. X. Ramo perforante primo; e corso di tutti lungo i vasi sanguigni.
Y. Tronco gluzio inferiore tagliato sul quadrato del femore, e piccole glandule omonime, passate le quali entra quindi nel bacino insieme coi vasi sanguigni.

VASI LINFATICI DELL' ARTICOLO INFERIORE DESTRO

A. A. Tronchi principali tibiali posteriori sotto il malleolo interno, e loro salita e ingresso sotto il soleo.
B. B. B. Di nuovo appariscono, ed entrati nella cavità del poplite s'impiantano nella
C. Glandula poplitea profonda.
D. Tronco principale peroneo profondo nella cavità del poplite che va alla
E. Glandula superiore del poplite.
F. F. F. Rami safeni minori che dalla parte inferiore della tibia vanno al poplite per concorrere nella
G. Glandula poplitea superficiale o media.
H. H. Tronchi i quali escono, e loro progresso.
I. Tronco articolare interno dal safeno maggiore.
K. Tronchi proprj del gracile e vasto interno insieme coi vasi sanguigni.
L. Tronco popliteo esterno compagno del nervo omonimo.
M. Glandula intermuscolare e tronchi inferenti ed efferenti.
N. Tronchi ischiatici profondi e loro corso, i quali vanno alla
O. Glandula ischiatica inferiore.
P. Tronco efferente, che va alla
Q. Glandula ischiatica superiore.
R. Tronco dello stesso che entra nel bacino.
S. Tronco gluzio inferiore
T. Tronco gluzio superiore, ambedue tagliati e scorrenti lungo i vasi sanguigni omonimi.

NERVI

NERVI FACIALI E LATERALI DEL COLLO A DESTRA, APPARTENENTI AI CEREBRALI

NERVO MASCELLARE SUPERIORE O SOPRAORBITALE PROVENIENTE DALLA SECONDA PROPAGINE DEL QUINTO PAIO

1. 2. Primo e secondo tronco labiale tagliato.

NERVO MASCELLARE INFERIORE, PROVENIENTE DALLA TERZA PROPAGINE DEL MEDESIMO QUINTO PAIO

3. Nervo buccinatore.
4. Nervo mesenterico, tagliato nel solco dei processi della mascella inferiore.
5. Nervo temporale profondo esterno, e
6. Ramoscelli parotidei tagliati, appartenenti al medesimo.
7. Piccolo tronco del mento appartenente al mascellare.

NERVO FACIALE PROVENIENTE DALLA PARTE DURA DEL SETTIMO PAIO

8. Tronco principale tagliato presso il foro stilo-mastoideo.
9. Rami parotidei tagliati, appartenenti al medesimo.
10. Continuazione del tronco principale sulla faccia interna della parotide, e sua divisione.
11. Tronco principale angolare o marginale della mascella inferiore.
12. Tronco principale faciale quarto o infimo.
13. Tronco principale faciale terzo o inferiore.
14. Tronco principale faciale secondo o medio.
15. Tronco principale faciale primo o superiore; e loro anastomosi e recisioni.
16. Tronco principale e proprio del dutto stenoniano.
17. Tronco principale orbitale inferiore.
18. Tronco principale orbitale superiore.
19. Tronco principale temporale anteriore.
20. Tronco principale temporale posteriore; tutti tagliati.

NERVO ACCESSORIO DEL WILLIS

21. Sua uscita lungo l'angolo della mascella insieme col secondo cervicale.
22. Ramoscelli del medesimo che vanno al muscolo sterno-cleido-mastoideo.
23. Continuazione del medesimo alla regione della scapola.

CONTINUAZIONE DEL MEDESIMO ACCESSORIO A SINISTRA, E SUA CONGIUNZIONE COI CERVICALI

24. Tronco principale tra lo splenio del capo e il cucullare, e sua congiunzione col tronco discendente del secondo.

25. Tronco e rami di qui sorgenti, dai quali son formate le propagini subcutanee anteriori del collo.
26. Ramo cervicale terzo.
27. Ramo cervicale quarto.
28. Ramo cervicale quinto, i quali congiunti ai precedenti formano un plesso.
29. 30. Tronchi principali cucullari di qui nascenti, e loro propagini sulla faccia interna del muscolo omonimo.

NERVI SPINALI A DESTRA

1. Nervo grande occipitale, appartenente al primo cervicale.
2. Ramo anastomotico del medesimo coll' occipitale minore.
3. Tronco e rami occipitali posteriori inferiori.
4. Tronco e rami occipitali posteriori medj.
5. Tronco e rami occipitali posteriori superiori, e quindi plessi e loro propagini.
6. Nervo occipitale minore appartenente al secondo de'cervicali congiunto coll' accessorio del Willis.
7. Tronco principale che va all'occipite, e sua congiunzione coll' occipitale maggiore.
8. Tronco e rami auriculari posteriori inferiori.
9. Tronco e rami auriculari posteriori superiori.
10. Tronco e rami temporali posteriori.
11. Tronco e rami temporo-occipitali.
12. Tronco e rami occipitali interni; quindi plessi e loro anostomosi coll' occipitale maggiore e propagini.
13. Tronco spinale del medesimo, tra la congiunzione di amendue gli spelenj del capo.
14. Tronco e rami cucullari tagliati appartenenti al
15. Tronco e rami che si anastomizzano con ambedue gli occipitali maggiori, e loro propagini.
16. Tronco posteriore del terzo nervo cervicale, le cui propagini vanno al muscolo elevatore della scapola.
17. Tronco e rami spinali del medesimo.
18. Tronco posteriore del quarto nervo cervicale, e sue propagini all' elevatore della scapola.
19. Tronco spinale del medesimo tagliato, che va al cucullare e ai tegumenti.
20. Tronco posteriore del quinto nervo cervicale.
21. 22. Tronchi e rami che vanno all' elevatore della scapola.
23. Tronco che va al sotto-scapolare.
24. Continuazione del tronco principale e rami del medesimo tagliati che vanno al romboidale e al cucullare.
25. 26. 27. 28. Tronchi spinali posteriori superiori del dorso.
29. 30. 31. 32. Tronchi spinali posteriori medj.
33. 34. 35. Tronchi spinali posteriori inferiori, tutti tagliati lungo la spina, le propagini de' quali vanno al cucullare ed ai tegumenti.
36. 37. 38. 39. 40. Tronchi spinali laterali medj.
41. 42. 43. 44. 45. Tronchi spinali laterali inferiori.
46. 47. Tronchi spinali lombari posteriori appartenenti al medesimo tronco, i quali trapassano il lunghissimo del dorso e vanno al sacro lombare, al latissimo del dorso e a'tegumenti.
48. 49. 50. 51. Tronchi spinali laterali lombari recisi, che vanno a'muscoli abdominali e ai tegumenti.
52. 53. 54. Tronchi gluzj superiori provenienti dai medesimi lombari, tagliati, che vanno ai tegumenti della natica.

I MEDESIMI NERVI SPINALI A SINISTRA

1. Uscita del nervo occipitale maggiore.
2. Ramo anastomotico che va al tronco spinale del cervicale secondo, a destra.
3. Tronco e rami tricipitali inferiori tagliati.
4. Tronco e rami tricipitali medj.
5. Tronco e rami tricipitali superiori posteriori, appartenenti al medesimo occipitale maggiore, e loro propagini.
6. Nervo occipitale minore appartenente al secondo cervicale.
7. Ramo anastomotico del medesimo coll' occipitale maggiore.
8. Ramo anastomotico del medesimo coll' accessorio del Willis.
9. Tronco spinale posteriore proveniente dal quarto dei cervicali.
10. 11. 12. 13. Tronchi spinali posteriori dorsali superiori.
14. 15. 16. Tronchi spinali posteriori dorsali medj.
17. 18. 19. Rami spinali posteriori dorsali inferiori, tutti tagliati lungo la spina del dorso, le propagini de' quali vanno al cucullare e ai tegumenti.
20. 21. 22. 23. Tronchi spinali laterali quindi nascenti tagliati, che forano il lunghissimo del dorso, e vanno al latissimo del dorso e ai tegumenti.
24. 25. 26. 27. 28. Tronchi spinali posteriori dei lombi.
29. 30. Tronchi laterali medj; ambedue traforano l' espansione aponeurotica del latissimo del dorso, e vanno ai tegumenti.
31. 32. 33. Tronchi gluzj superiori provenienti dai medesimi lombari, che vanno ai tegumenti della natica.
34. 35. 36. Tronchi delle costole o dorsali esterni.
37. 38. Tronchi lombari o dorsali esterni ambedue tagliati, che vanno ai muscoli e ai tegumenti.

NERVI TORACICI ASSILLARI A SINISTRA

39. Tronco toracico lungo che scorre insieme coll'arteria sotto-scapolare.
40. 41. Rami che vanno al latissimo del dorso.
42. 43. Rami che vanno al gran dentato; e loro propagini.

NERVI DELL'ARTICOLO SUPERIORE SINISTRO

1. 2. Nervi del ramo assillare tagliati, che vanno al gran rotondo.
3. 4. Nervi del ramo assillare tagliati che vanno al deltoide.

NERVO MUSCOLO-CUTANEO O CUTANEO ESTERNO

5. Tronco principale del medesimo.
6. 7. Rami bicipitali superiori.

8, 9. 10. Rami brachiali interni.
11. Ramo bicipitale inferiore.
12. Continuazione del tronco principale.
13. 14. Rami cutanei esterni superiori o cubitali tagliati.
15. 16. Rami cutanei interni scorrenti lungo la vena cefalica.
17. 18. Rami anastomotici che vanno col nervo radiale, donde la mano dorsale.

NERVO RADIALE

19. Porzione di questo nella cavità dell'ascella tra il capo lungo e medio del tricipite.
20. Ramo che va al muscolo brachiale interno.
21. Ramo cutaneo-omerale tagliato.
22. 23. Rami che vanno al supinatore lungo.
24. 25. Rami che vanno al radiale esterno lungo.
26. Rami che vanno al radiale esterno breve, e loro corso e propagini.
27. Divisione del tronco principale del nervo radiale alla piegatura del cubito.
28. Tronco principale radiale esterno o superficiale di lì nascente.
29. 30. Rami, che vanno a' muscoli radiali esterno lungo e breve.
31. Continuazione del tronco principale lungo il radio.
32. 33. Rami che si anastomizzano col nervo cutaneo esterno suddetto e sua divisione di nuovo; donde
34. Tronco palmare.
35. Tronco dorsale, e rami carpo-metacarpei superficiali tagliati.
36. Altro tronco dorsale superficiale, e sua divisione.
37. Tronco e rami carpo-metacarpei dell'indice.
38. 39. Tronco e rami carpo-metacarpei del pollice.
40. Tronco principale del nervo radiale profondo che va sotto il radiale esterno breve.
41. Di nuovo apparisce insieme coll'arteria perforante superiore.
42. Ramo che va all'estensore comune de' diti, tagliato.
43. Ramo che va al radiale esterno breve e all'abduttore lungo del pollice, e sue propagini.
44. Ramo tagliato che va al radiale esterno lungo.
45. Ramo tagliato che va all'estensore comune dei diti.
46. 47. Rami che vanno all'ulnare esterno e loro propagini.
48. Ramo che va all'estensore maggiore e lungo del pollice; e
49. Ramo che va all'indice e all'estensore proprio del medesimo e alle propagini di ambedue.
50. Uscita del tronco interosseo del medesimo coll'arteria perforante inferiore e l'estensore del pollice e l'indice, e sua divisione.
51. Ramo che va al quarto muscolo interosseo esterno.
52. Ramo che va alla membrana capsulare del carpo.
53. Ramo che va al terzo muscolo interosseo esterno.
54. Ramo che va al secondo del medesimo genere.
55. Ramo che va alla membrana capsulare del carpo.

NERVO ULNARE

56. Tronco principale del medesimo, che nasce tra il capitello dell'ulna e il carpo.
57. Tronco metacarpeo dorsale esterno, e suo corso.
58. 59. Tronco e rami digito-dorsali che vanno al margine esterno e all'apice del dito mignolo.
60. Tronco palmare tra il minimo e l'annulare, e sua divisione.
61. 62. Rami digito-dorsali, che vanno al margine radiale del dito minimo.
63. 64. Rami digito-dorsali che vanno al margine ulnare del dito annulare.

NERVO MEDIANO

65. Tronco quarto digito-palmare che esce tra l'annulare e il medio, e sua divisione; quindi
66. 67. 68. Rami digito-dorsali che vanno al margine radiale dell'annulare.
69. 70. Rami digito-dorsali che vanno al margine ulnare del dito medio e loro propagini.
71. Tronco digito-palmare terzo, che esce tra il medio e l'indice; quindi
71. 72. 73. 74. 75. Rami digito-dorsali che vanno al margine radiale del dito medio, e
76. 77. Rami digito-dorsali che vanno al margine ulnare dell'indice; e loro propagini.
78. Tronco digito-palmare terzo lungo il margine radiale dell'indice; quindi
79. 80. 81. 82. Rami digito-dorsali e loro piccoli rami.
83. Tronco digito-palmare primo, lungo il margine ulnare del pollice; quindi
84. Ramo digito-palmare.
85. Ramo digito-dorsale.

NERVI DELL'ARTICOLO SUPERIORE DESTRO

NERVO MUSCOLO-CUTANEO O CUTANEO ESTERNO

1. Tronco principale proveniente dal muscolo coraco-brachiale.
2. 3. Rami bicipitali e loro propagini.
4. Ramo cutaneo omerale tagliato.
5. Ramo che va al nervo mediano.
6. 7. 8. Rami che vanno al muscolo brachiale interno e loro propagini.
9. Divisione del tronco principale.
10. Ramo che va al supinatore lungo.
11. Tronco principale che entra nella piegatura del cubito, e quindi col nome di cutaneo serpeggia per l'antibraccio e pel dorso della mano.

NERVO MEDIANO

12. Tronco principale che esce dalla cavità assillare e scende lungo l'omero.
13. Tronco tagliato che va al muscolo supinatore lungo.
14. 15. Tronchi tagliati che vanno al pronatore rotondo.
16. 17. Tronchi che vanno al supinatore breve e loro propagini.
18. Tronco che va al radiale interno e al palmare lungo.
19. Tronco che va all'ulnare interno.
20. Congiunzione del medesimo col nervo ulnare.
21. Tronco tagliato che va al flessore sublime de'diti.

22. Tronco intermuscolare del medesimo mediano.
23. Tronco e rami tagliati che vanno al flessore sublime.
24. Tronco cutaneo lungo.
25. 26. Tronchi che vanno al flessore profondo de'diti, e loro propagini.
27. 28. Rami che formano il plesso interosseo interno.
29. 30. Tronchi che vanno al flessore sublime tagliati.
31. Tronco che va al flessore del pollice e al flessore profondo.
32. Continuazione del nervo mediano fino alla palma della mano, e sua quadruplice divisione.
33. Tronco principale del quarto nervo palmare del medesimo.
34. 35. 36. Rami subcutanei palmari tagliati.
37. 38. Rami che vanno al terzo muscolo lombricale.
39. Ramo anastomotico col secondo palmare ulnare, e piccolo plesso quindi nascente.
40. Ramo che va al quarto muscolo lombricale.
41. Continuazione del quarto tronco palmare mediano, e sua divisione.
42. 43. 44. Tronco e rami digitali, che vanno al margine radiale dell' annulare.
45. 46. 47. Tronco e rami digitali che vanno al margine ulnare del dito medio, e loro propagini che vanno all'estremità del dito.
48. Tronco principale del terzo nervo palmare mediano, e sua divisione.
49. 50. 51. Tronco e rami digitali che vanno al margine radiale del dito medio.
52. 53. 54. Tronco e rami digitali che vanno al margine ulnare dell' indice, e loro propagini.
55. Tronco principale del secondo nervo palmare mediano.
56. 57. 58. Tronco e rami digitali che vanno al margine radiale dell' indice e loro propagini.
59. Tronco principale del primo nervo palmare mediano.
60. Tronco tagliato che va all' opponente del pollice.
61. Tronco tagliato che va al flessor breve del medesimo.
62. 63. Tronco e rami digito-dorsali del pollice.
64. 65. Tronco e rami che vanno al margine ulnare del medesimo, e loro propagini alla punta del dito.

NERVO CUTANEO INTERNO

66. Uscita dalla cavità dell' ascella e avanzamento alla parte interna dell' omero.

NERVO CUBITALE O ULNARE

67. Uscita dalla cavità dell' ascella, e corso alla parte interna dell'omero.
68. Ramoscello cutaneo che va al tegumento del cubito.
69. Continuazione del tronco principale, scorrente insieme coi vasi ulnari e sua divisione.
70. Tronco dorsale o superficiale della mano.
71. Tronco palmare superficiale, e sua divisione.
72. Tronco palmare profondo che entra ne' muscoli.
73. Tronco e rami che vanno all'abduttore del dito minimo, e all'adduttore del di lui metacarpo.
74. Ramo anastomotico col palmare digitale, che va al flessore breve.
75. Tronco principale del primo nervo palmare proveniente dal medesimo ulnare.
76. Ramo che va al palmare breve.
77. Ramo che va al flessore breve del dito minimo.
78. Ramo che va al quarto muscolo lombricale.
79. Ramo cutaneo che va all' espansione palmare.
80. Ramo che va all' adduttore del metacorpo del dito minimo e sue propagini.
81. Ramo cutaneo superiore palmare.
82. 83. 84. Tronco e rami digitali che vanno al margine ulnare del dito minimo.
85. Tronco principale del secondo nervo palmare proveniente dall' ulnare, e sua congiunzione col quarto palmare mediano e sue propagini.
86. 87. Tronco e rami digitali che vanno al margine radiale del dito minimo.
88. 89. 90. Tronco e rami digitali che vanno al margine ulnare dell' annulare, e loro propagini fino alla pianta.

NERVO RADIALE

91. Parte del medesimo nella cavità dell' ascella.
92. 93. Rami che vanno al capo lungo del tricipite.
94. 95. Rami che vanno al capo medio.
96. Rami che vanno al capo-breve e loro propagini.

NERVI DELL' ARTICOLO INFERIORE SINISTRO E DEL PODICE

1. Plesso ischiatico proveniente dal solco sacro-ischiatico.
2. Tronco e rami anteriori tagliati che vanno al gran gluzio.
3. Tronco e rami che vanno al gemello e loro propagini.
4. Tronco e rami posteriori tagliati che vanno al gran gluzio.
5. Tronchi e rami tagliati che vanno al piramidale.
6. Tronco principale del nervo pudendo.
7. 8. Rami cutanei tagliati del medesimo.
9. Tronco e rami emorroidali posteriori.
10. Tronco e rami emorroidali medj che vanno allo sfintere interno ed esterno.
11. Rami tagliati che vanno ai muscoli trasversi del perineo.
12. 13. Rami cutanei del perineo esterno tagliati.
14. Ramo emorroidale anteriore.
15. Ramo che va al muscolo bulbo-cavernoso.
16. Tronco e rami superficiali inferiori del pene.
17. Tronco e rami superficiali laterali del medesimo.
18. Tronco principale ischiatico che va al poplite.
19. Tronco principale cutaneo posteriore superiore.
20. Tronco e rami cutanei del medesimo tagliati che serpeggiano per la natica.
21. Tronco e rami cutanei femorali interni tagliati.
22. Continuazione del tronco principale discendente.
23. 24. 25. Ramoscelli cutanei posteriori femorali medj.
26. 27. Ramoscelli cutanei esterni femorali inferiori.
28. Ramo che va al tronco inferiore ischiatico.
29. Tronco e rami ischiatici che vanno al semitendinoso.
30. Tronco e rami ischiatici che vanno al capo lungo del bicipite.

31. Ramo femorale esterno lungo proveniente dal medesimo ischiatico, e sue propagini.
32. 33. Tronco e rami cutanei tagliati.
34. Tronco e rami che vanno al vasto esterno.
35. Tronco e rami che vanno al capo breve del bicipite.
36. Ramo femorale profondo interno del medesimo.
37. Congiunzione di questo col precedente, donde formasi il tronco che va al grande adduttore.
38. Tronco ischiatico che va al semitendinoso.
39. Tronco ischiatico che va al capo lungo del bicipite, ambedue tagliati.
40. Tronco che va alla parte inferiore del grande adduttore.
41. Tronco che va alla parte inferiore del semimembranoso.
42. Tronco che va alla parte inferiore del vasto esterno, e alle propagini di ambedue.
43. Tronco che va al semitendinoso, tagliato.
44. Divisione del tronco principale ischiatico presso il poplite; donde proviene il
45. Tronco principale del nervo popliteo interno.
46. Tronchi del medesimo, che vanno al gemello interno; e altri del medesimo.
47. Tronco che va al gracile plantare, tagliato.
48. Ramo che unisce il popliteo interno coll' esterno.
49 Ramo subcutaneo articolare esterno, tagliato.
50. Ramo comune al soleo e al popliteo.
51. Ramo proprio del soleo.
52. Ramo che va al piccolo safeno, ossia cutaneo posteriore tagliato verso la metà della sura.
53. Tronco principale del nervo popliteo esterno, e sua divisione; donde
54. Nervo primo peroneo superficiale.
55. Tronco e rami articolari esterni superiori del medesimo, e loro propagini.
56. Tronco e rami articolari esterni medj.
57. Tronco e rami articolari esterni inferiori, e
58. Tronco e rami superficiali anteriori ed esterni della tibia; tutti appartenenti al medesimo tronco.
59. Tronco tagliato che va al muscolo peroneo lungo, e sua congiunzione col peroneo profondo.
60. Tronco superficiale posteriore del medesimo, e divisione.
62. 62. Rami esterni superficiali della sura tagliati, appartenenti al medesimo.
63. Nervo peroneo secondo superficiale o muscolo-cutaneo, proveniente dal popliteo esterno, lungo la fibula; donde
64. Ramo che va al gemello esterno.
65. Tronco e rami tagliati che vanno al soleo e al peroneo lungo.
66. Continuazione della seconda propagine del peroneo, e sua divisione; donde.
67. Tronco dorsale esterno tagliato.
68. Tronco dorsale interno, e suo corso.
69. 70. Rami malleolari esterni tagliati.
71. Ramo metatarseo esterno, e
72. Ramo metatarseo interno; ambedue tagliati.
73. Ramo anastomotico col tibiale anteriore.
74. Terzo nervo peroneo profondo o tibiale anteriore proveniente dal medesimo popliteo esterno.
75. 76. Rami che vanno all'estensore lungo de' diti e loro propagini.
77. 78. Rami che vanno al tibiale anteriore.
79. Tronco e rami che vanno all'estensore lungo de'diti e al peroneo breve.
80. Tronco e rami che vanno al peroneo lungo, e sua anastomosi col peroneo primo, donde
81. 82. Tronchi tagliati che vanno al gemello esterno.
83. 84. Tronchi che vanno al tibiale anterirore.
85. Tronco che va all'estensore proprio del pollice.
86. Di nuovo tronco principale del nervo tibiale anteriore verso la terza parte inferiore della tibia.
87. Tronco e rami dorsali profondi che vanno all'estensore breve e agli esterni interossei.
88. Ramo dorsale interno profondo e sua congiunzione col dorsale interno del peroneo secondo superficiale.
89. Continuazione del medesimo tra il primo e secondo metatarso.
90. Tronco e rami digito-dorsali che vanno al primo e secondo dito del piede.

NERVI DELL' ARTICOLO INFERIORE DESTRO E DEL PODICE

NERVO ISCHIATICO O CRURALE POSTERIORE

1. Plesso e nervo ischiatico proveniente dal soleo sacro-ischiatico.
2. Rami ischiatici che vanno alla parte superiore del gran gluzio.
3. Ramo ischiatico che va alla parte media di esso.
4. Rami ischiatici che vanno alla parte inferiore e posteriore del medesimo.
5. Tronco e rami pudendi che vanno all'elevatore dell'ano.
6. Tronco pudendo superficiale sotto il ligamento sacro-ischiatico maggiore.
7. Ramo cutaneo del medesimo, tagliato.
8. Tronco e rami emorroidali posteriori e loro propagini.
9. Tronco principale del nervo pudendo.
10. Tronco e rami emorroidali medj e loro propagini.
11. Ramo cutaneo del peroneo, tagliato.
12. Ramo emorroidale anteriore, e sue propagini.
13. Ramo che va al muscolo traverso del perineo, tagliato.
14. Ramo che va al bulbo-cavernoso, e suoi ramoscelli.
15. Tronco e rami superficiali inferiori del pene, e sue propagini fino all'apice.
16. Piccolo tronco ischiatico tagliato che va alla parte inferiore del gran gluzio.
17. Tronco principale del nervo cutaneo posteriore e sua divisione.
18. Tronco primo laterale superiore del medesimo, donde
19. 20. Rami cutanei che vanno alla parte interna e superiore del femore.
21. Tronco secondo laterale superiore del medesimo.
22. Ramo anastomotico che va al primo, e quindi tronco cutaneo che va alla parte inferiore del femore.
23. Tronco terzo laterale del medesimo.
24. 25. Rami tagliati che vanno al semitendinoso.
26. 27. Rami che vanno al semimembranoso, parimente tagliati.

28. Tronco quarto laterale superiore di esso cutaneo.
29. Ramo cutaneo tagliato che va alla parte interna del femore.
30. 31. Rami che vanno all'abduttore maggiore, e loro propagini.
32. Tronco inferiore posteriore del medesimo cutaneo, e sua divisione donde
33. Tronco esterno inferiore del medesimo cutaneo, quindi nascente.
34. 35. Rami tagliati che vanno al capo lungo del bicipite; e
36. 37. Rami tagliati cutanei che vanno all' esterna e inferior parte del femore, ambedue appartenenti al medesimo.
38. Tronco inferiore interno del medesimo; e
39. Ramo tagliato che va al semitendinoso; e altro
40. Ramo tagliato che va all'adduttore maggiore; e
41. 42. Rami cutanei inferiori che vanno alla parte interna del femore.
43. 43. 43. Tronco principale del nervo ischiatico, dall'uscita del solco sacro-ischiatico fino alla sua divisione presso la cavità del poplite.
44. Ramo ischiatico tagliato che va al semitendinoso.
45. Continuazione e anastomosi col tronco principale.
46. 47. Rami ischiatici che vanno al grande adduttore lungo l' interna e inferior parte del femore; e
48. Ramo ischiatico che va al capo breve del bicipite; e loro propagini.
49. Tronco principale del nervo popliteo esterno, procedente dall' ischiatico, e sua divisione.
50. Ramo anastomotico tra questo e il popliteo interno, donde il piccolo safeno.
51. Tronco e rami cutanei rotulari esterni e anteriori.
52. Tronco e rami cutanei peronei esterni; recisi.
53. Ramoscelli del tronco principale del nervo peroneo anteriore profondo.
54. Tronco cutaneo peroneo posteriore; donde
55. 56. 57. Rami laterali, tagliati.
58. Continuazione del tronco principale del medesimo, e sua congiunzione col safeno minore.
59. Tronco principale del nervo popliteo interno, proveniente dall' ischiatico.
60. Rami articolari interni e loro anastomosi.
61. Ramo che congiunge i medesimi col nervo muscolare interno.
62. Ramo che va al plantare gracile.
63. Ramo e ramoscelli articolari interni, e superficiali della rotula, tagliati.
64. Tronco muscolare interno e suo corso.
65. 66. Rami tagliati che appartengono al medesimo, i quali vanno al gemello interno.
67. Origine del safeno minore proveniente dal medesimo popliteo interno, lungo la faccia posteriore della sura.
68. Anastomosi del medesimo col tronco cutaneo posteriore del nervo popliteo esterno, quindi scendente dietro il rene omonimo.
69. Di nuovo tronco principale lungo la terza parte inferiore della tibia.
70. Ramo cutaneo posteriore inferiore, tagliato.
71. 72. Rami cutanei malleolari esterni, e loro corso.
73. Tronco calcaneo esterno; donde
74. 75. Rami calcanei posteriori esterni cutanei, tagliati.
76. Continuazione del tronco principale del safeno minore.
77. Ramo calcaneo profondo esterno.
78. Continuazione di questo col calcaneo superficiale lungo la parte esterna del piede; donde
79. Tronco dorsale esterno.
80. Tronco e rami che vanno al margine esterno della pianta del piede.
81. Tronco e rami digitali che vanno al margine esterno del dito minimo, e loro propagini.
82. Uscita del tronco dorsale interno dal medesimo safeno.
83. Tronco e rami digitali che vanno al margine interno del dito minimo.
84. Anastomosi del safeno minore col nervo peroneo superficiale del popliteo esterno sul dorso del piede.
85. Ramo digitale che va al quarto e al quinto dito.
86. Ramo digitale che va al terzo.
87. Rami digitali che vanno al secondo, e loro propagini fino all' apice.
88. Tronco muscolare esterno del medesimo popliteo interno, e sua divisione.
89. Tronco e rami tagliati che vanno al gemello esterno.
90. Tronco e rami che vanno al soleo, e loro propagini.
91. Ramo che va al muscolo popliteo interno; e sua congiunzione col gran safeno.
92. Continuazione del tronco principale popliteo interno, che entra sotto il muscolo soleo; il quale
93. Di nuovo col nome di tibiale posteriore esce dalla terza parte inferiore della tibia; donde
94. Ramo calcaneo superficiale posteriore interno, tagliato; e
95. Ramo plantare e superficiale del margine interno del piede.
96. 97. 98. Tronchi principali cutanei crurali serpeggianti per la terza parte inferiore del femore, e loro anastomosi.
99. Tronco principale del nervo gran safeno, appartenente ai medesimi.
100. 101. Ramoscelli tagliati che vanno al semitendinoso.
102. Ramo anastomotico coi crurali interni cutanei.
103. Tronco e rami cutanei articolari superiori interni.
104. Altra anastomosi con i suddetti crurali cutanei, e quindi piccolo plesso.
105. Continuazione del tronco principale discendente nella regione della tibia.
106. Ramo superficiale interno della sura, tagliato.
107. Ramo condiloideo interno tibiale.
108. Di nuovo tronco principale safeno sotto il ginocchio, discendente insieme colla vena omonima.
109. 110. Ramoscelli tibiali medj, appartenenti al medesimo.
111. Discesa dol tronco principale al dorso del piede presso il malleolo interno.

TAVOLA PARTICOLARE XIV.

Questa figura presentala faccia anteriore della dura madre per la cavità vertebrale ed i seni venosi vertebrali interni.

OSSA E LIGAMENTI

I. I. I. Ossa del cranio tagliate.
II. Osso cribroso dell' etmoide.
III. III. III. III. III. III. Corpi e processi trasversi dei cervicali vertebrali.
IV. IV. IV. IV. IV. IV. IV. IV. IV. IV. IV. IV. Corpi delle dodici vertebre dorsali.
V. V. V. V. V. V. V. V. V. V. V. V. Porzione delle coste, i capi delle quali a destra, tagliati.
VI. VI. VI. VI. VI. Corpi e processi trasversi delle cinque vertebre lombari.
VII. VII. VII. Faccia anteriore dell' osso sacro.
VIII. VIII. Continuazione della faccia anteriore dell' osso sacro, e suo dutto aperto.
IX. Faccia anteriore dell' osso coccige.

MEMBRANE E ORGANI

A. A. A. A. A. Dura madre che involge il cervello.
B. B. B. B. B. Continuazione della medesima per la midolla spinale fino all' osso sacro.
C. Porzione della medesima che involge il nervo ottico sinistro.
D. Porzione della membrana sclerotica del medesimo.
E. Porzione dell' occhio destro.
F. Porzione della glandula lacrimale del medesimo.

MUSCOLI

MUSCOLI DELL' OCCHIO DESTRO

G. Muscolo obliquo superiore o gran trocleatore.
H. Troclea del medesimo.
I. Tendine del medesimo.
K. Porzione del muscolo obliquo inferiore o minore.
L. Porzione del muscolo adduttore o retto interno.
M. Porzione del muscolo depressore o retto inferiore.
N. Porzione del muscolo elevatore o retto superiore.
O. Porzione del muscolo adduttore e retto esterno.

I MEDESIMI A SINISTRA

P. Muscolo obliquo superiore col suo tendine e troclea.
Q. Porzione del muscolo retto superiore;
R. Porzione del muscolo retto esterno;
S. Porzione del muscolo retto interno.

ARTERIE

ARTERIE CAROTIDI INTERNE A DESTRA E A SINISTRA

a. a. a. a. a. Tronchi principali delle medesime e corso per il dutto carotico.

ARTERIE SPINOSE O MENINGEE A DESTRA E A SINISTRA

b. b. Tronchi principali delle medesime, tagliati.
c. c. c. c. Tronchi e rami quindi nascenti e loro corso.

ARTERIE VERTEBRALI DESTRE E SINISTRE

d. d. d. d. d. Tronchi principali delle medesime tagliati presso l' origine, e corso per i forami dei processi trasversi.
e. e. e. e. e. Tronchi e rami cervicali meningei quindi nascenti, e loro ingresso e corso per il dutto vertebrale.

ARTERIE SUCCLAVIE A DESTRA E A SINISTRA

f. f. Tronchi principali delle medesime.
g. g. Arterie cervicali trasversali, tagliate.
h. h. Arterie cervicali profonde e loro corso a sinistra.

ARTERIE INTERCOSTALI SUCCLAVIE A DESTRA E SINISTRA

i. i. Tronchi principali delle medesime, tagliati.
k. k. Tronchi e rami serpeggianti pel primo,
l. l. Tronchi e rami serpeggianti pel secondo,
m. Tronchi e rami serpeggianti pel terzo.

SPAZIO INTERCOSTALE A DESTRA

n. n. n. n. Tronchi e rami intercostali meningei, quindi nascenti, e loro corso a destra.

ARTERIE INTERCOSTALI AORTICHE DESTRE E SINISTRE

o. o. Arterie prime intercostali aortiche, e corso sul primo e secondo spazio intercostale, tagliate.
p. Tronchi e rami pel terzo spazio intercostale a sinistra.
q. q. Tronchi e rami pel quarto spazio intercostale destro e sinistro.
r. Tronco e rami pel quinto spazio intercostale a destra.
s. s. Tronco e rami intercostali meningei e loro corso a destra.
t. Tronco principale dell' arteria seconda intercostale aortica che va al quinto spazio intercostale a sinistra.
u. u. Arterie terze intercostali aortiche che vanno al sesto spazio.
v. v. Arterie quarte che vanno al settimo spazio.
w. w. Arterie quinte che vanno all' ottavo;
x. x. Arterie seste che vanno al nono;
y. y. Arterie settime che vanno al decimo
z. z. Arterie ottave che vanno all' undecimo.
a. a. Arterie none che vanno al duodecimo spazio intercostale.
b. b. b. b. b. b. Tronchi e rami intercostali meningei e loro corso.

TAVOLA PARTICOLARE VI.

Demetrio Scantoni dis. e inc.

TAVOLA PARTICOLARE VIV L.

ARTERIE LOMBARI DESTRE E SINISTRE

c. c. Prime;
d. d. Seconde;
e. e. Terze;
f. f. f. Quarte arterie lombari aortiche tagliate.
g. g. g. g. g. Tronchi e rami lombari meningei quindi nascenti, e loro corso.

ARTERIA ILIACA PRIMITIVA DESTRA

h. Tronco principale della medesima;
i. Tronco principale dell' arteria iliaca esterna, quindi nascente.
k. Tronco principale dell' arteria iliaca interna o ipogastrica.
l. Tronco principale dell'arteria sacra lombare.
m. m. Tronchi e rami sacri meningei e loro corso.
n. Tronco principale dell' arteria pudenda comune.
o. Tronco principale dell' arteria ischiatica.

ARTERIE SACRE LATERALI A SINISTRA

p. p. Tronchi e rami delle medesime e ingresso nel dutto sacro insieme coi nervi omonimi.
q. Continuazione dell' arteria pudenda comune.
r. Arteria ischiatica a destra.
s. s. Arterie sacre laterali da ambe le parti.
t. t. t. t. Tronchi e rami quindi nascenti, e loro corso.

VENE

VENE SACRE A DESTRA E A SINISTRA

1. 1. 1. Seni venosi vertebrali interni sacri e loro corso.
2. 2. 2. Tronchi vertebrali esterni quindi nascenti.
3. 3. Vene sacre alle quali vanno, a sinistra.

VENE LOMBARI A DESTRA E A SINISTRA

4. 4. 4. Seni venosi vertebrali interni.
5. 5. 5. 5. 5. 5. 5. Seni venosi vertebrali esterni e loro corso.
6. 6. 6. 6. 6. 6. 6. 6. Vene lombari alle quali vanno.

VENE INTERCOSTALI A DESTRA E A SINISTRA

7. 7. 7. 7. 7. Seni venosi vertebrali interni.
8. 8. 8. 8. 8. 8. 8. Seni venosi vertebrali esterni e loro corso a destra.
9. 9. 9. 9. 9. 9. 9. 9. 9. 9. 9. 9. 9. 9. 9. 9. 9. 9. 9. Vene intercostali alle quali vanno.
10. 10. Vene intercostali subclavie.

VENE VERTEBRALI A DESTRA E A SINISTRA

11. 11. 11. Seni venosi vertebrali interni.
12. 12. 12. Seni venosi vertebrali esterni cervicali e loro corso.
13. 13. Vene principali vertebrali alle quali vanno.

VENE GIUGULARI INTERNE DESTRE E SINISTRE

14. 14. Tronchi principali delle medesime tagliati.
15. 15. Seni venosi vertebrali interni sacri e loro corso.

NERVI

NERVI CEREBRALI

NERVI DEL PRIMO PAIO, OSSIA OLFATTORJ

1. 2. Tronchi principali destri;
3. 4. Tronchi principali sinistri de' medesimi.

NERVO DEL SECONDO PAIO OVVERO OTTICO A SINISTRA

5. Porzione del tronco principale del medesimo spogliato del neurilema.

NERVO DEL TERZO PAIO O MOTORE COMUNE A SINISTRA

6. Tronco principale del medesimo.
7. Tronco e rami serpeggianti pel muscolo retto superiore.
8. Tronco pel muscolo elevatore della palpebra superiore tagliato.
9. Tronco e rami pel muscolo retto interno.
10. Tronco pel muscolo retto inferiore.
11. Tronco pel muscolo obliquo minore.
12. Porzione che va al ganglio lenticulare.
13. Tronco e rami serpeggianti pel muscolo retto interno.
14. Tronco e rami pel muscolo obliquo inferiore.
15. Tronco che va al ganglio lenticulare, e loro corso.

NERVI DEL QUARTO PAIO O PATETICI

16. Tronco e rami del medesimo pel muscolo obliquo superiore destro.
17. Tronco e rami del medesimo pel muscolo obliquo superiore sinistro, e loro corso.

NERVI DELLA PRIMA PROPAGINE DEL QUINTO PAIO O OFTALMICO DEL WILLIS

18. Tronco principale del medesimo a destra e sua divisione.
19. Tronco e rami per la glandula lacrimale.
20. Tronco nasale che va al ganglio lenticulare.
21. 22. Tronchi e rami ciliari quindi nascenti.
23. 24. Tronchi etmoidali nasali.
25. Tronco principale dell' oftalmico del Willis o frontale destro.
26. Tronco principale oftalmico del Willis o frontale sinistro.

NERVO DELLA SECONDA PROPAGINE DEL QUINTO PAIO O MASCELLARE SUPERIORE

27. Tronco e rami principali del medesimo. tagliati a destra.
28. Tronco Vidiano destro quindi nascente.
29. Tronco e rami principali del medesimo mascellare superiore tagliato a sinistra.

NERVO DELLA TERZA PROPAGINE DEL QUINTO PAIO O MASCELLARE INFERIORE

30. Tronco e rami principali del medesimo a destra.
31. Tronco e rami principali del medesimo a sinistra.

NERVI DEL SESTO PAIO O MOTORI ESTERNI

32. Tronco principale del medesimo a destra.
33. Tronco e rami anastomotici col nervo Vidiano.
34. Tronchi e rami del nervo intercostale quindi nascente a destra.
35. Tronchi e rami pel muscolo retto esterno e loro corso.
36. Tronco principale del medesimo a sinistra.
37. Tronchi e rami quindi nascenti pel muscolo retto esterno e loro corso.

NERVI DEL SETTIMO PAIO O ACUSTICI DA AMBE LE PARTI

38. 38. Tronchi principali de' medesimi

NERVI DELL' OTTAVO PAIO O VAGHI

39. 39. Tronchi principali de' medesimi tagliati.

NERVI DEL NONO PAIO DA AMBE LE PARTI

40. 40. Tronchi principali de' medesimi, tagliati.

NERVI SPINALI CERVICALI A DESTRA E A SINISTRA

41. 41. Tronco principale del primo nervo cervicale;
42. 42. Tronco principale del secondo nervo cervicale;

43. 43. Tronco principale del terzo nervo cervicale;
44. 44. Tronco principale del quarto nervo cervicale;
45. 45. Tronco principale del quinto nervo cervicale;
46. 46. Tronco principale del sesto nervo cervicale;
47. 47. Tronco principale del settimo nervo cervicale, tagliati.

NERVI SPINALI DORSALI A DESTRA E A SINISTRA

48. 48. Tronco principale del primo;
49. 49. Tronco principale del secondo;
50. 50. Tronco principale del terzo;
51. 51. Tronco principale del quarto;
52. 52. Tronco principale del quinto;
53. 53. Tronco principale del sesto;
54. 54. Tronco principale del settimo;
55. 55. Tronco principale dell' ottavo;
56. 56. Tronco principale del nono;
57. 57. Tronco principale del decimo;
58. 58. Tronco principale dell' undecimo; e
59. 59. Tronco principale del duodecimo paio de'nervi dorsali.

NERVI SPINALI LOMBARI A DESTRA E A SINISTRA

60. 60. Tronco principale del primo;
61. 61. Tronco principale del secondo;
62. 62. Tronco principale del terzo;
63. 63. Tronco principale del quarto, e
64. 64. Tronco principale del quinto paio de' nervi lombari.

NERVI SPINALI SACRI DEL DESTRO E SINISTRO

65. 65. Tronco principale del primo e
66. 66. Tronco principale del secondo paio de'nervi sacri.
67. 67. Tronco principale del terzo;
68. 68. Tronco principale del quarto;
69. 69. Tronco principale del quinto paio de'sacri.
70. 70. Porzione del gran nervo ischiatico.
71. 71. Nervi pudendi comuni di qui nascenti, tagliati.

TAVOLA PARTICOLARE XI. Lin

F. XV

TAVOLA PARTICOLARE X

TAVOLA PARTICOLARE XV.

Questa figura mostra lo strato anteriore de' nervi sì del cervello che della midolla vertebrale dall' origine.

OSSA E LIGAMENTI

I. I. I. I. I. I. Corpi e processi trasversi delle vertebre cervicali.

II. II. II. II. II. II. II. II. II. II. II. II. Corpi delle dodici vertebre dorsali a sinistra.

III. III. III. III. III. III. III. III. III III. III. III. III. Porzione delle costole, le sinistre delle quali coi loro capitelli.

IV. IV. IV. IV. IV. Vertebre lombari, e loro corpi e processi trasversi.

V. V. V. Faccia anteriore dell'osso sacro.

VI. VI. Continuazione della faccia anteriore dell'osso sacro.

VII. Faccia anteriore dell'osso coccige.

MEMBRANE E VISCERI

A. A. A. A. A. A. Porzione della dura madre per la cavità vertebrale a destra.

B. B. B. B. B. B. Membrana aracnoidea nel ligamento dentato.

C. C. C. C. C. C. Lobi anteriori del cerebro;

D. D. D. D. D. D. Lobi medj del medesimo.

E. E. Faccia anteriore del ponte del Varolio.

F. Appendice conica dell' infundibulo.

G. Prominenze mammillari.

H. H. H. H. Faccia inferiore de' lobi del cervelletto.

I. Faccia anteriore della midolla allungata e suoi corpi olivari e piramidali.

K. K. K. K. K. K. Faccia anteriore della midolla spinale coperta dalla pia madre.

ARTERIE

ARTERIE CAROTIDI INTERNE DESTRE E SINISTRE

a. a. Tronchi principali delle medesime, tagliati.

b. b. Tronchi e rami carotici che si anastomizzano coll'arteria basilare.

c. Tronchi e rami anastomotici intercarotidi.

d. d.. Tronchi e rami callosi.

e. e. Silviani.

f. f. Tronchi oftalmici, tagliati.

ARTERIE VERTEBRALI DESTRE E SINISTRE

g. g. g. g. Tronchi principali delle medesime e loro corso.

h. h. h. h. h. h. Tronchi e rami meningo-spinali quindi nascenti, e loro corso.

i. i. i. i. i. i. i. Arterie spinali anteriori, e loro corso.

k. Tronchi principali vertebrali che si anastomizzano coll' arteria basilare.

l. l. l. Tronchi e rami pel nodo midollare coi nervi cerebrali, e loro corso.

m. m. Tronchi ne' plessi carotidei e rete mirabile di Galeno.

n. n. Tronchi anastomotici colla carotide al circolo del Willis.

ARTERIE SUBCLAVIE DESTRE E SINISTRE

o. o. Tronchi principali delle medesime.

p. p. Arterie cervicali trasverse tagliate.

q. q. Arterie cervicali profonde e loro corso a sinistra.

r. r. r. r. Tronchi e rami meningo-spinali tagliati.

s. s. Arterie intercostali subclavie.

t. t. Tronchi e rami pel primo, e

u. u. Tronchi e rami pel secondo spazio intercostale, tagliati.

ARTERIE INTERCOSTALI AORTICHE DA AMBE LE PARTI

v. v. Tronchi principali della prima;

w. w. Tronchi principali della seconda;

x. x. Tronchi principali della terza;

y. y. Tronchi principali della quarta;

z. z. Tronchi principali della quinta;

a. a. Tronchi principali della sesta;

b. b. Tronchi principali della settima;

c. c. Tronchi principali della ottava;

d. d. Tronchi principali della nona, e

e. e. Tronchi principali della decima arteria intercostale aortica, e loro corso per gli spazj intercostali.

f. f. f. f. f. f. f. f. f. f. f. f. f. f. f. f. f. f. Tronchi e rami meningo-spinali, e loro corso.

ARTERIE LOMBARI DA AMBE LE PARTI

g. g. Tronchi principali della prima;

h. h. Tronchi principali della seconda, e

i. i. Tronchi principali della terza arteria lombare, e loro corso.

k. k. k. k. k. k. Tronchi e rami meningo-spinali quindi nascenti, e loro progresso.

ARTERIE ILEO-LOMBARI DA AMBE LE PARTI

l. l. Tronchi principali delle medesime.

m. m. m. Tronchi e rami meningo-spinali quindi nascenti e loro corso.

n. n. n. n. Tronchi principali delle medesime.

o. o. o. o. Tronchi e rami meningo-spinali quindi nascenti e loro corso.

p. p. Arterie sacre laterali da ambe le parti.

q. q. q. q. q. Tronchi e rami indi nascenti e loro corso.

r. Continuazione del tronco principale dell'arteria pudenda comune.

s. Continuazione del tronco principale dell' arteria ischiatica a destra.

VENE

VENE LOMBARI A SINISTRA

1. 1. 1. Seno venoso lombare esterno anteriore e suo corso.

VENE SPINALI ANTERIORI

2. 2. 2. 2. 2. 2. Tronchi e rami principali delle medesime, e corso lungo la faccia anteriore della midolla spinale.

VENE CEREBRALI

3. Tronchi e rami delle medesime, e corso alla base del cerebro.

NERVI

NERVI CEREBRALI DA AMBE LE PARTI

NERVI DEL PRIMO PAIO OSSIA OLFATTORJ

1. 1. Tronchi principali de' medesimi e corso.

NERVI DEL SECONDO PAIO OVVERO OTTICI

2. 2. Tronchi principali de' medesimi tagliati.

NERVI DEL TERZO PAIO O MOTORI COMUNI

3. 3. Tronchi principali de' medesimi, tagliati.

NERVI DEL QUARTO PAIO O PATETICI

4. 4. Tronchi principali de' medesimi, tagliati.
5. 5. Tronchi principali de' medesimi, tagliati.
6. Tronco principale del nervo oftalmico del Willis.
7. Tronco principale del nervo mascellare inferiore.

NERVI DEL SESTO PAIO O MOTORI INTERNI

9. 9. Tronchi principali de' medesimi, tagliati.
10. 10. Tronchi principali della propagine dura, o nervo faciale.
11. 11. Tronchi principali della propagine molle o del nervo acustico.

NERVI DELL'OTTAVO PAIO O VAGHI E ACCESSORIO DEL WILLIS

12. 12. Nervi del vago principale.
13. 13. 13. 13. Tronchi principali del nervo accessorio, tagliati.

NERVI DEL NONO PAIO

14. 14. Tronchi principali de' medesimi, tagliati.

NERVI SPINALI CERVICALI DA AMBE LE PARTI

15. 15. Tronco principale del primo;
16. 16. Tronco principale del secondo;
17. 17. Tronco principale del terzo;
18. 18. Tronco principale del quarto;
19. 19. Tronco principale del quinto;
20. 20. Tronco principale del sesto;
21. 21. Tronco principale del settimo paio de' cervicali presso l'origine dalla faccia anteriore della midolla spinale, gangli quindi nascenti, che formano il plesso de' cervicali e dei brachiali.

NERVI SPINALI DORSALI DA AMBE LE PARTI

22. 22. Tronco principale del primo;
23. 23. Tronco principale del secondo;
24. 24. Tronco principale del terzo;
25. 25. Tronco principale del quarto;
26. 26. Tronco principale del quinto;
27. 27. Tronco principale del sesto;
28. 28. Tronco principale del settimo;
29. 29. Tronco principale dell' ottavo;
30. 30. Tronco principale del nono;
31. 31. Tronco principale del decimo;
32. 32. Tronco principale dell'undecimo;
33. 33. Tronco principale del duodecimo paio dei dorsali, e loro gangli e corso.

NERVI SPINALI LOMBARI DA AMBE LE PARTI

34. 34. Tronco principale del primo;
35. 35. Tronco principale del secondo;
36. 36. Tronco principale del terzo;
37. 37. Tronco principale del quarto;
38. 38. Tronco principale del quinto paio de' lombari, e loro origine e gangli per formare il plesso crutulio.

NERVI SPINALI SACRI DA AMBE LE PARTI

39. 39. Tronco principale del primo;
40. 40. Tronco principale del secondo;
41. 41. Tronco principale del terzo;
42. 42. Tronco principale del quarto paio de' sacri e loro origini e gangli per formare i plessi ischiatici a destra.

NERVO INTERCOSTALE MAGGIORE A SINISTRA

43. Tronco principale del medesimo presso la seconda costa, tagliato.
44. 44. 44. 44. 44. 44. 44. 44. 44. 44. 44. Tronchi e rami del medesimo che si anastomizzano coi nervi dorsali.
45. 45. 45. Tronchi principali intercostali per formare il nervo grande splenico.
46. Tronco principale intercostale per formare il nervo grande splenico.
47. 47. 47. 47. 47. Tronchi e rami anastomotici tra l'intercostale e i nervi lombari.
48. 48. 48. Gangli intercostali lombari quindi nascenti.
49. 49. 49. 49. 49. Tronchi e rami intercostali che formano il plesso ipogastrico.
50. 50. 50. 50. Tronchi e rami anastomotici tra l'intercostale ed i nervi sacri.
51. 51. Gangli intercostali sacri, ossia ordeacei quindi nascenti.
52. 52. 52. Tronchi e rami intercostali, che formano il plesso infimo ipogastrico, tagliati.

NERVI SPINALI SACRI DA AMBE LE PARTI

51. 51. Continuazione del tronco principale del terzo.
52. 52. Continuazione del tronco principale del quarto;
53. 53. Continuazione del tronco principale del quinto paio de' sacri, reciso.
54. 54. Plessi ischiatici quindi nascenti.
55. Plesso pudendo comune destro.

NERVO INTERCOSTALE MAGGIORE A SINISTRA

56. Tronco principale del medesimo serpeggiante per la faccia anteriore del sacro, e suo ganglio ordeaceo.
57. 57. Tronco e rami che vanno all' estremità dell' intestino retto, e al collo della vescica.
58. 58. Tronchi e rami intercostali, anastomotici coi nervi sacri.
59. Continuazione del tronco principale intercostale per la faccia anteriore del sacro.
60. Tronco principale intercostale di ambedue le parti destre.
61. Anastomosi intercostali da ambedue le parti per la faccia anteriore del coccige.

TAVOLA PARTICOLARE *Lin.XVI*

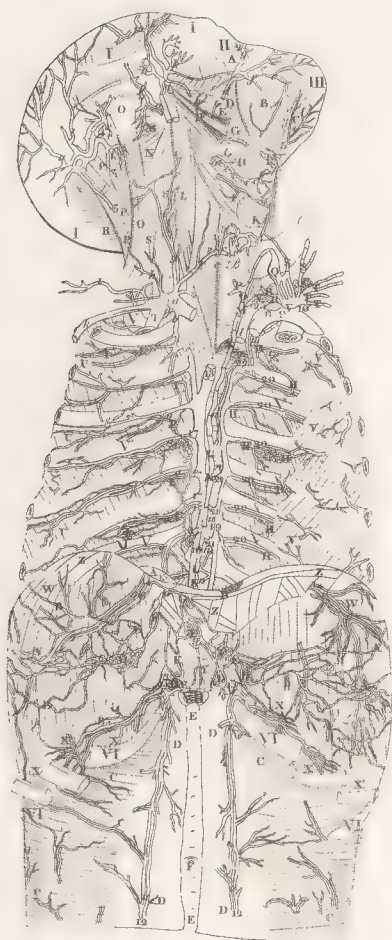

TAVOLA PARTICOLARE XIV
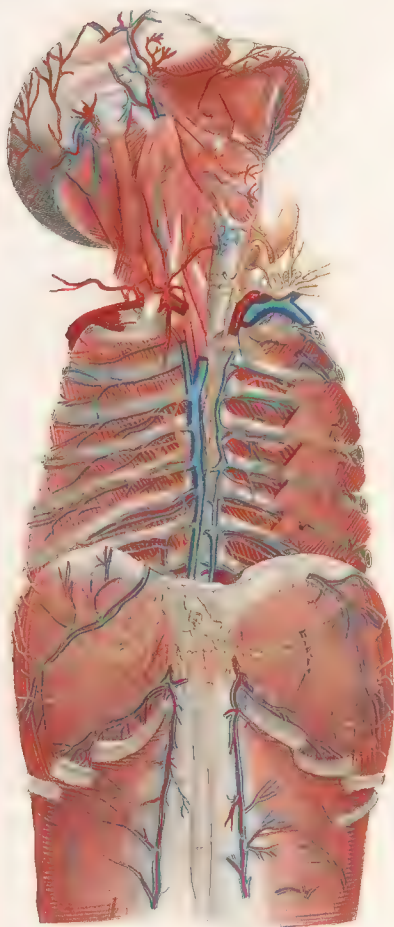

TAVOLA PARTICOLARE XVI.

Questa figura dimostra i vasi della parte destra del capo e del collo.

OSSA E CARTILAGINI

I. I. I. Porzione del cranio coperta dal pericranio.
II. II. Porzione dell' osso zigomatico.
III. Porzione del margine della mascella inferiore.
IV. Porzione dell' osso joide.
V. V. V. V. V. V. Terza parte posteriore delle coste.
VI. VI. VI. VI. Porzione delle cartilagini delle coste inferiori.
VII. Piccola porzione della cartilagine ensiforme, o mucronata.

ORGANI E GLANDULE

A. Parte di laringe.
B. Porzione di trachea.
C. Parte rovesciata della glandula tiroide.
D. Parte dell' esofago reciso.

MUSCOLI

A. Porzione del muscolo massetere, e
B. Porzione del milo-joideo a destra.
C. Porzione del biventre, o digastrico a sinistra.
D. Porzione del muscolo stilo-glosso; e
E. Porzione dello stilo-joideo.
F. Porzione dello stilo-faringeo.
G. Porzione dell' io-glosso.
H. Porzione del tiro-joideo.
I. Porzione del tiro-faringeo.
K. Porzione del cricho-tiroideo.
L. Porzione del retto anteriore del collo.
M. Porzione del muscolo obliquo superiore del capo.
N. Porzione del muscolo obliquo inferiore del capo.
O. O. Porzione del muscolo trachelo mastoideo.
P. P. P. Porzione del complesso.
Q. Porzione del retto posteriore maggiore del capo, i quali tutti sono a destra.
R. Porzione del muscolo complesso sinistro.
S. Porzione dello scaleno posteriore, e
T. Porzione dello scaleno anteriore a destra.
U. U. U. Porzione dell' intercostali interni a destra.
V. V. V. Porzione degl' intercostali interni a sinistra.
W. W. W. W. Porzione del diaframma: parte convessa.
X. X. X. X. X. X. Inserzione del medesimo nelle coste.
Y. Inserzione del medesimo nello sterno.
Z. Z. Z. Parte tendinea del diaframma.
A. Foro per il passaggio della cava inferiore.
B. Foro per la sortita dell' esofago.
C. C. C. C. Porzione dei muscoli trasversi dell' addome.
D. D. D. D. Espansioni tendinee dei medesimi.
E. E. Linea alba.
F. Vestigio dell' ombellico.

ARTERIE

ARTERIE VENIENTI DALLA CAROTIDE ESTERNA DESTRA.

a. Tronco principale della tiroidea superiore.
b. Tronco principale dell' arteria linguale.
c. Tronco e rami pterigoidei, e masseterini; tutti recisi.
d. Tronco principale dell' arteria faciale e sua divisione: cioè
e. Tronco e ramo sotto-mascellari.
f. Tronco e ramo labiali inferiori.
g. Tronco e ramo labiali superiori.
h. Tronco principale dell' arteria massillare interna.
i. Tronco principale dell' arteria temporale, e sua divisione, cioè
k. Tronco e rami temporali, orbitali esterni.
l. Tronco e rami temporali, anteriori esterni.
m. Tronco e rami temporali medii esterni.
n. Tronco e rami temporali posteriori esterni.
o. Tronco principale dell' arteria occipitale che si avanza sotto il muscolo trachelo-mastoideo.
p. Tronco e rami occipitali auricolari posteriori.
q. Tronco e rami occipitali al muscolo del collo.
r. Di nuovo il tronco principale dell' occipitale egrediente dietro al muscolo trachelo-mastoideo: quindi
s. Tronco e rami cervicali discendenti.
t. Tronco e rami occipitali anteriori.
u. Tronco e rami occipitali posteriori.

v. Tronco principale dell' arteria faciale sinistra e suo corso.

ARTERIA SUBCLAVIA DESTRA

a. Tronco principale e sua divisione
b. Tronco principale e rami dell' arteria intercostale subclavia, e sue propagini, fra la prima, seconda, terza e quarta costa.
c. Tronco principale dell' arteria mammaria interna reciso.
d. Tronco principale dell' arteria tiroidea inferiore e sua divisione.
e. Tronco e rami della tiroideo inferiore recisi.
f. Tronco e rami laringei e loro propagini.
g. Tronco principale dell' arteria cervicale ascendente.
h. Tronco principale dell' arteria cervicale trasversa recisa.
i. Tronco principale dell' arteria scapolare parimente recisa.
k. Continuazione del tronco principale dell' arteria subclavia del tronco assillare.

ARTERIA SUBCLAVIA SINISTRA

l. Tronco principale proveniente dall' aorta reciso.
m. Tronco principale proveniente dall' aorta reciso.
n. *n*. *n*. *n*. *n*. *n*. Tronchi principali a sinistra.
o. *o*. *o*. *o*. *o*. *o*. Tronchi principali e loro propagini fra gli spazi delle coste.

ARTERIE DIAFRAMMATICHE SUPERIORI

p. *p*. Tronco e rami principali a sinistra.
q. *q*. Tronco e rami principali a destra e loro propagini per la faccia convessa del diaframma.

ARTERIE MAMMARIE INTERNE

r. *r*. Tronchi principali alla settima costa recisi.
s. *s*. Tronchi principali e ramifunici superiori.
t. *t*. Tronchi principali e rami epigastrici superiori e loro corso.

ARTERIE EPIGASTRICHE INFERIORI

u. *u*. Tronchi principali e loro anastomosi colle corrispondenti mammarie.

VENE

VENE DEL CAPO E DEL COLLO

1. Porzione del tronco principale della vena giugulare esterna destra alla quale vanno le vene temporali e pterigoidee.
2. Tronco principale della vena faciale recisa.
3. 3. Tronchi principali posteriori delle cervicali.
4. Tronchi principali delle occipitali e loro propagini.
5. Tronco principale della summentoniera sinistra.
6. Tronco principale della laringea, e
7. Tronco principale della tiroidea superiore reciso in ambedue.
8. Tronco principale della vena cervicale inferiore.
9. Tronco principale della subclavia sinistra.
10. Tronco principale della giugulare esterna, e
11. Tronco principale della giugulare interna reciso in ambedue; mentre convengono nella subclavia.

VENE ADDOMINALI E TORACICHE

12. 12. Vene epigastriche principali.
13. 13. Vene mammarie interne principali, e
14. 14. Vene principali funiche superiori scorrenti le arterie dello stesso nome.
15. Tronco principale della cava inferiore reciso all' orecchietta destra del cuore.
16. Tronco principale dell' azziga maggiore nella cavità del torace lungo la colonna vertebrale a destra.
17. 17. 17. 17. 17. 17. Tronchi principali delle intercostali dell' istesso lato che vanno all'azziga.
18. Recisione del tronco principale dell' azziga maggiore, sboccante nella cava superiore.
19. Tronco principale della semi-azziga, e sua discesa a sinistra.
20. 20. 20. 20. 20. 20. Tronchi e rami delle intercostali dello stesso lato, che sboccano in essa.
21. 21. 21. Tronchi anastomotici.
22. Vena semi-azziga inserente dietro l'esofago.
23. Di nuovo la stessa vena, e la sua fine nella succlavia sinistra.

VASI LINFATICI

A. A. A. A. Tronchi e plessi frenici superiori sinistri; e
B. B. B. B. Tronchi e plessi superiori destri, serpeggianti per la faccia convessa del diaframma.
C. C. C. Tronchi epigastrici superiori, o mammarii interni, recisi.
D. D. D. D. Glandule linfatiche freniche, alle quali vanno i
E. E. E. Tronchi e plessi efferenti, e loro corso; e
F. F. F. Progresso nelle glandule anteriori del mediastino.
G. G. G. Tronchi e rami efferenti, e loro corso per la sostanza del diaframma.
H. H. H. H. H. H. H. H. Glandule e tronchi intercostali sinistri.
I. I. I. I. I. I. I. I. I. I. I. I. Tronchi inferenti nelle glandule intercostali destre, loro egresso, e plessi, e loro propagini.
K. K. K. Condotto toracico principale fra le azzighe.
L. L. Tronchi mediastini posteriori, che vi sboccano, recisi.
M. Bipartizione del dutto toracico; quindi
N. Tronco toracico inferiore;
O. Tronco toracico superiore.
P. Tronco principale della glandula tiroide, che va al dutto, reciso.
Q. Continuazione del condotto toracico principale, e sua dilatazione, e ampolla; nella quale sboccano i
R. R. Tronchi principali toracici;
S. S. Tronchi principali cervicali; e
T. T. T. Tronchi principali brachiali del lato sinistro.
U. Glandula fra i tronchi cervicali e i brachiali.
V. Quindi il tronco principale inferentesi nell' angolo della vena giugulare colla succlavia sinistra.

TAVOLA PARTICOLARE Tav. XVIII

TAVOLA PARTICOLARE XIII

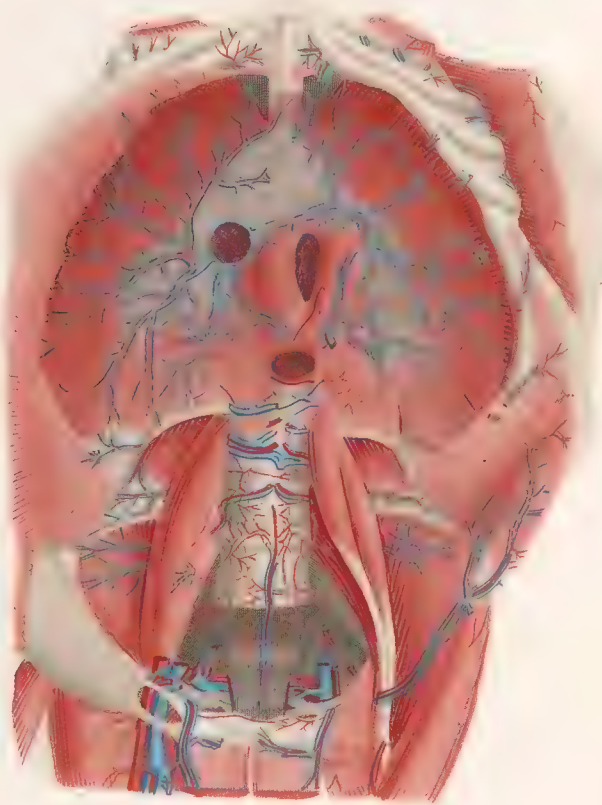

TAVOLA PARTICOLARE XVII.

Questa figura mostra la parte interna destra della pelvi, e indi la faccia anteriore delle vertebre lombari; le origini del dutto toracico, e le loro anastomosi presso alla cisterna Pecheziana.

OSSA

I. I. Faccia anteriore delle vertebre lombari.
II. Faccia anteriore dell' osso sacro.
III. Faccia anteriore interna dell'osso del pube.
IV. Faccia interna dell' osso dell' ileo destro.

MUSCOLI

A. A. A. Parte sinistra del diaframma.
B. Foro ellittico, o esofageo del medesimo.
C. Foro aortico, o ostio medio del diaframma.
D. D. Porzione della faccia interna del muscolo obliquo addominale esterno destro.
E. Faccia interna dell' anello inguinale destro;
F. Faccia interna del ligamento inguinale, o del Poupart.
G. G. Faccia interna del muscolo obliquo interno addominale sinistro.
H. Porzione del muscolo quadrato dei lombi, a sinistra.
I. I. I. I. Porzione del psoas minore; e
K. K. K. K. Porzione del psoas maggiore; come anche
L. L. L. L. Porzione dell' iliaco interno, a destra e a sinistra.
M. M. Porzione del muscolo otturatore interno; e
N. Porzione del muscolo otturatore piramidale a destra.

ARTERIE

a. Tronco principale dell' arteria diaframmatica inferiore destra.
b. Tronco principale dell'arteria diaframmatica inferiore sinistra.
c. Tronco principale dell' aorta ingrediente nell' addome, reciso.
d. Tronco principale dell' arteria celiaca, reciso.
e. Tronco principale dell' arteria mesenterica superiore, reciso.
f. g. h. Tronchi principali delle lombari, a sinistra, recisi.
i. k. l. Tronchi principali delle lombari, a destra parimente recisi.
m. Tronco principale dell' arteria sacro media, dall' aorta, reciso.
n. Tronco principale dell' arteria ilo-lombare, dall' epigastrica, reciso.
o. Tronco principale della otturatrice, dalla ipogastrica, parimente reciso.
p. Tronco principale dell' arteria iliaca esterna destra, presso la parte anteriore del femore, reciso
q. Tronco principale dell' arteria epigastrica, reciso
r. Tronco principale dell' arteria iliaca circonflessa, e suo corso.
s. Tronco principale dell' arteria iliaca esterna, o crurale, a sinistra.
t. Tronco principale dell' arteria epigastrica, reciso.
u. Tronco principale dell' arteria iliaca circonflessa, e suo corso.

VENE

1. 1. Vene iliache esterne ingredienti nell' addome, recise.
2. 2. 2. Porzione dell' una e l'altra vena epigastrica.
3. 3. 3. 3. Vene iliache circonflesse.
4. Tronco principale della vena sacra media.
5. Tronco principale della vena otturatrice destra.
6. 6. 6. 6. Tronchi principali dell'una e l' altra ileolombare.
7. 7. 7. 7. Tronchi principali delle lombari, a sinistra.
8. 8. Tronchi principali delle lombari, a destra.

VASI LINFATICI

A. A. A. Tronchi principali linfatici otturatori nell' interno della pelvi, loro corso, insieme ai vasi sanguigni.
B. B. Tronchi principali linfatici sacri medii, e loro corso.
C. C. Glandule sacre iliache, alle quali vanno.
D. D. D. Tronchi e rami efferenti, e loro corso.
E. E. E. Glandule lombari inferiori.
F. F. Glandule lombari medie;
G. Glandule lombari superiori; che son tutte a destra.
H. H. Glandule lombari inferiori;
I. I. I. Glandule lombari medie;
K. K. Glandule lombari superiori; tutte a destra.
L. L. Plessi epatici e mesenterici superiori.
M. M. M. M. M. M. M. Tronchi efferenti, loro plessi, anastomosi, e corso a formare le radici del canal toracico.
N. N. N. N. Cisterna Pecheziana, avanti il dutto toracico, di lei corso ed ingresso nella cavità del torace, assieme coll' arteria aorta.

TAVOLA XVIII.

Parte concava del diaframma, e suo ostio.

OSSA

I. Estremità dello sterno, e sua cartilagine ensiforme.
II. II. II. Porzione delle coste, e delle loro cartilagini a sinistra.
III. Alcune vertebre lombari, irretite da vasi sanguigni e nervi.
IV. Faccia anteriore dell'osso sacro.
V. V. Cresta dell' osso dell' ileo.

LIGAMENTI

Π. Π. Ligamenti sacro-ischiatici maggiori.
Δ. Δ. Ligamenti sacro-ischiatici minori.

MUSCOLI

A. A. A. A. A. Faccia concava del diaframma.
B. B. B. Centro tendineo.
C. Foro destro per il passaggio della cava.
D. Foro ellittico per il transito dell' esofago.
E. Foro sinistro per il passaggio dell' aorta.
F. F. Parte superiore e interna del muscolo obliquo esterno, a sinistra.
G. G. Parte inferiore ed interna dello stesso muscolo a destra, col foro inguinale.
H. H. Faccia interna del muscolo obliquo interno; a sinistra.
I. I. I. Faccia interna del muscolo trasverso, a destra.
K. K. Faccia interna e superiore di ambedue i muscoli retti.
L. L. Faccia interna ed inferiore.
M. M. Muscoli quadrati dei lombi.
N. N. Muscoli psoas maggiori.
O. Muscolo psoas minore a sinistra.
P. P. Muscoli iliaci interni.
Q. Q. Muscoli piramidali.
R. Muscolo tensore della vagina del femore, a sinistra.
S. S. Porzione dell'uno e l' altro muscolo sartorio.
T. T. Porzione dell' uno e l' altro pettineo.

ARTERIE

ARTERIE MAMMARIE

a. a. Tronchi e rami delle medesime, recisi lungo il margine delle coste.
b. Tronco principale della medesima reciso nell' addome; quindi dalla stessa.
c c. Tronchi principali dell' arteria frenica.
d. d. Tronchi e rami diaframmatici posteriori.
e. e. Tronchi e rami diaframmatici trasversi, o medii.
f. f. Tronchi e rami diaframmatici anteriori, loro corso e propagini per la concavità del diaframma.
g. Tronco principale dell' arteria celiaca, reciso.
h. Tronco principale della coronaria dello stomaco, reciso.
i. i. Arterie prime lombari; quindi
k. Tronchi e rami, e loro propagini.
l. l. Arterie lombari seconde;
m. m. Arterie lombari terze;
n. n. Arterie lombari quarte recise in ambedue i lati presso l'origine aortica.
o. o. o. Tronco e rami principali dell'arteria sacra media, e loro propagini fino alla estremità del coccige.
p. Tronco principale dell' arteria glutea sinistra; quinci.
q. Tronco e rami sacri laterali, e loro propagini.
r. r. Tronchi principali dell' arteria ischiatica destra e sinistra.
s. s. Tronchi principali dell' arteria iliaca circonflessa, dalla iliaca esterna, dei quali il tronco sinistro qui reciso.
t. t. t. Tronchi e rami circonflessi sinistri e loro propagini.
u. u. Tronchi principali dell' una e l' altra arteria epigastrica.
v. Tronco principale dell' arteria iliaca esterna, o crurale destra.

VENE

1. Tronco principale della crurale destra.
2. 2. 2. 2. Tronchi principali epigastrici.
3. Tronco principale dell' iliaca circonflessa a sinistra.
4. 4. Tronchi principali dell' ischiatica.
5. Vene sacre laterali.
6. Tronco principale della vena glutea sinistra.
7. 7. Vene sacre medie;
8. 8. Vene ileo lombari;
9. Vene lombari prime.
10. 10. Vene lombari seconde.
11. 11. 11. Terze e quarte vene lombari; che tutte scorrono colle corrispondenti arterie.
12. Tronco principale dell' una e l'altra vena diaframmatica sinistra, anastomotico colla renale di questo lato.
13. Altro tronco della vena diaframmatica sinistra.
14. 14. Tronchi principali dell' una e l'altra diaframmatica destra.
15. Vena cava inferiore, o ascendente, recisa.

VASI LINFATICI

A. A. A. Tronchi principali linfatici sacri medii.
B. B. B. B. B. B. B. Tronchi principali lombari superiori.
C. Porzione del tronco principale del dutto toracico.
D. D. D. D. Tronchi principali diaframmatici posteriori inferiori.
E. E. E. E. Tronchi principali diaframmatici trasversi medii.
F. F. F. F. Tronchi principali diaframmatici superiori; che son tutti a destra.
H. H. H. H. Tronchi principali diaframmatici trasversi medii.
I. I. I. I. Tronchi principali diaframmatici posteriori inferiori; tutti a sinistra, e loro corso assieme coi vasi sanguigni, e quindi l'ingresso nel canal toracico.
TAVOLA PARTICOLARE *Lin. VIII*

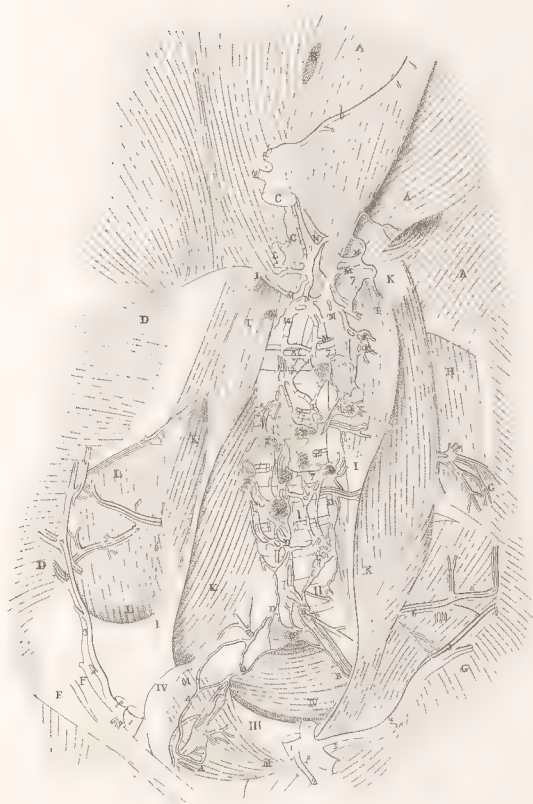

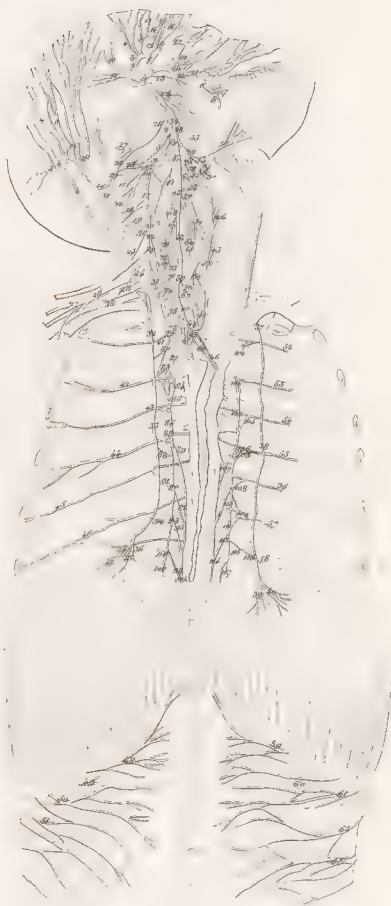

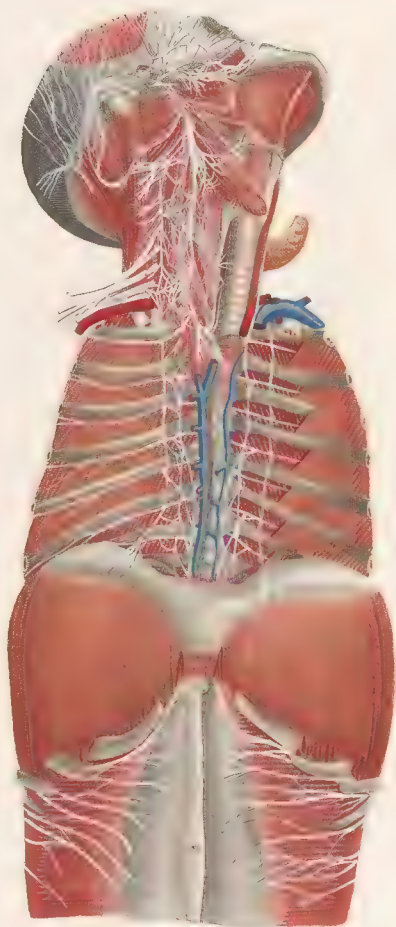

TAVOLA PARTICOLARE XIX.

FIGURA I.

Questa figura presenta la parte destra del capo e del collo; l'uscita, il corso l'anastomosi e le propagini di alcuni nervi cerebrali e cervicali.

NERVI

NERVO MASCELLARE INFERIORE DEL QUINTO PAIO A DESTRA.

1. Tronco principale della terza propagine del quinto paio o mascellare inferiore, e sua anastomosi col nervo faciale del settimo paio, quindi
2. 3. Tronchi auricolari e parotidei tagliati, d'onde
4. 5. Tronchi e rami temporali profondi e loro propagini.
6. Tronco principale linguale presso l'angolo della mascella; quindi
7. 8. Tronchi e rami gustatorj e loro propagini.

NERVO FACIALE DEL SETTIMO PAIO

9. Tronco principale proveniente dal foro stilo-mastoideo, e sue propagini, quindi
10. Tronco e rami auricolari posteriori;
11. Tronco e rami auricolari occipitali;
12. Tronco principale faciale ascendente, e sua anastomosi col mascellare inferiore.
13. Tronco e rami temporali posteriori, o iugali primi.
14. Tronco e rami temporali medj o iugali secondi.
15. Tronco e rami temporali anteriori o iugali terzi.
16. Tronco e rami orbitali superiori o iugali quarti.
17. Tronco e rami orbitali inferiori o iugali quinti.
18. Tronco principale del nervo descendente faciale, e sua divisione.
19. Tronco e rami faciali superiori o primi.
20. Tronco e rami faciali medj o secondi.
21. Tronco e rami faciali inferiori o terzi.
22. Tronco e rami faciali infimi o quarti, e loro propagini ed anastomosi coi precedenti faciali.
23. Tronco e rami marginali o angolari della mascella inferiore, tagliati.
24. Tronco e rami che vanno ai muscoli stiloidei, e loro divisione.
25. Tronco e rami tagliati che vanno alla glandula parotide.

NERVO ACCESSORIO DEL WILLIS

26. Tronco principale proveniente dal foro lacero posteriore.
27. Tronco e rami che vanno al muscolo sternocleidomastoideo, tagliati.
28. 29. 30. Rami anastomotici col secondo e terzo nervo cervicale.
31. Ramo, che va al muscolo trapezio o cucullare, tagliato.

NERVO DELL' OTTAVO PAIO O VAGO

32. Tronco principale proveniente dal cranio.
33. Tronco e rami glosso-faringei, e loro propagini.
34. Tronco principale del nervo laringeo superiore, e
35. 36. Tronco e rami laringei superiori esterni.
37. Tronco e rami laringei superiori interni, e loro anastomosi con l'intercostale.
38. 39. Tronco e rami anastomotici coi nervi molli intercostali, e loro corso.
40. Tronco anastomotico col primo ganglio toracico.
41. Tronco principale del ricorrente del vago.
42. 43. 44. Tronchi e rami del laringeo inferiore, e loro corso ed anastomosi coi molli intercostali, e loro plesso.
45. 46. Tronchi e rami del medesimo vago, donde il plesso cardiaco.
47. Altri tronchi del medesimo nervo, da' quali è formato il plesso pneumo-gastrico.

NERVO DEL NONO PAIO, LINGUALE O IPPOGLOSSO

48. Tronco principale, e sua divisione.
49. Tronco discendente interno del collo, tagliato.
50. Tronco e rami linguali, e loro corso ed anastomosi coi linguali del quinto paio e laringei superiori esterni dell'ottavo paio.

NERVO DELL' OTTAVO PAIO A SINISTRA

51. Tronco principale lungo il collo, tagliato.

NERVO INTERCOSTALE A SINISTRA

52. Ganglio cervicale superiore o maggiore detto anche fusiforme.
53. Tronco e rami intercostali anastomotici coi faringei e laringei dell'ottavo paio.
54. Tronco e rami vascolari o molli superiori.
55. Tronco e rami vascolari o molli medj.
56. Tronco e rami vascolari o molli inferiori interni e loro corso ed anastomosi coi recorrenti dell' ottavo paio; quindi
57. 58. Tronchi e rami intercostali esterni che si anastomizzano coi cervicali superiori.
59. 60. 61. Tronchi e rami intercostali esterni anastomotici con i cervicali superiori.
62. Tronco intercostale inferiore, donde il ganglio cervicale medio.
63. Ganglio cervicale medio intercostale o tiroideo.

64. 65. Tronchi e rami intercostali che si anastomizzano col plesso cardiaco superficiale.
66. 67. Tronco e rami intercostali anteriori, che vanno a formare il plesso cardiaco medio maggiore o profondo, e loro anastomosi col pneumo gastrico dell'ottavo paio.
68. 69. Tronchi e rami intercostali esterni che si anastomizzano coi cervicali medj.
70. Tronco e rami intercostali inferiori che vanno al ganglio cervicale in basso.
71. Ganglio cervicale intercostale inferiore o stellato.
72. 73. 74. Tronchi e rami intercostali esterni che si anastomizzano coi cervicali inferiori circondando l'arteria subclavia.
75. Tronco intercostale inferiore che va a formare il ganglio toracico primo e le anastomosi coll'ottavo paio.
76. 77. Tronchi intercostali anteriori da' quali si forma il plesso cardiaco inferiore, e loro anastomosi coi plessi cardiaci precedenti.
78. Ganglio primo toracico del medesimo intercostale.
79. 80. Tronchi e rami intercostali esterni che si anastomizzano coi nervi toracici dorsali.
81. Tronco intercostale interno che va al plesso cardiaco.
82. Continuazione del nervo intercostale che entra nel secondo ganglio toracico.
83. 84. Tronchi intercostali esterni, e loro anastomosi coi dorsali corrispondenti.
85. Vestigio toracico.
86. Tronchi intercostali esterni che si anastomizzano col dorsale corrispondente.
87. Vestigio del quarto ganglio intercostale toracico.
88. Tronchi intercostali esterni, che si anastomizzano col dorsale corrispondente.
89. Tronco intercostale esterno che va a formare il primo ramoscello del maggior nervo splacnico.
90. Vestigio del quinto ganglio intercostale toracico.
91. Tronchi intercostali esterni che si anastomizzano col dorsale corrispondente.
92. Tronco intercostale interno; quindi secondo ramoscello del nervo splacnico.
93 Vestigio del terzo ganglio intercostale toracico.
94. Tronchi intercostali esterni, che si anastomizzano col dorsale corrispondente.
95. Tronco intercostale interno, donde terzo ramoscello del nervo splacnico.
96. Vestigio del settimo ganglio intercostale toracico.
97. Tronco intercostale esterno che si anastomizza col dorsale corrispondente.
98. Tronco intercostale interno, donde quarto ramoscello del nervo splacnico.
99. Tronco principale del gran nervo splacnico di qui nascente, il quale discende alla cavità dell'abdome.
100. Continuazione del tronco principale intercostale che entra nell'abdome.

NERVO INTERCOSTALE SINISTRO

101. Porzione del secondo ganglio intercostale toracico.
102. Vestigio del terzo.
103. Vestigio del quarto.
104. 105. 106. Tronchi intercostali esterni e loro anastomosi coi dorsali corrispondenti.
107. Tronco intercostale interno, donde primo ramoscello del nervo splacnico.
108. Vestigio del quinto ganglio toracico intercostale.
109. Tronco intercostale esterno che si anastomizza col dorsale corrispondente.
110. Tronco intercostale interno che va a produrre il secondo ramoscello del nervo splacnico.
111. Vestigio del terzo ganglio intarcostale toracico.
112. Tronco intercostale esterno che si anastomizza col dorsale corrispondente.
113. Tronco intercostale interno, donde terzo ramoscello del nervo splacnico.
114. Tronco principale del gran nervo splacnico quindi nascente, che si avanza nella cavità abdominale.
115. Vestigio del settimo ganglio intercostale toracico.
116. Tronco intercostale esterno che si anastomizza col dorsale corrispondente.

NERVI CERVICALI SPINALI A DESTRA

1. Tronco principale anteriore del cervicale primo, e sua congiunzione col ganglio cervicale maggiore del nervo intercostale.
2. Tronco ascendente superiore che si anastomizza col sottocipitale.
3. Tronco discendente o inferiore che si anastomizza col secondo cervicale.
4. Tronco principale posteriore o grande occipitale, e suo corso e divisione: quindi
5. 6. 7. 8. Tronchi e rami occipitali e loro ramoscelli.
9. Tronco principale del secondo nervo cervicale, e sua anastomosi col nervo intercostale.
10. Tronco e rami anastomotici col terzo cervicale.
11. 12. Tronchi discendenti subcutanei del collo tagliati che vanno all'accessorio del Willis.
13 Tronco principale ascendente ovvero occipitale minore, e sua congiunzione coll' accessorio del Willis: quindi
14. 15. 16. Tronchi e rami occipitali minori e loro ramoscelli ed anastomosi col grande occipitale.
17. Tronco principale cervicale terzo e sua anastomosi coll' intercostale, quindi
18. 19. Tronchi e rami sopraclavicolari tagliati.
20. Tronco anastomotico col quarto cervicale: quindi nervo frenico.
21. Tronco principale del quarto cervicale; quindi
22. 23. Tronchi da' quali è formato il nervo frenico.
24. Tronco principale cervicale quinto;
25. Tronco principale cervicale sesto;
26. Tronco principale cervicale settimo.
27. Plesso brachiale nascente da questi ultimi quattro cervicali, quindi
28. Tronco e rami che vanno al nervo frenico, ed al ganglio cervicale.

NERVO FRENICO O DIAFRAMMATICO DESTRO

29. Tronco principale proveniente dal terzo e quarto cervicale.
30. 31. Tronchi e rami del medesimo che si anastomizzano col ganglio cervicale inferiore del nervo intercostale.
32. 33. Continuazione del tronco principale, e sua discesa nella cavità del torace.

34. 35. 36. Tronchi e rami frenici e loro ramoscelli serpeggianti per la convessità del diaframma.

NERVO FRENICO A SINISTRA

37. Tronco principale e suo corso: quindi
38. 39. 40. Tronchi e rami frenici serpeggianti per la convessità del diaframma.

NERVI SPINALI DORSALI O INTERCOSTALI A DESTRA

41. Tronco principale dorsale secondo;
42. Tronco principale dorsale terzo;
43. Tronco principale dorsale quarto;
44. Tronco principale dorsale quinto;
45. Tronco principale dorsale sesto;
46. Tronco principale dorsale settimo;
47. Tronco principale dorsale ottavo; e loro anastomosi col nervo intercostale maggiore, e corso per gli spazj intercostali.
48. Tronchi e rami principali del dorsale nono.
49. Tronco e rami principali del dorsale decimo.
50. Tronco e rami principali del dorsale undecimo.
51. Tronco e rami principali del dorsale duodecimo; e loro propagini per la parte anteriore del muscolo trasverso dell'abdome.

NERVI SPINALI DORSALI A SINISTRA

52. Tronco principale del nervo dorsale secondo.
53. Tronco principale del nervo dorsale terzo.
54. Tronco principale del nervo dorsale quarto.
55. Tronco principale del nervo dorsale quinto.
56. Tronco principale del nervo dorsale sesto.
57. Tronco principale del nervo dorsale settimo.
58. Tronco principale del nervo dorsale ottavo, e loro anastomosi col gran nervo intercostale; e corso per gli spazj intercostali ed ingresso tra i muscoli intercostali interni ed esterni.
59. Tronco e rami principali del nervo dorsale nono.
60. Tronco e rami principali del nervo dorsale decimo.
61. Tronco e rami principali del nervo dorsale undecimo.
62. 63. Tronco e rami principali del nervo dorsale duodecimo; e loro propagini pei muscoli trasversi dell'abdome.

TAVOLA PARTICOLARE XX *Lin.*

TAVOLA PARTICOLARE XX.

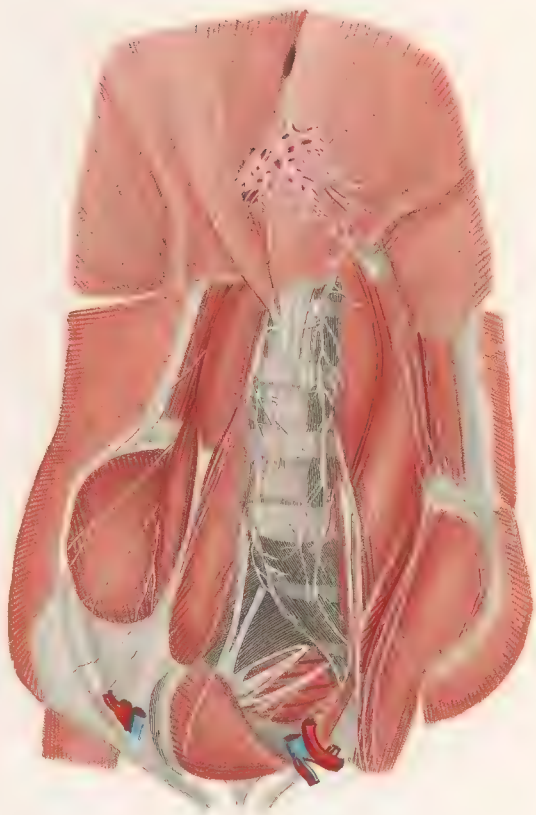

TAVOLA PARTICOLARE XX.

FIGURA II.

Questa figura mostra la destra faccia interna della pelvi, e quindi l'anteriore delle vertebre lombari; l'uscita e il corso sopra di essa di alcuni nervi.

NERVI.

NERVO SPLACNICO MAGGIORE SINISTRO

1. Tronco principale del medesimo; e quindi
2 Ganglio semilunare, e sua anastomosi col destro corrispondente.
3. 4. Tronchi splacnici, donde il plesso coronario dello stomaco, tagliati.
5. 6. Tronchi anastomotici col nervo frenico.
7. 8. Tronchi anastomotici coi nervi vaghi provenienti dell' ottavo paio, tagliati.
9. 10. 11. Tronchi splacnici, donde il plesso epatico.
12. 13. 14. Tronchi splacnici, donde il plesso mesenterico superiore, tagliati.
15. Tronchi splacnici maggiori che si anastomizzano col piccolo nervo splacnico.
16. 17. Tronchi tagliati, e ganglio splacnico, donde plesso splacnico.

NERVO SPLACNICO MINORE SINISTRO

18. Tronco principale del medesimo;
19. Tronco anastomotico col ganglio semilunare del medesimo nervo.
20. Tronco e rami, donde plesso emulgente o renale.

NERVO INTERCOSTALE SINISTRO

21. Tronco principale e primo ganglio lombare.
22. Tronchi e rami intercostali aortici tagliati.
23. 24. 25. Tronchi intercostali, dai quali provengono i primi ramoscelli, che vanno a formare il plesso mesenterico inferiore tagliati.
26. Continuazione del tronco principale intercostale, e ganglio lombare secondo.
27. 28. Tronchi intercostali tagliati, donde plesso mesenterico inferiore.
29. Tronco e rami aortici, ed anastomosi coi destri corrispondenti.
30. Continuazione del tronco principale, e terzo ganglio lombare.
31. 32. Tronchi intercostali, donde plesso mesenterico infimo o ipogastrico, tagliati; quindi
33. Corpo gangliforme; e quindi
34. 35. Tronchi e rami ipogastrici.
36. Continuazione del tronco principale intercostale; e quindi quarto e quinto ganglio lombare.
37. 38. Tronchi e rami del medesimo che vanno al plesso mesenterico infimo o ipogastrico.
39. Continuazione del tronco principale intercostale; quindi primo ganglio sacro.
40. Tronchi anastomotici coi nervi ipogastrici e sacri, discendenti alla piccola pelvi.

NERVO INTERCOSTALE DESTRO

41. Secondo ganglio intercostale lombare.
42. 43. Tronchi e rami intercostali aortici tagliati.
44. 45. Tronchi e rami, che vanno a produrre il plesso mesenterico inferiore.
46. Terzo ganglio intercostale de' lombi.
47. 48. Tronchi e rami del medesimo che vanno al plesso mesenterico infimo o ipogastrico, tagliati.
49. Quarto ganglio intercostale de' lombi: quindi
50. 51. Tronchi e rami che vanno al plesso ipogastrico.
52. Tronco anastomotico del medesimo col nervo lombare.
53. Quinto ganglio intercostale de'lombi e primo sacro.
54. 55. Tronchi anastomotici tra l'ultimo nervo lombare e il plesso ipogastrico, tagliati.
56. Continuazione del tronco principale intercostale che scende alla pelvi.

NERVO FRENICO SINISTRO

57. Tronco principale serpeggiante per la faccia concava del diaframma, e sua congiunzione col ganglio semilunare.

NERVI LOMBARI SINISTRI

58. Tronco anteriore del nervo intercostale ultimo, tagliato al margine esterno del muscolo quadrato.
59. Tronco cutaneo femorale esterno proveniente dal primo de' lombari.
60. Tronco inguinale o spermatico esterno proveniente dallo stesso.
61. Tronco cutaneo femorale anteriore proveniente dal secondo de' lombari.
62. Tronco cutaneo femorale medio.
63. Tronco cutaneo femorale interno, e

64. Tronco principale del nervo otturatore, provenienti dal secondo, terzo, e quarto de' lombari: quindi

65. Plesso crurale.

NERVI LOMBARI DESTRI

66. Tronco gluzio o cutaneo posteriore femorale.

67. Tronco inguinale o spermatico esterno.

68. Tronco cutaneo femorale anteriore.

69. Tronco cutaneo femorale esterno, proveniente dal secondo nervo lombare.

70. Tronco femorale cutaneo medio, proveniente dal terzo nervo lombare.

71. Piccola porzione del plesso crurale.

72. Tronco principale del nervo otturatore, proveniente dal secondo, terzo e quarto lombare.

73. Tronco principale del quinto nervo lombare.

NERVI SACRI A SINISTRA

74. Tronco principale del primo nervo sacro.

75. Tronco principale del nervo secondo.

76. Tronco principale del nervo terzo;

77. Tronco principale del nervo quarto.

78. Plesso sacro ischiatico proveniente dai medesimi, e dall'ultimo lombare.

TAVOLA PARTICOLARE XXI.

TAVOLA PARTICOLARE XV

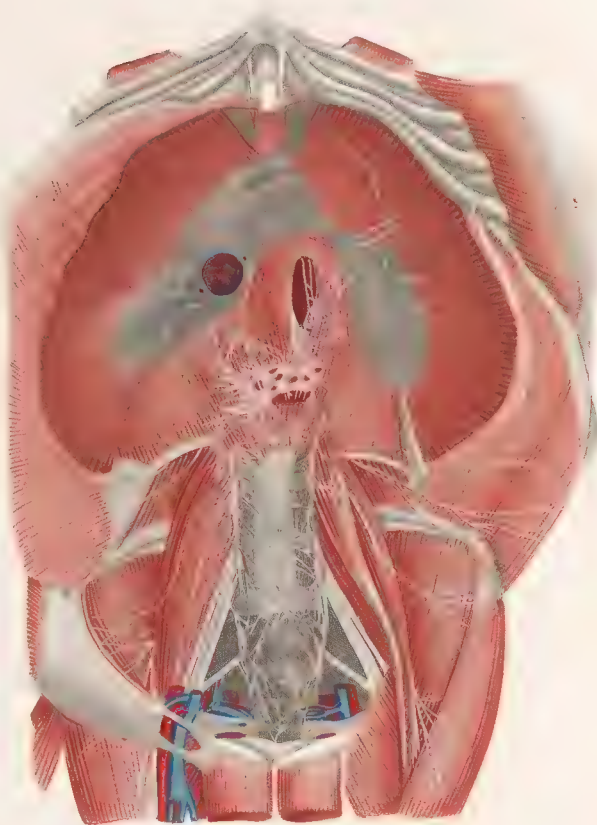

TAVOLA PARTICOLARE XXI.

FIGURA III.

Questa figura presenta la parte concava del diaframma, quindi tutti i nervi che entrano nella cavità, e formano gangli e plessi.

NERVI

NERVI DELL' OTTAVO PAIO

1. Tronco principale del nervo gastrico sinistro o anteriore.
2. Tronco principale del nervo gastrico destro o posteriore, che ambedue entrano lungo l' apertura dell' esofago: quindi
3. 4. Tronchi e piccoli gangli che si anastomizzano col ganglio semilunare del gran nervo splacnico.
5. 6. Tronchi principali del nervo frenico destro: quindi propagini che cingono la cavità del diaframma.
7. 8. 9. Tronchi e rami de' medesimi, che vanno al ganglio semilunare: piccoli gangli proprj e loro ramoscelli.
10. 11. 12. Tronchi e rami diaframmatici serpeggianti coi vasi sanguigni.
13. Tronco principale del nervo frenico sinistro per la cavità del diaframma.
14 15. Tronchi e rami diaframmatici, e loro corso.
16. 17. 18. Tronchi e rami anastomotici coll' ottavo paio e col ganglio semilunare; propagini de' medesimi e piccoli gangli.

NERVI SPLACNICI MAGGIORI

19. Tronco principale del nervo splacnico destro.
20. Tronco principale del nervo splacnico sinistro proveniente dal torace, e che va all' addome pel diaframma: quindi
21. 21. Ganglio semilunare, o celiaco.
22. 23. Tronchi e rami tagliati, donde plesso stomatico.
24. 25. Tronchi e rami anastomotici col nervo vago destro.
26. 27. Tronchi e rami tagliati, donde plesso celiaco.
28. Tronchi e rami anastomotici coi nervi diaframmatici destri.
29. Tronchi e rami tagliati, donde plesso epatico.
30. Tronchi e rami che vanno al piccolo splacnico destro.
31. 32. 33. Tronchi e rami tagliati formanti il plesso mesenterico.
34. Tronco e rami anastomotici col piccolo splacnico sinistro: quindi
35. 36. Gangli e plessi mesenterici superiori.

NERVI SPLACNICI MINORI

37. Tronco principale del piccolo nervo splacnico sinistro.
38. Tronco tagliato, donde plesso soprarenale.
39. Tronco anastomotico col ganglio mesenterico superiore.
40. Tronco principale del nervo splacnico destro.
41. 42. Tronchi e rami soprarenali destri tagliati: quindi
43. Ganglio emulgente.
44. 45. Tronchi e rami tagliati formanti il renale destro.

NERVI INTERCOSTALI

46. Tronco principale del maggiore nervo intercostale sinistro.
47. Tronchi e rami anastomotici col ganglio mesenterico superiore: quindi
48. Primo ganglio intercostale de' lombi.
49. 50. Tronchi e rami aortici lombari, tagliati.
51. 52. Tronchi e rami che vanno al plesso mesenterico inferiore.
53. Secondo ganglio intercostale de' lombari.
54. 55. Tronchi e rami che vanno al plesso mesenterico inferiore.
56. Tronchi e rami lombari aortici, tagliati;
57. Tronchi e rami lombari anastomotici coi destri corrispondenti.
58. Terzo ganglio intercostale de' lombi di qui nascente.
59. 60. Tronchi e rami anastomotici coi destri corrispondenti, e loro plessi.
61. 62. Tronchi e rami anastomotici col plesso ischiatico: quindi
63. 64. Quarto e quinto ganglio intercostale de' lombi.
65. 66. Tronchi e rami anastomotici coi destri corrispondenti.
67. 68. Tronchi e rami, donde plesso ipogastrico, e
69. Primo ganglio intercostale sacro.
70. Tronchi e rami anastomotici coi destri corrispondenti.
71. Tronchi che vanno ad un altro ganglio sacro.
72. Tronco principale del gran nervo intercostale destro nella cavità dell' abdome.
73. Tronchi e rami aortici tagliati ed anastomotici col ganglio mesenterico superiore destro.

74. Tronchi e rami anastomotici col ganglio emulgente.
75. Primo ganglio intercostale de' lombi, donde rami aortici tagliati.
76. Tronchi e rami anastomotici coi sinistri.
77. Secondo ganglio intercostale de' lombi.
78. 79. Tronchi e rami tagliati, donde plesso mesenterico superiore.
80. Tronchi e rami anastomotici coi sinistri corrispondenti.
81. Terzo ganglio intercostale de' lombi.
82. 83. Tronchi e rami anastomotici coi sinistri, e loro piccoli plessi.
84. Tronchi anastomotici col plesso ischiatico.
85. Quarto e quinto ganglio intercostale de' lombi.
86. 87. Tronchi e rami anastomotici coi sinistri corrispondenti, e loro plessi.
88. Tronchi anastomotici col plesso ischiatico; quindi
89. Primo ganglio intercostale sacro.
90. 91. Tronchi e rami anastomotici coi sinistri corrispondenti.
92. Tronco, donde secondo ganglio sacro.

NERVI INTERCOSTALI DORSALI A SINISTRA

93. Tronco principale anteriore, o abdominale, proveniente dall' ottavo nervo intercostale del dorso.
94. Tronco principale anteriore abdominale, proveniente dal nono nervo intercostale del dorso.
95. Tronco principale anteriore o abdominale proveniente dal decimo nervo intercostale del dorso.
96. Tronco principale anteriore o abdominale, proveniente dall' undecimo nervo intercostale del dorso.
97. Tronco principale anteriore o abdominale proveniente dal duodecimo intercostale del dorso; ognuno de' quali scorre sul margine delle coste.

NERVI LOMBARI E SACRI A SINISTRA

98. Tronco e rami abdominali del primo nervo lombare e sue propagini.
99. Tronchi e rami del secondo nervo lombare.
100. Tronco superficiale del terzo nervo lombare: quindi
101. Plesso crurale e suo corso per la parte anteriore del femore.
102. Tronco principale del quarto nervo lombare, ossia otturatore.
103. Tronco principale del quinto nervo lombare.
104. Tronco principale del primo nervo sacro; e quindi
105. Plesso ischiatico.

NERVI LOMBARI E SACRI A DESTRA

106. 107. Tronchi principali del primo nervo lombare, tagliati.
108. Tronco e rami superficiali del secondo lombare.
109. Tronco e rami superficiali del terzo lombare.
110. Plesso crurale di qui nascente, che esce dall' abdome e discende per la parte anteriore del femore.
111. Tronco principale del quarto nervo lombare, ossia otturatore.
112. Tronco principale del quinto nervo lombare.
113. Tronco principale del primo nervo sacro; e quindi
114. Plesso sacro-ischiatico.

Mascagni. VEDUTA ANTERIORE DEL CORPO UMANO

[illegible] ANTERIORE DEL CORPO UMANO · Strato Terzo · Tav

D. Serantoni Dis.

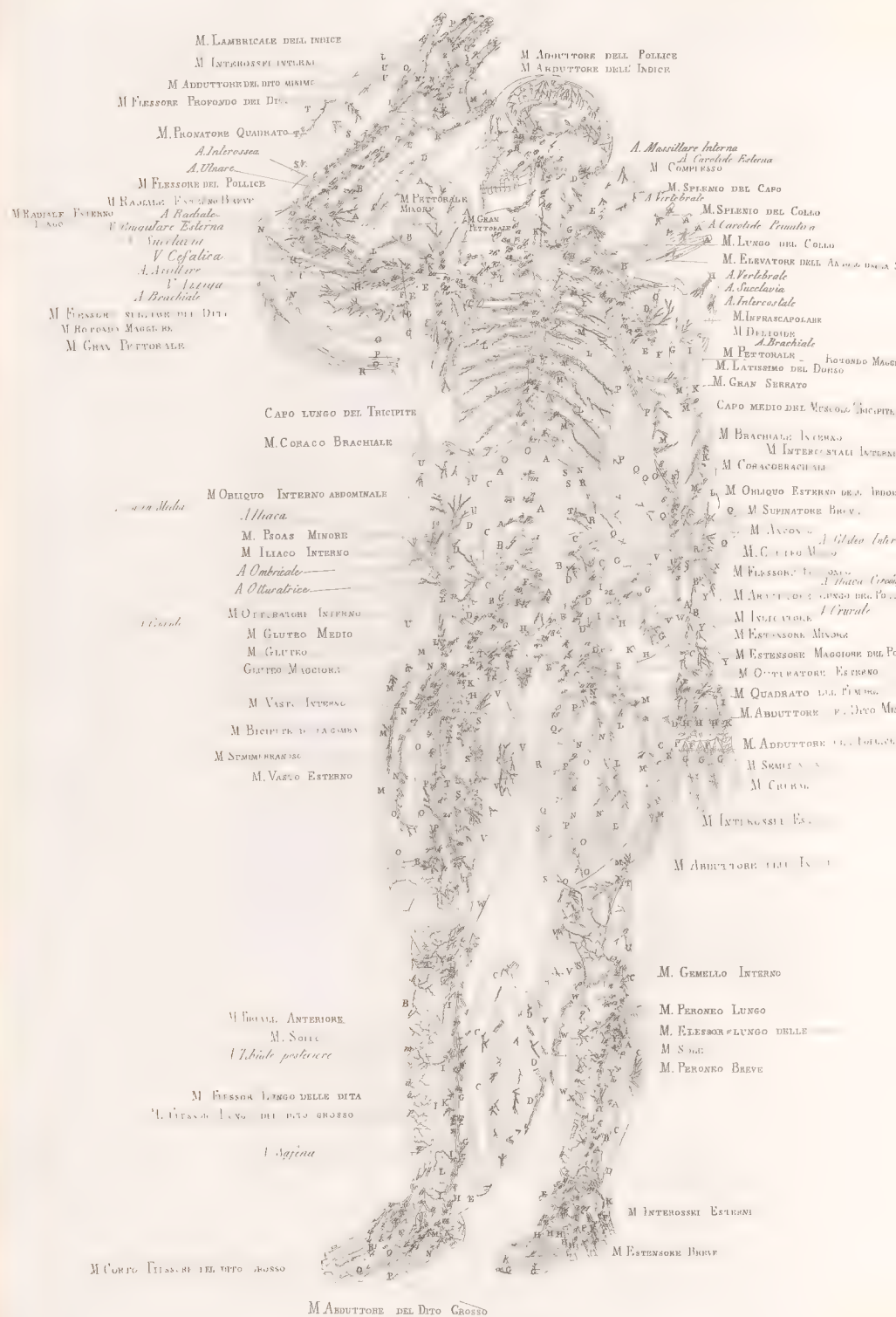

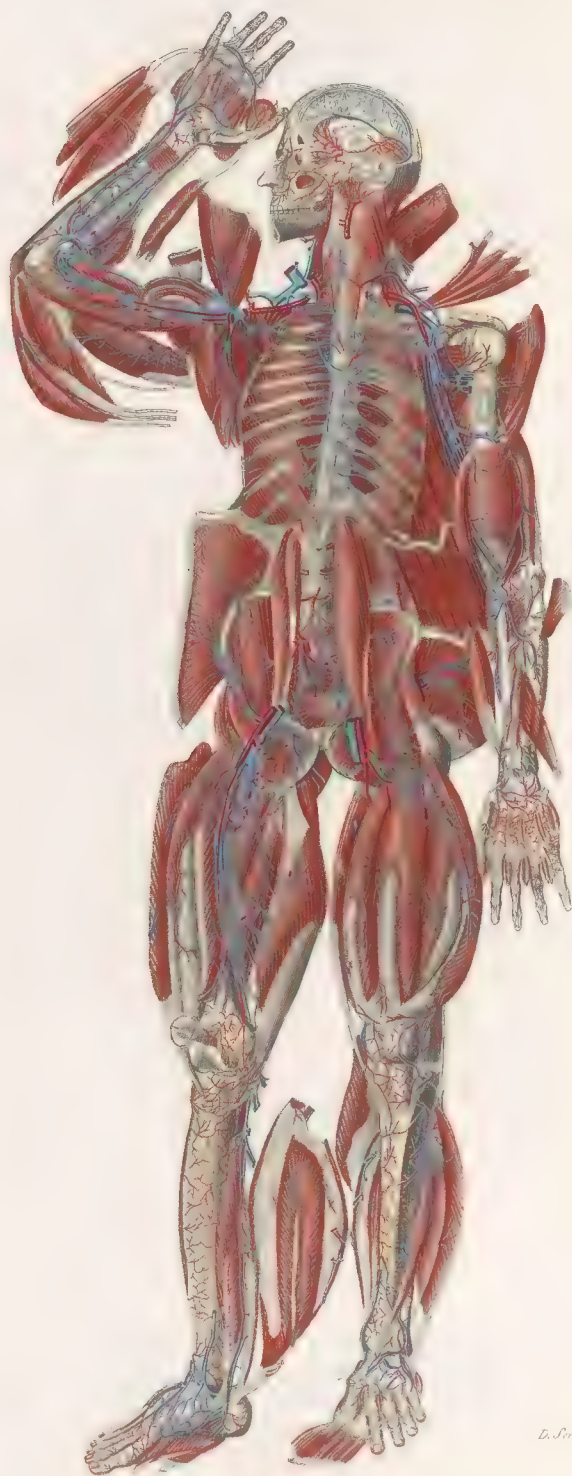

TERZO STRATO

DEL
CORPO UMANO

VISTO NELLA FACCIA ANTERIORE

TAVOLA IX.

Presenta questa figura la faccia anteriore del terzo strato muscolare, e parti di altri sistemi che appartengono ad esso.

OSSA

I. I. I. Ossa del cranio divise dalla sommità alla base, come anche dall'occipite al sincipite, rimosse quelle che appartengono alla parte sinistra.

II. Seno dell'osso frontale aperto, e lamine di esso esterne ed interne.

III. Mascella superiore e suoi denti, cioè incisivi, canini e molari.

IV. Seno massillare, ossia antro Hygmoriano.

V. Mascella inferiore a destra divisa alla sinfisi, e denti di essa.

VI. Porzione dell'osso temporale col meato auditorio esterno, chiuso dalla membrana del timpano.

VII. Apofisi stiloidea del medesimo.

VIII. VIII. VIII. VIII. VIII. VIII. Dodici costole divise verso la metà.

IX. IX. IX. IX. Porzione anteriore del corpo di quasi tutte le vertebre del dorso, e dei lombi.

X. Parte anteriore dell'osso sacro.

XI. XI. Porzione della cresta iliaca, più cospicua a sinistra.

XII. Porzione anteriore degli ossi del pube e loro sinfisi.

XIII. Porzione della clavicola sinistra tagliata.

XIV. Apofisi acromiale della scapola a sinistra.

XV. Apofisi coracoide del medesimo lato.

XVI. Apofisi superiore dell'osso dell'omero sinistro.

XVII. XVII. Porzione del condilo esterno dell'istesso omero a sinistra, ed interno a destra.

XVIII. XVIII. Parte superiore dell'osso del cubito e sua apofisi olecranica a destra e sinistra.

XIX. XIX. Parte inferiore dei medesimi ossi, e loro capi.

XX. XX. Parte inferiore del radio a destra, e suo capo a sinistra.

XXI. XXI. Faccia dorsale degli ossi del carpo a sinistra, e palmare a destra.

XXII. XXII. XXII. Faccia dorsale del metacarpo a sinistra, e palmare a destra.

XXIII. XXIII. Faccia dorsale delle falangi dei diti a sinistra, e palmare a destra.

XXIV. Porzione del gran trocantere femorale a sinistra.

XXV. Porzione inferiore del femore a destra e di lui condili.

XXVI. XXVI. Faccia interna della rotula sollevata a destra, esterna a sinistra.

XXVII. XXVII. Faccia interna delle tibie, e loro condili.

XXVIII. XXVIII. Malleoli interni delle medesime.

XXIX. Parte superiore della fibula, e di lei capo a sinistra.

XXX. Parte del malleolo esterno del medesimo osso a sinistra.

XXI. Parte del calcagno, e sua tuberosità a destra.

XXXII. XXXII. Parte degli ossi di ambedue i tarsi.

XXXIII. XXXIII. Parte degli ossi di ambedue i metatarsi.

XXXIV. XXXIV. Parte degli ossi di ambedue le falangi delle dita del piede.

LIGAMENTI

Γ. Ligamenti della clavicola all'acromio della scapola.

Δ. Ligamento trapezioide della scapola.

Θ. Altro ligamento triangolare anteriore proprio della medesima.

Λ. Altro ligamento capsulare dell' omero e della scapola, il tutto a sinistra.

ΖΖ. Ligamento omero-cubitale laterale esterno a sinistra, e interno a destra.

Π.Π. Porzione della membrana interossea cubito-radiale a destra e a sinistra.

Σ.Σ. Porzione della membrana capsulare che unisce l'avambraccio con la mano, dorsale a sinistra, e palmare a destra.

ΦΦ. Ligamenti del carpo e del metacarpo dorsali a sinistra, palmari a destra.

Ψ. Membrane capsulari che uniscono il metacarpo con le falangi, a sinistra.

Ω.Ω. Ligamenti laterali delle falangi, parimente a sinistra.

Ξ.Ξ. Ligamenti vaginali aperti.

Δ*.Δ*.Δ*. Ligamenti obliqui e crociati che ritengono i tendini flessori dei diti, da osservarsi a destra.

Θ*.Θ*.Θ*. Ligamenti radiati fra le costole e le vertebre del dorso, a sinistra.

Λ*.Λ*.Λ*.Λ*. Ligamenti intervertebrali.

* Porzione del ligamento ileo-lombare, a sinistra.

Z*. Porzione del ligamento sacro-ischiatico minore, a destra.

I*. Porzione del ligamento capsulare ileo-femorale a sinistra.

Π*.Π*. Porzione anteriore dei ligamenti della rotula.

Σ*. Porzione del ligamento femoro-tibiale laterale interno a destra.

Φ*. Porzione anteriore della cartilagine lunata, ossia femoro-tibiale a destra.

Ω*. Porzione del ligamento, ossia membrana interossea tibio-fibulare a sinistra.

Υ*.Υ*. Porzione dei ligamenti del tarso.

Ξ*.Ξ*. Porzione dei ligamenti capsulari del metatarso e delle falangi.

Δ**.Δ**. Porzione dei ligamenti capsulari delle falangi, gli uni e gli altri dorsali a destra.

ORGANI E MEMBRANE

A. A. Porzione della dura meninge, da cui il setto falciforme.

B. B. Porzione dell'emisfero cerebrale destro, tagliata dalla sommità alla base.

C. Porzione dell' emisfero sinistro del cervello.

D. Porzione del globo dell' occhio sinistro.

E. Porzione ossea e cartilaginea del naso.

F. Orecchio esterno, e conca cartilaginea, col meato a uditorio aperto.

MUSCOLI

MUSCOLI DELLA REGIONE ORBITALE

MUSCOLO RETTO SUPERIORE, OSSIA ELEVATORE DELL' OCCHIO

A. Porzione del medesimo e sua inserzione nel globo dell' occhio.

MUSCOLO RETTO INFERIORE, OSSIA DEPRESSORE DELL' OCCHIO

B. Porzione e inserzione del medesimo come sopra.

MUSCOLI DELLA REGIONE ANTERIORE E LATERALE DEL COLLO

MUSCOLO COMPLESSO

C. Origine occipitale.

MUSCOLO TRACHELO-MASTOIDEO

D. Origine mastoidea.

MUSCOLO SPLENIO DELLA TESTA, SOLLEVATO

E. E. Faccia interna del medesimo, separata dalla di lui origine occipitale.

MUSCOLO SPLENIO DEL COLLO

F. Piccola porzione del medesimo dall'apofisi trasversa delle vertebre cervicali.

MUSCOLO SCALENO MEDIO

G. Porzione del medesimo dai processi trasversi delle vertebre cervicali.

H. Inserzione nella prima costola.

MUSCOLO RETTO ANTERIORE DELLA TESTA

I. Porzione e cammino del medesimo.

MUSCOLO LUNGO DEL COLLO.

K. Porzione e cammino del medesimo a destra.

MUSCOLI DELLA REGIONE TORACICA E ADDOMINALE.

MUSCOLI INTERCOSTALI INTERNI A DESTRA E A SINISTRA.

L. L. L. L. L. L. Porzione, origine e cammino dei medesimi fra le costole.

MUSCOLI INTERCOSTALI ESTERNI A SINISTRA

M. M. M. M. Porzione dei medesimi presso la colonna vertebrale.

DIAFRAMMA

N. N. Piccola porzione posteriore del medesimo, lungo la di lui inserzione costale.

O. O. Porzione delle code del medesimo, tagliate presso l' inserzione vertebrale.

MUSCOLO GRAN DENTATO A SINISTRA

P. P. Porzione del medesimo, dall' origine costale.

MUSCOLO OBLIQUO ESTERNO ADDOMINALE A SINISTRA

Q. Q. Q. Q. Faccia interna del medesimo.

MUSCOLO SACRO LOMBARE A SINISTRA

R. R. Piccola porzione di questo.

MUSCOLO QUADRATO DEI LOMBI A SINISTRA

S. S. Origine costale del medesimo.

T. Inserzione nell' ileo, e nel ligamento ileo-lombare del medesimo.

MUSCOLO OBLIQUO INTERNO ADDOMINALE SOLLEVATO A DESTRA

U. U. U. U. Porzione della faccia interna del medesimo.

MUSCOLI DELLA REGIONE SCAPOLARE, OMERALE, CUBITALE, E DELLA MANO DESTRA

MUSCOLO PICCOLO PETTORALE SOLLEVATO

A.A. Faccia interna del medesimo separata dall' origine costale.

MUSCOLO GRAN PETTORALE RIMOSSO DAL SITO

B. Piccole porzioni tendinose del medesimo presso l' inserzione omerale.

MUSCOLO SOTTOSCAPOLARE

C. Piccola porzione di questo.

MUSCOLO ROTONDO MAGGIORE

D. Uscita del medesimo.

E. E. Inserzione nell'omero.

MUSCOLO DELTOIDE

F. Piccola porzione del margine posteriore.

MUSCOLO TRICIPITE

G. G. Capo lungo del medesimo rimosso dall'origine scapolare.

H. H. Porzione del capo breve; e quindi

I. Suo tendine, e inserzione nell'olecrano.

MUSCOLO CORACOBRACHIALE SOLLEVATO

K. Uscita del medesimo fra il plesso brachiale, e

L. Cammino e inserzione nell' omero.

MUSCOLO BRACHIALE INTERNO

M. Margine interno del medesimo.

MUSCOLO FLESSOR SUBLIME DELLE DITA SOLLEVATO

N. N. Faccia interna del medesimo e divisione in quattro tendini principali, recisi presso la loro bipartizione, fra la quale apparisce il flessore profondo.

O. O. Tendine che va al dito minimo.

P. P. Tendine che va all' anulare.

Q. Q. Tendine che va al medio.

R. R. Tendine che va all' indice, loro unione e inserzione.

MUSCOLO FLESSORE PROFONDO DEI DITI SOLLEVATO

S. S. Faccia interna del medesimo presso la di lui origine cubitale.

T. T. Faccia interna del medesimo presso l'origine dal ligamento interosseo.

U. U. U. Tendini dall' unione dei medesimi; cioè

V. V. Tendini, che vanno al dito minimo.

W. W. Tendini che vanno all' anulare.

X. X. Tendini che vanno al medio.

Y. Y. Tendini che vanno all' indice e loro inserzione nelle ultime falangi delle dita.

MUSCOLO LOMBRICALE DEL DITO INDICE

Z. Origine dal tendine di lui, e procedimento.

MUSCOLO LUNGO RADIALE ESTERNO

A. Porzione del medesimo, e suo corso.

MUSCOLO CORTO RADIALE ESTERNO

B. Piccola porzione del medesimo.

MUSCOLO LUNGO FLESSORE DEL POLLICE SOLLEVATO

C. Faccia interna presso la di lui origine radiale.

D. D. Tendine e di lui inserzione nell' ultima falange di questo dito.

MUSCOLO LUNGO ADDUTTORE DEL POLLICE

E. Piccola porzione del tendine del medesimo.

MUSCOLO QUADRATO PRONATORE

F. Origine cubitale.

G.G. Inserzione nel radio.

MUSCOLO RADIALE INTERNO RIMOSSO DAL SITO

H. Piccola porzione del tendine reciso presso l'inserzione nell'osso trapezio, e nel metacarpo dell' indice.

MUSCOLO CUBITALE INTERNO RIMOSSO DAL SITO

I. Piccole porzioni del tendine del medesimo reciso presso l' inserzione nell' osso pisiforme ossia rotondo.

MUSCOLO OPPONENTE DEL POLLICE SOLLEVATO

K. Faccia interna del medesimo rimossa dall'origine carpica.

MUSCOLO ADDUTTORE DELL'INDICE

L. Origine dal metacarpo del pollice e inserzione nella prima falange dell' indice.

MUSCOLO ADDUTTORE DEL POLLICE SOLLEVATO

M. Faccia interna del medesimo, rimossa dall'origine metacarpica del dito medio.

MUSCOLI INTEROSSEI INTERNI

N. N. N. N. Porzione dei medesimi e loro cammino.

MUSCOLO ADDUTTORE DELL'OSSO METACARPICO DEL DITO MINIMO

O. Porzioncella della faccia interna del medesimo dalla sua origine carpica.

MUSCOLI DELLA REGIONE SCAPOLARE, CUBITALE, E DELLA MANO SINISTRA

MUSCOLO ELEVATORE DELLA SCAPOLA SOLLEVATO

A. A. A. A. Estremità del medesimo rimosse dall'origine nelle vertebre.

B. Riunione delle medesime presso l'inserzione nell'angolo della scapola.

MUSCOLO BICIPITE RIMOSSO DAL SITO

C. Piccola porzione del tendine lungo del medesimo tagliata presso l'inserzione glenoidale, e solco bicipitale che riceve il tendine istesso.

MUSCOLO SOTTOSCAPOLARE

D. Porzione del medesimo presso l'inserzione omerale.

MUSCOLO GRAN ROTONDO

E. Porzione del medesimo presso l'inserzione omerale.

MUSCOLO LATISSIMO DEL DORSO RIMOSSO DAL SITO

F. Porzione del tendine presso l'inserzione omerale.

MUSCOLO GRAN PETTORALE RIMOSSO DAL SITO

G. Porzioncella del tendine del medesimo presso l'inserzione omerale.

MUSCOLO DELTOIDE SOLLEVATO

H. H. Porzione della faccia interna del medesimo rimossa dall' origine clavicolare e acromiale.

I. Porzione dell' inserzione omerale.

MUSCOLO TRICIPITE

K. Capo medio; e quindi

L. L. Suo tendine, e di lui inserzione nell'olecrano.

MUSCOLO BRACHIALE INTERNO

M. M. M. M. Origine omerale.

N. Suo tendine presso l' inserzione cubitale.

MUSCOLO CORACO-BRACHIALE RIMOSSO

O. O. Faccia interna del medesimo, rimossa dall' origine coracoidea.

P. Inserzione omerale.

MUSCOLO ANCONEO SOLLEVATO

Q. Q. Faccia interna del medesimo rimossa dall' inserzione condiloidea nell'omero.

MUSCOLO CORTO SUPINATORE

R. R. Origine cubitale.

S. S. Discesa del medesimo per il radio, e sua inserzione.

MUSCOLO ROTONDO PRONATORE

T. Porzione del medesimo.

U. Inserzione nel radio.

MUSCOLO ADDUTTORE LUNGO DEL POLLICE SOLLEVATO

V. Faccia interna del medesimo rimossa dall' origine cubitale, come anche dalla membrana interossea.

MUSCOLO LUNGO SUPINATORE RIMOSSO DAL SITO

W. Porzione del tendine presso la sua inserzione nel radio.

MUSCOLO FLESSOR PROFONDO

X. Piccola porzione del medesimo lungo il cubito.

MUSCOLO ESTENSORE DELL' INDICE SOLLEVATO

Y. Y. Y. Origine cubitale e di lui interna faccia rimossa dal dito indice.

MUSCOLO CUBITALE ESTERNO RIMOSSO DAL SITO

Z. Porzioncella del tendine presso l' inserzione nel metacarpo del dito minimo.

MUSCOLO ESTENSOR MINORE DEL POLLICE

A. Porzione di questo.

MUSCOLO ESTENSOR MAGGIOR DEL POLLICE

B. B. Origine dal cubito e dal ligamento interosseo del medesimo.

C. C. Suo tendine, e inserzione dell'ultima falange di questo dito.

MUSCOLO ADDUTTORE DEL POLLICE

D. Porzioncella di questo.

MUSCOLO ADDUTTORE DELL' INDICE SOLLEVATO

E. Faccia interna del medesimo rimossa dall' origine metacarpica.

MUSCOLO ESTENSORE COMUNE DELLE DITA RIMOSSO DAL SITO

F. F. F. Piccole porzioni dei tendini del medesimo, tagliate presso le prime falangi; riunione con i tendini appartenenti agli interossei, e inserzione nelle ultime falangi dei diti.

MUSCOLI INTEROSSEI ESTERNI SOLLEVATI

G. G. G. Faccia interna dei medesimi dall' origine metacarpica, e riunione dei loro tendini con l'estensore comune delle dita.

MUSCOLI INTEROSSEI INTERNI

H. H. H. Cammino di questi.

MUSCOLO ADDUTTOR DEL DITO MINIMO

I. Nasce dal carpo.

K. Si attacca alla prima falange del medesimo.

MUSCOLI DELLA REGIONE DELLA PELVI E DELL'ARTO INFERIORE DESTRO

MUSCOLO PSOAS MINORE

A. A. Origine vertebrale del medesimo.

B. B. Suo tendine e inserzione iliaca.

MUSCOLO PSOAS MAGGIORE

C. C. C. Cammino del medesimo e riunione con l'iliaco interno.

MUSCOLO ILIACO INTERNO

D. D. D. Origine iliaca e riunione col precedente.

E. Tendine che nasce da ambedue e inserzione nel piccolo trocantere del femore.

MUSCOLO PIRAMIDALE

F. F. Piccola porzione del medesimo.

MUSCOLO OTTURATORE INTERNO

G. G. Piccola porzione di questo.

MUSCOLO GRAN GLUTEO

H. H. H. Porzione del margine interno nella pelvi e al di fuori, e presso l' inserzione femorale.

MUSCOLO OTTURATORE INTERNO

I. I. I. Piccola porzione di questo.

MUSCOLO QUADRATO DEL FEMORE

K. Piccola porzione del medesimo.

MUSCOLO GLUTEO MEDIO

L. L. Porzione anteriore del margine del medesimo.

MUSCOLO VASTO INTERNO SOLLEVATO

M. M. M. M. Porzione della faccia interna del medesimo rimossa dall' origine femorale, e inserzione nella rotula.

MUSCOLO VASTO ESTERNO

N. N. N. Porzione di questo.

O. O. Riunione dei tendini d'ambedue i vasti e inserzione nella rotula.

MUSCOLO CRURALE

P. P. P. Origine interna femorale del medesimo; e quindi

Q. Q. Terzo tendine e riunione di questo col vasto esterno.

R. Inserzione nella rotula.

MUSCOLO BICIPITE CRURALE

S. S. S. Capo lungo.

T. T. Capo corto, e riunione di questo col precedente.

U. Tendine quindi nascente.

MUSCOLO SEMIMEMBRANOSO

V. V. V. V. Origine ischiatica.

W. Tendine che si attacca alla tibia.

MUSCOLO SEMITENDINOSO

X. X. Origine ischiatica.

Y. Y. Suo tendine e di lui inserzione nella tibia.

MUSCOLO SARTORIO RIMOSSO DAL SITO

Z. Piccole porzioni del tendine del medesimo presso l'inserzione nella tibia.

MUSCOLO RETTO INTERNO, OSSIA GRACILE, RIMOSSO DAL SITO

A. Piccola porzione del medesimo presso l'inserzione nella tibia.

MUSCOLO TIBIALE ANTERIORE

B. Porzione del medesimo e suo cammino.

MUSCOLO SOLEO SOLLEVATO

C. C. C. Faccia interna del medesimo rimossa dall'origine fibulare.

D. D. D. Faccia interna del medesimo rimossa dall'origine tibiale; quindi

E. Suo tendine, che si attacca al calcagno.

MUSCOLO POPLITEO

F. Piccola porzione di questo nella sua inserzione nella tibia.

MUSCOLO LUNGO FLESSORE DEL POLLICE

G. G. Porzione del medesimo.

H. Porzione del tendine e cammino dietro il malleolo interno.

MUSCOLO LUNGO FLESSORE DELLE DITA

I. I. I. I. Origine dalla tibia e dal ligamento interosseo.

K. K. Suo tendine e di lui cammino dietro il malleolo interno.

MUSCOLO TIBIALE POSTERIORE

L. L. Tendine di questo e inserzione nell' osso cuneiforme maggiore.

MUSCOLO CORTO FLESSORE COMUNE DELLE DITA

M. Piccola porzione del medesimo.

MUSCOLO ADDUTTORE DEL POLLICE

N. Origine dal calcagno e suo procedimento.

O. Suo tendine e sua inserzione falangica.

ESPANSIONE PLANTARE CUTANEA SOLLEVATA

P. Porzioncella della medesima rimossa dal dito grosso.

MUSCOLO CORTO FLESSORE DEL POLLICE

Q. Porzione di questo rimossa dall' inserzione falangica.

MUSCOLO PRIMO INTEROSSEO ESTERNO

R. Porzione del medesimo.

MUSCOLI DELLA REGIONE DELLA PELVI E DELL' ARTO INFERIORE A SINISTRA.

MUSCOLO PSOAS MAGGIORE

A. A. A. A. Origine vertebrale.

B. B. B. Tendine e sua unione con l'iliaco interno.

MUSCOLO ILIACO INTERNO

C. C. Origine iliaca.

D. D. D. D. Riunione col precedente e loro cammino.

MUSCOLO OTTURATORE ESTERNO

E. Porzione dell'origine del medesimo dal pube e dall'ischio.

MUSCOLO QUADRATO DEL FEMORE

F. Origine ischiatica.

MUSCOLO GLUTEO MEDIO SOLLEVATO

G. G. G. Faccia interna del medesimo remossa dall'origine iliaca.

H. H. Inserzione nel trocantere

MUSCOLO GLUTEO MINORE

I. I. Porzione dell' origine anteriore iliaca del medesimo.

K. Suo tendine e inserzione nel trocantere.

MUSCOLO VASTO ESTERNO SEPARATO

L. L. L. L. Origine femorale.

M. M. M. M. Parte anteriore del medesimo; suo tendine, e di lui inserzione esterna nella rotula.

MUSCOLO CRURALE

N. N. N. N. N. Cammino del medesimo.

O. O. O. Tendine e di lui inserzione anteriore nella rotula insieme col precedente.

MUSCOLO VASTO INTERNO SEPARATO

P. P. P. Origine femorale, e di lui cammino.

Q. Q. Q. Porzione anteriore, suo tendine, e di lui inserzione interna nella rotula insieme coi precedenti.

MUSCOLO SEMITENDINOSO

R. R. Origine ischiatica e suo cammino.

S. S. S. Tendine e inserzione nella tibia.

MUSCOLO BICIPITE CRURALE

T. Piccola porzione della parte inferiore del medesimo.

U. Tendine e inserzione nella fibula.

MUSCOLO GEMELLO INTERNO SEPARATO

V. V. V. Parte superiore e interna del medesimo.

MUSCOLO SOLEO

W. W. W. Parte interna e procedimento del medesimo.

MUSCOLO LUNGO FLESSORE DELLE DITA

X. X. Margine interno del medesimo.

MUSCOLO LUNGO ESTENSORE DEL POLLICE

Y. Y. Y. Origine fibulare.

Z. Z. Tendine che si attacca nell' ultima falange di questo dito.

MUSCOLO CORTO PERONEO

A. A. Origine fibulare.

B. Tendine e inserzione nel malleolo esterno.

MUSCOLO LUNGO PERONEO SEPARATO

C. C. C. Faccia interna del medesimo.

D. Tendine e sua discesa dietro il malleolo esterno.

MUSCOLO TIBIALE ANTERIORE RIMOSSO DAL SITO

E. Piccole porzioni del medesimo presso l' inserzione nell' osso cuneiforme maggiore.

MUSCOLO ESTENSOR LUNGO DELLE DITA RIMOSSO DAL SITO

F. F. F. Piccole porzioni dei tendini recisi del medesimo presso l' articolazione falangica.

MUSCOLO CORTO ESTENSORE DELLE DITA SOLLEVATO

G. G. Faccia interna del medesimo, rimossa dall'origine dalla tuberosità del calcagno e dal dorso del piede.

H. H. H. H. H. Tendini del medesimo, e riunione di questi con i tendini del lungo estensore.

MUSCOLI INTEROSSEI ESTERNI

I. I. I. Porzione di questi.

MUSCOLO ADDUTTOR DEL DITO MINIMO

K. Porzione del medesimo.

ARTERIE

ARTERIE DEL COLLO E DELLA SESTA CAROTIDE PRIMITIVA A SINISTRA

a. Tronco principale, diviso verso la metà del collo, avanti la divisione della medesima in carotide esterna ed interna.

CAROTIDE ESTERNA, E SUE DIRAMAZIONI A SINISTRA

b. Tronco principale della tiroidea superiore; e

c. Tronco principale della faringea: ambedue tagliati vicino all' origine.

d. Tronco principale dell' arteria linguale e

e. Tronco principale dell' arteria faciale ambedue tagliati parimente vicino all' origine della medesima carotide esterna.

f. Tronco principale dell' arteria occipitale, posto sotto il muscolo trachelo-mastoideo.

g. Corso della medesima che comparisce di nuovo e sua distribuzione.

h. Tronco principale della temporale tagliato.

i. Continuazione della carotide esterna in massillare interna.

k. Tronco principale dell'arteria massillare inferiore.

l. Tronco principale dell'arteria meningea media.

m. Tronco principale dell' arteria pterigoidea.

n. Tronco principale dell' arteria temporale profonda interna.

o. Tronco principale dell' arteria temporale profonda esterna: i quali tutti tagliati presso l' origine dalla massillare interna.

p. Rami principali dell' arteria alveolare superiore.

q. Tronco principale dell' arteria sotto orbitaria e suo cammino.

r. Continuazione del tronco principale della massillare interna in arteria stenopalatina.

CAROTIDE INTERNA

s Porzione del tronco principale, che esce dalla carotide primitiva, il quale

t. Di nuovo manifesto nella cavità cramense.
u. Tronco principale dell' arteria ottalmica; cammino, e rami della medesima.
v. Tronco principale dell' arteria frontale quivi nascente, il quale
w. Di nuovo trovasi nell' angolo interno dell' orbita, e sue ramificazioni.
x. Tronco principale dell' arteria che comunica con la basilare, e sue ramificazioni sopra il cervello.
y. Tronco principale anastomotico con la carotide interna destra.
z. Tronco principale dell' arteria callosa sinistra tagliata.
* Tronco principale dell' arteria callosa destra e di lei ramificazione.

CAROTIDE PRIMITIVA A DESTRA

a. Tronco principale lungo il collo.
b. Divisione in carotide interna ed esterna; quindi
c. Tronco principale dell' arteria linguale.
d. Tronco principale dell' arteria faciale.
e. Tronco principale dell' arteria massillare inferiore, cammino del medesimo ed ingresso nel foro massillare.
f. Continuazione del tronco principale della carotide interna lungo il collo.

ARTERIE DELLA REGIONE DEL COLLO E ARTO SUPERIORE DESTRO

ARTERIA SUCCLAVIA

a. Tronco principale sollevato e tagliato.
b. Tronco principale dell'arteria tiroidea tagliata.

ARTERIA VERTEBRALE

c. Tronco principale che entra per i fori vertebrali.

ARTERIA INTERCOSTALE SUCCLAVIA AVANZANDOSI

d. Tronco principale; quindi
e. Ramo intercostale primo; e
f. Ramo intercostale secondo.
g. Tronco principale dell' arteria mammaria interna tagliata.

ARTERIA ASSILLARE

h. Tronco principale dalla continuazione della succlavia.
i. Ramoscello toracico assillare primo.
k. Ramoscello toracico assillare secondo, il quale si porta al muscolo toracico, tagliato.
l. Tronco principale dell'arteria toracica minore, ossia mammaria esterna.
m. Ramo della medesima tagliata e sua distribuzione.
n. Tronco principale dell' arteria toracica maggiore, ossia lunga mammaria esterna.
o. Ramo che si porta al muscolo piccolo pettorale.
p. Ramo che si porta al gran pettorale e al coracobrachiale, e loro cammino e distribuzione.
q. Tronco principale dell'arteria sottoscapolare; quindi
r. Rami di questa che si portano al muscolo scapolare e loro distribuzione.
s. Porzione di ramo della circonflessa scapolare.
t. Ramo che si porta ai muscoli rotondo maggiore e minore.
u. Ramo che si porta al latissimo del dorso.
v. Ramo che si porta al gran dentato; e loro ramificazione.

ARTERIA BRACHIALE

w. Tronco principale, e suo cammino per la regione dell' omero.
x. Tronco principale dell' arteria omerale profonda; quindi
y. Rami tagliati che si portano al capo lungo del tricipite.
z. Ramo che si porta al capo corto del medesimo muscolo e sua distribuzione.
a. Sortita del tronco principale dell' arteria collaterale esterna omerale, che accompagna il nervo radiale.
b. c. Piccoli tronchi e ramificazioni dell' arteria brachiale nel muscolo coraco-brachiale.
d. Ramo della brachiale, che si porta al capo lungo del tricipite; e
e. Ramo della brachiale che si porta al muscolo bicipite; ambedue recisi.
f. Tronco principale dell' arteria collaterale interna superiore, che accompagna il nervo cubitale.
g. Ramo della medesima che si porta al capo lungo del tricipite.
h. Ramo dell' arteria brachiale, che si porta al muscolo bicipite, tagliato.
i. Altro ramo della medesima arteria, che si porta al brachiale interno.
k. Altro ramo della medesima arteria che si porta al capo corto del tricipite.
l. Tronco principale dell'arteria collaterale inferiore o condiloidea interna, che nasce dalla medesima brachiale.
m. Ramo che si porta al bicipite, tagliato.
n. Continuazione del tronco principale della brachiale vicino alla piegatura del cubito; quindi
o. Ramo superficiale.
p. Ramo ricorrente della brachiale e sue ramificazioni sopra il muscolo brachiale interno.
q. Ramo della brachiale, che si porta al muscolo rotondo pronatore, tagliato.
r. Divisione del tronco principale della brachiale in radiale e cubitale.

ARTERIA RADIALE

s. Tronco principale della medesima, e suo cammino lungo il radio; onde
t. Ramo che si porta al muscolo lungo radiale esterno.
u. Ramo che si porta al corto radiale esterno, e loro diramazioni; quindi
v. Ramo che si porta al muscolo radiale interno, tagliato.
w. Ramo che si porta al rotondo pronatore.
x. Ramo che si porta all'estensore comune delle dita.
y. Di nuovo tronco principale vicino al terzo inferiore dell' avambraccio; onde
z. Ramo, che si porta al muscolo lungo supinatore; e
a. Ramo che si porta al radiale interno; ambedue tagliati.

b. Divisione del tronco principale dell' arteria radiale.
c. Tronco principale della palmare radiale.
d. e. f. Continuazione della medesima, e rami digitali che si portano al margine radiale del pollice e sue ramificazioni fino alla cima di lui.
g. Tronco principale dorsale che nasce dalla medesima radiale che scorre per il dorso della mano.
h. Idem nella palma della mano fra il metacarpo del pollice, e dell' indice: da un
i. Tronco trasversale o arcata palmare profonda.
k. Anastomosi della medesima con l' arteria cubitale.
l. Ramo metacarpico che si porta al muscolo quarto interosseo interno ossia del dito minimo, e sue diramazioni.
m. Ramo metacarpico che si porta al muscolo terzo interosseo interno, ossia del dito anulare e sue diramazioni.
n. Ramo metacarpico che si porta al muscolo secondo interosseo interno, ossia del dito medio e sue diramazioni.
o. Ramo metacarpico inferiore che si porta al muscolo adduttore del pollice, tagliato.
p. Tronco principale palmare che nasce dalla radiale, e suo cammino.
q. Ramo metacarpico superiore che si porta al muscolo adduttore del pollice, tagliato.
r. Continuazione del tronco principale della palmare fra l' indice e il medio, anastomotico con l' arcata palmare superficiale, e dorsale radiale.
s. t. Tronco e rami digitali che si portano al margine radiale dell' indice e sue diramazioni fino alla di lui cima.
u. Ramo metacarpico dall' arcata palmare profonda che si porta al muscolo primo interosseo interno, ossia dell' indice.
v. Tronco principale dell' arteria del pollice dal medesimo arco; d' onde
x. Ramo che si porta al muscolo adduttore del pollice.
y. Continuazione e cammino del tronco digitale che si porta al margine cubitale del pollice.

ARTERIA CUBITALE

a. Tronco principale presso la piegatura del cubito.
b. Ramo che porta al muscolo rotondo pronatore, tagliato, quindi
c. Tronco principale ricorrente cubitale e suo cammino.
d. Divisione del tronco principale dell' arteria cubitale.

ARTERIA INTEROSSEA

e. Tronco principale che nasce dalla suddetta, e suo corso.
f. g. h. Rami interossei superiori.
i. k. l. m. Rami interossei medi, e
n. o. p. Rami interossei inferiori; tutti appartenenti al medesimo tronco, che si portano ai muscoli flessore sublime e profondo del pollice tagliato.
q. Tronco principale dell' arteria interossea, che si avanza sotto il muscolo quadrato pronatore.
r. Continuazione del tronco principale dell' arteria cubitale lungo il cubito; da cui
s. t. u. Rami cubitali superiori.
v. u. w. x. y. Rami cubitali medj.
z. a. b. c. Rami cubitali inferiori, che si portano ai muscoli cubitale interno, al flessore sublime e pronfondo, tagliati.
d. Tronco principale della cubitale nella palma della mano.
e. f. g. Rami palmari inferiori anastomotici con l' arcata radiale profonda.
h. Primo tronco digitale palmare che nasce dalla suddetta, tagliato.
i. k. l. Tronco e rami digitali, che si portano al margine cubitale del dito minimo.
m. Tronco digitale palmare profondo.
n. o. Tronco e rami digitali che si portano al margine radiale del dito minimo.
p. q. Tronco e rami digitali, che si portano al margine cubitale del dito anulare, e loro diramazioni.
r. Tronco principale dell' arteria cubitale, da cui l' arcata superficiale, tagliato.
s. Continuazione del medesimo, e cammino dell' arco palmare sollevato.
t. Porzione del terzo tronco della palmare dorsale.
u. v. Tronco e rami digitali, i quali si portano al margine radiale del dito anulare.
w. x. Tronco e rami digitali i quali si portano al margine cubitale del dito medio, e diramazioni di ambedue.
y. z. Tronco e rami digitali i quali si portano al margine radiale del dito medio.
a. b. Tronco e rami digitali, che si portano al margine cubitale del dito indice; ambedue procedenti dalla quarta arcata palmare digitale.
c. Continuazione e cammino dell' arcata palmare superficiale presso il pollice e sue anastomosi con l' arteria radiale.

ARTERIE DEL COLLO E ARTO SUPERIORE SINISTRO

ARTERIA VERTEBRALE

a. Tronco principale, tagliato presso la sua origine dall' arteria succlavia, e suo ingresso nel foro dal processo traverso della sesta vertebra cervicale.

ARTERIA TIROIDEA INFERIORE

b. Tronco principale tagliato presso la sua origine dalla succlavia e sua divisione: da cui
c. Tronco principale tiroideo, proprio tagliato.
d. Tronco principale cervicale ascendente.
e. Tronco principale cervicale trasverso.
f. Tronco scapolare superiore.

ARTERIA SUCCLAVIA

g. Tronco principale tagliato mentre passa nell' ascillare.
h. Tronco principale dell' arteria toracica prima.
i. Tronco principale dell' arteria toracica seconda.
k. Tronco principale dell' arteria toracica terza; e
l. Tronco principale dell' arteria toracica quarta; i quali tutti tagliati presso l' origine dall' assillare.

m. Tronco principale dell' arteria toracica omerale, ossia acromiale e sue diramazioni.
n. Tronco principale dell' arteria toracica assillare, ossia toracica glandulosa.
o. Piccola porzione dell' arteria circonflessa anteriore tagliata.
p. Porzione dell' arteria sottoscapolare.
q. Porzione dell' arteria circonflessa posteriore che si profonda nel muscolo deltoide.

ARTERIA BRACHIALE

r. Tronco principale.
s. Ramoscello che si porta alla vaginale del nervo mediano.
t. Ramoscello che si porta al muscolo coraco-brachiale, tagliato.
u. Tronco e rami brachiali superiori tagliati i quali si portano al bicipite e al deltoide.
v. Tronco e rami brachiali superiori, tagliati, i quali si portano al bicipite; interi poi al coraco-brachiale e al brachiale interno, e loro distribuzione.
w. Tronco e rami medj brachiali dei quali quelli che si portano al muscolo bicipite tagliati, quelli che si portano al brachiale interno interi, insieme con le loro diramazioni.
x. Tronco e rami dell' arteria collaterale esterna che nasce dall' omerale profonda, suo cammino e distribuzione sul tricipite.
y. Ramo condiloideo esterno che ha origine dalla suddetta, e suo cammino e distribuzione.

ARTERIE PERFORANTI INTEROSSEE

z. Tronco e rami dell' arteria perforante superiore ossia ricorrente e sua distribuzione.
a. Tronco e rami dell' arteria seconda perforante.
b. Tronco e rami dell' arteria terza perforante.
c. Tronco e rami dell' arteria quarta perforante e loro cammino e distribuzione.
d. Di nuovo tronco principale dell' arteria brachiale vicino alla piegatura del cubito; quindi
e. Tronco e rami ricorrenti radiali ossia cubitali.
f. Tronco principale dell' arteria radiale lungo il radio.
g. Tronco e rami radiali superiori e loro diramazioni.
h. Ramo radiale che si porta ai muscoli lungo e corto radiale.
i. Continuazione del tronco principale dell' arteria radiale, discendente nella parte interna e inferiore dell' avambraccio.
k. Di nuovo fra l' avambraccio e la mano; quindi
l. Tronco principale dell' arcata dorsale carpica; da cui
m. n. Rami carpici retrocedenti e loro anastomosi con le perforanti interossee.
o. Ramo metacarpico, ossia interosseo dorsale, che si porta al dito minimo.
p. Ramo metacarpico, ossia interosseo dorsale, che si porta al dito anulare.
q. Ramo metacarpico, ossia interosseo dorsale che si porta al dito medio e loro diramazioni.
r. Ramo metacarpico, ossia interosseo dorsale, il quale si porta al margine cubitale del dito indice, e suo cammino.
s. Anastomosi del medesimo col ramo digitale dell' arcata palmare superficiale fra il dito indice e il medio.
t. Discesa del tronco principale radiale fra il metacarpo del pollice e dell' indice che va a formare l' arcata palmare profonda.
u. Ramo metacarpico, ossia interosseo dorsale che si porta al margine radiale del dito indice, suo cammino e distribuzione.

ARTERIE DELLA REGIONE TORACICA E ADDOMINALE LUNGO LA SPINA DORSALE

ARTERIA INTERCOSTALE SUCCLAVIA A SINISTRA

a. Porzione del tronco principale e suo cammino, e diramazioni per il secondo spazio intercostale.

ARTERIE INTERCOSTALI ANTERIORI A DESTRA E SINISTRA, TAGLIATE PRESSO LA LORO ORIGINE.

b. b. Tronchi principali dell' arteria intercostale aortica, e loro cammino e diramazioni per il terzo spazio.
c. c. Tronchi principali della seconda e loro diramazioni per il quarto spazio; i destri dei quali procedono dal tronco comune; i sinistri poi dai due tronchi aortici.
d. d. Tronchi principali della terza che si portano al quinto spazio.
e. e. Tronchi principali della quarta e loro diramazioni per il terzo spazio.
f. f. Tronchi principali della quinta arteria, e loro diramazioni per il settimo spazio.
g. g. Tronchi principali della sesta, che si portano all' ottavo spazio.
h. h. Tronchi principali della settima intercostale aortica, che si portano al nono spazio.
i. i. Tronchi principali dell' ottava arteria, che si portano al decimo spazio.
k. k. Tronchi principali della nona arteria, della medesima origine, che si portano al medesimo spazio.
l. Ramo principale della decima arteria intercostale aortica, e sua distribuzione per il dodicesimo spazio intercostale.

ARTERIE LOMBARI A DESTRA E SINISTRA TAGLIATE PRESSO LA LORO ORIGINE DALL' AORTA.

m. Porzione del tronco principale dell' arteria prima lombare a sinistra.
n. n. Porzione di ambedue i tronchi principali della seconda arteria.

ARTERIA SACRA MEDIA

o. Tronco principale della medesima, tagliato presso la sua origine dall' aorta; da cui
p. p. Rami principali di ambedue le arterie terze lombari.
q. q. Rami principali di ambedue le arterie quarte lombari.
r. Continuazione del tronco principale dell' arteria sacra media, e suo cammino fino alla cima del coccige.

ARTERIA ILIACA INTERNA, GLUTEA OMBELLICALE E OTTURATRICE, A DESTRA.

s. Tronco principale dell' iliaca interna, ossia ipogastrica, tagliato presso la sua origine dall' iliaca primitiva.

t. u. Piccoli tronchi ascendenti dell' arteria ileo-lombare, che costituiscono la quinta lombare, e loro diramazioni.

v. Tronco principale dell' arteria sacra laterale.

w. Tronco principale dell' arteria ombellicale, tagliata.

x. Ramo della medesima che si porta alla vescica, tagliato.

y. Porzione del tronco principale dell' arteria glutea interna.

z. Tronco principale dell' ischiatica e sua divisione.

a. Tronco emorroidale, ossia sacro-coccigeo che ha origine dalla suddetta.

b. Continuazione del tronco principale ischiatico; da cui

c. Tronco principale dell' arteria pudenda comune.

d. Ramo appartenente all' otturatrice, che si porta al muscolo iliaco interno.

e. f. Altri rami che nascono dall' iliaca, e loro diramazioni sopra il medesimo muscolo.

g. Tronco principale dell' otturatrice e sua discesa al foro tiroideo, ossia ovale.

h. Di nuovo tronco principale sopra il muscolo otturatore esterno.

i. Ramo che si porta al medesimo muscolo.

k. Ramo che si porta al muscolo quadrato del femore, e diramazioni di ambedue; da cui

l. m. n. o. Rami che si portano al muscolo adduttore e pettineo, tagliati.

ARTERIE DELL' ARTO INFERIORE DESTRO

ARTERIA CRURALE

p. Tronco principale che sorte dal cavo addominale, tagliato.

q. Ramo crurale che si porta al muscolo psoas, e all' iliaco interno.

r. Tronco principale dell' arteria iliaca circonflessa, e sua divisione; da cui

s. Ramo circonflesso iliaco, e

t. Ramo addominale interno e loro diramazioni.

u. Continuazione del tronco principale crurale fuori del cavo addominale; da cui

v. Tronco principale dell' arteria pudenda esterna superiore.

w. Tronco principale dell' arteria pudenda esterna media.

x. Tronco principale dell' arteria circonflessa femorale interna.

y. Tronco principale dell' arteria circonflessa femorale esterna; da cui

z. Tronco trocanterico anteriore; dipoi

a. Tronco e rami ascendenti.

b. Tronco e rami trasversi.

c. Tronco principale discendente dell' istesso circonflesso.

d. Ramo superiore che si porta al muscolo vasto interno tagliato.

e. Continuazione del medesimo tronco principale discendente, e sue diramazioni che si inseriscono nel muscolo vasto esterno.

f. Altro ramoscello della medesima discendente e diramazioni per il periostio del femore.

g. Tronco principale dell' arteria femorale profonda, alla quale appartengono.

h. Tronco trocanterico posteriore tagliato, e

i. k. Tronchi proprj dell' addutor maggiore tagliati.

l. Tronco principale dell' arteria prima perforante, e sua divisione.

m. Tronco e rami della medesima, che si portano al capo lungo del bicipite.

n. Tronco e rami della medesima che si portano al muscolo semimembranoso, e loro diramazioni.

o. Tronco principale dell' arteria seconda perforante.

p. Tronco principale dell' arteria terza perforante; l' uno e l' altro al lungo e al maggiore addutore, e ambedue tagliati.

q. Ramo dell' arteria terza perforante, che si porta al capo corto del bicipite.

r. Tronco principale dell' arteria quinta perforante; da cui

s. Tronco all' osso del femore.

t. Continuazione del tronco principale della quinta perforante, e sua distribuzione sopra il muscolo semimembranoso.

u. Ramo pudendo inferiore dell' arteria crurale.

v. w. Rami crurali; che si portano al muscolo sartorio e al retto anteriore.

x. y. Rami crurali, che si portano al muscolo retto anteriore e al vasto interno.

z. Ramo crurale, che si porta all' adduttore maggiore.

a. Ramo crurale che si porta al sartorio e al retto interno.

b. Ramo crurale che si porta al vasto interno; tutti tagliati presso la loro origine.

c. d. Tronchi e rami perforanti crurali, i quali si portano al muscolo adduttore maggiore, e semitendinoso, e loro diramazioni.

e. Tronco crurale, che si porta al muscolo sartorio e retto interno tagliato.

f. Tronco crurale, che si porta al muscolo vasto interno parimente tagliato.

g. Tronco e rami crurali, che si portano al muscolo crurale, e loro diramazioni.

h. Tronco crurale che si porta al muscolo vasto interno, tagliato.

i. Tronco e rami crurali, che si portano al muscolo crurale, e alle capsule anteriori del ginocchio, e loro diramazioni.

k. Tronco principale dell' arteria articolare superiore interna; da cui

l. Tronco articolare superficiale interno tagliato.

m. Ramoscello, che si porta al muscolo semimembranoso.

n. Tronco articolare profondo interno, e suo cammino; quindi

o. Tronco e rami articolari, e loro diramazioni, le

quali si aggirano sul periostio del condilo interno del femore.

p. Continuazione del tronco principale, e sua distribuzione, alla cartilagine lunata interna, e anastomosi con l'articolare interna media.

q. Porzione del tronco principale dell' arteria poplitea, prima di sortire dalla regione del femore; da cui

r. Ramo popliteo tagliato che si porta al muscolo adduttore maggiore.

s. Ramo popliteo tagliato, che si porta al muscolo gemello.

t. Tronco e rami dell' arteria articolare interna media.

u. Tronco e rami dell'arteria articolare inferiore interna, cammino di ambedue, distribuzione e anastomosi con la superiore interna sopra il condilo della tibia.

v. Ramo popliteo che si porta al periostio della tibia, e sue diramazioni.

w. Piccola porzione del tronco principale dell' arteria tibiale anteriore.

ARTERIA TIBIALE POSTERIORE

x. Tronco principale della medesima lungo l' osso della tibia; quindi

y. z. Tronchi e ramoscelli tibiali anteriori superiori, che si portano al periostio della tibia.

a b. c. d. Tronchi tibiali posteriori superiori tagliati, che si portano al muscolo gemello e soleo.

e. f. g. Rami tibiali che si portano al muscolo lungo flessore delle dita e al tibiale posteriore e loro diramazioni.

h. Ramoscello tibiale anteriore medio, e sue diramazioni che si inseriscono nella parte media del periostio della tibia.

i. k. l. m. Rami tibiali posteriori medj i quali si portano al muscolo gemello, al soleo, ai tegumenti, alcuni dei quali tagliati.

n. o. p. Tronchi e rami tibiali anteriori medj, i quali si portano al muscolo lungo flessore delle dita, e loro diramazioni.

q. r. s. Rami tibiali posteriori inferiori tagliati, i quali si portano al muscolo gemello e al soleo.

t. u. Rami tibiali anteriori inferiori i quali si portano al muscolo lungo flessore della dita, e loro diramazioni che penetrano questo muscolo.

v. Piccolo tronco e ramoscelli tibiali anteriori inferiori, i quali vanno alla parte inferiore del periostio della tibia.

w. x. y. Ramoscelli tibiali posteriori inferiori tagliati, i quali si portano al gemello, al soleo, e ai tegumenti.

z. Ramoscello calcanico-superiore, il quale si porta alla borsa muccosa del tendine di Achille, e sue diramazioni.

a. Continuazione del tronco principale dell' arteria tibiale posteriore, discendente alla pianta del piede, e sua diramazione in plantare esterna ed interna.

b. Tronco principale dell' arteria plantare esterna; da cui

c. d. Rami calcanici tagliati.

e. Tronco principale dell' arteria plantare interna, e sua divisione.

f. Tronco e rami dorsali, che vanno ai ligamenti del tarso.

g. Tronco e rami plantari che vanno al muscolo adduttore del primo dito.

h. Tronco e rami plantari, che si portano al muscolo corto flessore del medesimo dito.

i. Tronco e rami digitali della medesima plantare che si portano al margine interno di questo dito, e loro diramazioni.

ARTERIA TIBIALE ANTERIORE

k. l. Ramoscelli tibiali superiori.

m. n. o. Ramoscelli tibiali medj.

p. q. r. Ramoscelli tibiali inferiori e loro diramazioni che s' inseriscono nel periostio della tibia, e anastomosi con le diramazioni della tibiale posteriore.

s. Tronco principale che si dirige al dorso del piede.

t. u. Tronchi superficiali dorsali interni tagliati.

v. Tronco tarsico esterno e sue diramazioni, da cui

w. Tronco e rami metatarsici e digitali, e loro diramazioni sopra il dorso del terzo dito.

x. Piccolo tronco e rami malleolari interni inferiori.

y. Piccolo tronco e rami tarsici dorsali interni, e diramazioni di ambedue e anastomosi con le plantari interne.

z. Continuazione del tronco principale dell' arteria dorsale e sua discesa alla pianta del piede, fra il primo e il secondo metatarso; quindi

a. b. Ramo e rametti metatarsici dorsali.

c. Ramo e rametti digitali, e loro diramazioni, che si portano al primo e secondo dito.

ARTERIA INFERIORE DELL' ARTO SINISTRO

a. b. Piccoli tronchi dell'arteria ileo-lombare, e loro distribuzione per il muscolo iliaco-interno.

c. d. Tronchi simili che nascono dall' arterie glutea interna, e loro diramazioni nella faccia interna del muscolo gluteo medio.

e. Tronco principale dell' arteria iliaca circonflessa, tagliato presso l' origine crurale; da cui

f. Ramo che si porta al muscolo psoas e all' iliaco interno.

g. Ramo addominale;

h. Ramo circonflesso iliaco proprio, e loro divisioni.

i. Parte superiore del tronco principale dell'arteria crurale rimossa di sito, e porzione di questa, da cui l'origine della femorale profonda.

k. Tronco e rami appartenenti alla medesima i quali si dirigono al muscolo psoas, e all' iliaco interno.

l. Tronco principale dell' arteria femorale profonda presso la sua origine dalla crurale, e sua triplice divisione.

m. Tronco principale dell'arteria circonflessa esterna del femore e sua divisione.

n. Tronco e rami ascendenti circonflessi, che si portano al muscolo sartorio e al retto interno tagliati; per altri che si portano al muscolo iliaco interno, manifesti con le loro diramazioni.

o. Tronco e rami trocanterici anteriori, ossia trasversi che si dirigono ai medesimi muscoli.
p. Tronco e rami discendenti circonflessi, i quali si portano al muscolo vasto esterno e loro distribuzione.
q. Tronco principale profondo interno del femore; da cui
r. Tronco che si porta ai muscoli adduttore lungo e corto, tagliato.
s. Continuazione del tronco principale che penetra nel muscolo vasto interno.
t. Tronco principale discendente medio della femorale profonda; da cui
u. Ramo, che si porta al muscolo retto anteriore, tagliato.
v. Continuazione del tronco principale ascendente medio, e sue diramazioni sopra il muscolo crurale.
w. Tronco principale interno ossia superficiale dell'arteria femorale profonda; quindi
x. Tronchi e rami che si portano al retto anteriore e al tensore della vagina del femore, tagliati.
y. z. Tronchi e rami che si portano al muscolo vasto esterno.
a. b. Tronchi e rami che si portano al muscolo crurale, e loro cammino e distribuzione.
c. Continuazione discendente del tronco principale, e sue diramazioni al vasto esterno, fino al terzo inferiore del medesimo.
d. e. f. g. h. Tronchi e ramoscelli perforanti anteriori della medesima femorale profonda, serpeggianti per la parte media della gamba.
i. Tronco e rami perforanti inferiori serpeggianti per la parte interna e superiore della rotula.
k. Tronco principale superficiale dell'arteria articolare superiore esterna; e sue diramazioni sopra la rotula.
l. m. Tronchi superficiali dell'arteria articolare superiore interna e loro distribuzione sopra la rotula.
n. Tronco superficiale dell'arteria articolare inferiore esterna, e sue diramazioni sopra il ligamento della rotula.
o. Ramo superficiale dell'arteria articolare inferiore interna, e sue diramazioni al ligamento istesso.

ARTERIA TIBIALE ANTERIORE

p. q. r. Tronchi tibiali superiori.
s. t. u. Tronchi tibiali medj, e
v. w. Tronchi tibiali inferiori, tutti procedenti dalla tibiale anteriore, e serpeggianti per il periostio della tibia.
x. Tronco principale lungo la tibia.
y. Tronco e rami ricorrenti radiali, e loro diramazioni, e anastomosi con le articolari suddette.
z. a. b. c. d. e. f. g. h. i. k. l. m. Tronchi e rami tibiali superiori.
n. o. p. q. r. s. t. u. v. w. x. y. z. Tronchi e rami tibiali medj.
a. b. c. d. e. f. g. h. Tronchi e rami tibiali inferiori, i quali si portano al muscolo estensore delle dita, al tibiale anteriore, al lungo e corto peroneo, ai tegumenti e al periostio della tibia, alcuni dei quali tagliati.
i. Tronco e rami malleolari superiori esterni della medesima tibiale, e loro diramazioni.
k. Di nuovo tronco principale della tibiale anteriore esterna, mentre si dirige al dorso.
l. Tronco e rami malleolari inferiori esterni.
m. Tronco e rami tarsici esterni, loro distribuzione, e anastomosi con le plantari corrispondenti.
n. Tronco e rami tarsici medj e loro diramazioni.
o. Tronco e rami tarsici interni, diramazioni e anastomosi con le plantari corrispondenti.
p. Continuazione del tronco principale dell'arteria dorsale.
q. Tronco principale metatarsico e da quello l'arcata dorsale.
r. Tronco e rami metatarsici i quali si portano al muscolo secondo interosseo esterno.
s. Tronco e rami metatarsici che vanno al terzo.
t. Tronco e rami metatarsici che vanno al quarto, e loro diramazioni e anastomosi con le plantari corrispondenti.
u. Porzione di tronco principale dorsale, che discende alla pianta del piede; da cui l'arcata plantare.
v. Tronco e rami metatarsici i quali vanno al primo interosseo esterno.
x. Altro tronco metatarsico lungo il pollice, e sua divisione.
y. Ramo digitale, il quale si porta al suo margine esterno;
z. Ramo digitale il quale si porta al margine esterno del secondo dito, loro corso e anastomosi con le plantari.

ARTERIE PLANTARI

a. Tronco plantare primo, lungo il margine del pollice, o sue diramazioni.
b. Tronco plantare secondo fra il primo e il secondo dito.
c. Ramo, e diramazioni digitali le quali vanno al margine esterno del primo dito.
d. Terzo tronco plantare fra il secondo e terzo dito, e sua bipartizione.
e. Ramo e diramazioni digitali le quali si portano al margine esterno del secondo dito.
f. Ramo e diramazioni che vanno all'interno del terzo.
g. Quarto tronco plantare fra il terzo e quarto dito, e sua divisione.
h. Ramo e diramazioni digitali, le quali si portano al margine esterno del terzo dito.
i. Ramo e diramazioni digitali che vanno all'interno del quarto.
k. Quinto tronco plantare fra il quarto e il quinto, e sua divisione.
l. Ramo e diramazioni digitali le quali vanno al margine esterno del quarto dito.
m. Ramo e diramazioni digitali, le quali si portano all'interno del quinto dito, e loro diramazioni.

VENE

VENE, OSSIA SENO DELLA DURA MENINGI

1. 1. 1. Seno falciforme superiore, ossia longitudinale maggiore, come anche triangolare.

2. Seno falciforme inferiore, ossia longitudinale minore.
3. Seno perpendicolare, e sua fine, ossia riunione con gli altri, da cui il torchio di Kerofilo.
4. Loro radunamento; quindi
5. Porzione del seno trasverso ossia laterale sinistro.

VENA GIUGULARE ESTERNA DESTRA

b. Porzione della medesima.

VENE DELL' ARTO SUPERIORE DESTRO

1. Tronchi principali che formano l'arcata palmare superficiale, la quale tagliata e rimossa dal sito.
2. Continuazione delle medesime sopra il margine del dito minimo, e loro anastomosi con l'arcata palmare profonda.
3. 4. 5. Vene principali satelliti cubitali profonde, che scorrono con l'arteria di tal nome, fino alla piegatura del cubito; e rami venosi muscolari che vanno a trovar le medesime, tagliati.
6. Vene principali che formano l'arcata palmare profonda.
7. Vene palmari radiali, e loro anastomosi con l'arcata palmare superficiale.
8. Tronco sorgente dalla riunione delle medesime ascendente dalla palma nel dorso della mano, fra il metacarpo dell'indice e del pollice.
9. Tronco palmare esterno del pollice.
10. 11. Vene satelliti principali, ossia radiali profonde scorrenti insieme con l'arteria di tal nome fino alla piegatura del cubito, e rami venosi muscolari tagliati che vanno a riunirsi alle medesime.
12. Vene principali interossee scorrenti con l'arteria corrispondente, e ramoscelli venosi muscolari che si riuniscono alle medesime.
13. Tronco principale della vena condiloidea interna-profonda.
14. Tronco principale della vena mediana, tagliata.
15. 16. Anastomosi delle medesime alla piegatura del cubito.
17. 18. Vene principali satelliti omerali profonde ascendenti nel cavo ascellare lungo l'arteria corrispondente alle medesime; e rami muscolari che loro si uniscono. Sboccano in queste
19. Tronco principale della vena toracica omerale.
20. Tronco principale della vena basilica.
21. Tronco principale della vena sottoscapolare; e
22. Tronco principale della vena toracica.
23. Tronco principale della vena ascellare che nasce dalla suddetta, tagliato.
24. Tronco principale della vena cefalica vicino al terzo inferiore dell'omero.
25. Di nuovo il tronco istesso quando ritrova la vena ascellare.
26. Continuazione del tronco principale dell'ascellare 23 suddetto; al quale si uniscono anche.
27. Vena scapolare superiore, e
28. Vena cervicale profonda.
29. Rimanente del tronco principale della vena giugulare interna tagliato.
30. Tronco della vena vertebrale e prima intercostale.
31. Tronco principale della vena succlavia che nasce dalle suddette, tagliato quando si unisce alla cava superiore.

VENE DELL'AORTA SUPERIORE SINISTRA

1. 2. Vene radiali sopra il dorso della mano fra il metacarpo del pollice e dell'indice, lungo il ramo dorsale dell'arteria radiale, le quali appartengono all'arcata palmare profonda.
3. 4. Vene principali satelliti radiali, ossia profonde che scorrono lungo l'arteria corrispondente fino alla piegatura del cubito, e rami succutanei che si uniscono alle medesime, tagliati.
5. Anastomosi delle medesime con la vena basilica alla piegatura del cubito.
6. Tronco principale della vena basilica, alla parte inferiore del braccio.
7. 8. Vene principali satelliti omerali quindi nascenti, e ramoscelli muscolari che si uniscono a queste.
9. Tronco principale della vena collaterale esterna che sorge dalla perforante interossea superiore e dalla condiloidea esterna, che cammina fra il capo medio del tricipite e il brachiale interno, per unirsi all'omerale.
10. 11. Di nuovo vene satelliti omerali; anastomosi delle medesime e rami muscolari che loro si uniscono.
12. Tronchi e rami circonflessi sottoscapolari che si uniscono alle medesime; dalle quali
13. Tronco principale della vena ascellare, e ramoscelli acromiali; i quali riceve
14. 15. Di nuovo il tronco principale della vena basilica ascendente nel cavo ascellare, e rami toracici che si uniscono al medesimo.
16. Di nuovo tronco principale della vena ascellare, al quale si unisce la basilica, tagliato quando si fa succlavio.
17. Piccola porzione del tronco principale della nona succlavia, prima che vada nella cava superiore, tagliato.

VENE DELL' ARTO INFERIORE SINISTRO

1. 2. Arcata venosa dorsale che nasce dei rami digitali e metatarsici.
3. Anastomosi della medesima con l'arcata plantare, e con le satelliti tibiali anteriori, fra il metatarso del primo e secondo dito.
4. Principali vene satelliti tibiali anteriori per il dorso del piede.
5. Ramo plantare interno, che comunica con le tibiali posteriori e con la safena.
6. 7. Rami safeni che si uniscono con le tibiali anteriori.
8. Vena safena maggiore, tagliata.
9. Rami malleolari esterni e loro anastomosi con le tibiali.
10. Ramo tibiale anteriore inferiore che comunica con la safena, tagliato.
11. 12. Di nuovo vene principali satelliti tibiali anteriori, ascendenti nella parte superiore della

tibia lungo l'arteria corrispondente, tagliati tutti quei rami muscolari e succutanei che si uniscono a queste.
13. Tronco rotulare discendente, insieme con l'arteria ricorrente tibiale, e sua unione con le precedenti.
14. Vene tibiali anteriori che entrano nella fossa poplitea, che formano il ligamento interosseo, ossia tibio-fibulare.
15. Porzione del tronco principale della vena crurale, tagliato vicino al terzo superiore della gamba.
16. 17. Vene principali satelliti dell'arteria femorale profonda.
18. Rimanente della principale vena crurale, tagliata superiormente e inferiormente, alla quale si uniscono le istesse satelliti.
19. Tronco esterno della vena otturatrice.
20. Tronco interno della medesima vena.
21. Vene satelliti dell'arteria iliaca circonflessa, tagliate quando incontrano la crurale.
22. Vene satelliti dell'arteria glutea media, le quali si dirigono all'ipogastrica e loro anastomosi con le femorali profonde.

VENE DELL' ARTO INFERIORE DESTRO E DELLA PELVI INTERNAMENTE

1. Tronco venoso dorsale profondo fra il primo e il secondo metatarso, che si porta alle vene plantari.
2. 3. Tronchi satelliti dell' arteria tibiale anteriore; e
4. Tronco safeno profondo maggiore.
5. 6. 7. Rami anastomotici quindi nascenti; fra questi 4 e le vene plantari interne.
8. 9. Rami anastomotici fra le satelliti dell' arteria tibiale posteriore, e la safena maggiore.
10. 11. Rami superficiali ossia dorsali interni.
12. Tronco principale della vena safena maggiore quindi nato e tagliato vicino al terzo inferiore della tibia.
13. 14. Vene satelliti dell' arteria plantare interna.
15. Vene satelliti dell'arteria plantare esterna.
16. Riunione di queste, da cui le vene tibiali posteriori.
17. 18. 19. 20. Vene satelliti dell' arteria tibiale posteriore ascendente nel poplitee, e rami muscolari e succutanei safeni che si uniscono alle medesime, tagliati.
21. Di nuovo tronco principale della vena tibiale anteriore nel cavo del poplite.
22. Tronco principale della vena poplitea, tagliati tutti queirami muscolari che si uniscono a questo.
23. Di nuovo il tronco medesimo ascendente nell'inguine col nome di vena crurale, parimente tagliati tutti quei rami muscolari che si uniscono a questo.
24. Vene satelliti dell' arteria perforante crurale.
25. Vene satelliti dell' arteria perforante quarta.
26. Vene satelliti della prima perforante, e loro unione con le satelliti della seconda e terza perforante.
27. Tronco principale della vena femorale profonda quindi nascente, il quale passa nella crurale.
28. Vene satelliti dell' arteria femorale discendente profonda esterna.
29. Tronco principale della vena safena maggiore; e
30. Tronco principale della vena pudenda esterna, ambedue tagliati quando incontrano la crurale.
31. Tronco anastomotico fra la vena crurale e l'otturatrice.
32. Vene satelliti dell'arteria circonflessa iliaca.
33. Tronco principale della vena epigastrica tagliato quando incontra la crurale.
34. Tronco principale della vena crurale quindi nascente, tagliato quando s'inoltra col nome di iliaca esterna.
35. Tronco principale della vena otturatrice, così dentro che fuori della pelvi che accompagna l'arteria del medesimo nome.
36. Tronco principale della vena glutea interna.
37. Porzione del tronco principale della vena pudenda comune.
38. Tronco principale della vena sacra coccigea.
39. Tronco principale della vena ipogastrica tagliato, al quale si riuniscono i suddetti.

CONTINUAZIONE DELLE VENE LUNGO LA REGIONE SPINALE

40. 41. Tronchi satelliti dell' arteria sacra media; loro riunione nella prima vena lombare a sinistra.
42. 42. Tronchi della seconda vena lombare corrispondenti alla terza vertebra dei lombi, a destra e sinistra, quando vanno alla cava inferiore.
43. Tronco della terza vena lombare, corrispondente alla seconda vertebra dei lombi.
44. Tronco sinistro inferiore della vena azigos.
45. 46. Tronco destro ed inferiore della medesima, e loro ascendimento, e tutti quei rami intercostali inferiori che ad essi concorrono.
47. Continuazione del tronco sinistro della medesima azigos; e
48. Continuazione del tronco destro e rami intercostali medj che incontrano i medesimi.
49. Anastomosi superiore dei medesimi tronchi della vena azigos.
50. Tronco discendente sinistro.
51. Tronco destro, e tutti quei rami intercostali superiori che incontrano questi.
52. Tronco principale della vena azigos che nasce dai precedenti, quando va alla cava superiore.

TAVOLA PARTICOLARE XXII.

Presenta questa figura la faccia posteriore ed esterna della dura meninge, che involge il cervello e il cervelletto, e produzioni della medesima che rivestono la midolla spinale per il cavo vertebrale, come anche i nervi fino ai gangli.

OSSA

A. A. A. A. A. Sezione delle vertebre del dorso.
B. B. B. Sezione delle vertebre lombari.
C. C. C. Sezione delle vertebre dell' osso sacro.

MEMBRANE ED ORGANI.

D. D. D. D. D. D. Dura meninge rivestente superiormente il cervello.
E. E. Dura meninge rivestente il cervelletto.
F. F. Porzione del seno longitudinale superiore.
G. G. Seni trasversali ossia laterali.
F. H. Tereolare dell' Erofilo.
I. I. Seni occipitali, dai quali provengono le vene giugulari interne.
K. K. K. K. K. K. Continuazione della dura meninge nel cavo vertebrale.

ARTERIE

ARTERIE MENINGEE A DESTRA E SINISTRA

a. a. a. a. Tronchi principali delle medesime.
b. b. b. b. Tronchi e rami quindi nascenti, e loro cammino.

ARTERIE VERTEBRALI A DESTRA E SINISTRA

c. c. c. c. Tronchi principali, e cammino dei medesimi lungo il collo.
d. d. d. d. d. d. d. d. Tronchi e rami, i quali vanno ai gangli dei nervi cervicali.
e. e. e. Tronchi e rami meningei.
f. f. f. f. Tronchi e rami meningei spinali e loro cammino.

ARTERIE INTERCOSTALI A DESTRA E SINISTRA

g. g. Prime;
h. h. Seconde;
i. i. Terze;
k. k. Quarte;
l. l. Quinte;
m. m. Seste;
n. n. Settime;
o. o. Ottave;
p. p. None;
q. q. Decime;
r. r. Undecime, e
s. s. Dodici arterie intercostali aortiche.

ARTERIE LOMBARI DESTRE E SINISTRE

t. t. Prime;
u. u. Seconde;
v. v. Terze;
w. w. Quarte;
x. x. Quinte arterie lombari.

ARTERIE SACRALI DESTRE E SINISTRE

y. y. Tronchi principali delle medesime

VENE

VENE SACRALI A DESTRA E SINISTRA

1. 1. 1. 1. Seni venosi vertebrali interni, sacrali.
2. 2. Vene sacrali che incontrano.

VENE LOMBARI DESTRE E SINISTRE

3. 3 3. 3. 3. 3. 3. 3. 3. 3. Seni venosi vertebrali interni, lombari.
4. 4. 4. 4. 4. 4. 4. 4. Vene lombari che incontrano.

VENE INTERCOSTALI DESTRE E SINISTRE

5. 5. 5. 5. 5. 5. 5. 5. 5. 5. 5. Seni venosi vertebrali interni dorsali.
6. 6. 6. 6. 6. 6. 6. 6. 6. 6. 6. 6. 6. 6. 6. 6. 6. 6. 6. 6. Vene intercostali che incontrano.
7. 7. 7. 7. 7. 7. 7. 7. 7. 7. Seni venosi vertebrali interni cervicali.
8. 8. 8. 8. 8. 8. 8. 8. Vene cervicali che incontrano.

VENE OCCIPITALI

9. 9. Seni venosi occipito-vertebrali interni.
10. 10. Vene occipitali che incontrano.

VENE MENINGEE DESTRE E SINISTRE

11. 11. 11. 11. Tronchi principali delle medesime e cammino per la dura meninge.

NERVI

NERVO SOTTO OCCIPITALE A DESTRA E A SINISTRA

1. 1. Tronchi principali dell' uno e l'altro lato.

NERVI SPINALI CERVICALI DESTRI E SINISTRI

2. 2. Tronco principale del primo;
3. 3. Tronco principale del secondo;
4. 4. Tronco principale del terzo;
5. 5. Tronco principale del quarto;
6. 6. Tronco principale del quinto;
7. 7. Tronco principale del sesto;
8. 8. Tronco principale del settimo pajo.

NERVI SPINALI DORSALI OSSIA INTERCOSTALI A DESTRA E SINISTRA

9. 9. Tronco principale del primo pajo;
10. 10. Tronco principale del secondo;
11. 11. Tronco principale del terzo;
TAVOLA PARTICOLARE XXII.

TAVOLA PARTICOLARE XXII. *L.13.*

TAVOLA PARTICOLARE XXIII. LIX.

III

TAVOLA PARTICOLARE XXIII.

D. Scanlon D...

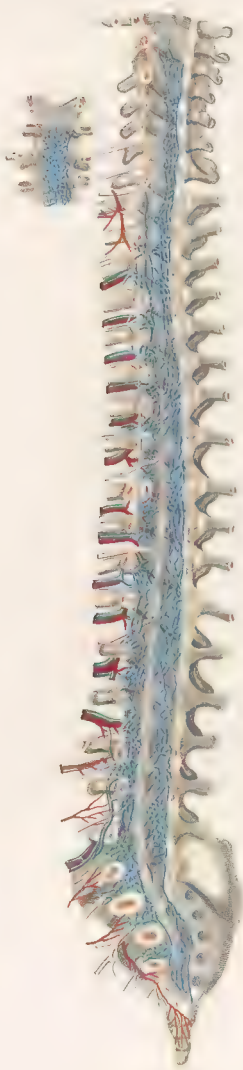

12. 12. Tronco principale del quarto;
13. 13. Tronco principale del quinto;
14. 14. Tronco principale del sesto;
15. 15. Tronco principale del settimo;
16. 16. Tronco principale dell' ottavo;
17. 17. Tronco principale del nono;
18. 18. Tronco principale del decimo;
19. 19. Tronco principale dell' undecimo e
20. 20. Tronco principale del dodicesimo pajo.

NERVI SPINALI LOMBARI A DESTRA E SINISTRA

21. 21. Tronco principale del primo;
22. 22. Tronco principale del secondo;
23. 23. Tronco principale del terzo;
24. 24. Tronco principale del quarto;
25. 25. Tronco principale del quinto pajo.

NERVI SPINALI SACRALI A DESTRA E SINISTRA

26. 26. Tronco principale del primo;
27. 27. Tronco principale del secondo;
28. 28. Tronco principale del terzo;
29. 29. Tronco principale del quarto pajo.

TAVOLA PARTICOLARE XXIII.

Fig. I.

Presenta questa figura la colonna vertebrale aperta anteriormente dalla porzione cervicale al coccige, vuota della midolla spinale, coperta da ogni lato dalla dura meninge: seni vertebrali, interni ed esterni della medesima, che comunicano scambievolmente per i fori intervertebrali, e che escono insieme coi nervi spinali.

OSSA

A. A. A. A. Sette vertebre cervicali, loro corpi e processi trasversi.
B. B. B. Fori intervertebrali delle medesime.
C. C. C. C. C. C. Dodici vertebre dorsali, loro corpi e processi trasversi.
D. D. D. D. D. Fori delle medesime.
E. E. E. Cinque vertebre lombari, loro corpi e processi trasversi.
F. F. F. Fori delle medesime.
G. G. Faccia anteriore dell' osso sacro.
H. H. H. H. Fori del medesimo.
I. Faccia articolare del medesimo ricoperta di cartilagine.
K. Faccia anteriore del coccige.
L. L. L. L. L. L. Dodici costole dell' uno e l' altro lato.

LIGAMENTI

M. M. M. M. M. M. Ligamenti radiati delle costole.
N. N. N. Ligamenti gialli delle vertebre.
O. O. O. O. O. O. Dura meninge.

ARTERIE

a. Piccola porzione del tronco principale dell'arteria vertebrale tagliata a sinistra.
b. Tronco principale dell' arteria intercostale dalla succlavia, tagliata a destra.
c. Tronco e rami che vanno al primo spazio intercostale.
d. Tronco e rami che vanno al secondo spazio intercostale.
e. Tronco principale della prima arteria intercostale aortica che va al terzo spazio intercostale.
f. Tronco principale della seconda arteria intercostale aortica che va al quarto spazio intercostale.
g. Tronco principale della terza arteria intercostale aortica che va al quinto spazio intercostale.
h. Tronco principale della quarta arteria intercostale aortica che va al sesto spazio intercostale.
i. Tronco principale della quinta arteria intercostale aortica che va al settimo spazio intercostale.
k. Tronco principale della sesta arteria intercostale aortica che va all'ottavo spazio intercostale.
l. Tronco principale della settima arteria intercostale aortica che va al nono spazio intercostale.
m. Tronco principale dell' ottava arteria intercostale aortica che va al decimo spazio intercostale.
n. Tronco principale della nona arteria intercostale aortica che va all' undecimo spazio intercostale.
o. Tronco principale della decima arteria intercostale aortica che va al duodecimo spazio intercostale.
p. Tronco principale della prima arteria lombare.
q. Tronco principale della seconda arteria lombare.
r. Tronco principale della terza arteria lombare.
s. Tronco principale della quarta arteria lombare.
t. Tronco principale della quinta arteria lombare.
u. Tronchi e rami della prima arteria sacra laterale.
v. Tronchi e rami della seconda arteria sacra laterale.
x. Tronco principale dell'arteria sacro-coccigea; e quindi
y. y. Tronchi e rami sacro-coccigei destri; e
z. Tronchi e rami sacro-coccigei sinistri.

VENE

1. 1. 1. Seni venosi sacrali interni;
2. 2. 2. Seni venosi sacrali esterni;
3. 3. 3. Seni venosi lombari interni.
4. 4. 4. Seni venosi lombari esterni.
5. 5. 5. 5. 5. Seni venosi dorsali interni.

6. 6. 6. 6. 6. Seni venosi dorsali esterni.
7. 7. 7. 7. 7. Tronchi principali venosi lombari.
8. 8. 8. 8. 8. 8. 8. 8. 8. 8. Tronchi principali venosi intercostali, i quali incontrano i
9. 9. 9. Seni venosi cervicali interni, e loro corso.

NERVI

1. Tronco principale del quinto nervo cervicale destro tagliato.
2. Tronco principale del sesto; e
3. Tronco principale del settimo nervo cervicale destro tagliato
4. 4. 4. Gangli quindi nascenti ricoperti dalla dura meninge.
5. Tronco principale del primo nervo dorsale destro.
6. Tronco principale del secondo nervo dorsale destro.
7. Tronco principale del terzo dorsale destro.
8. Tronco principale del quarto nervo dorsale destro.
9. Tronco principale del quinto nervo dorsale destro.
10. Tronco principale del sesto nervo dorsale destro.
11. Tronco principale del settimo nervo dorsale destro,
12. Tronco principale dell'ottavo nervo dorsale.
13. Tronco principale del nono nervo dorsale.
14. Tronco principale del decimo nervo dorsale.
15. Tronco principale dell' undecimo nervo dorsale destro.
16. Tronco principale del duodecimo nervo dorsale destro.
17. 17. 17. 17. 17. 17. 17. 17. 17. 17. 17. 17. Gangli dei medesimi e anastomosi col nervo maggiore intercostale.
18. Tronco principale del primo nervo lombare destro.
19. Tronco principale del secondo nervo lombare destro.
20. Tronco principale del terzo nervo lombare destro.
21. Tronco principale del quarto nervo lombare destro.
22. Tronco principale del quinto nervo lombare destro.
23. 23. 23. 23. 23. Gangli quindi nascenti ricoperti dalla dura meninge.
24. Tronco principale del primo nervo sacro a destra.
25. Tronco principale del secondo nervo sacro a destra.
26. Tronco principale del terzo nervo sacro a destra.
27. Tronco principale del quarto nervo sacro a destra.
28. Tronco principale del quinto nervo sacro a destra.
29. Tronco principale del sesto nervo sacro a destra.
30. 30. 30. Gangli nascenti dei primi quattro dei medesimi ricoperti dalla dura meninge.
31. 31. 31. Tronco principale del nervo intercostale tagliato e suo cammino.
32. 32. 32. 32. 32. 32. Tronchi e rami anastomotici del medesimo coi nervi dorsali.

Fig. II.

Seni venosi vertebrali interni lungo l'arco delle prime quattro vertebre del collo e ligamenti gialli delle medesime.

a.a.a.a. Prime quattro vertebre cervicali, tagliati i corpi.
b.b.b.b. Ligamenti gialli delle medesime.
c.c.c.c. Seni venosi vertebrali interni e loro corso.

N. M. Cutaneo
N. Mediano
N. Cubitale
N. Radiale
N. Crurale

Mascagni VEDUTA ANTERIORE DEL CORPO UMANO

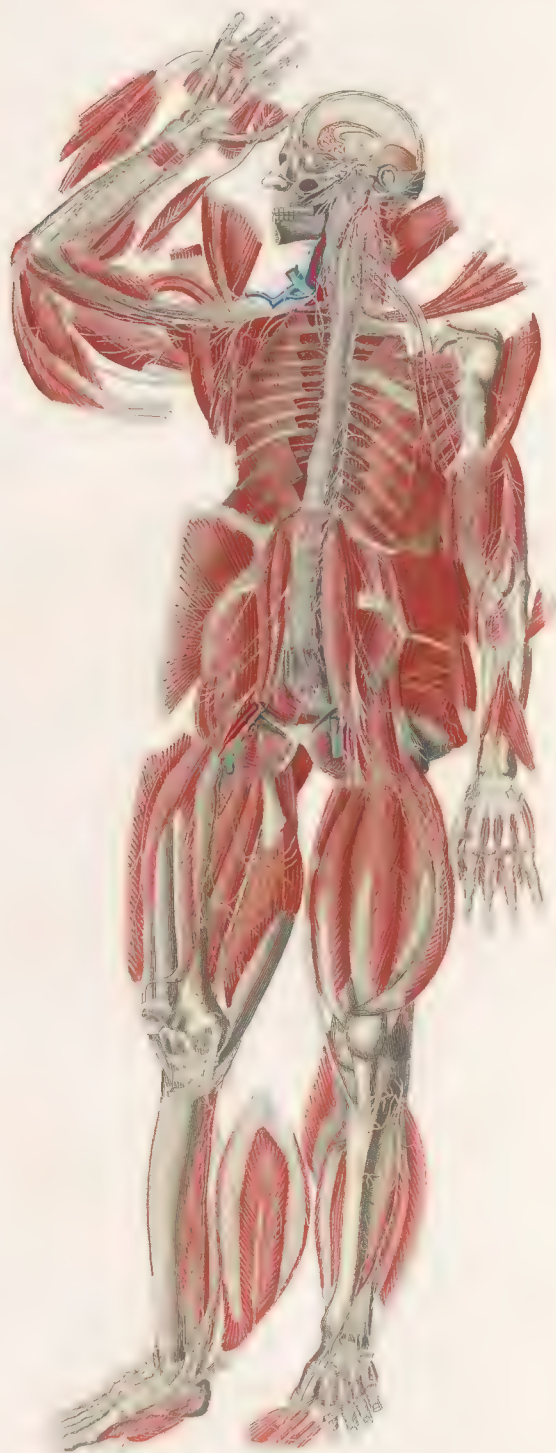

TERZO STRATO

DEL

CORPO UMANO

VISTO NELLA FACCIA ANTERIORE

TAVOLA X.

VASI LINFATICI

VASI LINFATICI DELL' ARTO SUPERIORE DESTRO

A. A. A. Rami metacarpici palmari profondi, dai quali

B. Tronco principale dell' arco palmare profondo, che quindi procede coi vasi sanguigni.

C. C. C. C. Rami principali cubitali quindi nascenti.

D. D. Rami principali interossei.

E. Rami principali radiali, i quali tutti vanno coi vasi sanguigni corrispondenti fino alla piegatura del cubito.

F. F. F. Tronchi principali omerali profondi, dalla anastomosi dei suddetti.

G. Glandula omerale media la quale incontrano; dalla quale

H. H. H. Tronchi insieme coi vasi sanguigni omerali ascendenti alle glandule ascellari.

I. Tronco omerale profondo dietro il condilo interno dell' omero.

K. Glandula omerale inferiore che incontra; quindi

L. L. L. Tronchi ascendenti alle glandule ascellari.

M. M. M. Glandule omerali superiori, ossia massillari profonde, le quali comunicano insieme con le suddette.

N. N. N. Tronchi efferenti.

O. Porzione del tronco circonflesso scapolare, e

P. Porzione del tronco circonflesso toracico lungo, il quale va alle

Q. Glandule sottoscapolari.

R. Tronco principale quindi nascente che si dirige sotto il plesso brachiale.

S. Parte del tronco principale ascellare, tagliato presso la sua inserzione nella vena subclavia.

VASI LINFATICI DELL' ARTO SUPERIORE SINISTRO

A. A. Tronchi principali radiali procedenti dall'arco palmare profondo fra il metacarpo del pollice e dell' indice, insieme coi vasi sanguigni, per il dorso della mano.

B. B. Tronchi perforanti inferiori.

C. C. Tronchi perforanti medj.

D. D. Tronchi perforanti superiori.

E. E. Tronchi perforanti ricorrenti che escono da alcuni muscoli, che incontrano i linfatici interossei, e ascendono coi vasi sanguigni.

F. F. Tronchi radiali superiori che escono dal muscolo radiale e lungo supinatore.

G. G. Tronchi radiali ricorrenti.

H. Tronco condiloideo che poi si fa collaterale esterno profondo.

I. I. Tronchi brachiali inferiori.

K. K. Tronchi brachiali medj.

L. L. Tronchi brachiali superiori, i quali escono dal muscolo bicipite, coraco brachiale e brachiale interno.

M. M. Tronchi circonflessi posteriori che escono dal muscolo deltoide.

VASI LINFATICI DELL' ARTO INFERIORE SINISTRO

A. A. A. A. A. Ramoscelli digitali e metatarsici dorsali;

B. B. Arco metatarsico dorsale quindi nascente;

C. C. Tronchi tarsici;

D. Tronco malleolare esterno; loro cammino insieme coi vasi sanguigni.

E. E. E. E. Tronchi principali tibiali anteriori quindi nascenti e ascendenti nel cavo del poplite.

F. Tronchi principali femorali profondi interni, che escono dal vasto interno, tagliati quando incontrano la glandula inguinale profonda.

G. Tronchi principali femorali anteriori che escono dal muscolo crurale, parimente tagliati.

H. Tronchi principali femorali esterni che escono dal vasto esterno, e quindi tagliati.

I. Tronco principale circonflesso trasverso, ossia trocanterico, tagliato.

K. Tronchi principali crurali profondi, tagliati, presso i vasi sanguigni del medesimo nome.

L. Glandula inguinale profonda che incontrano

M. M. I tronchi principali circonflessi iliaci; e

N. N. Tronchi principali glutei medj, gli uni e gli altri tagliati, e ascendenti coi corrispondenti vasi sanguigni.

VASI LINFATICI DELL'ARTO INFERIORE DESTRO

A. A. A. Tronchi principali tibiali anteriori che escono dalla pianta del piede fra il primo e il secondo metatarso.
B. Tronchi plantari interni, e
C. C. Tronchi plantari esterni, e
D. Tronco plantare superficiale interno: loro anastomosi e cammino.
E. Porzione del tronco profondo safeno maggiore quindi nascente, tagliato.
F. F. F. Tronchi tibiali posteriori che nascono dall'anastomosi dei suddetti, e ascendono nella parte superiore della gamba, fino alle
G. G. Glandule poplitee inferiori che incontrano.
H. H. H. Tronchi efferenti, i quali di nuovo si scorgono sopra il condilo interno del femore, alcuni dei quali
I. I. Incontrano le glandule superiori del poplite.
K. K. K. K. Tronchi principali crurali profondi, quindi nascenti, i quali si dirigono alle glandule inguinali.
L. L. Tronchi perforanti interni inferiori.
M. M. Tronchi perforanti interni medj.
N. Tronchi perforanti interni superiori, e loro anastomosi coi crurali, presso i vasi sanguigni.
O. Glandula femorale profonda interna nella quale si adunano questi ultimi.
P. P. Tronchi che quindi escono, e anastomosi coi crurali profondi.
Q. Glandule inguinali profonde le quali incontrano molti dei suddetti.
R. Tronchi principali che nascono da queste glandule, e loro recisione.
S. S. Tronchi circonflessi iliaci, nei quali si adunano i suddetti.
T. T. Tronchi otturatori i quali ascendono coi crurali nella pelvi per il foro ovale.
U. Questi di nuovo nella parte interna della pelvi.
V. Di nuovo tronco pudendo comune.
W. Di nuovo tronchi ischiatici.
X. Di nuovo tronco gluteo interno.
Y. Y. Di nuovo tronchi sacri medj.
Z. Z. Di nuovo tronchi lombari primi.

DUTTO TORACICO

A. A. Tronchi principali nel cavo dell'addome sopra le vertebre dei lombi, tagliati; dai quali
B. La cisterna del Pecquet fra le code del diaframma.
C. C. C. Canale ossia dutto toracico lungo la vena azigos.

NERVI

NERVI CEREBRALI A SINISTRA

NERVO DEL TERZO PAJO, IL QUALE È ANCORA IL MOTOR COMUNE DELL' OCCHIO

1. Tronco principale prima che entri nell'orbita, e sua divisione: cioè
2. Ramo che va al muscolo retto superiore ed elevatore della palpebra.
3. Ramo che va al muscolo retto interno inferiore.
4. Ramo che va a produrre il ganglio lenticolare.

NERVO DEL QUARTO PAJO, O PATETICO

5. Porzione del tronco principale prima che entri nell' orbita.

NERVO DEL SESTO PAJO, O MOTORE ESTERNO DELL' OCCHIO

6. Tronco principale e suo cammino.

NERVO DEL QUINTO PAJO, OSSIA TRIGEMINO

7. Tronco principale remosso dall'origine cerebrale.
8. Ganglio quindi nascente, e sua triplice divisione.
9. Prima propagine, ossia tronco principale del nervo ottalmico di Willis: dal quale
10. Ramo che va alla glandula lacrimale, tagliato, e
11. Ramo nasale ossia oculo-nasale.
12. Ramo che va a produrre il ganglio lenticolare.
13. Ganglio lenticolare suddetto e rami ciliari quindi nascenti.
14. Continuazione del tronco principale, il quale diviene nasale e infratrocleare.
15. Ramo frontale, e sue diramazioni per la fronte.
16. Seconda propagine, ossia tronco principale del nervo massillare superiore, che esce dal foro rotondo.
17. Ramo pterigo-palatino,
18. Ramo sottorbitale,
19. Ramo alveolare, ossia dentale posteriore, e loro ramoscelli.
20. Terza propagine, ossia tronco principale del nervo massillare inferiore.
21. Ramo e ramoscelli che vanno ai muscoli pterigoidei.
22. Ramo e ramoscelli che vanno al muscolo buccinatore.
23. Tronco che va alla mascella inferiore.
24. Porzioni del tronco massillare del lato destro che entra nel foro posteriore della mascella.
25. Ramo che va al muscolo milojoideo; e
26. Tronco linguale ossia gustatorio, l' uno e l' altro tagliato.
27. Porzione del ramo ascendente del medesimo, che va a produrre la corda del timpano.
28. Ramo che va al muscolo massetere, tagliato.
29. Ramoscello anastomotico del nervo faciale del settimo pajo.
30. Tronco e rami auricolari e temporali superficiali, e
31. Tronco e rami temporali profondi, tagliati.

NERVO FACIALE DEL SETTIMO PAJO

32. Tronco principale che esce dal foro stilo-mastoideo.
33. Ramo faciale superiore.
34. Ramo faciale inferiore, l'uno e l'altro tagliato.
35. Ramo chiamato vascolare, ossia profondo del collo e sua unione col glosso-faringeo e l' intercostale, da cui poi nasce il plesso lungo la carotide.
36. Ramo proprio parotideo, tagliato.
37. Ramo auricolare anteriore profondo, tagliato.
38. Ramo auricolare posteriore ossia occipitale profondo che esce, e sue propagini.

NERVO DELL' OTTAVO PAJO OSSIA VAGO, E ACCESSORIO DI WILLIS

39. Tronco principale del nervo glosso-faringeo e sua anastomosi coi rami chiamati vascolari del settimo pajo suddetto, e sua recisione.
40. Tronco principale del nervo vago ossia vocale, anastomosi del medesimo con l' intercostale, cammino, e recisione.
41. Porzione del nervo accessorio di Willis, e sua recisione.

NERVO INTERCOSTALE A SINISTRA

42. Porzione del ganglio cervicale superiore del medesimo.
43. Ramo del primo e del secondo nervo cervicale, i quali si uniscono col precedente.
44. Tronco che sorge dai rami del secondo, terzo, quarto e quinto nervo cervicale, che va a produrre il nervo vascolare ossia molle.
45. Tronco principale del nervo molle, che nasce dal ganglio cervicale superiore dell'ottavo pajo e dal medesimo intercostale; e quindi gangli e plessi cardiaci profondi.
46. Ganglio cervicale medio dalla continuazione del tronco principale dell'intercostale.
47. Rami del sesto e settimo nervo cervicale che si uniscono al ganglio cervicale inferiore, e al primo toracico.
48. Rami anastomotici del medesimo coi molli suddetti.
49. 50. Gangli molli cardiaci dall'unione dei medesimi, e rami profondi del cuore che quindi procedono, tagliati.
51. Ganglio cervicale inferiore, ossia cardiaco del medesimo intercostale, e suoi ramoscelli che vanno al plesso cardiaco.
52. Ramo del primo nervo dorsale e sua anastomosi coi precedenti, da cui l' ansa nervea, e suo concorso al plesso cardiaco.
53. Primo e secondo ganglio toracico, ossia dorsale, quasi del tutto congiunto col precedente ganglio cervicale inferiore.
54. Rami del medesimo che vanno al plesso cardiaco.
55. Ramo che unisce il primo nervo dorsale col plesso brachiale, tagliato.
56. Ramo anastomotico col secondo nervo dorsale.
57. Ramo anastomico col plesso esofageo dell' ottavo pajo, tagliato.
58. Terzo ganglio toracico ossia dorsale del medesimo intercostale e sua unione col terzo nervo dorsale.
59. Rametto esofageo che quindi procede, tagliato.
60. Quarto ganglio toracico e sua anastomosi col corrispondente nervo dorsale.
61. Rametto esofageo che quindi nasce, tagliato.
62. Quinto ganglio toracico, e sua unione col corrispondente nervo dorsale.
63. Rami esofagei e aortici che quindi procedono, tagliati.
64. Sesto ganglio toracico e sua anastomosi col corrispondente nervo dorsale; da cui
65. Tronco maggiore che va a produrre la prima radice del nervo maggiore splacnico.
66. Settimo ganglio toracico, e sua anastomosi col corrispondente nervo dorsale; da cui
67. Tronco dal quale la seconda radice del nervo splacnico.
68. Ottavo ganglio toracico, e sua anastomosi col corrispondente nervo dorsale; dai cui
69. Tronco dal quale la terza radice del nervo splacnico.
70. Nono ganglio toracico, e sua unione col corrispondente nervo dorsale; da cui
71. Tronco dal quale la radice quarta del nervo splacnico.
72. Tronco principale maggiore del nervo splacnico quindi nascente; dal quale
73. Ganglio celiaco o semilunare, del quale e dell' addominale maggiore quindi nascenti, altrove (109).
74. Decimo ganglio toracico e sua anastomosi col corrispondente nervo dorsale; da cui
75. Tronco che va a produrre il piccolo splacnico.
76. Undecimo ganglio toracico, e sua unione col corrispondente nervo dorsale; da cui
77. Tronco che parimente va a produrre il piccolo splacnico.
78. Discesa del nervo maggiore intercostale nel cavo dell'addome, e suoi rami anastomotici col ganglio e plesso celiaco.
79. Ganglio addominale primo, e sua anastomosi col corrispondente nervo lombare.
80. 81. Rami del medesimo anastomotici coi plessi mesenterici.
82. Secondo ganglio addominale, e sua unione col secondo e terzo nervo lombare.
83. Ramo appartenente al medesimo che concorre alla produzione del plesso aortico addominale, tagliato.
84. Ganglio terzo addominale, e sua unione col terzo e quarto nervo lombare.
85. Ramo appartenente al medesimo che concorre alla produzione del plesso aortico addominale, tagliato.
86. Quarto ganglio addominale e sua anastomosi col quarto e quinto nervo lombare.
87. Ramo appartenente al medesimo, che va alla produzione del plesso ipogastrico, tagliato. E quindi dal medesimo intercostale.
88. Ganglio sacro primo,
89. Ganglio sacro secondo,
90. Ganglio sacro terzo,
91. Ganglio sacro quarto, e unione di ciascuno coi corrispondenti nervi sacri, dai quali sorgono ramoscelli a produrre i plessi della pelvi, e a prendere anastomosi coi nervi del lato destro.

CONTINUAZIONE DEL NERVO INTERCOSTALE DELLA PARTE DESTRA

92. Ganglio cervicale superiore del medesimo; da cui
93. 94. 95. Rami molli che vanno a produrre i nervi cardiaci superficiali, tagliati.
96. Ramo del medesimo ganglio anastomotico col nervo diaframmatico, e suo cammino.
97. Altro ramo del medesimo, che va a produrre il ganglio cervicale medio.
98. Ganglio cervicale medio, e sua unione coi corrispondenti cervicali.

99. Ganglio cervicale inferiore, il quale congiunto al primo toracico costituisce un solo ganglio.
100. Rami anastomotici coi nervi del plesso brachiale.
101. Rami che vanno a produrre il plesso cardiaco, tagliati.
102. Continuazione del tronco principale intercostale, e sua unione col secondo nervo dorsale.
103. Secondo ganglio toracico, e sua unione col corrispondente dorsale.
104. Terzo ganglio toracico, e sua unione col corrispondente nervo dorsale.
105. Quarto ganglio toracico coperto della vena azigos.
106. Quinto ganglio toracico.
107. Sesto ganglio toracico, e unione dell'uno e dell'altro coi corrispondenti dorsali.
108. Tronco principale del nervo splacnico maggiore che nasce dall'intercostale; da cui
109. Ganglio celiaco, o semilunare.
110. Unione del destro e sinistro ganglio.
111. Rami esofagei dell'ottavo pajo i quali si uniscono con quelli.
112. 113. Rami diaframmatici che vanno ai medesimi (110).
114. 115. Propagini del medesimo ganglio che vanno a produrre il plesso celiaco, tagliate.
116. Altri tronchi del medesimo, che vanno a formare il plesso mesenterico superiore.
117. Plesso mesenterico superiore.
118. Plesso mesenterico inferiore, ossia medio.
119. Plesso mesenterico ipogastrico, ossia inferiore.
120. Primo ganglio addominale, ossia lombare, dal medesimo intercostale.
121. Rami del medesimo che vanno al plesso mesenterico superiore.
122. Secondo ganglio addominale, ossia lombare; da cui
123. Rami che vanno al plesso mesenterico medio.
124. Terzo ganglio addominale ossia lombare; da cui
125. Rami che vanno al plesso ipogastrico.
126. Quarto ganglio addominale ossia lombare, e sua unione col plesso ipogastrico suddetto.
127. Ganglio primo sacro,
128. Ganglio sacro secondo,
129. Ganglio sacro terzo,
130. Ganglio sacro quarto, e anastomosi di questi coi corrispondenti nervi sacri, come anche coi nervi del sinistro lato, da cui il plesso della pelvi.

NERVI CERVICALI, E PLESSO BRACHIALE A SINISTRA

1. Primo nervo cervicale, lasciato l'occipitale.
2. Nervo secondo cervicale.
3. Nervo terzo cervicale.
4. Propagine di questo tagliata, che va al muscolo scaleno e all'elevatore della scapola.
5. Nervo cervicale quarto, e
6. Propagine di questo tagliata che va a formare il nervo frenico. Dalle anastomosi di questi nascono i nervi succutanei superiori, medj ed inferiori del collo, come anche ramoscelli anastomotici col grande intercostale.
7. Nervo quinto cervicale,
8. Nervo sesto cervicale,
9. Nervo settimo cervicale.
10. Nervo primo dorsale.

PLESSO BRACHIALE

11. Nasce dai precedenti: quindi
12. Tronco che va al muscolo subclavio.
13. Tronco che va ai muscoli del petto.

NERVO SCAPOLARE OSSIA SOPRASPINOSO.

14. Piccola porzione di questo.

NERVO ASSILLARE

15. Porzione del medesimo.

NERVO MUSCOLO-CUTANEO

16. Tronco principale del medesimo che esce dal plesso brachiale; da cui
17. Tronco e rami che vanno ai muscoli coraco-brachiale e brachiale interno, come anche
18. Tronco che va al muscolo bicipite, tagliato.
19. Tronco e rami che vanno al muscolo brachiale interno, e loro propagini.
20. Continuazione del tronco principale presso la piegatura del cubito, tagliato.

NERVO ULNARE, O CUBITALE

21. Porzione di questo e unione al nervo muscolo cutaneo.

NERVO MEDIANO

22. Tronco principale dal plesso brachiale.

NERVO CUTANEO INTERNO

23. Tronco principale di questo.

NERVO RADIALE

24. Tronco principale che esce verso la metà dell'omero fra il muscolo brachiale interno e tricipite; da cui
25. 26. Tronchi e rami cutanei omerali superiori.
27. 28. Tronchi e rami cutanei cefalici ossia condiloidei esterni.
29. Tronco e rami cutanei omerali inferiori.
30. Tronco e rami che vanno al muscolo lungo supinatore.
31. Tronco e rami che vanno al radiale interno; tutti tagliati presso l'origine.
32. Continuazione del tronco principale del radiale, e sua divisione.
33. Tronco e rami tagliati che vanno ai muscoli lungo e corto radiale esterno.
34. Tronco superficiale principale del medesimo radiale, e suo cammino.
35. Altro tronco e rami tagliati che vanno ai muscoli radiali interni.
36. Continuazione del tronco principale e rami dorsali superficiali radiali che quindi nascono, tagliati.
37. Tronco principale profondo nel medesimo radiale, e sua divisione.
38. Tronco e rami che vanno al muscolo corto supinatore, e loro propagine.
39. Tronco e rami che vanno al muscolo estensore comune delle dita.
40. Tronco e rami che vanno all'ulnare e cubitale esterno.
41. Tronco e rami che vanno all'abduttore lungo del pollice insieme colle sue propagini, tagliati.

42. Tronco e rami che vanno ai muscoli estensore maggiore e minore del pollice e dell' indice con le loro propagini.
43. Altro tronco più profondo del medesimo radiale sopra l'articolazione della mano dal quale nascono rami interossei esterni, e loro propagini.

NERVI CERVICALI E PLESSO BRACHIALE A DESTRA; NERVO DIAFRAMMATICO O FRENICO.

1. Tronco principale dal quarto nervo cervicale.
2. Tronco e rami diaframmatici tagliati, i quali incontrano il ganglio cervicale medio del nervo intercostale.
3. Continuazione del tronco principale e sua unione col tronco frenico del nervo intercostale.

PLESSO BRACHIALE

4 Porzione del medesimo procedente dagli ultimi nervi cervicali e dal primo dorsale; da cui
5. Tronco e rami toracici tagliati, i quali vanno al muscolo gran pettorale.

NERVO ASCELLARE

6. Tronco principale del medesimo procedente dal plesso brachiale: da cui
7. Tronco e rami toracici ascellari i quali vanno al muscolo piccolo pettorale e loro anastomosi coi rami toracici procedenti dal plesso brachiale.
8. Tronco e rami che vanno ai muscoli grande e piccolo rotondo.
9. Tronco e rami succutanei ascellari, e loro anastomosi con gli ascellari del secondo nervo dorsale.
10. Tronco e rami che vanno al muscolo sottoscapolare.
11. Tronco e rami del secondo e terzo nervo dorsale, e loro anastomosi coi succutanei ascellari suddetti.

NERVO MUSCOLO-CUTANEO

12. Tronco principale del medesimo, il quale escendo dal cavo dell' ascella, s'introduce nel muscolo coraco-brachiale.
13. Si scorge di nuovo.
14. Tronco e rami che vanno al muscolo bicipite, tagliati.
15. Tronco e rami che vanno al muscolo brachiale interno.
16. Continuazione del tronco principale tagliato presso la piegatura del cubito.

NERVO MEDIANO

17 Tronco principale che esce dal cavo dell' ascella, e sua discesa alla piegatura del cubito: quindi
18. Tronco e rami che vanno al muscolo rotondo pronatore tagliati.
19. Tronco principale discendente dalla regione omerale alla cubitale e sua divisione.
20. Tronco che va ai muscoli flessore sublime e profondo, tagliato.
21. Tronco e rami che vanno al muscolo corto supinatore, loro propagini; quindi
22. Tronco principale del nervo interosseo; da cui
23. Ramo tagliato che va al muscolo flessore del pollice; e
24. Ramo tagliato, che va al muscolo flessore profondo.
25. Continuazione del tronco principale interosseo, e suoi rametti al muscolo quadrato pronatore.
26. Continuazione del tronco principale del nervo mediano.
27. Ramo del medesimo che va al muscolo flessore sublime, tagliato.
28. Di nuovo tronco principale lungo l'avambraccio, tagliato alla palma della mano.
29. Di nuovo il medesimo tronco nella regione palmare remosso di sito, e sue propagini: cioè
30. Tronco e rami palmari digitali, i quali vanno al pollice e all' indice.
31. Tronco e rami palmari digitali, i quali vanno all' indice e al medio.
32. Tronco e rami palmari digitali i quali vanno al medio e all' anulare.

NERVO CUBITALE OSSIA ULNARE

33. Tronco principale dal cavo dell' ascella discendente al cubito,
34. E suo cammino fra il condilo interno dell'omero e l'olecrano,
35. Di nuovo apparisce sotto il cubito ed appartengono al medesimo.
36. Ramo tagliato che va al cubitale interno;
37. Ramo tagliato che va al flessor sublime;
38. Ramo tagliato che va al flessore profondo.
39. Continuazione del nervo principale cubitale che progredisce lungo i vasi sanguigni fino alla palma della mano.
40. Di nuovo nella ragione palmare; e sue propagini; cioè
41. Tronco principale palmare profondo.
42. Tronco e rami profondi, i quali vanno ai muscoli interossei interni.
43. Tronco principale superficiale palmare; da cui
44. Nervo dorsale,
45. Nervo palmare e sue divisioni presso i diti: da cui
46. Rametto digitale che va al margine radiale del dito minimo.
47. Rametto digitale che va al margine cubitale dell' anulare.

NERVO RADIALE

48. Tronco principale che esce dal cavo dell'ascella.
49. Ramo tagliato che va al capo lungo del tricipite.
50. Nervo principale radiale che va al tricipite.
51. Di nuovo da vedersi nella piegatura del cubito: da cui
52. Rami che vanno al muscolo lungo radiale esterno, e loro propagini.
53. Continuazione del tronco principale del nervo radiale lungo i vasi sanguigni, fino al terzo inferiore dell' avambraccio, finchè poi si dirige al dorso della mano.

NERVI DORSALI A DESTRA E A SINISTRA

1. 1. Uscita del secondo pajo fra la seconda e la terza costola.
2. 2. Uscita del terzo pajo fra la terza e la quarta.

3. 3. Uscita del quarto pajo fra la quarta e la quinta.
4. 4. Uscita del quinto pajo fra la quinta e la sesta.
5. 5. Uscita del sesto pajo fra la sesta e la settima.
6. 6. Uscita del settimo pajo fra la settima e l' ottava.
7. 7. Uscita dell' ottavo pajo fra l' ottava e la nona.
8. 8. Uscita del nono pajo fra la nona e la decima.
9. 9. Uscita del decimo pajo fra la decima e l' undecima.
10. Uscita dell' undecimo pajo fra l' undecima e la duodecima a sinistra soltanto: i quali tutti siccome anche gli altri nervi suddetti corrono per gli spazi intercostali presso i vasi sanguigni, e prendono anastomosi col nervo maggiore intercostale.
11. 11. Uscita del duodecimo pajo, fra la duodecima costola e la prima vertebra dei lombi, e sue propagini per i muscoli dell' addome.

CONTINUAZIONE DEI NERVI LOMBARI A SINISTRA

12. Nervo muscolare dal primo dei lombari, tagliato.
13. Tronco spermatico del medesimo.
14. Tronco inguinale dal secondo dei lombari; l'uno e l'altro perforante il muscolo psoas, e quindi tagliato.
15. Tronco cutaneo femorale esterno dal terzo dei lombari, tagliato.

NERVO OTTURATORE APPARTENENTE AL PLESSO CRURALE

16. Porzione del tronco principale dentro il cavo della pelvi.
17. Porzione del tronco anteriore ossia superiore fuori della pelvi.
18. Tronco posteriore ossia inferiore fuori della pelvi e sua unione col crurale interno.

NERVO E PLESSO CRURALE

19. Tronco principale del medesimo fra il muscolo psoas e l' iliaco interno; da cui,
20. Propagine e rametti succutanei inguinali, tagliati.
21. Divisione del tronco principale in esterno, medio ed interno.
22. Tronco principale esterno del crurale; da cui
23. Ramo cutaneo esterno tagliato.
24. Ramo superiore o corto, e
25. Ramo che si chiama lungo.
26. Ramo medio; tutti al muscolo vasto esterno.
27. Ramo superiore o corto che và al muscolo crurale.
28. Tronco principale medio del crurale; e quindi rami seguenti tagliati, cioè
29. Ramo del medesimo anastomotico col crurale esterno;
30. Ramo superiore e breve che va al muscolo sartorio;
31. Ramo cutaneo medio anteriore.
32. Ramo lungo o inferiore, che va al muscolo sartorio.
33. Ramo corto o superiore; e
34. Ramo lungo o inferiore; l' uno e l' altro al muscolo retto anteriore del femore.
35. Altro ramo inferiore ossia lungo il quale va al muscolo crurale e sue propagini.
36. Tronco principale interno del crurale, da cui
37. Ramo anastomotico col tronco anteriore del nervo otturatore.
38. Ramo superiore ossia corto; e
39. Ramo inferiore ossia lungo; l' uno e l' altro si portano al muscolo vasto interno.
40. Continuazione del tronco principale del crurale interno che si avanza sotto il muscolo vasto interno.

NERVO POPLITEO ESTERNO

41. Tronco principale del medesimo per la parte esterna superiore della tibia avanti la divisione del medesimo; da cui
42. Tronco e rami poplitei esterni i quali vanno al muscolo estensor comune delle dita e al lungo peroneo, tagliati.

NERVO TIBIALE ANTERIORE O PERONEO PROFONDO

43. Tronco principale e suo cammino.
44. Tronco e rami che vanno al muscolo tibiale anteriore e all' estensor comune, tagliati.
45. Tronco e rami tagliati che vanno ai muscoli lungo e corto peroneo.
46. Tronco e rami che vanno al muscolo estensore del primo dito, e loro propagini.
47. Continuazione del tronco principale del tibiale anteriore, che si avanza dietro il muscolo estensore del dito maggiore.
48. Di nuovo il medesimo tronco presso l' articolazione tibio-tarsica, e sua triplice divisione.
49. Tronco dorsale profondo interno, che si avanza sotto i vasi maggiori.
50. Di nuovo il medesimo tronco fra il metatarso del primo e del secondo dito, e sua divisione.
51. Tronchi e rami digitali dorsali i quali vanno al margine esterno del primo dito.
52. Tronco e rami digitali dorsali, i quali vanno al margine interno del secondo dito, e loro propagini.
53. Tronco e rami dorsali profondi medj.
54. Tronco e rami dorsali profondi esterni, ambedue tagliati.

NERVO POPLITEO ESTERNO, OSSIA PERONEO SUPERFICIALE

55. Tronco principale procedente dal suddetto tibiale anteriore.
56. Tronco e rami che vanno al lungo peroneo, e loro propagini: da cui ancora
57. Tronco cutaneo superiore;
58. Tronco cutaneo medio;
59. Tronco che va ai muscoli corto peroneo e terzo peroneo.
60. Tronco che va all' estensore comune.
61. Tronco cutaneo inferiore ossia malleolare esterno.
62. Continuazione del tronco principale del popliteo esterno, e sua triplice divisione nella parte inferiore della tibia.
63. Tronco superficiale dorsale medio.
64. Tronco superficiale dorsale interno e sua divisione; da cui
65. Ramo digitale superficiale, che va al dito grosso; e

66. Ramo digitale superficiale, che va al secondo dito, l' uno e l' altro tagliato.
67. Tronco superficiale dorsale esterno, da cui
68. Ramo digitale superficiale, il quale va al terzo dito.
69. Ramo digitale superficiale che va al quarto e quinto dito.

NERVI LOMBARI A DESTRA

1. Tronco principale anteriore dal primo nervo lombare.
2. Altro tronco principale dal secondo nervo lombare, e cammino dell' uno e dell' altro e recisione.
3. Tronco principale anteriore dal terzo nervo lombare, il quale poi concorre a produrre il plesso crurale.
4. Ramo del terzo nervo lombare ossia cutaneo femorale esterno, tagliato.
5. Tronco principale anteriore del quarto nervo lombare, il quale parimente va a produrre il plesso crurale.
6. Tronco principale del quinto nervo lombare, dal quale il plesso ischiatico.

NERVO OTTURATORE APPARTENENTE AL PLESSO CRURALE

7. Tronco principale che entra nel foro ovale coi vasi sanguigni.
8. Di nuovo tronco principale anteriore, ossia superiore.
9. Di nuovo tronco principale posteriore ossia inferiore. Ambedue entrano nel foro suddetto, e ambedue tagliati.

NERVO E PLESSO CRURALE

10. Tronco principale dai primi nervi lombari fra il muscolo psoas e l' iliaco interno; da cui
11. Ramoscelli che vanno all' iliaco interno, e loro propagini.
12. Tronco principale esterno del crurale, sua divisione; da cui
13. Tronco e rami che vanno al muscolo sartorio.
14. Tronco e rami che vanno al muscolo retto anteriore.
15. Continuazione del tronco principale esterno del crurale ossia proprio del muscolo vasto esterno; da cui
16. Tronco e rami superiori ossia corti,
17. Tronco e rami medj,
18. Tronco e rami inferiori ossia lunghi; e loro propagini per il muscolo suddetto.
19. Tronco principale medio del crurale e sua bipartizione.
20. Tronco proprio del muscolo vasto interno, e sua bipartizione.
21. Continuazione del medesimo sopra la faccia interna del suddetto muscolo remosso di sito, da cui
22. Tronco e rami superiori o corti,
23. Tronco e rami inferiori o medii,
24. Tronco e rami inferiori o lunghi, e loro propagini per il medesimo muscolo.
25. Tronco proprio del muscolo crurale parimente tagliato, e sua
26. Continuazione sopra la faccia anteriore di questo; da cui
27. Tronco e rami superiori o corti
28. Tronco e rami superiori medj,
29. Inferiori o lunghi; e loro propagini per il medesimo muscolo.
30. Tronco principale interno del crurale, ossia safeno maggiore.
31. Ramo superiore tagliato, e
32. Ramo inferiore parimente tagliato, l' uno e l' altro dei quali va al muscolo pettineo.
33. Ramo tagliato che va al muscolo sartorio.
34. Continuazione del tronco principale del medesimo safeno, e sua recisione.

NERVI SACRI E PLESSO SACRO-ISCHIATICO, QUINDI NASCENTE

35. Tronco principale dal primo nervo sacro, e sua unione con l' ultimo lombare.
36. Tronco del secondo nervo sacro;
37. Tronco del terzo nervo sacro;
38. Tronco del quarto nervo sacro;
39. Tronco del quinto, il quale ancora si chiama sacro-coccigeo; ciascuno dei quali escono dai fori corrispondenti e prendono anastomosi per produrre, i plessi sacro-ischiatico, pudendo e ipogastrico insieme col nervo maggiore intercostale.

NERVO ISCHIATICO OSSIA, CRURALE POSTERIORE

40. Tronco gluteo succutaneo posteriore inferiore.
41. Tronco principale ischiatico, lungo la parte superiore interna della gamba, che nasce dai suddetti sacri e dall' ultimo dei lombari.
42. Tronco e rami comuni ischiatici, i quali vanno al capo lungo del muscolo bicipite e al semitendinoso, e loro propagini.
43. Ramo che va al muscolo adduttore maggiore, tagliato.
44. Ramo medio;
45. Ramo superiore o corto;
46. Ramo inferiore o lungo; i quali tutti vanno al muscolo semi-membranoso.
47. Ramo che va al capo lungo del bicipite;
48. Che va al capo breve.
49. Continuazione del tronco principale dell' ischiatico fino al poplite.

NERVO TIBIALE POSTERIORE

50. Tronco principale procedente dal popliteo.
51. Tronco tagliato che va al muscolo gemello.
52. Tronco superiore; e
53. Tronco inferiore; ambedue al muscolo soleo, recisi.
54. Continuazione del tronco principale lungo i vasi sanguigni.
55. Discesa dietro il malleolo interno, affinchè poi subisca le divisioni plantari.

NERVO PLANTARE ESTERNO

56. Tronco principale e suo cammino.

NERVO PLANTARE INTERNO

57. Tronco principale, e sue propagini al muscolo corto flessore del dito maggiore.

TAVOLA PARTICOLARE XXIV

Fig. I.

Sollevata e rivolta la scapola; mostra questa figura il cavo dell'ascella, e alcuni muscoli della istessa scapola, il plesso cervico-brachiale, ed altri sistemi.

OSSA

A. A. A. Porzione delle vertebre cervicali.
B. B. Porzione del margine interno della scapola.
C. Porzione dell'apofisi o processo coracoideo.
D. Porzione della clavicola.
E. E. E. E. E. E. Le prime costole tagliate.

MUSCOLI

F. F. Porzione del muscolo sterno-cleido mastoideo.
G. G. G. G. Porzione del muscolo trapezio ossia cucullare.
H. H. H. Porzione del muscolo romboide.
I. I. Porzione del muscolo omoplata-iodeo.
K. K. K. K. Porzione del muscolo sottoscapolare.
L. L. L. L. Porzione del muscolo rotondo maggiore.
M. M. M. M. Porzione del muscolo e tendine del latissimo del dorso.
N. N. Porzione del muscolo deltoide.
O. O. O. Porzione del muscolo gran pettorale.
P. P. P. Porzione del muscolo coraco-brachiale.
Q. Q. Q. Porzione del muscolo bicipite.
R. R. R. R. Porzione del muscolo tricipite.
S. S. Porzione del muscolo dentato maggiore.
T. T. T. T. T. T. Muscoli intercostali interni.

VISCERI

V. V. V. Porzione di midolla spinale nella regione cervicale coperta dalla dura meninge, da cui il plesso cervico-brachiale.

ARTERIE

a. Tronco principale dell'arteria innominata.
b. b. Tronco principale dell'arteria carotide primitiva e suo cammino.
c. c. c. Tronco principale dell'arteria vertebrale e suo cammino.
d. Tronco principale dell'arteria subclavia.
e. e. Tronco e rami dell'arteria cervicale profonda, e loro cammino.
f. Tronco principale dell'arteria cervicale trasversa.
g. Tronco principale dell'arteria scapolare superiore, tagliata.
h. h. h. Tronchi e rami della medesima e loro cammino lungo il margine superiore e interno della scapola.
i. Tronco principale dell'arteria acromiale e suo cammino.
k. Tronco principale dell'arteria assillare.
l. l. Tronco e rami dell'arteria prima toracica.
m. m. m. Tronco e rami dell'arteria scapolare media.
n. n. Tronco e rami dell'arteria seconda toracica.
o. o. Tronco e rami dell'arteria terza toracica.
p. Tronco principale dell'arteria sottoscapolare.
q. q. q. q. Tronco e rami della medesima e loro cammino lungo il margine esterno inferiore della scapola.
r. Tronco principale dell'arteria lunga toracica, tagliata.
s. s. Continuazione del medesimo tronco e rami per il muscolo gran dentato.
t. t. Tronco e rami dell'arteria pettorale inferiore, e loro cammino.
u. Tronco principale dell'arteria omerale.
v. v. Tronco e rami omerali; per il muscolo latissimo del dorso e tricipite.
w. w. w. Tronco e rami omerali per il bicipite e il coraco-brachiale.
x. Tronco principale dell'arteria collaterale esterna, e quindi
y. y. y. Tronchi e rami tricipitali.
z. z. Tronchi e rami omerali per il muscolo tricipite e bicipite.

VENE

1. 1. Tronco e rami principali della vena basilica.
2. 2. Vene omerali profonde.
3. Tronco e rami principali della vena circonflessa omerale.
4. Vene scapolari inferiori.
5. 5. Vene toraciche pettorali.
6. Vene scapolari medie.
7. Vena assillare, nella quale si adunano le superiori.
8. Tronco principale della vena cefalica.
9. 9. Vene scapolari superiori.
10. Tronco principale della vena cervicale trasversa.
11. Tronco principale della vena giugulare esterna.
12. 12. Tronco principale della vena giugulare interna.

Z. XVI TAVOLA PARTICOLARE

TAVOLA PARTICOLARE
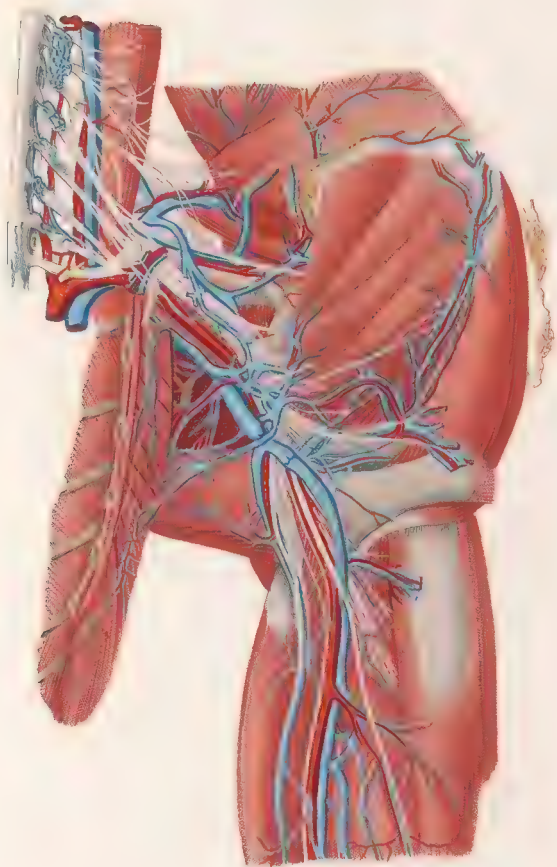

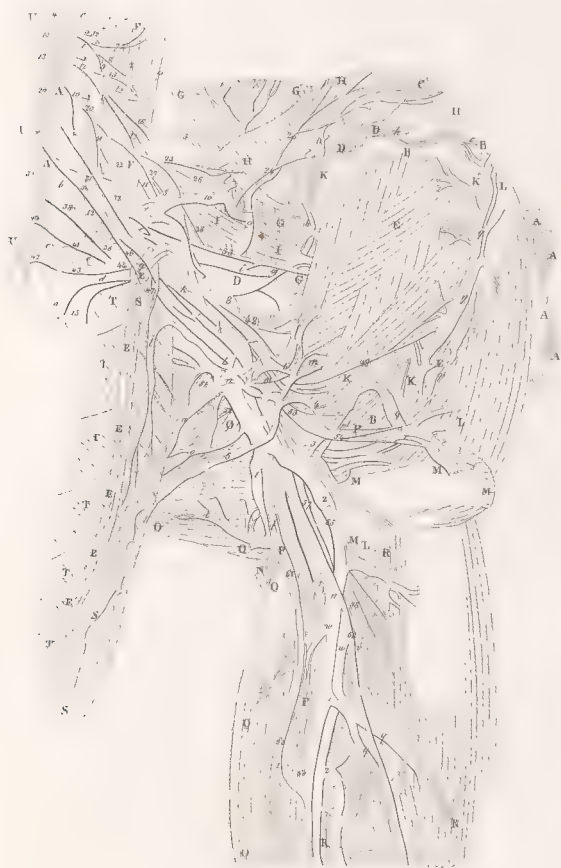

13. Tronco principale della vena subclavia, nella quale imboccano le predette.

VASI LINFATICI

A. A. A. A. Tronchi e glandule linfatiche intermuscolari dorsali, lungo il margine esterno del muscolo rotondo maggiore e del latissimo del dorso.
B. B. Tronco principale linfatico sotto scapolare.
C. C. Tronchi principali linfatici sotto scapolari, e loro corso insieme coi vasi sanguigni.
D. D. Glandule linfatiche che essi incontrano; e quindi
E. Tronco principale che procede per il muscolo sottoscapolare.

NERVI

1. Tronco principale del nervo vago, e suo cammino lungo il collo.
2. Tronco principale del nervo accessorio di Willis; e quindi
3. Altro tronco e suo cammino per il muscolo trapezio.
4. Tronco principale del primo nervo cervicale.
5. Tronco principale del nervo occipitale maggiore, o posteriore del medesimo.
6. Tronco principale anteriore del medesimo e sua divisione.
7. Tronco e rami per il muscolo sterno-cleido mastoideo.
8. Tronco e rami anastomotici con l'accessorio di Willis.
9. Tronco e rami anastomotici col secondo cervicale.
10. Tronco principale del secondo nervo cervicale.
11. Tronco principale posteriore, ossia occipitale minore del medesimo, tagliato.
12. Tronco principale anteriore del medesimo, e quindi sua divisione.
13. Tronco e rami anastomotici con l'accessorio di Willis.
14. 15. 16. Tronchi e rami, dai quali il plesso cervicale superficiale.
17. Tronco e rami anastomotici col terzo cervicale.
18. Tronco principale del terzo nervo cervicale.
19. Tronco principale posteriore del medesimo, tagliato.
20. Tronco principale anteriore del medesimo, e quindi sua divisione.
21. Tronco e rami anastomotici col quarto cervicale.
22. Tronco dal quale proviene il nervo frenico;
23. Tronco che va al muscolo romboide, tagliato.
24. 25. Continuazione del medesimo e sue propagini.
26. Tronco e rami anastomotici con l'accessorio di Willis, i quali vanno al trapezio.
27. 28. Tronchi e rami che formano il plesso clavicolare superficiale.
29. Tronco principale del quarto nervo cervicale.
30. Tronco posteriore del medesimo, tagliato.
31. Tronco anastomotico col quinto cervicale.
32. Tronco principale, dal quale resulta il plesso brachiale.
33. Tronco principale del nervo sopraspinoso scapolare.
34. Tronco principale del quinto nervo cervicale.
35. Tronco posteriore del medesimo, tagliato.
36. Tronco anteriore del medesimo dal quale resulta il plesso brachiale.
37. Tronco principale del sesto nervo cervicale.
38. Tronco posteriore del medesimo, tagliato.
39. Tronco anteriore del medesimo, dal quale resulta il plesso brachiale.
40. Tronco principale del settimo nervo cervicale.
41. Tronco anteriore, dal quale resulta il plesso brachiale.
42. Tronco principale del primo nervo dorsale.
43. Tronco posteriore del medesimo.
44. Tronco posteriore dal quale resulta il plesso brachiale.
45. Plesso brachiale quindi nascente, e sua divisione.
46. Tronco e rami per il muscolo dentato minore posteriore superiore.
47. Tronco e rami toracici lunghi che vanno per il muscolo gran dentato e loro cammino.
48. Tronco e rami scapolari posteriori superiori.
49. Tronco e rami scapolari posteriori medj.
50. Tronco e rami scapolari posteriori inferiori, e loro cammino.
51. 52. Tronco e rami pettorali.
53. Tronco principale del nervo assillare;
54. Tronco principale del nervo cutaneo interno;
55. 56. Tronco principale del nervo radiale;
57. 58. Tronco principale del nervo cubitale;
59. 60. Tronco principale del nervo mediano;
61. 62. Tronco principale del nervo cutaneo esterno.

TAVOLA PARTICOLARE XXV

Fig. II.

Presenta questa figura la faccia posteriore di tutta la colonna vertebrale, come pure i vasi linfatici, e i nervi dal collo al coccige, che escono dalla colonna vertebrale.

OSSA

A. Porzione dell' osso occipitale;
B. Porzione del parietale;
C. Porzione del temporale:
D. Meato auditorio esterno;
E. Apofisi zigomatica;
F. Apofisi mastoidea;
G. Apofisi stiloidea;
H. Porzione dell' osso sfenoide;
I. Porzione del frontale.
K. Porzione dello zigomatico ossia jugale.
L. Porzione della mascella superiore.
M. Porzione della mascella inferiore.
N. Apofisi coronoidee;
O. Apofisi condiloidee.
P. P. P. P. Vertebre cervicali, e loro apofisi spinose.
Q. Q. Q. Q. Q. Vertebre dorsali.
R. R. R. Vertebre lombari e loro ligamenti.
S. Faccia posteriore dell' osso sacro.
T. T. Porzione degl' ilei.
U. U. U. U. U. U. U. U. U. U. Costole tagliate.

VASI LINFATICI

A. A. A. A. A. A. A. A. Tronchi principali linfatici lombari anteriori dell' uno e dell' altro lato, e loro cammino insieme coi vasi sanguigni.
B. B. B. B. B. B. B. B. B. Tronchi spinali lombari posteriori profondi sinistri.
C. C. C. C. C. C. C. C. C. C. C. C. C. C. C. C. C. C. C. C. C. C. C. Tronchi principali intercostali destri e sinistri, e loro cammino.
D. D. D. D. D. D. D. D. D. D. Tronchi spinali dorsali profondi sinistri.
E. E. Glandule linfatiche intercostali che incontrano a destra.
F. F. F. Tronchi spinali cervicali profondi, a sinistra.
G. G. Glandule linfatiche cervicali inferiori profonde.

NERVI

NERVI CEREBRALI

1. Tronco principale del nervo vago, e suo cammino a destra.
2. Tronco principale del nervo accessorio di Willis, a sinistra.
3. 3. Nervi sotto-occipitali, e loro rami anastomotici col primo cervicale.

NERVI SPINALI CERVICALI A DESTRA E SINISTRA.

4. 4. Nervi occipitali maggiori che nascono dai primi cervicali, tagliati.
5. 5. Tronchi anteriori dei medesimi, e divisione.
6. 6. 7. 7. Tronchi muscolari, che vanno all' elevatore della scapola e allo sterno-cleido-mastoideo.
8. 8. Tronco anastomotico col secondo cervicale e coll' accessorio di Willis, a sinistra.
9. 9. Nervi secondi cervicali.
10. 10. Tronchi e rami spinali posteriori;
11. 11. Tronchi e rami occipitali minori quindi nascenti, tagliati.
12. 12. Tronchi e rami anteriori succutanei superiori e medj del collo.
13. 13. Nervi cervicali terzi.
14. 14. Tronchi e rami spinali posteriori, tagliati.
15. 15. Tronchi e rami anteriori inferiori sottocutanei del collo, sopra clavicolari.
16. Nervi quarti cervicali.
17. 17. Tronchi e rami spinali posteriori quindi nascenti, tagliati.
18. Nervi quinti cervicali.
19. 19. Tronchi e rami posteriori spinali de' medesimi, tagliati.
20. 20. Nervi cervicali sesti.
21. Tronchi e rami spinali posteriori a sinistra, tagliati.
22. 22. Porzione del plesso brachiale.

NERVI SPINALI DORSALI A DESTRA E SINISTRA.

23. 23. Tronchi e rami spinali posteriori del primo nervo dorsale.
24. 24. Tronchi e rami spinali ossia posteriori del secondo nervo dorsale.
25. 25. Tronchi e rami intercostali, ossia anteriori del medesimo.
26. 26. Tronchi e rami spinali, ossia posteriori del terzo nervo dorsale.

TAVOLA PARTICOLARE

TAVOLA PARTICOLARE

27. 27. Tronchi e rami intercostali, ossia anteriori del medesimo.
28. 28. Tronchi e rami spinali, ossia posteriori del quarto nervo dorsale.
29. 29. Tronchi e rami intercostali, ossia anteriori del medesimo.
30. 30. Tronchi e rami spinali, ossia posteriori del quinto nervo dorsale.
31. 31. Tronchi e rami intercostali ossia anteriori del medesimo.
32. 32. Tronchi e rami spinali ossia posteriori del sesto nervo dorsale.
33. 33. Tronchi e rami intercostali, ossia anteriori del medesimo.
34. 34. Tronchi e rami spinali ossia posteriori del settimo nervo dorsale.
35. 35. Tronchi e rami intercostali, ossia anteriori del medesimo.
36. 36. Tronchi e rami spinali, ossia posteriori dell' ottavo nervo dorsale.
37. 37. Tronchi e rami intercostali, ossia anteriori del medesimo.
38. 38. Tronchi e rami spinali ossia posteriori del nono nervo dorsale.
39. 39. Tronchi e rami intercostali, ossia anteriori del medesimo.
40. 40. Tronchi e rami spinali, ossia posteriori del decimo nervo dorsale.
41. 41. Tronchi e rami intercostali, ossia anteriori del medesimo.
42. 42. Tronchi e rami spinali, ossia posteriori dell' undecimo nervo dorsale.
43. 43. Tronchi e rami intercostali o anteriori del medesimo.
44. 44. Tronchi e rami spinali, o posteriori del duodecimo nervo dorsale.
45. 45. Tronchi e rami intercostali, ossia anteriori del medesimo.

NERVI SPINALI LOMBARI A DESTRA E SINISTRA

46. 46. Tronchi e rami spinali, ossia posteriori del primo nervo lombare.
47. 47. Tronchi e rami addominali, ossia anteriori del medesimo.
48. 48. Tronchi e rami spinali o posteriori del secondo nervo lombare.
49. 49. Tronchi e rami addominali, o anteriori del medesimo.
50. 50. Tronchi e rami spinali o posteriori del terzo nervo lombare.
51. 51. Tronchi e rami addominali o inferiori del medesimo.
52. 52. Piccola porzione dei plessi crurali, quindi nascenti.

NERVI SPINALI SACRI A DESTRA E SINISTRA

53. 53. Tronchi e rami posteriori primi;
54. 54. Tronchi e rami posteriori secondi; e
55. 55. Tronchi e rami posteriori del terzo nervo sacro.

VISCERI TAVOLA XVIII. Lin.

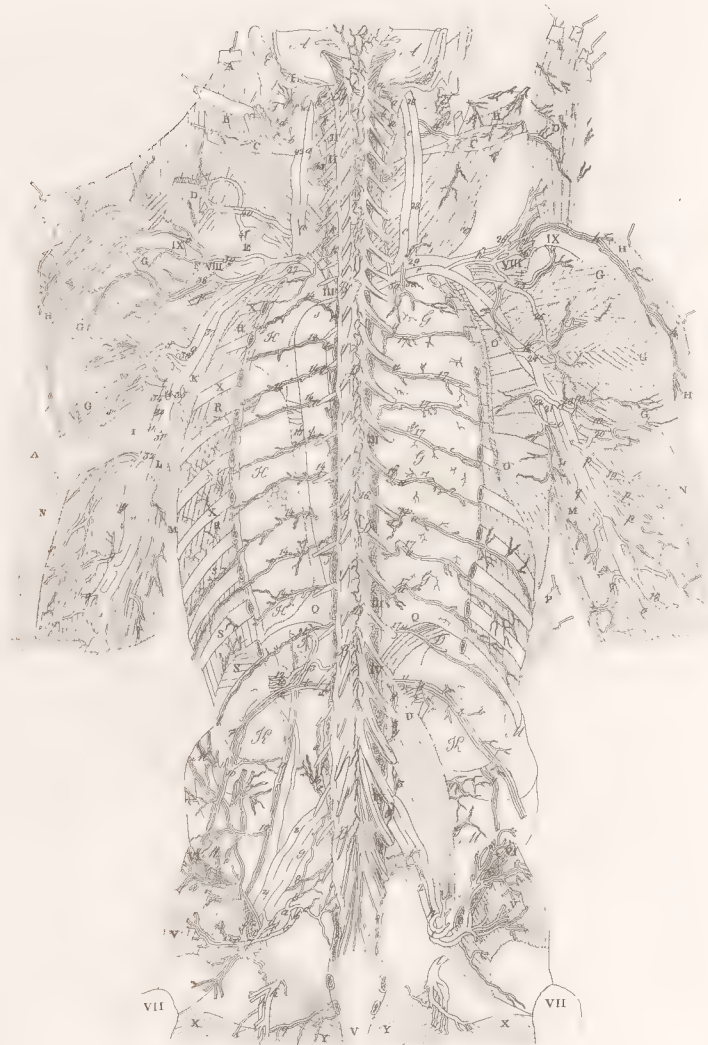

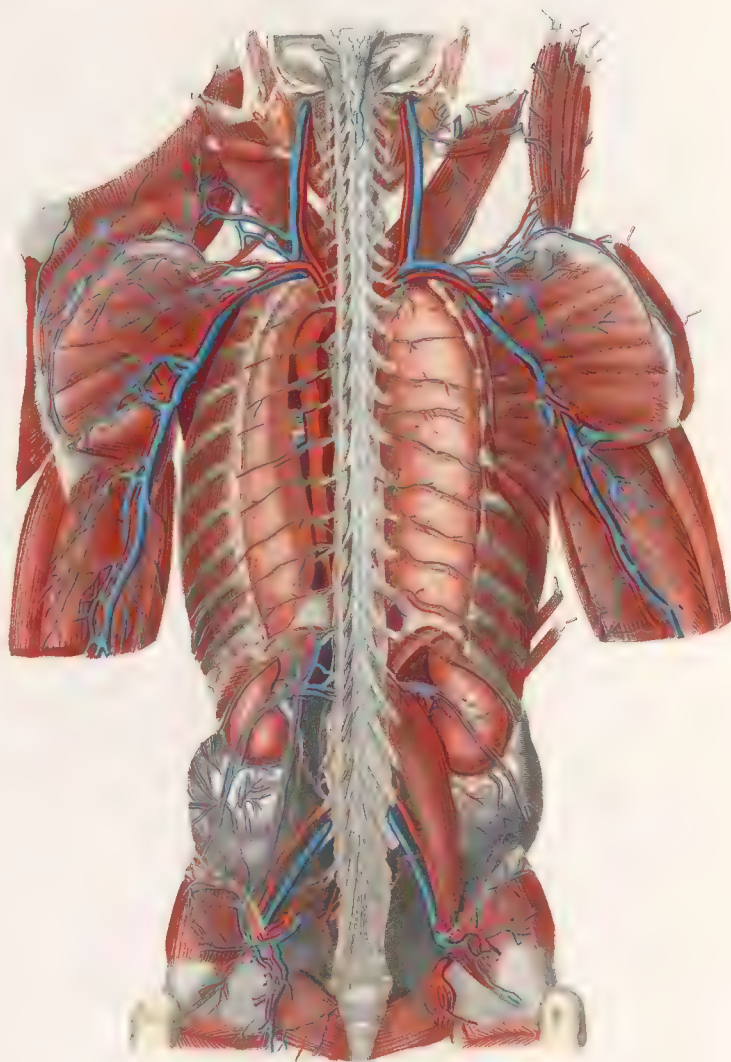

VISCERI

Recisa e remossa la parte posteriore del cranio, ed aperta la colonna vertebrale dalla testa fino al coccige, presenta questa figura la midolla oblungata, le origini dei nervi spinali, organi, membrane, muscoli e vasi.

OSSA

I. I. Porzione delle ossa del cranio.
II. II. Apofisi oblique delle vertebre del collo.
III. III. Apofisi oblique delle vertebre del dorso.
IV. IV. Apofisi oblique delle vertebre dei lombi.
V. Porzione dell'osso sacro e del coccige.
VI. Creste iliache.
VII. VII. Porzione dell'apofisi trocanterica del femore.
VIII. VIII. Porzione di ambedue le clavicole.
IX. IX. Porzione del margine superiore della scapola.
X. X. X. X. Porzione delle dodici costole di ambedue i lati.

ORGANI, VISCERI E MEMBRANE

A. A. Porzione della dura meningi che riveste le fosse temporo-occipitali.
B. B. B. B. B. Continuazione della medesima membrana lungo il cavo vertebrale.
C. Porzione del ligamento dentato fra gli strati spinali anteriori e posteriori.
D. D. D. D. D. Midolla oblungata presso la valvula del Wieussen, che quindi prosegue, col nome di spinale, coperta dalla pia madre, per la quale serpeggiano vasi sanguigni dell'uno e l'altro sistema.
E. E. Orecchio esterno.
F. F. Porzione della glandula sottomassillare.
G. G. G Porzione della pleura polmonare destra, e piccole arterie e vene che la percorrono.
H. H. H. Porzione del polmone sinistro, spogliato dalla pleura.
I. I. Porzione di ambedue le cassule atrabiliari, o dei reni succenturiati.
K. K. Reni.
L. L. Ureteri.
M. M. M. M. Porzione del Peritoneo.

MUSCOLI

A. A. Faccia interna del muscolo trapezio a sinistra.
B. B. Faccia interna di ambedue i muscoli sterno-cleido-mastoidei.
C. C. Ventri posteriori di ambedue digastrici, o biventri.
D. D. Faccia interna di ambedue gli elevatori della scapola.
E. Porzione del muscolo omoplata-joideo a sinistra.
F. F. Porzione di ambedue i muscoli succlavj.
G. G. G. G. G. G. Muscoli sottoscapolari.
H. H. H. H. Piccola porzione dei romboidali.
I. I. Porzione di ambedue i rotondi maggiori.
K. Porzione del muscolo pettorale maggiore e minore a sinistra.
L. L. Porzione del muscolo coraco-brachiale di ambedue i lati.
M. M. Porzione di ambedue i bicipiti brachiali.
N. N. Porzione di ambedue i tricipiti.
O. O. Porzione del dentato maggiore a destra.
P. Piccola porzione del muscolo latissimo del dorso parimente a destra.
Q. Q. Porzione del diaframma.
R. R. R. Porzione dei muscoli intercostali esterni.
S. S. S. I medesimi sollevati a sinistra.
T. Porzione del muscolo intercostale interno parimente a sinistra.
U. U. Psoas maggiore a destra.
V. V. Porzione del gluteo minore di ambedue i lati.
X. X. Porzione del muscolo gemello femorale.
Y. Y. Porzione dell'elevatore dell'ano.

ARTERIE

ARTERIE DEL COLLO E DELL'ARTO SUPERIORE SINISTRO.

CAROTIDE PRIMITIVA

a. a. Uscita del tronco principale, e suo cammino ascendente lungo il collo.

CAROTIDE ESTERNA

b. Tronco principale e sua divisione.

c. Tronco principale dell' arteria faciale, tagliato.
d. Tronco che va alla glandula sottomascellare e sue propagini.
e. Tronco auriculare interno, ossia stilo mastoideo.
f. Tronco principale dell' arteria massillare interna.

ARTERIA SUCCLAVIA E SUE PROPAGINI

g. Tronco principale proveniente dall' aorta.
h. Tronco e rami della prima intercostale provenienti dalla succlavia.
i. i. i. i. Tronco principale delle vertebre del collo fino al cavo del cranio.
k. k. k. k. k. k. k. Propagini intervertebrali e spinali quindi nascenti.
l. Tronco spinale posteriore anastomotico con la vertebrale del lato destro.
m. Piccola porzione dell' arteria tiroidea inferiore.
n. Tronco e rami dell' arteria cervicale trasversa.
o. o. o. Tronco e rami dell' arteria superficiale scapolare.
p. p. p. Tronco e rami dell' arteria superficiale scapolare superiore.

ARTERIA ASCELLARE

q. Tronco principale; quindi
r. Tronco e rami dell' arteria sottoscapolare.
s. s. Tronco e rami dell' arteria scapolare inferiore.
t. Tronco e rami dell' arteria circonflessa;
u. Tronco e rami dell' arteria toracica, tagliata.

ARTERIA OMERALE

v. v. v. Tronco principale; quindi
x. x. x. Tronco e rami dell' omerale profonda.
y. y. y. Tronco e rami omerali che vanno al tricipite.
z. z. Tronco e rami omerali che vanno al bicipite

ARTERIE DEL COLLO E DELL' ARTO SUPERIORE A DESTRA

ARTERIA VERTEBRALE

a. a. a. a. Piccola porzione di questa e sua salita nel cavo del cranio.
b. Piccolo tronco intervertebrale spinoso appartenente alla medesima.

CAROTIDE PRIMITIVA

c. Piccola porzione del tronco principale lungo il collo.
d. Tronco e rami della carotide esterna, i quali vanno alla glandula sottomascellare.

ARTERIA SUCCLAVIA E ASCELLARE

e. Piccola porzione del tronco principale proveniente dall' arteria innominata: quindi
f. Tronco e rami dell' arteria cervicale trasversa.
g. Tronco e rami dell' arteria intercostale proveniente dalla succlavia.
h. h. h. Tronco e rami dell' arteria scapolare superficiale.
i. Tronco e rami dell' arteria scapolare superiore.
k. Tronco e rami dell' arteria sottoscapolare.

ARTERIA CIRCONFLESSA OMERALE

l. Tronco principale; quindi
m. m. m. Tronco e rami della scapolare inferiore.
n. n. n. Tronco e rami della toracica lunga.

ARTERIA OMERALE

o. o. o. Tronco principale lungo l' omero: quindi
p. p. Tronco e rami dell' omerale profonda.
q. q. q. Tronco e rami omerali che vanno al bicipite e al tricipite.

ARTERIA POLMONARE SINISTRA

r. Piccola porzione del tronco principale

ARTERIA AORTA TORACICA

s. s. s. Tronco principale della medesima discendente.
t. t. t. t. t. t. t. t. t. t. Tronchi e rami delle intercostali provenienti dall' aorta, a sinistra.
u. u. u. u. u. u. u. u. u. Tronchi e rami delle intercostali provenienti dall' aorta e loro propagini a destra.

ARTERIE EMULGENTI

v. v. Tronchi principali che vanno ai reni.
w. w. Arteria spermatica sinistra.

ARTERIE LOMBARI

x. x. x. x. x. Tronchi principali a sinistra che serpeggiano sopra il peritoneo.
y. y. y. y. y. y. y. Tronchi principali a destra che serpeggiano per il psoas e il peritoneo.

ARTERIA ILIACA PRIMITIVA SINISTRA

z. z. Porzione del tronco principale.

ARTERIA ILIACA INTERNA O IPOGASTRICA

a. Tronco principale che esce dalla suddetta, quindi
b. Tronco e rami dell' arteria ileo-lombare.
c. Tronco e rami dell' arteria sacro-laterale.
d. Tronco e rami dell' arteria otturatrice;
e. Tronco e rami dell' arteria iliaca posteriore.
f. f. f. Tronco e rami dell' arteria iliaca glutea.
g. Tronco e rami dell' arteria iliaca pudenda.
h. h. Tronco e rami dell' arteria iliaca ischiatica.

LA MEDESIMA ARTERIA A DESTRA

i. Tronco e rami dell' arteria iliaca pudenda.
k. Tronco e rami dell' arteria ileo-glutea.
l. Tronco e rami dell' arteria ileo-pudenda e ischiatica riunite.

VENE

VENE CHE SI RADUNANO NELLA CAVA INFERIORE.

1. Tronco principale della vena glutea.
2. Piccola porzione dell' iliaca primitiva.
3. 3. 3. Vene lombari.
4. Tronco principale dell' emulgente destra, le quali tutte a destra.

LA MEDESIMA A SINISTRA

5. Tronco principale ischiatico e pudendo.
6. Vena sacra laterale;
7. Vena glutea;
8. Vena ileo lombare;
9. Vena iliaca primitiva, che aduna le suddette.
10. 10. 10. Vene principali lombari.
11. Vene principali spermatiche.
12. Tronco principale dell' emulgente sinistra.

VENE CHE VANNO NELL' AZIGA A SINISTRA

13. Tronco principale dell' aziga dalla emulgente sinistra.
14. 14. 14. 14. 14. 14. 14. 14. 14. 14. Tronchi principali delle intercostali.

15. Piccola porzione del tronco principale della vena polmonare inferiore.

VENE CHE VANNO NELL' AZIGA A DESTRA

16. Tronco principale della vena spinale.
17. 17. 17. 17. 17. 17. 17. 17. 17. Tronchi principali delle vene intercostali.

VENE CHE VANNO NELLA CAVA SUPERIORE A DESTRA

18. Tronco principale della vena omerale che procede per il cavo dell' ascella.
19. Tronco principale della vena omerale profonda.
20. Tronco principale della vena omerale circonflessa.
21. Tronco principale della vena omerale tagliata.
22. Tronco principale della vena omerale lunga toracica.
23. Tronco principale della vena omerale scapolare inferiore.
24. Tronco principale della vena omerale ascellare, che aduna le suddette.
25. 25. Tronchi principali delle vene sottoscapolari.
26. 26. Tronchi principali delle vene soprascapolari.
27. 27. Tronco principale della vena giugulare esterna tagliata.
28. 28. Tronco principale della vena giugulare interna.
29. Succlavia che aduna le suddette.
30. 30. Vene prime intercostali, le quali raccolgono ancora le intercostali della succlavia.

LA MEDESIMA A DESTRA

31. 31. Vene satelliti omerali lungo l' arteria del medesimo nome.
32. Tronco principale della vena omerale profonda.
33. Tronco principale della vena basilica, tagliato.
34. Tronco principale della vena circonflessa.
35. Tronco principale della vena toracica lunga, tagliata.
36. Tronco principale della vena scapolare inferiore.
37. 37. Vena ascellare che aduna le suddette.
38. Tronchi principali delle scapolari superiori.
39. Tronco principale della scapolare superficiale.
40. Tronco principale della cervicale trasversa.
41. 41. Tronco principale della giugulare esterna.
42. 42. Tronco principale della giugulare interna.
43. Tronco principale della vertebrale.
44. Vena succlavia nella quale si adunano le suddette.

TAVOLA PARTICOLARE *XXVI Lin.*

TAVOLA PARTICOLARE XXVI
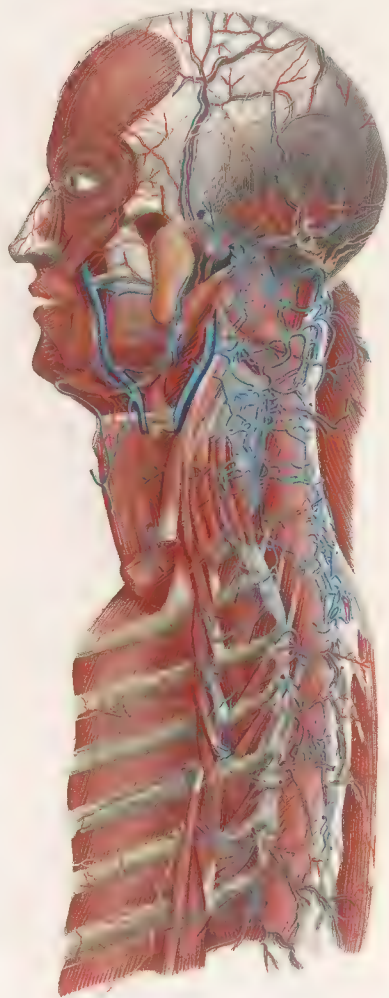

TAVOLA PARTICOLARE XXVI

Presenta questa figura una parte del capo, della faccia, e del collo più internamente, ed a sinistra una parte laterale del tronco, affinchè manifestamente appariscano le uscite, il decorso, le anastomosi di alcuni nervi cerebrali e cervicali.

OSSA E CARTILAGINI

I. Porzione dell' osso zigomatico ossia jugale.
II. Apofisi mastoidea.
III. Meato uditorio esterno.
IV. Porzione dell' osso joide.
V. Porzione della cartilagine tiroidea.
VI. VI. VI. VI. VI. VI. Porzione di costole tagliate.
VII. VII. VII. VII. VII. VII. VII. Processi spinosi delle vertebre dorsali.

ORGANI E GLANDULE

A. Parte anteriore dell' occhio.
B. Lato del naso.
C. Apertura della bocca.
D. Porzione della glandula parotidea.
E. Porzione della glandula sottomascellare.

MUSCOLI

A. A. Muscolo frontale.
B. B. Muscolo occipitale.
C. C. Aponeurosi quindi nascente.
D. D. Muscolo orbicolare delle palpebre.
E. Muscolo compressore ossia triangolare del naso.
F. Muscolo elevatore della pinna del naso;
G. Muscolo elevatore del labbro superiore;
H. Muscolo zigomatico minore;
I. Muscolo zigomatico maggiore;
K. K. Muscolo orbicolare delle labbra;
L. Muscolo depressore dell' angolo delle labbra;
M. Muscolo depressore del labbro inferiore;
N. Muscolo elevatore del mento.
O. O. O. O. Muscolo massetere.
P. P. Muscolo biventre della mascella inferiore.
Q. Porzione del muscolo stilo-joideo.
R. R. Porzione della faringe.
S. Porzione del muscolo jo-glosso;
T. Porzione del muscolo milo-joideo;
U. Porzione del muscolo tiro-joideo;
V. Porzione del muscolo omoplata-joideo;
W. Porzione del muscolo sterno-joideo;
X. X. Porzione del muscolo scaleno anteriore;
Y. Porzione del muscolo scaleno medio;
Z. Porzione del muscolo scaleno posteriore.
A. Porzione del muscolo splenio del collo.
B. B. B. B. Porzione del muscolo cervicale discendente.
C. C. Porzione del muscolo trasversale del collo.
D. Porzione del muscolo posteriore della testa;
E. Porzione del muscolo obliquo inferiore della testa.
F. F. F. Porzione del muscolo complesso;
G. G. G. Porzione del muscolo semispinale del dorso;
H. H. H. Porzione del muscolo semispinale del collo;
I. I. I. Porzione del muscolo multifido della spina.
K. K. K. K. Porzione dei muscoli corti elevatori delle costole.
L. L. Porzione del muscolo sacro-lombare.
M. M. M. M. M. M. Parte dei muscoli intercostali esterni.

ARTERIE

ARTERIE CHE PROCEDONO DALLA CAROTIDE ESTERNA

a. Tronco principale dell' arteria temporale, e sua divisione.
b. b. Tronco e rami temporali anteriori, ossia frontali.
c. c. c. Tronchi e rami posteriori temporali, ossia sincipito-occipitali.
d. Tronco temporale medio, tagliato;
e. Tronco principale dell' arteria auricolare posteriore e suo cammino.
f. Tronco principale dell' arteria occipitale.
g. g. Tronchi e rami cervicali discendenti e loro cammino.
h. Continuazione del tronco principale dell' arteria occipitale e sua divisione.
i. i. i. Tronco e rami occipitali posteriori.
k. k. k. Tronco e rami occipitali laterali e loro cammino.
l. Tronco principale dell'arteria faciale e sua divisione.
m. Tronco e rami coronarj ossia labiali inferiori.
n. Tronco e rami coronarj, ossia labiali superiori superficiali, e loro cammino.

o. Tronco naso-labiale.
p. Tronco labiale ossia coronario profondo.
q. Tronco e rami naso-orbitarj quindi nascenti, e loro cammino.
r. Piccola porzione del tronco principale dell'arteria faciale profondo.

ARTERIE CHE PROCEDONO DALLA CAROTIDE INTERNA

s. Tronco e rami nasali dell' arteria ottalmica.
t. Tronchi e rami frontali della medesima.

ARTERIE CHE PROCEDONO DALLA SUCCLAVIA

u. Tronco principale dell'arteria scapolare superiore, tagliata.
v. Tronco principale dell'arteria cervicale posteriore.
w. *w*. *w*. Tronchi e rami cervicali quindi nascenti, e loro cammino.
x. *x*. *x*. Tronchi e rami dell' arterie vertebrali, e loro cammino.
y. *y*. *y*. *y*. Tronchi e rami spinali dell'arteria intercostale della succlavia.

ARTERIE SPINALI PROVENIENTI DALLE SPINALI AORTICHE

z. *z*. *z*. *z*. *z*. Tronchi e rami spinali posteriori, ossia arterie.
a. *a*. *a*. *a*. *a*. Tronchi e rami spinali esterni, ossia laterali, e loro cammino.
b. *b*. *b*. *b*. *b*. Tronchi e rami intercostali.

VENE

VENE CHE SI RADUNANO NELLA GIUGULARE ESTERNA E INTERNA

1. Tronco principale della vena temporale.
2. 2. 2. 2. Vene occipitali.
3. 3. Vene occipito-cervicali.
4. Tronco principale della vena trasversale della faccia.
5. Tronco principale della vena posteriore della giugulare esterna, tagliata.
6. Tronco principale della vena giugulare interna.
7. Tronco principale della vena faciale.
8. Tronco principale della vena sottomascellare.
9. Tronco principale medio della vena giugulare esterna, tagliato.
10. Tronco principale anteriore della vena giugulare esterna, tagliato.

VENE CHE VANNO NELLA SUCCLAVIA

11. 11. 11. Vene cervicali superiori.
12. 12. 12. 12. Vene cervicali medie;
13. 13. 13. 13. Vene inferiori, e i plessi venosi quindi nascenti, e loro cammino.

VENE CHE VANNO NELL' AZIGA

14. 14. 14. 14. 14. 14. Vene dorsali, plessi quindi nascenti e loro cammino.

TAVOLA PARTICOLARE *XXVII Lin.*

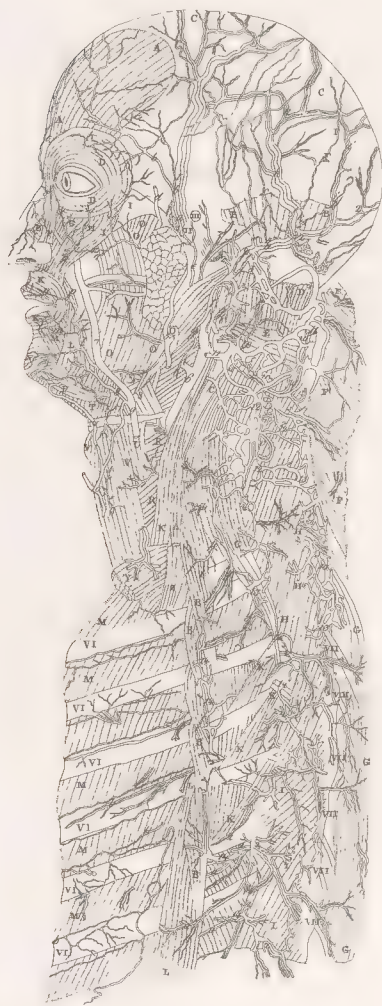

TAVOLA PARTICOLARE XXVII

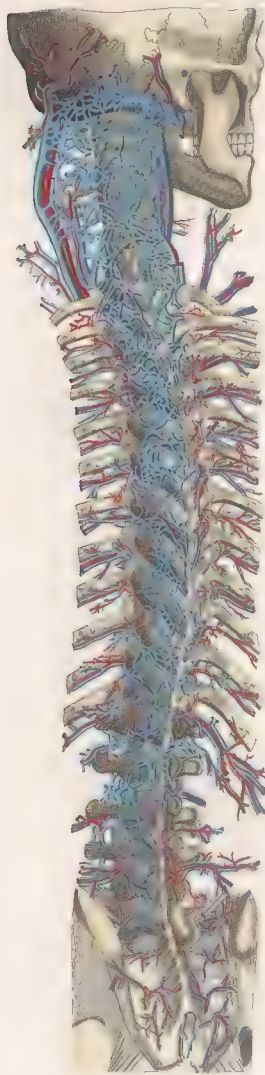

TAVOLA PARTICOLARE XXVII

Presenta questa figura la faccia posteriore di tutta la colonna vertebrale; e quindi i seni venosi esterni, e il loro cammino lungo gli archi e le apofisi delle vertebre, e anastomosi coi seni vertebrali interni; e quindi vasi arteriosi corrispondenti.

OSSA

A. Porzione dell'osso occipitale;
B. Porzione dell'osso parietale;
C. Porzione dell'osso temporale;
D. Meato uditorio esterno.
E. Apofisi zigomatica;
F. Apofisi mastoidea;
G. Apofisi stiloidea;
H. Porzione dell'osso sfenoide;
I. Porzione dell'osso frontale;
K. Porzione dell'osso zigomatico ossia jugale.
L. Porzione della mascella superiore.
M. Porzione della mascella inferiore;
N. Apofisi coronoidea;
O. Apofisi condiloidea.
P. P. P. P. Vertebre cervicali e loro apofisi spinose.
Q. Q. Q. Q. Q. Vertebre dorsali.
R. R. R. Vertebre lombari e loro ligamenti
S. Faccia posteriore dell'osso sacro.
T. T. Porzione degl'Ilei.
U. U. U. U. U. U. U. U. U. U. Costole tagliate.

ARTERIE

ARTERIE CERVICALI

a. a. Arterie occipitali, e loro cammino, tagliate.
b. b. Arterie vertebrali che entrano nel cavo del cranio.
c. Porzione della carotide e primitiva sinistra e suo cammino lungo il collo.
d. d. Arterie cervicali superficiali;
e. e. Arterie cervicali profonde posteriori, e loro cammino a sinistra.
f. f. Tronchi e rami spinali posteriori quindi nascenti, e loro cammino.
g. g. Arterie trasversali del collo, tagliato.

ARTERIE DORSALI

h. h. Arterie prime intercostali, tagliate.
i. i. Arterie seconde intercostali.
k. k. Tronchi e rami spinali posteriori tagliati.
l. l. Arterie terze intercostali.
m. m. Tronchi e rami spinali posteriori tagliati.
n. n. Arterie quarte intercostali.
o. o. Tronchi e rami spinali posteriori quindi nascenti, tagliati.
p. p. Arterie quinte intercostali.
q. q. Tronchi e rami spinali posteriori quindi nascenti, tagliati.
r. r. Arterie seste intercostali.
s. s. Tronchi e rami posteriori spinali quindi nascenti, tagliati.
t. t. Arterie settime intercostali.
u. u. Tronchi e rami spinali posteriori, tagliati.
v. v. Arterie ottave intercostali.
w. w. Tronchi e rami spinali posteriori quindi nascenti, tagliati.
x. x. Arterie none intercostali.
y. y. Tronchi e rami spinali posteriori quindi nascenti, tagliati.
z. z. Arterie decime intercostali.
a. a. Tronchi e rami spinali posteriori, tagliati.
b. b. Arterie undecime intercostali.
c. c. Tronchi e rami spinali posteriori, tagliati.
d. d. Arterie duodecime intercostali.
e. e. Tronco e rami spinali posteriori quindi nascenti, tagliati.

ARTERIE LOMBARI

f. f. Arterie prime lombari.
g. g. Tronchi e rami spinali posteriori quindi nascenti, tagliati.
h. h. Arterie seconde lombari.
i. i. Tronchi e rami spinali posteriori, tagliati.
k. k. Arterie terze lombari.
l. l. Tronchi e rami spinali posteriori, tagliati.
m. m. Arterie quarte lombari.
n. n. Tronchi e rami spinali posteriori quindi nascenti, tagliati.
o. o. Arterie quinte lombari.
p. p. Tronchi e rami spinali posteriori, quindi nascenti, tagliati.

ARTERIE SACRE

q. q. Tronchi principali posteriori della prima arteria sacra.
r. r. Tronchi principali posteriori della seconda arteria sacra.

s. s. Tronchi principali posteriori della terza arteria sacra.

t. t. Tronchi principali posteriori della quarta arteria sacra.

u. u. Tronchi principali posteriori della quinta dell'uno e dell'altro lato, e loro cammino.

VENE

VENE CHE SI RADUNANO NELLE GIUGULARI INTERNE

1. 1. 1. 1. Vene intercostali e loro cammino.

2. 2. Vene giugulari interne che incontrano.

VENE SPINALI PROFONDE CHE SI RADUNANO NELLE CERVICALI POSTERIORI

3. 3. 3. Plessi venosi occipitali.

4. 4. 4. Plessi venosi cervicali inferiori.

5. 5. 5. Plessi venosi cervicali medj; e

6. 6. 6. Plessi venosi cervicali inferiori posteriori esterni, che vanno ai seni vertebrali interni, e loro cammino.

7. 7. 7. Vene cervicali profonde, che incontrano.

8. 8. Vene cervicali superficiali.

9. Vene cervicali trasverse a destra, tagliate.

VENE SPINALI DORSALI PROFONDE CHE VANNO NELLE INTERCOSTALI

10. 10. 10. 10. 10. 10. 10. Plessi venosi dorsali superiori.

11. 11. 11. 11. 11. 11. 11. 11. Plessi venosi dorsali medj.

12. 12. 12. 12. 12. 12. 12. Plessi venosi inferiori posteriori esterni e loro cammino.

13. 13. 13. 13. 13. 13. 13. 13. 13. 13. 13. Vene intercostali che incotrano

VENE SPINALI LOMBARI PROFONDE

14. 14. 14. Plessi venosi lombari inferiori.

15. 15. 15. Plessi venosi lombari medj.

16. 16. 16. Plessi venosi lombari inferiori posteriori esterni, che si adunano nei seni vertebrali interni, e loro cammino.

17. 17. 17. Vene lombari che incontrano.

VENE SPINALI SACRE PROFONDE

18. 18. 18. 18. Plessi venosi sacri posteriori esterni, che vanno nei seni vertebrali interni, e loro cammino.

19. Tronchi venosi vertebrali interni, lungo il condotto vertebrale.
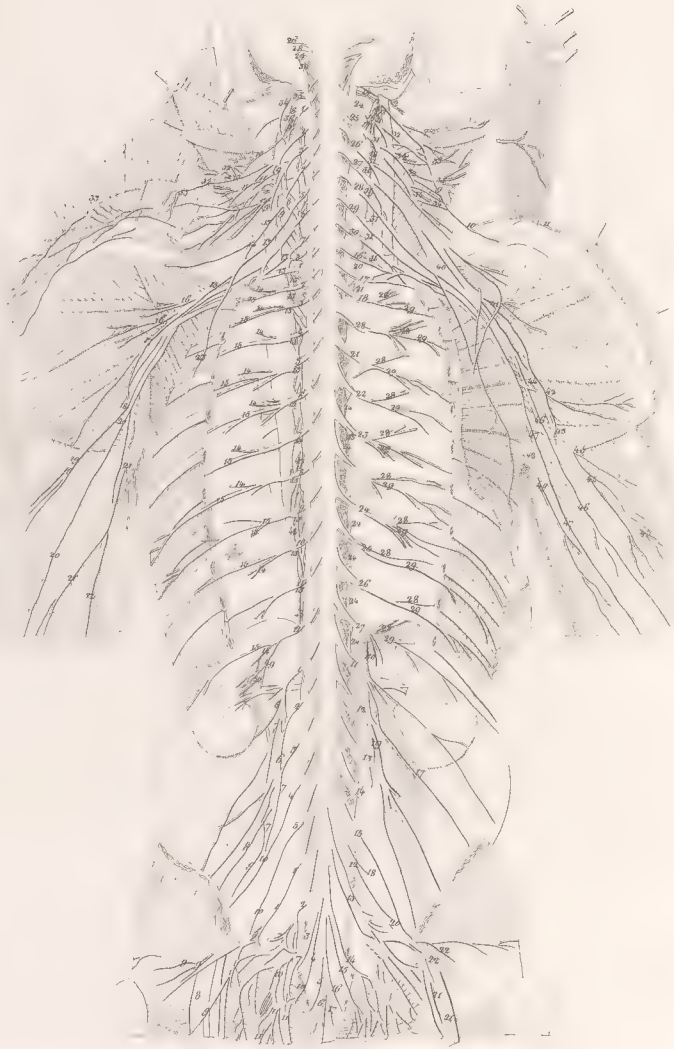


VISCERI
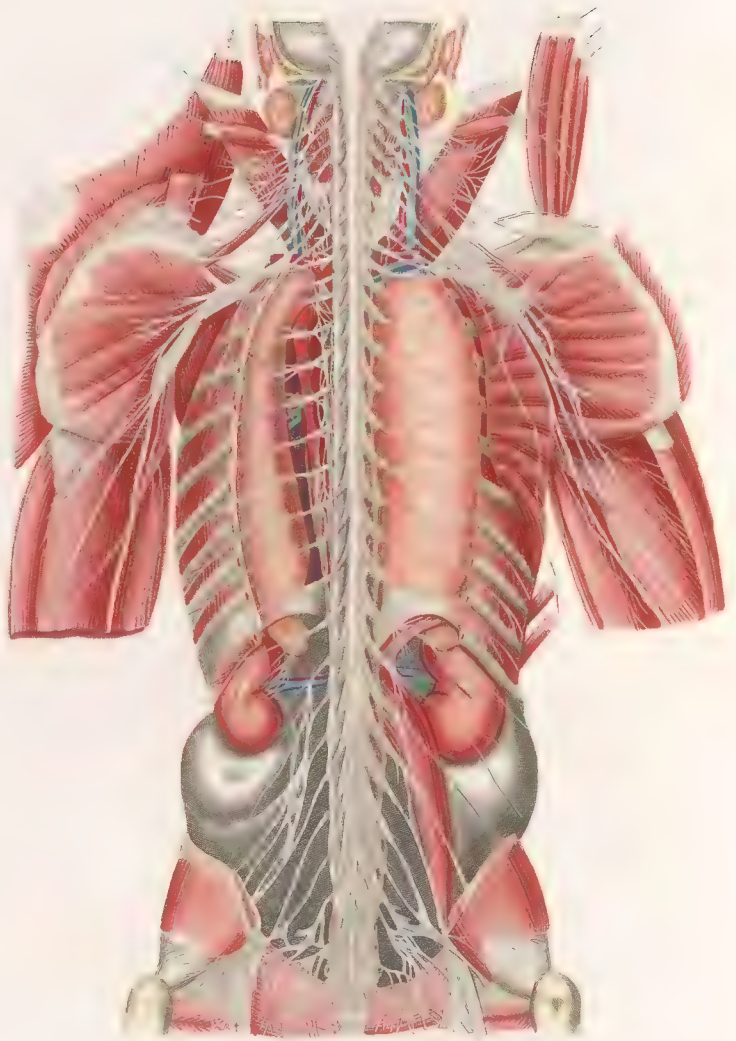

VISCERI

Tav. XIX.

Recisa e remossa la parte posteriore del cranio, e aperta la colonna vertebrale dalla testa fino al coccige, presenta questa figura, le origini di tutti i nervi spinali, le loro principali propagini, e i plessi che quindi ne nascono.

NERVI

NERVI CEREBRALI A DESTRA

NERVO ACUSTICO OSSIA DEL SETTIMO PAIO

1. Uscita della porzione dura e molle del medesimo che va ad internarsi nel meato uditorio interno.
2. Porzione dura che di nuovo esce dal foro stilo-mastoideo, col nome di nervo faciale.

NERVI DELL'OTTAVO PAJO OSSIA VAGO

3. Nervo glosso-faringeo;
4. Nervo che ritiene il nome di vago;
5. Nervo accessorio del Willis che entra coi suddetti nel foro lacero.
6. Di nuovo l'accessorio del Willis che esce dal cranio.
7. 8. 9. Tronchi e rami che vanno al muscolo sterno-cleido-mastoideo, e loro anastomosi col primo e secondo dei cervicali, loro cammino e nuova divisione: quindi
10. Nervo cucullare interno;
11. Nervo cucullare esterno.
12. Di nuovo il nervo vago che esce dal cranio, e discende lungo il collo: quindi
13. Ramoscelli anastomotici con l'intercostale e il primo dei cervicali.

NERVO SOTTO-OCCIPITALE

14. Tronco principale che esce dalla fine della midolla oblungata: ganglio coperto in gran parte dalla dura meninge, e sua anastomosi con l'intercostale.

NERVO INTERCOSTALE

15. Ganglio fusiforme, ossia cervicale superiore.
16. 17. Tronchi anastomotici coi nervi cervicali superiori,
18. Tronco principale dell'intercostale lungo il collo.
19. Piccola porzione del ganglio cervicale medio.
20. Piccola porzione del ganglio cervicale inferiore.
21. Continuazione del medesimo nervo nel ganglio toracico.
22. 23. Filetti anastomotici dell'intercostale e dei cervicali inferiori:
24. 24. 24. 24. 24. 24. 24. 24. Porzione del nervo intercostale che nasce dai suddetti gangli, discendente lungo i corpi delle vertebre del dorso.
25. 25. 25. 25. 25. Tronchi anastomotici dell'intercostale e dei dorsali.

I MEDESIMI NERVI CEREBRALI A SINISTRA

26. Porzione molle e dura del settimo pajo che entra nel meato uditorio interno.
27. di nuovo la porzion dura, ossia faciale.

NERVO DELL'OTTAVO PAJO, OSSIA VAGO

28. Nervo glosso faringeo;
29. Nervo ritenente il nome di vago;
30. Nervo accessorio del Willis, i quali insieme uniti entrano nel foro lacero posteriore;
31. Di nuovo tronco principale dell'accessorio del Willis che esce dal cranio.
32. 32. Tronchi e rami del medesimo che vanno ai primi nervi cervicali.
33. 33. 33. Continuazione del tronco principale e sue propagini per il muscolo cucullare.
34. Di nuovo tronco principale del nervo vago insieme con la vena giugulare interna.

NERVO SOTTO-OCCIPITALE

35. Tronco principale che esce dal fine della midolla oblongata con duplice ordine di nervetti: quindi il ganglio e anastomosi con l'intercostale.

NERVO INTERCOSTALE

36. Ganglio fusiforme, ossia cervicale superiore, lungo la carotide interna.
37. Tronchi molli appartenenti al medesimo, intorno ai vasi arteriosi: quindi
38. Tronco principale dell'intercostale.
39. Porzione del ganglio cervicale medio; dal quale

40. Tronchi intercostali che vanno al ganglio cervicale inferiore.
41. Porzione di questo ganglio.
42. Tronco principale dell' intercostale, il quale va al
43. Ganglio toracico.
44. 44. Tronchi dai quali deriva il plesso cardiaco.
45. 45. 45. 45. 45. 45. Tronco principale dell'intercostale che dal suddetto ganglio discende nel torace: quindi
46. Tronchi esofagei e aortici.

NERVO SPLACNICO MAGGIORE

47. 47. 47. 47. Tronco del nervo maggiore intercostale; dai quali
48. 48. Deriva il nervo splacnico maggiore.

NERVO SPLACNICO MINORE

49. Tronco principale; quindi
50. Tronco e rami, dai quali proviene il plesso renale;
51. Tronco e rami, dai quali proviene il plesso spermatico.

NERVI SPINALI CERVICALI A SINISTRA

1. Tronco principale del primo nervo cervicale.
2. Tronco principale del secondo nervo cervicale.
3. Tronco principale del terzo nervo cervicale.
4. Tronco principale del quarto nervo cervicale.
5. Tronco principale del quinto nervo cervicale.
6. Tronco principale del sesto nervo cervicale.
7. Tronco principale del settimo nervo cervicale, coperto dalla dura meninge, e loro divisioni.
8. 8. 8. 8. 8. 8. 8. Tronchi cervicali posteriori, tagliati.
9. 9. 9. 9. Tronchi anastomotici con l'accessorio di Willis e coi suddetti cervicali.
10. 10. Tronchi e propagini dalle quali deriva il plesso superiore sottocutaneo del collo.
11. 11. Tronchi e propagini dalle quali deriva il plesso medio.
12. Tronchi e propagini, dalle quali il plesso inferiore; i quali tutti derivano dal primo, secondo e terzo dei nervi cervicali.
13. 13. 13. 13. Tronchi principali del quarto, quinto, sesto e settimo cervicale e del primo dorsale, dai quali proviene il plesso brachiale, e sua divisione: cioè
14. Nervo scapolare, ossia sopraspinoso.
15. Nervo ascellare.
16. 16. Tronchi e rami che vanno al muscolo sottoscapolare.
17. Tronco che va al muscolo latissimo del dorso.
18. Tronco principale del nervo radiale.
19. 19. Tronchi e rami di questo che si spandono nel muscolo tricipite.
20. 20. Tronco principale del nervo cubitale, ossia ulnare, lungo l'omero.
21. 21. Tronco principale del nervo muscolo-cutaneo, ossia esterno.
22. Tronco principale del nervo mediano.
23. Tronco principale del nervo cutaneo interno reciso.

I MEDESIMI NERVI SPINALI CERVICALI A DESTRA

24. Tronco principale del primo nervo cervicale.
25. Tronco principale del secondo nervo cervicale
26. Tronco principale del terzo nervo cervicale.
27. Tronco principale del quarto nervo cervicale.
28. Tronco principale del quinto nervo cervicale.
29. Tronco principale del sesto nervo cervicale.
30. Tronco principale del settimo nervo cervicale, e loro gangli spogliati della dura meninge, i quali nascono dagli strati posteriori dei nervi, sebbene si uniscano ad essi dei filamenti provenienti dagli strati anteriori.
31. 31. 31. 31. 31. 31. 31. Nervi cervicali posteriori che vanno ai muscoli del collo.
32. 32. 32. 32. 32. 32. Filetti anastomotici dei medesimi cervicali anche con l'accessorio di Willis.
33. 33. Tronchi e rami che vanno al plesso ascendente sotto cutaneo del collo.
34. 34. Tronchi e rami che vanno al plesso trasverso ossia medio.
35. Tronchi e rami che vanno al plesso discendente, ossia inferiore del collo e questi tutti (33. 34. 35.) provengono dal 1.° 2.° 3.° nervo cervicale.
36. 36. 36. 36. Tronchi principali del quarto, quinto, sesto e settimo cervicale, e del primo dorsale, dai quali proviene il plesso brachiale.
37. Tronco principale del nervo sopraspinoso scapolare.
38. 38. Tronchi del quarto e quinto nervo cervicale, dai quali proviene il toracico.
39. 39. Tronco e rami del medesimo, che vanno al muscolo latissimo del dorso, e dentato maggiore:
40. Tronco principale del nervo ascellare; dal quale
41. Tronchi e rami, che vanno al muscolo sottoscapolare.
42. Tronco e rami, che vanno al rotondo maggiore.
43. Tronchi e rami che vanno al muscolo latissimo del dorso.
44. Tronco principale del nervo radiale.
45. 45. 45. Tronchi e rami che si spandono nel muscolo tricipite.
46. 46. Tronco principale del nervo cubitale, ossia ulnare.
47. 47. Tronco principale del nervo mediano.
48. Tronco principale del nervo cutaneo interno.
49. Tronco principale del nervo cutaneo esterno, ossia muscolo cutaneo.

NERVI SPINALI DORSALI A SINISTRA

1. Tronco principale del primo dorsale;
2. Tronco principale del secondo dorsale;
3. Tronco principale del terzo dorsale;
4. Tronco principale del quarto dorsale;
5. Tronco principale del quinto dorsale;
6. Tronco principale del sesto dorsale;
7. Tronco principale del settimo dorsale;
8. Tronco principale dell' ottavo dorsale;
9. Tronco principale del nono dorsale;
10. Tronco principale del decimo dorsale;

11. Tronco principale dell' undecimo dorsale.
12. Tronco principale del duodecimo: gangli sorgenti, coperti dalla dura meninge, come i cervicali del medesimo lato, il primo tronco dei quali va al plesso brachiale, come sopra è stato notato.
13. 13. 13. 13. 13. 13. 13. 13. 13. 13. 13. 13. Tronchi dorsali anastomotici col maggiore nervo intercostale.
14. 14. 14. 14. 14. 14. 14. 14. 14. 14. 14. 14. Tronchi dorsali posteriori che vanno ai muscoli del dorso.
15. 15. 15. 15. 15. 15. 15. 15. 15. 15. 15. 15. Tronchi dorsali anteriori che serpeggiano fra le coste.

I MEDESIMI NEVI SPINALI A DESTRA

16. Tronco principale del primo dorsale, che va a formare il plesso brachiale insieme coi cervicali.
17. Tronco principale del secondo dorsale;
18. Tronco principale del terzo dorsale;
19. Tronco principale del quarto dorsale;
20. Tronco principale del quinto dorsale;
21. Tronco principale del sesto dorsale;
22. Tronco principale del settimo dorsale;
23. Tronco principale dell' ottavo dorsale;
24. Tronco principale del nono dorsale;
25. Tronco principale del decimo dorsale;
26. Tronco principale dell' undecimo dorsale;
27. Tronco principale del duodecimo dorsale; e loro gangli, spogliati della dura meninge, come i nervi cervicali del medesimo lato.
28. 28. 28. 28. 28. 28. 28. 28. 28. 28. 28. 28. Tronchi e rami posteriori tagliati.
29. 29. 29. 29. 29. 29. 29. 29. 29. 29. 29. Tronchi e rami dorsali anteriori che vanno agli spazj intercostali.
30. Tronco anastomotico fra l' ultimo nervo del dorso e il primo dei lombi.

NERVI SPINALI LOMBARI A SINISTRA

1. Tronco principale del primo lombare;
2. Tronco principale del secondo lombare;
3. Tronco principale del terzo lombare;
4. Tronco principale del quarto lombare;
5. Tronco principale del quinto lombare, coperti dalla dura meninge.
6. 6. 6. Tronchi e rami lombari posteriori e addominali tagliati.
7. 7. 7. Tronchi anastomotici dai quali proviene il plesso crurale.
8. Tronco principale del crurale che nasce dal primo, secondo e terzo dei lombari.
9. Nervo otturatore appartenente al medesimo.
10. 10. Tronchi principali del quarto e quinto dei lombari, dei quali proviene il plesso ischiatico.

I MEDESIMI NERVI SPINALI LOMBARI A DESTRA

11. Tronco principale del primo lombare;
12. Tronco principale del secondo lombare;
13. Tronco principale del terzo lombare;
14. Tronco principale del quarto lombare;
15. Tronco principale del quinto lombare; i gangli dei quali sono spogliati della dura meninge.
16. 16. 16. 16. Tronchi e rami lombari posteriori, che vanno ai muscoli di questa regione.
17. 17. Tronchi e rami lombari anteriori, i quali vanno ai muscoli dell'addome, gli uni e gli altri tagliati.
18. 18. 18. Tronchi e rami lombari che vanno al psoas.
19. 19. 19. Tronchi e rami anastomotici del primo, secondo e terzo, dai quali nasce il plesso crurale; quindi
20. Tronco principale del nervo crurale;
21. Tronco principale del nervo otturatore.
22. 22. Tronchi principali del quarto e quinto lombare, dai quali, insieme coi sacri proviene il plesso ischiatico.

NERVI SPINALI SACRI A SINISTRA

1. Tronco principale del primo nervo sacro;
2. Tronco principale del secondo nervo sacro;
3. Tronco principale del terzo nervo sacro;
4. Tronco principale del quarto nervo sacro;
5. Tronco principale del quinto nervo sacro;
6. Tronco principale del sesto nervo sacro, coperto dalla dura meninge.
7. 7. 7. Tronco principale del primo, secondo e terzo dei nervi sacri, insieme col quarto e quinto dei nervi lombari, dai quali il plesso ischiatico: quindi
8. 8. Tronco principale maggiore del nervo ischiatico; dal quale
9. 9. 9. Tronchi e rami ischiatici glutei, tagliati.
10. 10. Tronchi principali del terzo e quarto dei nervi sacri, i quali vanno a formare il plesso pudendo; dal quale
11. 11. 11. Tronchi e rami pudendi.

I MEDESIMI NERVI SACRI A DESTRA

12. Tronco principale del primo nervo sacro;
13. Tronco principale del secondo nervo sacro;
14. Tronco principale del terzo nervo sacro;
15. Tronco principale del quarto nervo sacro;
16. Tronco principale del quinto nervo sacro;
17. Tronco principale del sesto, privi della dura meninge.
18. 18. 18. Tronchi sacri posteriori, tagliati.
19. 19. 19. Tronchi anastomotici dei medesimi.
20. 20. 20. Tronchi principali primo, secondo e terzo dei sacri, i quali insieme col quarto e quinto dei lombari vanno al plesso ischiatico.
21. 21. Tronco principale maggiore del nervo ischiatico quindi nascente.
22. 22. Tronchi e rami glutei dell'ischiatico.
23. 23. Tronchi e rami principali del terzo e quarto dei nervi sacri, i quali vanno al comune plesso pudendo.

TAVOLA PARTICOLARE XXVIII

Presenta questa figura la parte laterale della testa, della faccia, del collo profondamente e del tronco, a sinistra, spogliata del tegumento, acciocchè manifestamente apparisca l'uscita, il cammino, le anastomosi, i plessi di alcuni nervi cerebrali e cervicali e alcuni vasi linfatici.

VASI LINFATICI

A. A. A. A. Tronchi principali linfatici anteriori e medj, loro cammino e anastomosi.
B. Glandula linfatica temporale, ossia, mastoidea anteriore, nella quale entrano i suddetti.
C. C. C. C. Tronchi principali linfatici temporo-occipitali e loro cammino.
D. Glandula linfatica mastoidea posteriore.
E. Tronco principale linfatico del muscolo sterno-cleido-mastoideo.
F. F. F. F. F. F. Tronchi principali linfatici occipitali e loro cammino.
G. G. G. Glandule linfatiche occipitali che incontrano.
H. H. H. H. H. H. H. H. H. Tronchi principali linfatici cervicali.
I. I. I. I. I. I. I. I. I. I. I. I. I. I. Tronchi principali linfatici dorsali.
K. K. K. K. K. K. Tronchi principali linfatici intercostali che escono dai muscoli, e loro cammino coi vasi sanguigni.

NERVI

NERVO OTTALMICO DEL WILLIS, OSSIA PRIMA PROPAGINE DEL QUINTO PAJO

1. Tronco principale del nervo sopratrocleare.
2. Tronco principale del nervo ottalmico del Willis o sopraorbitario.
3. 4. 5. Tronchi e rami frontali che quindi nascono, e loro cammino.
6. Tronco principale del nervo infratrocleare.
7. 8. 9. Tronchi e rami nasali esterni che ne derivano e loro cammino.

NERVO MASSILLARE SUPERIORE, OSSIA SECONDA PROPAGINE DEL QUINTO PAJO.

10. Tronco principale del nervo nasale, superficiale del medesimo.
11. 12. Tronchi e rami nasali cutanei e loro cammino.

NERVO MASSILLARE INFERIORE O TERZA PROPAGINE DEL QUINTO PAJO.

13. Tronco principale del nervo temporale superficiale del medesimo.
14. 15. 16. Tronchi e rami temporali e loro cammino.

NERVO FACIALE, DEL SETTIMO PAJO, O SIMPATICO MINORE

17. Tronco principale del nervo temporale posteriore, o primo jugale.
18. Tronco principale del nervo temporale anteriore, o secondo jugale.
19. 20. 21. Tronchi e rami temporali posteriori, medj e anteriori che quindi nascono, e loro cammino.
22. Tronco principale del nervo orbicolare superiore, o terza jugale.
23. Tronco principale del nervo orbitario inferiore, o quarto jugale.
24. 25. 26. Tronchi e rami temporo-orbitarj superiori, medj e inferiori che quindi nascono e loro cammino.
27. Tronco principale del nervo faciale superiore o primo.
28. Tronco principale del nervo faciale maggiore, o secondo.
29. Tronco principale del nervo faciale medio, o terzo.
30. Tronco principale del nervo faciale inferiore, o quarto.
31. Tronco principale del nervo faciale infimo, o quinto.
32. 33. 34. 35. 36. Tronchi e rami faciali superiori medj e inferiori, plessi che ne nascono, e loro cammino.
37. Tronco principale del nervo cutaneo faciale del medesimo settimo pajo.
38. 39. Tronchi e rami auricolari posteriori e occipitali e loro cammino.
40. 41. 42. Tronchi e rami faciali superficiali, tagliati.
43. Tronco principale del nervo angolare della mascella inferiore.
44. 45. Tronchi e rami marginali che quindi nascono, e loro cammino.
46. Tronco principale del nervo sottomentoniero che ne deriva.
47. 48. Tronchi e rami sottomentonieri e loro cammino.
49. Tronco principale del nervo cutaneo superiore del collo.

TAVOLA PARTICOLARE LXVII Lin

50. 51. Tronco e rami sotto cutaneo superiori, e loro cammino.

NERVO VAGO O DELL'OTTAVO PAJO

52. Piccola porzione del tronco principale del medesimo.
53. Tronco principale del nervo glosso-faringeo del medesimo, fra la giugulare interna e il muscolo biventre e suo cammino.

NERVO IPOGLOSSO MAGGIORE, O LINGUALE DEL NONO PAJO

54. Tronco principale del medesimo e suo cammino.

NERVI SPINALI

55. Tronco principale del nervo sotto occipitale e sua divisione.
56. 57. Tronchi e rami muscolari del medesimo, tagliati.
58. Tronco che serpeggia per il muscolo complesso.
59. Tronco e rami anastomotici col primo cervicale e loro cammino.
60. Tronco principale del primo nervo cervicale.
61. Tronco anteriore del medesimo e sua anastomosi col nervo ipoglosso.
62. 63. Tronchi e rami anteriori cutanei e muscolari, tagliati.
64. Tronco e rami anastomotici col secondo cervicale.
65. Tronco e rami cervicali posteriori, muscolari.
66. Continuazione del tronco principale posteriore del nervo occipitale maggiore.
67. 68. Tronchi e rami muscolari, tagliati.
69. Tronco anastomotico col nervo auriculare maggiore.
70. Tronco anastomotico col piccolo nervo occipitale.
71. 72. 73. 74. 75. Tronchi e rami occipitali maggiori, che quindi nascono e loro salita alla sommità della testa.
76. Secondo nervo cervicale.
77. Tronco anteriore del medesimo che va al primo cervicale, e insieme discende al linguale per cui ne deriva l'ansa nervea sopra la vena giugulare.
78. 79. 80. Tronchi e rami anteriori formanti plesso sotto cutaneo del collo, tagliati.
81. Tronco anastomotico col terzo nervo cervicale.
82. 83. Tronco e rami muscolari posteriori e loro cammino.
84. Tronco principale del nervo occipitale minore, tagliato.
85. 86. Continuazione del tronco medesimo fino all'occipitale, e sua divisione.
87. 88. Tronco e rami occipitali minori, e loro cammino e anastomosi con l'occipitale maggiore, e col primo cervicale.
89. Tronco principale del nervo auriculare maggiore.
90. 91. 92. Tronchi e rami che vanno al muscolo complesso, e loro cammino.
93. Tronco anastomotico con l'occipitale maggiore.
94. Tronco principale auriculare maggiore, tagliato.
95. Continuazione del medesimo sopra l'apofisi mastoidea, e suo cammino e unione cui l'occipitale minore.
96. Tronco principale del terzo nervo cervicale.
97. Tronchi e rami posteriori del medesimo e loro cammino.
98. Tronchi e rami anteriori del medesimo, tagliati.
99. Tronco principale posteriore del quarto nervo cervicale.
100. 101. Tronchi e rami posteriori, che quindi nascono.
102. Tronco principale anteriore del quarto e quinto.
103. Tronco principale anteriore del sesto;
104. Tronco principale anteriore del settimo nervo cervicale, che va a formare il plesso brachiale.
105. 106. 107. 108. Tronchi e rami posteriori del secondo nervo dorsale.
109. 110. Tronchi e rami posteriori del terzo;
111. 112. Tronchi e rami posteriori del quarto;
113. 114. Tronchi e rami posteriori del quinto;
115. 116. 117. Tronchi e rami posteriori del sesto;
118. 119. 120. Tronchi e rami posteriori del settimo, e loro cammino.

TAVOLA PARTICOLARE XXVIII

Fig. I.

Parte interna della testa e del collo posteriormente e a destra; con i muscoli, nervi e vasi sanguigni.

OSSA

A. A. Porzione dell' osso occipitale;
B. B. Porzione della prima vertebra cervicale.
C. Porzione della seconda vertebra cervicale.
D. D. D. D. D. D. D. D. D. D. Altre cinque vertebre cervicali, e loro apofisi trasverse e processi obliqui.
E. E. E. Alcuni corpi e processi spinosi delle vertebre dorsali.
F. F. F. Le tre prime costole.

MUSCOLI

G. Porzione del muscolo stilo-joideo;
H. Porzione del muscolo biventre della mascella inferiore.
I. Porzione del muscolo retto laterale della testa.
K. Porzione del muscolo obliquo superiore della medesima.
L. Porzione del muscolo retto posteriore minore della medesima.
M. Porzione del muscolo retto posteriore maggiore.
N. Porzione del muscolo obliquo inferiore della testa.
O. O. O. O. O. Muscoli intertrasversali anteriori del collo.
P. P. P. P. P. P. Muscoli intertrasversali posteriori.
Q. Q. Porzione del muscolo moltifido nella regione cervicale.
R. R. R. R. Muscoli interspinosi del collo.
S. S. Muscoli interspinosi del dorso.
T. T. T. Porzione del muscolo spinale del collo.
V. V. Muscoli intercostali esterni.

ARTERIE

a. a. Tronco principale dell' arteria carotide primitiva.
b. Tronco principale dell' arteria occipitale.
c. c. c. Tronchi e rami che quindi nascono e loro cammino.
d. d. d. d. Tronco principale dell' arteria vertebrale e suo cammino nei condotti intertrasversali delle vertebre.
e. e. Tronchi e rami della medesima per i muscoli profondi del collo, e loro cammino.
f. Tronco principale dell' arteria cervicale posteriore profonda.
g. g. g. g. Tronchi e rami ascendenti cervicali.
h. h. Tronchi e rami discendenti cervicali, quindi nascenti.
i. Tronco principale dell' arteria cervicale trasversa, tagliata.

VENE

1. 1. Vene occipitali e loro cammino.
2. 2. Tronco principale della vena giugulare interna, e suo cammino.
3. 3. 3. Vene cervicali posteriori profonde, e loro cammino.
4. Vene cervicali trasverse tagliate.

NERVI

1. Tronco principale del nervo accessorio di Willis e suo cammino
2. Tronco principale del nervo sotto-occipitale.
3. 4. 5. Tronchi e rami del medesimo per i muscoli della testa, tagliati.
6. Tronco principale del primo nervo cervicale, e sua divisione.
7. Tronco principale del nervo occipitale maggiore, o tronco posteriore del medesimo.
8. 9. Tronchi e rami posteriori muscolari del medesimo.
10. Tronco principale anteriore del medesimo e suo cammino e anastomosi col secondo cervicale, per la produzione del plesso cervicale superficiale.
11. Tronco principale del nervo occipitale minore, ossia posteriore del secondo cervicale, tagliato.
12. Tronco principale anteriore del medesimo e sua divisione.
13. Tronco e rami anastomotici col terzo cervicale, e loro cammino.
14. Tronco e rami del medesimo per formare il plesso cervicale.
15. Tronco e rami posteriori muscolari del terzo nervo cervicale.
16. Tronco principale anteriore del medesimo.
17. Tronco e rami anastomotici col quarto cervicale, e loro cammino.
18. Tronco e rami per il plesso cervicale;
19. Tronco e rami posteriori del quarto nervo cervicale, e loro cammino per il muscolo spinale del collo.

TAVOLA PARTICOLARE

TAVOLA PARTICOLARE. XXVIII Lin FXXI

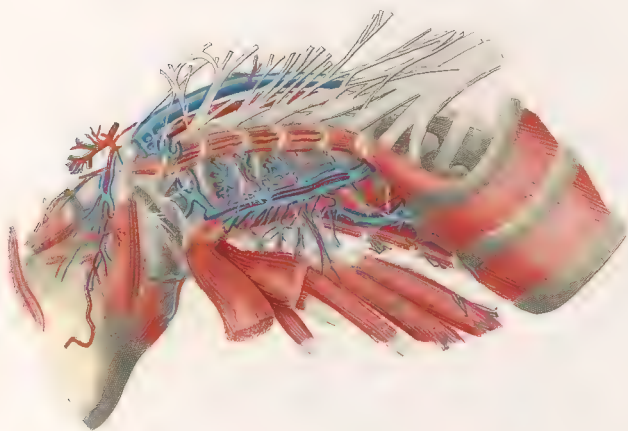

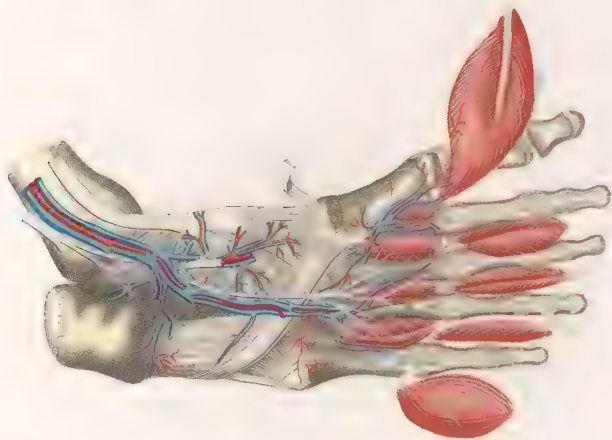

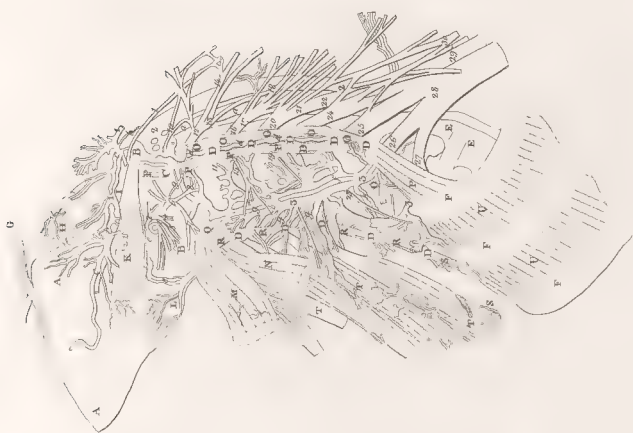

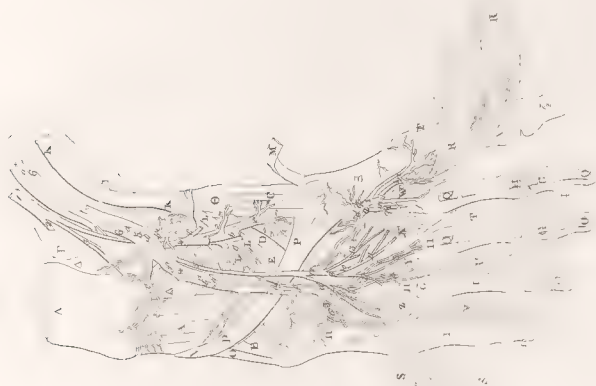

20. Tronco principale anteriore del medesimo;
21. Tronchi e rami sopraclavicolari, tagliati;
22. Tronco e rami anastomotici col quinto dei cervicali che vanno al plesso brachiale.
23. Tronco e rami posteriori del quinto nervo cervicale per il muscolo multifido e spinale del collo, e loro cammino.
24. Tronco principale anteriore del medesimo che va al plesso brachiale.
25. Tronco principale del sesto nervo cervicale.
26. Tronco principale del settimo nervo cervicale.
26. Tronco principale del primo nervo dorsale; e quindi
28. 29. 30. Plesso brachiale.

FIGURA II.

Presenta la parte interna e più profonda della pianta del piede sinistro.

OSSA

Γ. Γ. Γ. Porzione della tibia e suo malleolo interno.
Δ. Δ. Δ Porzione del calcagno.
Θ. Θ. Porzione del navicolare.
Ξ. Porzione del metatarso del dito minimo.
Π. Π. Π. Porzione del terzo, quarto e quinto osso del metatarso.
Λ. Porzione della prima falange;
Z. Porzione della seconda falange del dito grosso.
Φ. Porzione del secondo dito;
Σ. Porzione del terzo;
Υ. Porzione del quarto; e
Ω. Porzione del quinto.

LIGAMENTI

A. Porzione del ligamento plantare, fra il cuboide e il calcagno.
B. Porzione del ligamento fra il cuboide e il quinto metatarso.
C. Porzione del ligamento fra il naviculare e il metatarso del dito grosso.
D. Porzione del ligamento fra il primo cuneiforme e il secondo metatarso.
E. Porzione del ligamento fra il terzo cuneiforme, e il secondo metatarso.
F. Porzione del ligamento laterale interno del dito grosso.
G. G. G. Ligamenti vaginali delle dita.
H. Porzione del ligamento crociato delle dita.
I. I. Ligamenti vaginali aperti del quarto e quinto dito.

MUSCOLI

K. K. Porzione inferiore del tendine del muscolo tibiale posteriore, che s'inserisce nell'osso navicolare.
L. L. L. Fascia ligamento-tendinea del medesimo.
M. Porzione inferiore del tendine del muscolo tibiale anteriore.
N. Tendine del muscolo lungo peroneo.
O. Fascia ligamento-tendinea del medesimo.
P. P. Continuazione del tendine principale del medesimo.
Q. Q. Q. Q. Q. Porzione inferiore dei tendini dei flessori comuni delle dita, e loro cammino.
R. R. Porzione del muscolo abduttore del dito maggiore.
S. S. Porzione del muscolo corto flessore del dito minimo.
T. Porzione del muscolo primo interosseo;
U. Porzione del muscolo secondo interosseo;
V. Porzione del muscolo terzo interosseo interno, ossia plantare.
W. Porzione del muscolo primo interosseo;
X. Porzione del muscolo secondo interosseo;
Y. Porzione del muscolo terzo interosseo: e
Z. Porzione del muscolo quarto interosseo esterno.

ARTERIE

a. a. Tronco principale dell'arteria tibiale posteriore, e sua divisione.
b. b. Tronco principale dell'arteria plantare interna tagliata; e quindi
c. c. c. Tronchi e rami, plantari interni profondi e loro cammino.
d. d. d. Tronco principale dell'arteria plantare esterna, e suo cammino; e quindi
e. Tronchi e rami interni, del calcagno, e loro cammino.
g. Tronchi e rami metatarsici plantari delle dita, che vanno al quinto dito, e loro cammino.
h. Tronco e rami metatarsici delle dita che vanno al quarto.
i. Tronco e rami metatarsici delle dita, che vanno al terzo.
k. Tronco principale dell'arteria perforante tibiale, anteriore, fra il primo e secondo metatarso, e sua divisione.
l. Tronchi e rami anastomotici trasversi.
m. Tronco e rami, metatarsici delle dita al secondo e al terzo dito, tagliati.
n. Tronco e rami metatarsici delle dita che vanno al dito maggiore, e loro cammino.

VENE

1. 1. 1. Tronchi e rami venosi digitali del metatarso.
2. Tronchi e rami venosi anastomotici plantari trasversi.
3. 3. 3. Tronchi e rami venosi digitali del metatarso.
4. 4. Vene plantari esterne profonde.
5. Vene plantari interne profonde, e quindi
6. 6. Vene tibiali posteriori.

NERVI

1. Tronco principale del nervo tibiale anteriore.
2. Tronco calcaneo superficiale tagliato, e quindi
3. Tronchi e rami calcanici profondi, e loro cammino.

4. Tronco principale del nervo plantare superficiale.
5. Tronco principale del nervo plantare profondo, suo cammino e divisione.
6. 7. Tronchi e rami per i muscoli interossei interno ed esterno del quarto spazio, e loro cammino.
8. 9. Tronco e rami per i muscoli interossei interno ed esterno del terzo spazio e loro cammino.
10. 11. Tronchi e rami per i muscoli interossei interno ed esterno del secondo spazio e loro cammino.
12. 13. Tronchi e rami per il muscolo adduttore del dito maggiore, tagliato.

VEDUTA POSTERIORE DEL CORPO UMANO

Mascagni VEDUTA POSTERIORE DEL CORPO UMANO *Strato Terzo Tav.*

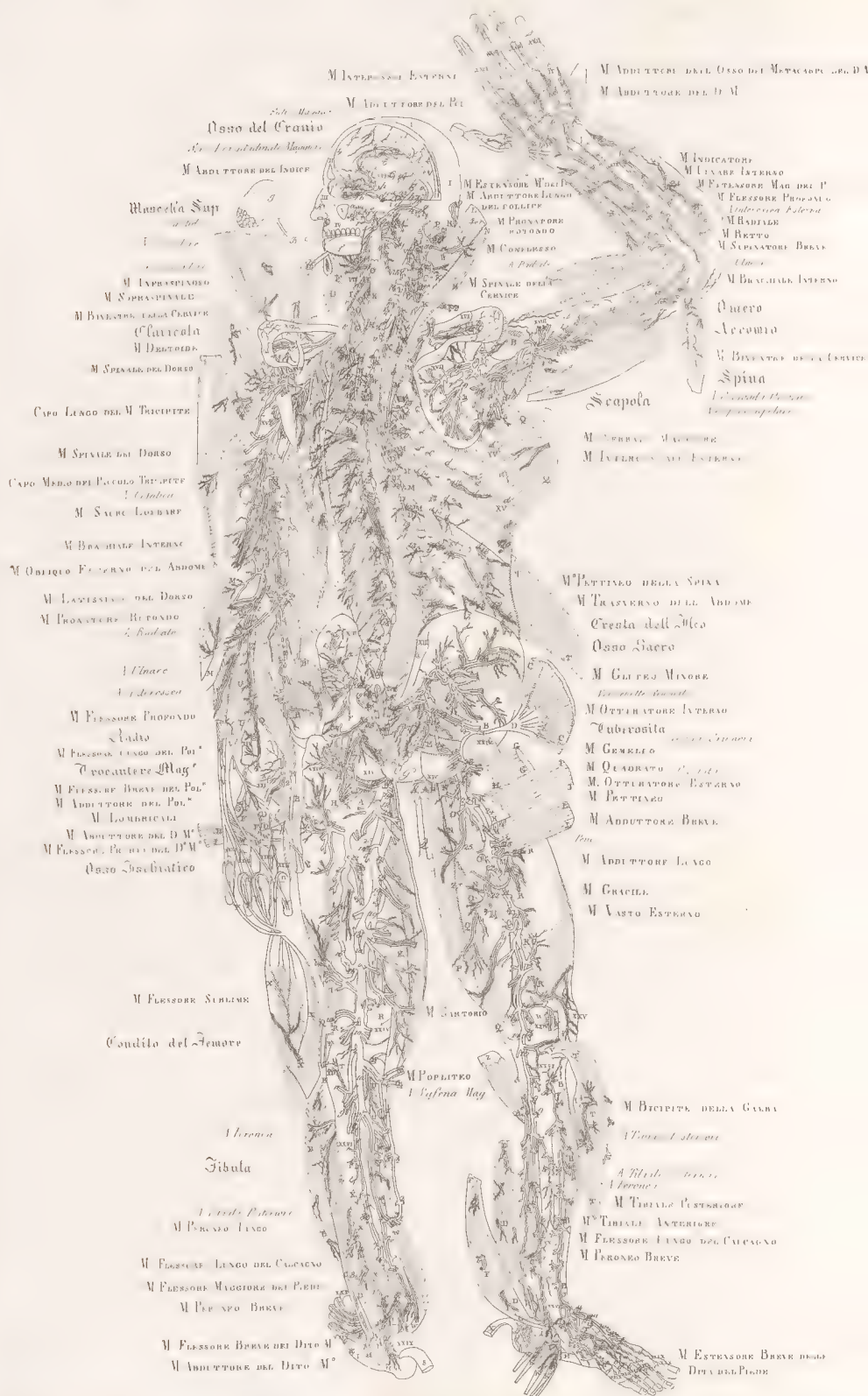

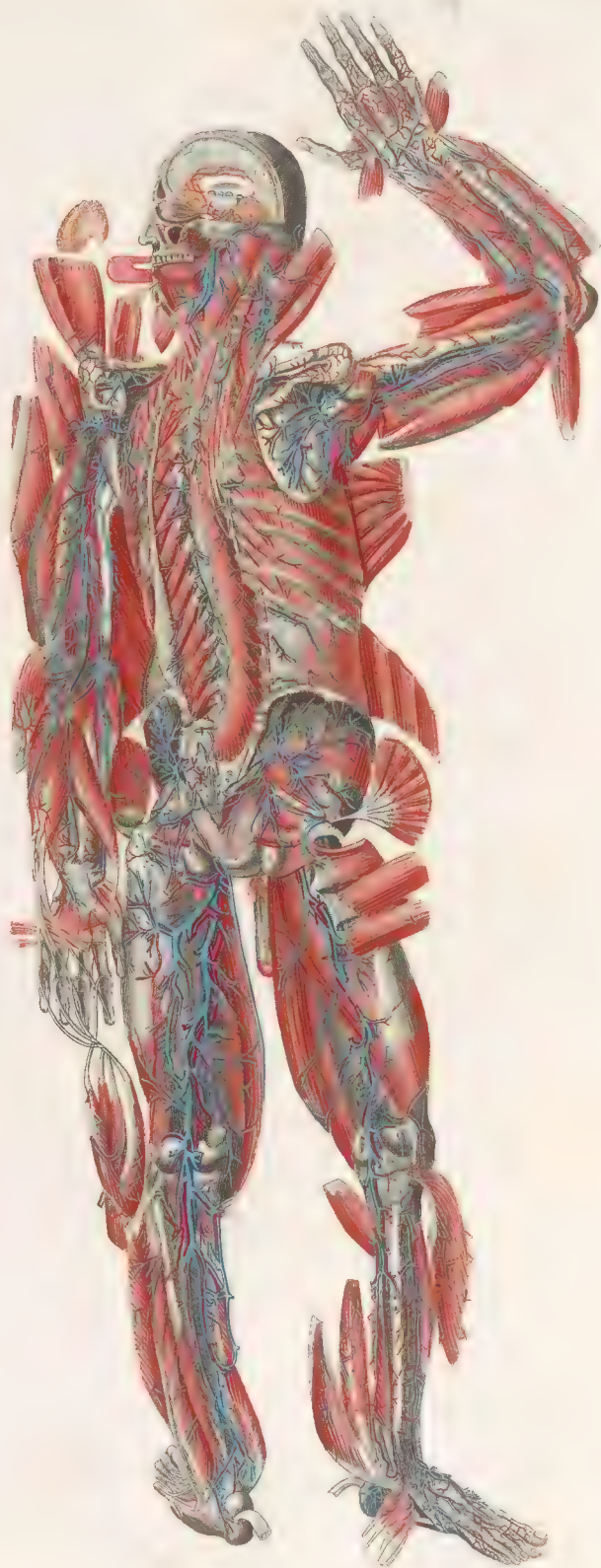

TERZO STRATO

DEL

CORPO UMANO

VISTO NELLA FACCIA POSTERIORE

TAVOLA XI.

Presenta la faccia posteriore di questa figura il terzo strato dei muscoli e di altri sistemi.

OSSA E CARTILAGINI

I. I. I. Ossa del cranio segate al vertice e alla base, e remosse dal sito.
II. Seno frontale aperto.
III. Ossa e cartilagini del naso.
IV. Mascella superiore e denti.
V. Seno della mascella, ossia antro Hygmoriano aperto; il tutto a sinistra.
VI. Porzione di mascella inferiore segata alla sinfisi.
VII. Parte sinistra dell'osso joide.
VIII. Processi spinosi della terza, quarta, quinta, sesta e settima vertebra del collo.
IX. Processi spinosi delle vertebre del dorso; alcuni processi obliqui; cioè: 1. 2. 3. 4. 5. 6. 7. 8. 9. 10. 11. 12.
X. Processi spinosi obliqui e trasversi delle vertebre dei lombi, cioè 1. 2. 3. 4. 5.
XI. Faccia posteriore dell'osso sacro.
XII. Faccia posteriore dell'osso coccige.
XIII. Creste dell'uno e l'altro osso degl'ilei.
XIV. Tuberosità dell'ischio.
XV. Porzione di alcune costole a destra.
XVI. Porzione delle clavicole.
XVII. Scapole, delle quali la sinistra longitudinalmente segata, insieme col processo coracoideo e acromio.
XVIII. XVIII. XVIII. Ossa omerali.
XIX. XIX. Ossa del cubito, ambedue più conspicue a destra.
XX. XX. Ossa del radio a sinistra.
XXI XXI. Ossa del carpo a destra; del palmo a sinistra.
XXII. Ossa del metacarpo a destra.
XXIII. XXIII. Falangi delle dita.
XXIV. XXIV. XXIV. XXIV. Femori; loro trocanteri e condili.
XXV. Rotula.
XXVI. XXVI. XXVI. XXVI. Fibule; loro capi e malleoli esterni.
XXVII. XXVII. Tibie.
XXVIII. XXVIII. Calcagni.
XXIX. XXIX. Ossa del Metatarso.
XXX. Falangi delle dita.

LIGAMENTI

LIGAMENTI DEGLI ARTI SUPERIORI

Γ. Γ. Parte dei ligamenti romboidali, ossia coraco-clavicolari.
Δ. Δ. Parte dei ligamenti capsulari, ossia omero-scapolari.
Θ. Parte del ligamento interosseo ossia cubito-radiale a sinistra.
Λ. Λ. Parte dei ligamenti capsulari, ossia carpo-brachiali e dorsali, a destra; e palmari poi a sinistra.
Ξ. Ξ. Parte dei ligamenti comuni carpo-metacarpici nel dorso a destra, e nella palma della mano a sinistra.
Π. Π. Parte dei ligamenti capsulari dorsali a destra, e palmari a sinistra.

LIGAMENTI DEL TRONCO

Σ. Σ. Σ. Σ. Ligamenti interspinosi, dorsali, lombari e sacri.
Φ. Φ. Ligamenti sacro-ischiatici posteriori.

LIGAMENTI DEGLI ARTI INFERIORI

Υ. Υ. Porzione dei ligamenti esterni del ginocchio, ossia femoro-fibulari.
Z. Porzione del ligamento interno del ginocchio, ossia femoro-tibiale sinistro.
Ω. Porzione del ligamento interosseo, ossia tibio-fibulare destro.
Γ.* Porzione del ligamento tibio fibulare posteriore inferiore; e
Δ.* Porzione del ligamento perpendicolare medio della fibula; ambedue a sinistra.
Θ.* Porzione del ligamento tibio-tarseo anteriore; e
Λ.* Porzione dei ligamenti tarso-metatarsici dorsali a destra.

MEMBRANE, ORGANI E GLANDULE

A. A. Falce maggiore della dura meninge.
B. Porzione midollare dell'emisfero destro del cervello.
C. Porzione del terzo ventricolo aperto.
D. Glandula pineale e suoi peduncoli midollari.
E. Porzione del lobo sinistro del cervelletto.
F. Occhio sinistro.
G. Glandula lacrimale appartenente al medesimo.
H. Narice ossea e cartilaginea.
I. Faccia interna della parotide, remossa dal sito, e dutto Henoniano.

K. Porzione interna della bocca, coperta dall'esitelio e criste glandule-muccose.
L. Dorso della lingua.
M. Faccia interna della glandula sottomascellare, e suo dutto Wartoniano.
N. Parte posteriore della vessica orinaria.
O. Vessicule seminali, e porzione di canali deferenti.
P. Porzione della prostata.
Q. Verga e suo glande.

MUSCOLI

MUSCOLI DELLA REGIONE INTERNA DELL'ORBITA

MUSCOLO RETTO SUPERIORE OSSIA ELEVATORE DELL'OCCHIO

A. Porzione del muscolo retto ossia elevatore dell'occhio, vicino alla sua inserzione.

MUSCOLO RETTO INFERIORE, OSSIA DEPRESSORE DELL'OCCHIO

B. Porzione del muscolo retto inferiore, ossia depressore dell'occhio vicino alla sua inserzione.

MUSCOLI DELLA REGIONE NASALE A SINISTRA

MUSCOLO DEPRESSORE DELLA PINNA DEL NASO

C. Origine del muscolo depressore della pinna della mandibola inferiore, e sua inserzione nella pinna del medesimo lato.

MUSCOLI DELLA REGIONE DELLA LINGUA E OSSO JOIDE A SINISTRA

MUSCOLO JOIDEO SOLLEVATO

D. Faccia interna del muscolo milo-joideo, staccato dal margine mandibolare.

MUSCOLO GENIO-JOIDEO.

E. Origine del medesimo dalla mascella.
F. Sua inserzione nella parte media dell'osso joide.

MUSCOLO JO-GLOSSO

G. Porzione del medesimo

MUSCOLO OMOPLATA-JOIDEO

H. Piccola porzione del muscolo omoplata-joideo, tagliato e staccato presso a la sua inserzione nell'osso joide.

MUSCOLO STERNO-JOIDEO

I. Piccola porzione del muscolo sterno-joideo tagliato in prossimità della sua inserzione.

MUSCOLI DELLA REGIONE CERVICALE, DORSALE E LOMBARE A DESTRA E SINISTRA

MUSCOLI COMPLESSI COME GIACCIONO A SINISTRA, ALLONTANATI POI A DESTRA

K. K. K. K. K. K. Origine dei medesimi dai processi obliqui e trasversi delle prime vertebre del dorso, e dell'ultime del collo, e loro cammino.
L. L. L. L. Inserzione occipitale a sinistra, e loro interna faccia a destra.

MUSCOLI BIVENTRI DEL COLLO NEL MEDESIMO MODO PRESENTATI

M. M. M. M. Origine dai processi trasversi delle vertebre del dorso.
N. N. Inserzione occipitale a sinistra, faccia interna poi a destra; adesione d'ambedue nel corrispondente muscolo complesso.

MUSCOLO TRACHELO-MASTOIDEO A SINISTRA, TAGLIATO

O. O. O. O. O. O. O. Piccola porzione del medesimo in prossimità dell'origine dai processi trasversi delle vertebre dorsali e cervicali.

MUSCOLO RETTO POSTERIORE MAGGIORE DELLA TESTA A DESTRA

P. Origine occipitale.
Q. Inserzione nel processo spinoso della seconda vertebra del collo.

MUSCOLO OBLIQUO SUPERIORE DELLA TESTA A DESTRA

R. Parte superiore del medesimo discendente dall'occipite.

MUSCOLO OBLIQUO INFERIORE DELLA TESTA PARIMENTE A DESTRA

S. Parte inferiore del medesimo in prossimità dell'inserzione nel processo spinoso della seconda vertebra cervicale.

MUSCOLI INTERSPINOSI DEL COLLO

T. T. T. T. Origini e inserzioni dei medesimi fra i processi spinosi delle vertebre del collo.

MUSCOLO SPINALE DEL COLLO A DESTRA

U. U. Origine dai processi trasversi delle vertebre del collo.
V. Inserzione nei processi spinosi delle vertebre del medesimo.

MUSCOLO SEMISPINALE DEL DORSO, A DESTRA

W. W. W. W. Origine dai processi trasversi della decima, della nona, ottava e settima vertebra del dorso, e suo inalzamento: quindi
X. X. X. Inserzione nei processi spinosi delle prime vertebre del dorso, e inferiori del collo.

MUSCOLO SEMISPINALE DEL DORSO A SINISTRA

Y. Y. Y. Y. Y. Origine dai processi spinosi della prima e seconda vertebra dei lombi, e delle tre ultime del dorso.
Z. Z. Z. Inserzione nei processi spinosi delle sette prime vertebre del dorso.

MUSCOLO LUNGHISSIMO DEL DORSO, TAGLIATO DAI PROCESSI SPINOSI SACRI E LOMBARI, E ALQUANTO SOLLEVATO A SINISTRA

A. A. A. A. Origine dai processi obliqui e trasversi delle prime vertebre dei lombi.
B. B. B. B. B. B. B. B. B. B. B. B. Origine da tutti i processi obliqui e trasversi delle vertebre del dorso.
C. C. C. Corpo carneo e tendineo del medesimo saliente.
D. D. D. D. D. D. Piccole porzioni di alcuni tendini del medesimo, tagliati in vicinanza dell'origine dai processi trasversi a destra.

MUSCOLO SACRO LOMBARE DIVISO DAL PRECEDENTE, E TRASPORTATO A SINISTRA

E. Porzione del medesimo e parte ascendente.

MUSCOLO CERVICALE DISCENDENTE

F. F. F. F. F. F. F. F. Digitazioni discendenti presso all'inserzione delle medesime negli angoli delle costole a sinistra.
G. G. G. G. G. G. G. G. Avanzi delle medesime tagliate in vicinanza della duplice inserzione costale delle medesime a destra.

MUSCOLO MOLTIFIDO DELLA SPINA A DESTRA

H. H. Origine dalle tuberosità dell' osso sacro, e del ligamento sacro-iliaco posteriore.

I. I. I. Origine dai processi obliqui e trasversi delle vertebre dei lombi.

K. K. Origine dai processi obliqui e trasversi delle vertebre del dorso.

L. L. L. L. L. Inserzione nei processi spinosi dei lombi e del dorso.

MUSCOLI ELEVATORI DELLE COSTE A DESTRA

M. M. M. M. M. M. M. Origini dai processi trasversi delle vertebre del dorso.

N. N. N. N. N. N. N. Inserzione del margine superiore delle coste.

MUSCOLI INTER-TRASVERSI DEI LOMBI A DESTRA

O. O. O. O. O. Origine e inserzione dei medesimi.

P. P. P. P. Origini e progressi fra le coste.

MUSCOLO DENTATO MAGGIORE SOLLEVATO A DESTRA

Q. Q. Faccia interna del medesimo, staccato dall' inserzione scapolare.

MUSCOLO TRASVERSO DELL' ADDOME A DESTRA

R. R. R. R. Origine dai processi trasversi delle vertebre dei lombi.

S. S. Andamento.

MUSCOLO OBLIQUO INTERNO

T. T. Porzione della faccia interna.

MUSCOLO OBLIQUO ESTERNO SOLLEVATO A SINISTRA

U. Porzione della faccia interna.

MUSCOLI DELL' ARTO SUPERIORE DESTRO

MUSCOLO GRAN PETTORALE

A. A. A. Piccola porzione della faccia interna.

MUSCOLO SOTTO-SPINOSO STACCATO

B. Piccole porzioni del medesimo, presso la loro inserzione all' omero.

MUSCOLO SOPRA-SPINOSO STACCATO

C. Piccola porzione presso all'attacco omerale.

MUSCOLO DEL TRIDEO STACCATO

D. Piccola porzione nell' inserzione all' omero.

MUSCOLO TRICIPITE BRACHIALE SOLLEVATO

E. E. E. Capo medio del medesimo staccato dall' origine omerale.

F. F. F. Capo lungo, separato dall' origine scapolare.

G. Tendine dall' unione dei medesimi nascente, e sua inserzione nell' olecrano.

MUSCOLO BRACHIALE INTERNO SOLLEVATO

H. H. H. Faccia interna dalla sua origine omerale.

MUSCOLO LUNGO RADIALE ESTERNO SOLLEVATO

I. I. Faccia interna e origine omerale.

MUSCOLO ANCONEO

K. Origine dal condilo esterno dell'omero, e unione col Aricipite.

L. L. Andamento, e inserzione al cubito.

MUSCOLO CORTO SUPINATORE

M. M. Origine omero-cubitale.

N. Andamento, e inserzione nell' ulna.

MUSCOLO ROTONDO PRONATORE.

O. Porzione del medesimo presso all' origine omerale.

P. Cammino e inserzione nel radio.

MUSCOLO RADIALE INTERNO

Q. Piccola porzione di questo.

MUSCOLO ADDUTTORE LUNGO DEL POLLICE

R. Origine cubitale.

S. S. Cammino e unione col tendine del muscolo estensore corto del pollice.

MUSCOLO ESTENSORE CORTO DEL POLLICE

T. Porzione vicina alla sua origine dal ligamento interosseo.

U. Andamento e unione col tendine del muscolo precedente.

MUSCOLO ESTENSORE MAGGIORE DEL POLLICE

V. Origine dal cubito e dal ligamento interosseo.

W. W. W. Andamento e inserzione nell'ultima falange.

MUSCOLO INDICATORE

X. Origine dal cubito e dal ligamento interosseo.

Y. Y. Andamento e unione col tendine dell'estensor comune, e inserzione nell' ultima falange del dito indicatore.

MUSCOLO FLESSORE PROFONDO DELLE DITA

Z. Piccola porzione di questo.

MUSCOLO CUBITALE INTERNO SOLLEVATO

A. A. A. Faccia interna del medesimo separata dall'origine cubitale, insieme con una espansione aponeurotica.

MUSCOLO ADDUTTORE DEL DITO MINIMO SOLLEVATO

B. Faccia interna del medesimo, separato dall' origine della falange.

MUSCOLO ADDUTTORE DEL METACARPO DEL DITO MINORE

C. Piccola porzione del medesimo.

MUSCOLI INTEROSSEI ESTERNI

D. D. D. D. Porzione e direzione dei medesimi.

MUSCOLO ESTENSOR COMUNE DELLE DITA

E. E. E. Avanzi di alcuni tendini di questo muscolo, tagliati in vicinanza delle articolazioni de' diti.

MUSCOLO ADDUTTORE DEL POLLICE

F. F. Andamento.

G. Inserzione nella falange.

MUSCOLO ADDUTTORE DELL' INDICE SOLLEVATO

H. Faccia interna del medesimo, staccato dall' inserzione digitale.

MUSCOLI DELL'ARTO SUPERIORE SINISTRO

MUSCOLO SUCCLAVIA

A. Porzione di questo in prossimità dell'inserzione alla clavicola.

MUSCOLO SOPRASPINOSO SOLLEVATO

B. Faccia interna del medesimo staccato dalla fossa sopraspinosa scapolare.

C. Tendine prossimo alla sua inserzione nell' omero.

MUSCOLO SOTTO SPINOSO SOLLEVATO

D. Faccia interna del medesimo, staccato dalla fossa sottospinosa.

E. Tendine ove si inserisce nell' omero.

MUSCOLO DELTOIDE SOLLEVATO

F. F. F. Faccia interna del medesimo staccato dall'origine scapolare.

MUSCOLO TRIPLICE BRACHIALE SOLLEVATO

G. G. G. Capo lungo tagliato dall' origine scapolare.

H. H. H. Capo medio e sua origine omerale.

I. I. Piccola porzione del capo corto tagliato presso alla sua unione coi precedenti.

K. K. Tendine comune e sua inserzione nell' olecrano.

MUSCOLO BRACHIALE INTERNO

L. L. Piccola porzione del medesimo.

MUSCOLO PRONATORE ROTONDO SOLLEVATO

M. M. M. Faccia interna dall'origine condiloidea dell'omero e dalla aponeurosi.

MUSCOLO CORTO SUPINATORE

N. N. Piccola porzione del medesimo in vicinanza della sua inserzione al radio.

MUSCOLO LUNGO RADIALE ESTERNO

O. O. O. Porzione di questo e andamento.

MUSCOLO CORTO RADIALE ESTERNO

P. P. Porzione di questo e direzione.

MUSCOLO FLESSORE DEL POLLICE ALQUANTO DISGIUNTO

Q. Q. Q. Origine del medesimo dal radio e dal ligamento interosseo.

R. R. Tendine quindi nascente e inserzione nell'ultima falange.

MUSCOLO RADIALE INTERNO TAGLIATO

S. Piccola porzione del tendine presso alla articolazione del carpo.

MUSCOLO CUBITALE INTERNO

T. Piccola porzione di questo presso all'inserzione nel carpo.

MUSCOLO FLESSORE PROFONDO OSSIA PERFORANTE ALQUANTO SEPARATO

U. U. U. Origine del medesimo dal cubito e dal ligamento interosseo.

V. V. V. V. V. Tendini e loro inserzioni nelle ultime falangi delle dita.

MUSCOLI LOMBRICALI ALQUANTO SEPARATI

W. W. Origini dai tendini flessori suddetti, e inserzioni laterali nelle prime falangi delle dita.

MUSCOLO FLESSORE SUBLIME, OSSIA PERFORATO

X. X. X. Faccia interna del medesimo, staccata dall'origine omerale, cubitale radiale, e sua divisione.

Y. Y. Y. Y. Tendini quindi nascenti; perforati dai tendini del flessore profondo, e loro inserzioni nelle seconde falangi.

MUSCOLO ADDUTTORE CORTO DEL POLLICE, TAGLIATO

Z. Parte tendinea esterna del medesimo.

A. Parte tendinea interna prossima alla inserzione nella falange.

MUSCOLO FLESSOR CORTO DEL POLLICE

B. B. Origine carpica.

C. Inserzione negli ossi sessamoidei.

MUSCOLO ADDUTTORE DEL POLLICE

D. D. Origine metacarpica.

E. Inserzione nella prima falange.

MUSCOLI INTEROSSEI INTERNI

F. F. Piccola porzione dei medesimi.

MUSCOLO ADDUTTORE METACARPICO DEL DITO MINORE SOLLEVATO

G. Piccola porzione di questo.

MUSCOLO ADDUTTORE DEL MEDESIMO DITO SOLLEVATO

H. Porzione della faccia interna.

MUSCOLO FLESSOR PROPRIO DEL DITO MINORE SOLLEVATO

I. Piccola porzione della faccia interna.

MUSCOLI DEI GENITALI

MUSCOLI BULBO-CAVERNOSI

A. A. Porzione di ambedue.

MUSCOLI DELL'ARTO INFERIORE DESTRO

MUSCOLO GLUTEO MINORE

A. A. A. Porzione della sua origine dall'ileo.

B. Tendine e inserzione nel gran trocantere.

MUSCOLO OTTURATORE INTERNO SOLLEVATO

C. C. Faccia interna del medesimo staccato dalla sua origine.

D. Tendine ove s'inserisce nel solco del gran trocantere.

MUSCOLO GEMELLO

E. E. Porzione del medesimo prossima all'inserzione al trocantere.

MUSCOLO OTTURATORE ESTERNO

F. Piccola porzione del medesimo.

MUSCOLO QUADRATO DEL FEMORE SOLLEVATO

G. G. Faccia interna del medesimo staccato dalla sua origine ischiatica.

H. Inserzione nella linea aspra inter-trocanterica del femore.

MUSCOLO PETTINEO SOLLEVATO

I. I. Faccia anteriore del medesimo staccato dalla sua origine.

K. K. Inserzione nella linea aspra del femore.

MUSCOLO CORTO ADDUTTORE SOLLEVATO

L. L. Faccia anteriore del medesimo staccato dalla sua origine.

M. M. Inserzione nella linea aspra del femore.

MUSCOLO LUNGO ADDUTTORE

N. N. N. Andamento.

O. O. O. Inserzione nella linea aspra del femore.

MUSCOLO RETTO INTERNO O GRACILE

Q. Q. Parte inferiore del medesimo.

MUSCOLO VASTO ESTERNO

R. R. R. R. R. Origine femorale e andamento.

S. Inserzione nella rotula.

MUSCOLO BISCIPITE FEMORALE SOLLEVATO

T. T. T. Capo corto staccato dall'origine femorale.

U. Piccola porzione del capo lungo tagliato presso alla sua unione col precedente.

V. Tendine e sua inserzione nella fibula.

MUSCOLO GEMELLO TAGLIATO

W. W. Piccola porzione della doppia origine, cioè interna ed esterna.

X. Piccola porzione del tendine del medesimo e del muscolo soleo, tagliato presso alla sua inserzione al calcagno.

MUSCOLO LUNGO PLANTARE TAGLIATO

Y. Piccola porzione presso all'origine condiloidea del femore.

MUSCOLO POPLITEO SOLLEVATO

Z. Faccia interna del medesimo staccato dall'origine condiloidea femorale.

A. A. Inserzione nella tibia.

MUSCOLO TIBIALE ANTERIORE

B. B. B. B. Origine dalla tibia e dalla membrana interossea.

MUSCOLO TIBIALE POSTERIORE

C. C. Piccola porzione.

MUSCOLO LUNGO FLESSORE DEL DITO MAGGIORE DEL PIEDE

D. D. D. Faccia interna del medesimo staccato dalla fibula e dalla membrana interossea.

MUSCOLO FLESSOR COMUNE DELLE DITA SOLLEVATO

E. Piccola porzione del tendine del medesimo insieme col precedente.

MUSCOLO PERONEO CORTO SOLLEVATO

F. F. Faccia interna del medesimo staccato dall'origine fibulare.

G. G. Tendine e sua inserzione nel metatarso.

MUSCOLO PERONEO LUNGO TAGLIATO

H. Piccola porzione del tendine del medesimo discendente alla pianta del piede.

MUSCOLO ESTENSOR CORTO DELLE DITA SOLLEVATO

I. I. Faccia interna presso alla sua origine dalla tuberosità anteriore del calcagno.

K. K. K. K. Divisione del medesimo e quindi quattro tendini tagliati, presso all' unione coi tendini dell' estensor comune.

MUSCOLI INTEROSSEI ESTERNI

L. Piccola porzione dei medesimi.

MUSCOLO ESTENSOR LUNGO DELLE DITA TAGLIATO

M. M. M. M. Piccola porzione di quattro tendini sopra il dorso delle dita, e loro inserzione.

MUSCOLI DELL' ARTO INFERIORE SINISTRO

MUSCOLO ILIACO INTERNO

A. Porzione del medesimo nella fossa iliaca, ed altra porzione presso l' inserzione al femore del medesimo.

MUSCOLO GLUTEO MINORE SOLLEVATO

B. B. B. Faccia interna del medesimo staccato dall' origine iliaca.

C. Tendine e inserzione nel trocantere del femore.

MUSCOLO OTTURATORE INTERNO

D. Piccola porzione del medesimo.

MUSCOLO GEMELLO DEL FEMORE

E. Andamento.

F. F. Inserzione femorale.

MUSCOLO OTTURATORE ESTERNO

G. G. Piccola porzione di questo.

MUSCOLO QUADRATO DEL FEMORE

H. H. Piccola porzione del medesimo.

MUSCOLO VASTO ESTERNO

I. I. I. I. I. I. Origine femorale e andamento.

MUSCOLO VASTO INTERNO

K. K. K. K. K. Origine femorale e andamento.

MUSCOLO RETTO INTERNO, O GRACILE

L. L. L. Andamento di questo lungo la parte interna del femore.

MUSCOLO SEMIMEMBRANOSO TAGLIATO

M. Piccola porzione del tendine tagliato presso l' inserzione nella tibia.

MUSCOLO SEMITENDINOSO TAGLIATO

N. Piccola porzione del tendine tagliato presso la sua inserzione tibiale.

MUSCOLO SARTORIO TAGLIATO

O. Tendine tagliato presso la sua inserzione al femore.

MUSCOLO BICIPITE FEMORALE TAGLIATO

P. Avanzi di questo.

MUSCOLO LUNGO PLANTARE TAGLIATO

O. Avanzi di questo presso l'origine condiloidea femorale.

MUSCOLO GEMELLO TAGLIATO

R. R. Avanzi del medesimo presso le origini condiloidee femorali.

S. Piccola porzione di tendine del medesimo, e muscoli solei tagliati presso l' inserzione al calcagno.

MUSCOLO POPLITEO

T. Uscita presso l' origine condiloidea esterna del femore.

U. U. Inserzione nella tibia.

MUSCOLO SOLEO

V. Piccola porzione del medesimo presso l' origine dalla tibia.

MUSCOLO FLESSOR LUNGO ALQUANTO SEPARATO

W. W. W. Origine dalla tibia e dalla membrana interossea, e suo andamento.

MUSCOLO FLESSORE LUNGO DEL POLLICE

X. X. X. Origine della fibula e andamento.

Y. Y. Origine della membrana interossea e dalla fibula.

MUSCOLO CORTO PERONEO

Z. Z. Z. Origine dalla fibula e andamento.

A. Tendine e inserzione nel metacarpo del dito minore.

MUSCOLO LUNGO PERONEO ALQUANTO SEPARATO

B. B. B. B. Faccia interna e porzione di origine dalla fibula.

C. C. Tendine discendente alla pianta del piede.

MUSCOLO ESTENSOR PROPRIO

D. Uscita del tendine, ove s' inserisce nel dito maggiore.

MUSCOLO LUNGO ESTENSOR COMUNE DELLE DITA

E. E. E. E. Tendini che vanno alle falangi.

MUSCOLO CORTO ESTENSORE

F. Piccola porzione di questo.

G. G. G. Tendini che vanno alle falangi.

MUSCOLO ADDUTTORE DEL DITO MINORE

H. H. Origine dal calcagno del medesimo, e andamento.

I. Tendine e sua inserzione nel metatarso.

MUSCOLO CORTO FLESSORE DEL DITO MINORE

K. Origine dal metatarso.

L. Tendine e sua inserzione nelle falangi.

ARTERIE

ARTERIE DELLA TESTA E DEL COLLO A SINISTRA

ARTERIA CAROTIDE PRIMITIVA

a. Tronco principale lungo il collo.

CAROTIDE ESTERNA E SUOI TRONCHI PRINCIPALI

b. Tronco principale linguale;

c. Tronco principale faciale tagliato;

d. Tronco principale occipitale, e sua divisione.

e. *f* *g*. Tronchi e rami cervicali, e

h. *i*. Tronchi e rami occipitali propri.

k. Tronco principale della massillare esterna e sue propagini.

l. Tronco principale della massillare inferiore tagliato.

m. Tronco principale della faringea superiore.

n. *o*. Tronco principale della parotidea;

p Tronco principale dello stilo mastoideo;

q. Tronco principale della temporale;

r. Tronco principale della pterigoidea;

s. Tronco principale della meningea media;

t. Tronco principale della masseterica;

u. Tronchi principali della bucinatoria; i quali tronchi tutti recisi.

v. Tronco principale della palatina posteriore.

w. Tronco principale della temporale profonda interna.

x. Tronco principale della temporale profonda esterna.
y. z. Arterie alveolari, ossia dentati superiori.
a. Continuazione del tronco principale della massillare interna per il solco sfereo mascellare.
b. Arteria principale Iguaziana che entra nell'antro mascellare.
c. Arteria principale sotto orbitaria e sue diramazioni.

ARTERIA CAROTIDE INTERNA A SINISTRA

d. Tronco principale del cavo del cranio.
e. Tronco e rami che si anastomizzano con le vertebrali, ossia porzione del circolo del Willis.
f. Tronco o rami ciliari dall'oftalmica.
g. Tronco anastomotico della carotide interna sinistra con la destra.
h. Tronco principale dell' arteria callosa sinistra tagliata.

CAROTIDE INTERNA A DESTRA

i. Tronco principale dell' arteria callosa appartenente alla medesima: quindi
k. l. m. Tronchi e rami quindi procedenti, e loro propagini per l'emisfero destro.

ARTERIA VERTEBRALE SINISTRA

n. o. Ramoscelli e propagini della medesima sopra il cervelletto.

ARTERIA OCCIPITALE DEL LATO DESTRO

p. Tronco principale profondo e posteriore, e sua divisione.
q. Tronco e rami ascendenti e loro propagini per il muscolo retto e obliquo della testa.
r. Rami discendenti del medesimo, e loro anastomosi con la cervicale profonda.
s. Tronco principale dell'arteria occipitale superficiale che scorre sopra l'osso occipitale e sua recisione.

ARTERIE CERVICALI POSTERIORI A DESTRA E SINISTRA

ARTERIE CERVICALI

t. Tronco principale della cervicale profonda e sua divisione.
u. Tronco e rami discendenti dorsali, lungo i processi spinosi delle vertebre e quindi rami che vanno ai muscoli soprapposti.
v. Tronchi e rami ascendenti cervicali, e anastomosi di questi con le occipitali di questo lato.
x. Piccole porzioni di propagini dell'arteria cervicale trasversa.
y. y. y. Piccole porzioni dell' arteria cervicale profonda sinistra, ascendenti lungo i processi spinosi del collo.
z. z. z. z. Altre propagini del medesimo tronco, discendenti lungo i processi spinosi del dorso, tagliate.

ARTERIE DORSALI POSTERIORI A DESTRA E SINISTRA

ARTERIE VERTEBRALI

a. a. a. a. a. a. a. a. a. a. a. a. a. Propagini e ramoscelli dorsali posteriori ossia interni lungo i processi spinosi delle vertebre.
b. b. b. b. b. b. b. b. b. b. b. b. b. b. b. b. b. b. b. b. b. b. b. b. b. b. Altre propagini e ramoscelli posteriori ossia dorsali medj.
c. c. c. c. c. c. c. c. c. c. c. c. c. c. c. Propagini, e ramoscelli posteriori ossia dorsali esterni; a destra poi tagliati.
d. d. d. d. d. d. d. d. d. d. d. d. d. d. d. d. d. d. Altre propagini e ramoscelli laterali procedenti dal tronco anteriore delle intercostali, perforanti i muscoli del medesimo nome, e lungo i medesimi serpeggianti.

ARTERIE LOMBARI DALL' UNO E L' ALTRO LATO.

e. e. e. e. Tronchi e ramoscelli lombari posteriori interni.
f. f. f. f. Tronchi e ramoscelli posteriori lombari medj, lungo i processi trasversi delle vertebre.
g. g. g. g. Tronchi e ramoscelli lombari posteriori esterni, sopra i processi trasversi.
h. h. h. h. Tronchi e ramoscelli addominali laterali, dal tronco anteriore dei medesimi lombari perforanti il muscolo trasverso dell'adome.

ARTERIE SACRE E COCCIGEE POSTERIORI A DESTRA E SINISTRA

i. i. i. i. i. i. i. Tronchi e ramoscelli delle medesime, che escono dai fori posteriori dell'osso sacro, insieme coi nervi della medesima regione.

ARTERIE DELL' ARTO SUPERIORE DESTRO

ARTERIA SCAPOLARE SUPERIORE

a. Tronco principale al margine scapolare superiore, e sua divisione.
b. b. b. Tronco e rami sopraspinosi, e loro propagini per la fossa sopraspinosa.
c. Tronco medesimo sotto il processo acromio, e sua unione col sottoscapolare.
d. Tronco scapolare profondo interno.
e. e. e. Tronco e rami scapolari dorsali esterni lungo il margine interno della scapola.

ARTERIA SOTTOSCAPOLARE O INFERIORE

f. Tronco principale nel cavo dell'ascella e sua divisione.
g. g. g. g. Tronchi e rami circonflessi scapolari superiori.
h. h. h. h. Tronchi e rami circonflessi scapolari medj.
i. i. i. Tronchi e rami circonflessi scapolari esterni, serpeggianti sul periostio della scapola.
k. Tronco principale dell' arteria toracica ascellare, precedente dalla medesima.
l. l. Tronchi che vanno ai muscoli rotondi;
m. m. Tronchi che vanno al gran dentato;
n. n. Tronchi che vanno al gran dorsale;
o. o. Tronchi che vanno alle glandule linfatiche ascellari.
p. p. Tronchi che vanno al muscolo deltoide.

ARTERIA CIRCONFLESSA OMERALE POSTERIORE

q. q. Tronco principale insieme colla precedente sotto scapolare e sua divisione.
r. r. r. Tronco e rami articolari omero-scapolari.
s. s. Tronco e rami tricipitali, che vanno al capo lungo e medio del tricipite.
t. Ramo osseo.
u. u. Ramo dal quale deriva l'arteria omerale profonda, e sue propagini al muscolo tricipite.
v. v. v. Tronco e rami deltoidei tagliati.

w. Continuazione del tronco principale, dal quale proviene l'arteria omerale profonda.

ARTERIA OMERALE PROFONDA, O COLLATERALE MAGGIORE

x. Tronco principale e sua divisione nella cubitale e radiale.
y. y. y. y. Tronco e rami cubitali, e loro propagini per il tricipite.
z. z. Tronco radiale, dalla omerale profonda, dalla terza all'inferiore parte dell'omero.
a. a. a. a. Tronco e rami che vanno al muscolo bicipite e brachiale interno.
b. Divisione del tronco principale; da cui
c. c. Tronco e rami superficiali, cammino e anastomosi con l'interossea del condilo esterno dell'omero.
d. d. Tronco e rami profondi, cammino e anastomosi con la ricorrente radiale.

ARTERIA OMERALE, O BRACHIALE

e. Piccola porzione di questa alla flessione del gomito.

ARTERIA RADIALE

f. f. f. Tronco principale.
g. g. g. Tronco e rami ricorrenti, e loro anastomosi con la collaterale omerale profonda, alla piegatura del gomito.
h. Tronco e rami ricorrenti che vanno al muscolo radiale e all'estensor comune.
i. i. Tronco e rami discendenti che si anastomizzano con le perforanti e radiali inferiori.
k. k. Tronco e rami che vanno al muscolo pronatore rotondo.
l. l. Tronco e rami che vanno al flessor sublime.
m. m. m. Tronco e rami che vanno al lungo supinatore, ai radiali, e all'estensor comune.
n. Di nuovo tronco principale dell'arteria radiale, e suo andamento al dorso della mano.
o. Tronco e rami da cui l'arco dorsale carpico. e anastomosi dell'arteria cubitale e interossea con le perforanti.
p. p. Tronco e rami metacarpici digito-dorsali, e loro propagini per il metacarpo dell'anulare e del minimo e anastomosi con la perforante palmare.
q. q. Tronco e rami metacarpici digito-dorsali e loro propagini per il metacarpo del dito medio e auricolare.
r. r. Tronco e rami metacarpici digito-dorsali e loro propagini fra il metacarpo del dito indicatore e medio.
s. Continuazione del tronco principale dell'arteria radiale alla palma della mano.
t. t. Tronco e rami metacarpici digito-dorsali, e loro propagini lungo il margine radiale dell'indice.
u. u. Tronco e rami metacarpici digito-dorsali e loro propagini lungo il margine cubitale del pollice.

ARTERIA INTEROSSEA ESTERNA O DORSALE

v. v. v. Tronco principale della perforante superiore, e suo cammino al carpo, e anastomosi con le carpeo-radiali e cubitali.
w. w. Tronco e rami ricorrenti della medesima, e loro anastomosi con la ricorrente superficiale e profonda omerale.
x. Tronco e rami che vanno al muscolo radiale esterno e al corto supinatore.
y. Tronco e rami che vanno all'estensor comune delle dita, tagliati.
z. Tronco e rami che vanno agli adduttori del pollice.
a. Tronco e rami che vanno al muscolo estensor maggiore del pollice.
b. Tronco e rami che vanno al muscolo indicatore del dito indice.
c. c. c. Tronco e rami che vanno al muscolo cubitale esterno, tagliati.
d. d. d. Tronco e rami che vanno all'estensor proprio del dito minimo.
e. Tronco e rami dell'interossea seconda perforante.
f. Tronco e rami dell'interossea terza perforante.
g. g. g. Tronco e rami dell'interossea perforante e loro propagini e anastomosi con le radiali nel carpo.

ARTERIA ULNARE O CUBITALE

h. h. h. h. Tronco principale lungo il cubito.
i. i. i. i. i. Tronchi e rami che vanno al muscolo cubitale interno.
k. Tronchi e rami che vanno al flessor profondo.
l. l. Tronco e rami metacarpici digito-dorsali e loro propagini per il margine cubitale del dito minimo.
m. m. Tronco e rami metacarpici digito-dorsali, che vanno al metacarpo del dito anulare e minimo; procedenti dal palmare cubitale.

ARTERIE DELL'ARTO SUPERIORE SINISTRO

ARTERIA SCAPOLARE SUPERIORE

a. Porzione del tronco sopraspinoso della medesima.
b. b. b. b. Tronchi e rami che vanno al muscolo sopraspinoso, al deltoide ai ligamenti e al periostio della scapola.

ARTERIA SOTTOSCAPOLARE

c. c. Tronco principale e sua discesa lungo il margine esterno della scapola.
d. d. d. d. d. Tronchi e rami che vanno al muscolo sottospinoso, rotondo maggiore e minore; tagliato.

ARTERIA TORACICA ASCELLARE

e. e. Tronco principale discendente lungo il torace.
f. f. f. f. Tronchi e rami che vanno al muscolo romboide, al gran dentato, al latissimo del dorso, tagliati.

ARTERIA CIRCONFLESSA OMERALE POSTERIORE

g. Tronco principale e sua divisione.
h. Tronco anastomotico con la sopraspinosa.
i. i. i. Tronchi e rami che vanno al muscolo deltoide e tricipite.

ARTERIA OMERALE E PROFONDA

k. Tronco principale e sua divisione.
l. l. Tronchi e rami omerali che vanno al capo lungo del tricipite tagliati.

ARTERIA OMERALE O BRACHIALE

m. Tronco principale dall'omerale primitiva e sua divisione nella collaterale, radiale o cubitale.
n. n. Tronchi e rami che vanno al muscolo tricipite.
o. Tronco principale della collaterale radiale o esterna, che entra nel capo medio del tricipite.
p. p. p. Tronchi e rami tricipitali.
q. q. q. Tronco principale dell'arteria collaterale superiore interna, o cubitale, e suo cammino fino al condilo interno dell'omero.

r. r. r. r. r. r. Tronchi e rami tricipitali.

ARTERIA ULNARE O CUBITALE

s. s. s. s. s. Tronco principale della medesima proveniente dall'omerale, che scorre lungo l'omero e cubito alla palma della mano, e quindi arco palmare superficiale.

t. Tronco nutritizio maggiore dell'omero, che entra nel cavo dell'osso.

u. u. Tronco e rami dell'arteria collaterale inferiore; e

v. v. Tronco e rami articolari superiori, o condiloidei interni; proceduti dall'arteria cubitale.

w. w. Tronco e rami che vanno al muscolo pronatore rotondo.

x. x. Tronco e rami che vanno al muscolo corto supinatore.

y. Tronco e rami dell'arteria ricorrente cubitale, e sua anastomosi con le precedenti.

a. a. a. a. a. a. a. a. a. Tronchi e rami che vanno al flessor profondo.

b. b. b. b. b. b. b. Tronco e rami che vanno al pronatore rotondo, flessor sublime, cubitale esterno ed interno.

c. c. Tronchi e rami, che vanno al ligamento comune carpo palmare, tagliati.

d. Ramo inferiore palmare anastomotico con l'arco profondo dell'arteria radiale.

e. e. Tronco e rami, che vanno ai muscoli proprj del dito minimo.

f. Ramo superiore palmare anastomotico con l'arco profondo dell'arteria radiale.

g. Avanzi del tronco principale dell'arco palmare superficiale della medesima arteria cubitale.

h. h. Tronco e rami metacarpici digitali che vanno alla faccia palmare del dito indice e medio.

i. Tronco e rami anastomotici con la palmare dell'indice, procedenti dalla radiale.

k. Tronco e rami anastomotici con la palmare superficiale dell'arteria radiale.

ARTERIA INTEROSSEA

l. Tronco principale dell'arteria cubitale.

m. Tronco e rami che vanno al muscolo pronatore rotondo, e al flessor sublime, tagliati.

n. Ramo perforante superiore o dorsale, e quindi dirigentesi al ligamento interosseo alla faccia dorsale dell'avambraccio.

o. o. o. Ramo interosseo interno o palmare, lungo la membrana interossea fino al carpo.

p p. p. Tronchi e rami che vanno al muscolo flessor profondo, e al cubitale interno.

q. q. q. q. q. Tronchi e Rami che vanno al muscolo flessor del pollice e al periostio del radio.

r. Ramo che va al muscolo pronatore quadro.

s. s. Tronchi e rami che vanno al periostio del cubito, e ai ligamenti carpici palmari.

ARTERIA RADIALE

t. t. t. t. t.^x^ Tronco principale dell'arteria omerale, discendente lungo il braccio, fino al dorso della mano e quindi arco palmare profondo.

u u. u. u. u. u. u.^x^ Tronchi e rami che vanno al brachiale interno al bicipite e ai tegumenti.

v.^x^ Ramo articolare superiore, o condiloideo esterno.

x.^x^ Tronchi e rami ricorrenti radiali.

y. y. y. y. y. y. y. y. y.^x^ Tronchi e rami che vanno ai muscoli radiali, al rotondo pronatore, al flessor del pollice, e al lungo supinatore.

z. z. z.^x^ Tronchi e rami che vanno al periodo del radio, e al ligamento carpeo palmare

a.^x^ Tronco e rami palmari superficiali.

b. b.^x^ Tronchi e rami digitali palmari del pollice.

c.^x^ Tronco e rami digitali palmari dell'indice: e loro anastomosi con l'arco palmare superficiale proveniente dall'arteria cubitale.

d.^x^ Tronco principale dell'arteria palmare profonda che si anastomizza con l'arco superficiale della medesima cubitale.

e.^x^ Tronco e rami metacarpico-digitali che vanno al metacarpo del dito medio e anulare.

ARTERIE DELLA PELVI DELL'ARTO INFERIORE DESTRO

ARTERIA GLUTEA O ILIACA POSTERIORE

a. Tronco principale dal solco sacro ischiatico.

b. b. b. b. Tronchi e rami iliaci e glutei superiori.

c. c. c. c. Tronchi e rami glutei medj o trasversi.

ARTERIA ISCHIATICA

d. d. Tronco principale insieme col nervo ischiatico maggiore, e sua divisione.

e. e. e. Tronchi e rami glutei inferiori, tagliati.

f. f. f. Tronchi e rami trocanterici superiori, e loro propagini.

g. g. g. Tronco ischiatico discendente.

h. Tronchi e rami al medesimo appartenenti, che vanno ai muscoli gluteo maggiore, gemelli e quadrato del femore.

ARTERIA PUDENDA COMUNE

i. i. Tronco principale.

k. k. Tronchi e rami emorroidali esterni e interni della medesima tagliati.

ARTERIA FEMORALE PROFONDA

l. l. l. Tronco principale che esce dal muscolo otturatore esterno, e suo cammino lungo la parte posteriore della gamba.

m. Tronco e rami dell'arteria circonflessa interna.

n. Tronco della medesima che va al muscolo adduttore maggiore.

o. o. Tronchi della femorale profonda che vanno al muscolo lungo adduttore.

p. Tronco principale dell'arteria prima perforante, e suo cammino.

q. q. q. q. q. Tronco e rami che vanno al muscolo adduttore maggiore tagliato e che vanno al retto interno.

r. r. r. Rami della medesima femorale profonda che vanno al muscolo lungo e maggiore adduttore.

s. Tronco principale dell'arteria seconda perforante.

t. t. Tronchi e rami i quali vanno al muscolo vasto esterno, e loro cammino.

u. Tronco della medesima femorale profonda che va al muscolo adduttore lungo.

v. Tronco principale dell'arteria terza perforante.

w. w. w. Tronchi e rami al medesimo appartenenti, che vanno al muscolo vasto esterno, e al capo lungo del bicipite.

x. x. Tronchi e rami della medesima femorale profonda, che vanno ai muscoli adduttore corto e maggiore.
y. Tronco principale dell' arteria quarta perforante.
z. z. z. Tronchi e rami, i quali vanno al muscolo adduttore maggiore, al semitendinoso, semimembranoso, sartorio e retto interno.
a. Continuazione del tronco principale dell'arteria femorale profonda nella quinta perforante.
b. b. b. b. Tronchi e rami, che vanno al muscolo vasto esterno, adduttore maggiore e bicipite.

ARTERIA POPLITEA

c. c. c. Tronco principale.
d. d. Tronchi e rami poplitei che vanno al muscolo sartorio e retto interno.
e. e. Tronchi e rami che vanno al muscolo semitendinoso, semimembranoso e bicipite.
f. Tronchi e rami che vanno al vasto esterno.
g. g. Tronchi e rami adiposi poplitei tagliati.
h. h. Tronco e rami dell'arteria articolare superiore interna.
i. i. i. i. Tronco e rami dell' arteria articolare superiore esterna.
k. k. k. Tronchi poplitei, che vanno ai muscoli gemelli e al lungo plantare.
l. Tronco e rami dell' arteria articolare inferiore esterna, e sue propagini.

ARTERIA TIBIALE ANTERIORE

m. m. m. Origine dalla triplice divisione dell'arteria poplitea e discesa per la faccia anteriore della tibia fino al dorso del piede.
n. n. Tronco e rami ricorrenti tibiali.
o. o. o. o. o. o. Tronco e rami che vanno al muscolo tibiale anteriore, all' estensor comune e proprio del dito maggiore.
p. p. p. p. p. p. p. Tronchi e rami che vanno all' estensor comune e ai peronei.
q. q. Tronco e rami malleolari esterni.
r. r. Tronco e rami articolari inferiori esterni.

ARTERIA TARSICA O DORSALE DEL PIEDE

s. Arteria tibiale anteriore per il dorso del piede, poi tarsica e sua triplice divisione.
t. Tronco principale tarsico o dorsale interno.
u. u. Tronchi e rami dorsali, e loro anastomosi con le plantari lungo il margine interno del piede.
v. Tronco e rami anastomotici con l' arteria tarsica o dorsale media.
w. Discesa del tronco principale tarsico interno alla pianta del piede che poi raggiunge la plantare profonda.
x. x. x. Tronchi e rami interossei o metatarsici che vanno al dito maggiore e al secondo, e loro propagini con l'arterie digitali procedenti dalle plantari.
y. Tronco principale tarsico o dorsale esterno e sua divisione.
z. Tronco principale tarsico o dorsale medio e sue propagini.
a. a. a. Tronco e rami metatarsici o interossei che vanno al dito secondo e terzo.
b. b. b. Tronchi e rami metatarsici, che vanno al quarto e quinto dito, e loro anastomosi con le digitali plantari.
c. Di nuovo tronco principale tarsico o dorsale esterno.
d. d. d. Tronchi e rami metatarsici interossei i quali vanno al quarto e quinto dito, e loro anastomosi con le plantari lungo il margine esterno del piede.
e. Tronco e rami che vanno al muscolo estensor corto delle dita coi ligamenti del tarso.

ARTERIA TIBIALE POSTERIORE

f. Tronco principale dalla poplitea, prima che si divida in peronea e tibiale posteriore.
g. Tronco delle medesime tagliato che va al muscolo soleo.

ARTERIA PERONEA

h. h. h. Tronco principale lungo la fibula.
i. i. i. i. i. i. i. Tronchi e rami che vanno ai muscoli peronei al gemello esterno e soleo, tagliati.
k. k. Tronchi e rami che vanno al tibiale posteriore.
l. l. l. Tronchi e rami malleolari esterni.
m. m. Tronchi e rami anastomotici con la tibiale posteriore.
n. n. Tronchi e rami del calcagno.

CONTINUAZIONE DELL' ARTERIA TIBIALE POSTERIORE

o. o. o. Tronco principale lungo la tibia discendente al calcagno: quindi plantare.
p. p. p. p. p. p. p. Tronco e rami tagliati, i quali vanno al muscolo gemello interno e soleo tagliati.

ARTERIE PLANTARI

q. q. Ramoscelli plantari e loro propagini lungo il margine esterno del piede, e anastomosi dei medesimi coi rami metatarsici del dito minore.
r. r. r. r. Ramoscelli digitali plantari lungo il margine dei corrispondenti diti, e loro anastomosi coi metatarsici o interossei.

ARTERIE DELLA PELVI, E DELL' ARTO INFERIORE SINISTRO

ARTERIA GLUTEA, CILIACA POSTERIORE

a. Tronco principale lungo il solco sacro ischiatico e sua triplice divisione.
b. b. b. Tronchi e rami glutei ascendenti;
c. c. Tronchi e rami glutei trasversi;
d. d. Tronchi e rami glutei discendenti.

ARTERIA ISCHIATICA

e. e. Tronco principale scorrente insieme col nervo ischiatico maggiore.
f. f. f. Tronchi e rami glutei ischiatici inferiori.
g. Tronco e rami trocanterici ischiatici intorno al trocantere maggiore.

ARTERIA PUDENDA COMUNE

h. h. Tronco principale e sua divisione.
i. Tronco e rami pudendi superficiali.
k. k. k. k. Tronco e rami pudendi emorroidali esterni e interni tagliati.

ARTERIA CIRCONFLESSA POSTERIORE

l. Tronco principale.
m. m. Tronco e rami circonflessi trocanterici e loro anastomosi con le ischiatiche e glutee.
n. n. Tronco circonflesso tagliato che va al muscolo adduttore maggiore.

ARTERIA OTTURATRICE

o. Tronco principale.
p. Tronco anastomotico con la circonflessa e sue propagini.

q. Tronco tagliato che va al muscolo pettineo.

ARTERIA FEMORALE PROFONDA

r. Tronco principale.

s. s. Tronchi e rami che vanno al muscolo adduttore lungo, al maggiore, semitendinoso, semimembranoso bicipite e vasto interno.

t. Tronco principale dell' arteria prima perforante.

u. u. u. u. u. u. Tronchi e rami che vanno al muscolo vasto esterno e al bicipite.

v. v. v. Tronchi e rami dell' arteria perforante seconda che vanno al muscolo vasto esterno e bicipite.

w. w. Tronchi e rami dell' arteria terza perforante che vanno al muscolo semitendinoso, semimembranoso e adduttore maggiore tagliati.

x. x. x. Tronchi e rami dell' arteria quarta perforante che vanno al muscolo bicipite tagliati.

y. y. Continuazione del tronco principale della femorale profonda nella quinta ed ultima perforante.

z. z. z. z. Tronchi e rami che vanno al muscolo vasto interno ed esterno e al capo corto del tricipite.

ARTERIA CRURALE O FEMORALE SUPERFICIALE

a. a. a. a. Tronco principale discendente al poplite.

b. b. b. b. b. b. Tronchi e rami crurali che vanno al muscolo vasto interno, gracile, sartorio e ai tegumenti.

c. c. Tronchi e rami tagliati che vanno al muscolo adduttore maggiore.

ARTERIA POPLITEA

d. d. d. Continuazione dell'arteria crurale poplitea.

e. e. e. Tronchi e rami che vanno al muscolo vasto interno gracile e ai tegumenti.

f. f. Tronchi e rami poplitei che vanno al muscolo semitendinoso e semimembranoso, tagliati.

g. g. Tronchi poplitei ricorrenti anastomotici con la quinta perforante, e rami che vanno al muscolo bicipite tagliati.

h. h. h. Tronchi e rami poplitei che vanno al muscolo vasto esterno, e loro propagini.

i. i. Tronco popliteo che va al capo corto del bicipite tagliato.

k. k. k. Tronco e rami dell' arteria articolare superiore interna, e sue propagini al muscolo vasto interno, e al ligamento interno femoro-tibiale.

l. l. Tronco e rami dell' arteria articolare superiore esterna e suo cammino.

m. m. m. Tronchi poplitei che vanno ai muscoli plantare lungo, e gemelli tagliati.

n. Tronchi poplitei che vanno al muscolo popliteo.

o. o. o. Tronco e rami dell' arteria articolare inferiore interna, e sue propagini al muscolo popliteo.

p. Divisione del tronco principale dell' arteria poplitea in tre principali diramazioni; cioè

ARTERIA TIBIALE ANTERIORE

q. q. Tronco principale discendente lungo la parte anteriore della tibia.

r. r. r. r. Tronchi e rami tibiali anteriori che vanno al muscolo soleo e ai peronei tagliati.

ARTERIA PERONEA

s. s. s. s. s. s. Tronco principale dall' origine poplitea discendente fino al calcagno.

t. t. t. t. t. t. t. Tronchi e rami che vanno ai muscoli peronei, e al flessor lungo del dito maggiore.

u. u. Tronco e rami malleolari superiori esterni e loro propagini.

v. v. v. v. Tronchi e rami del calcagno esterni e loro propagini e anastomosi con le tibiali posteriori del calcagno.

ARTERIA TIBIALE POSTERIORE

w. w. w. w. Tronco principale lungo la tibia fino al calcagno; quindi plantare.

x. x. x. x. x. x. Tronchi e rami che vanno al muscolo soleo e al flessore lungo delle dita.

y. y. Tronco e rami calcanici esterni e loro propagini e anastomosi con le calcaniche del perone.

VENE

VENE CEREBRALI A SINISTRA

1. 1. 1. 1. 1. 1. 1. 1. Tronchi venosi dell' emisfero cerebrale sinistro tagliati mentre vanno al seno longitudinale superiore.

2. 2. Vena callosa sinistra che va nel seno perpendicolare.

3. 3. 3. Tronchi venosi del cervelletto, tagliati mentre vanno nel seno laterale sinistro.

VENE CERVICALI E DEL COLLO A SINISTRA

4. 4. Vene occipitali.

5. Porzione di vena linguale.

6. Porzione di vena giugulare anteriore, quindi

7. Tronco principale della giugulare interna discendente lungo il collo.

8. Vena giugulare esterna o laterale, tagliata.

9. Vene cervicali a destra.

10. 10. 10. Tronchi cervicali profondi che scorrono lungo il collo, e rami che vanno ai seni vertebrali.

VENE DORSALI

11. 11. 11. 11. 11. 11. 11. 11. Tronchi dorsali posteriori esterni o laterali; e

12. 12. 12. 12. 12. 12. 12. 12. 12. 12. 12. 12. 12. 12. Tronchi dorsali posteriori interni o spinali; gli uni e gli altri a sinistra.

13. 13. 13. 13. 13. 13. 13. 13. 13. 13. Tronchi dorsali posteriori interni o spinali; e

14. 14. 14. 14. 14. 14. Tronchi dorsali posteriori esterni o laterali; e

15. 15. 15. 15. 15. 15. 15. Tronchi toracici posteriori e laterali; gli uni e gli altri a destra: i quali tutti scorrono lungo i vasi arteriosi, linfatici, e i nervi di questa regione.

VENE LOMBARI

16. 16. 16. 16. 16. Tronchi lombari posteriori interni, o spinali, a sinistra.

17. 17. 17. Tronchi lombari posteriori interni o spinali a destra.

18. 18. 18. 18. 18. 18. 18. Tronchi lombari addominali laterali, parimente a destra che entrano nei muscoli corrispondenti.

VENE SACRE POSTERIORI

19. 19. 19. Ramoscelli sacri posteriori a sinistra; e

20. 20. 20. Ramoscelli sacri posteriori a destra, gli uni e gli altri tagliati mentre vanno ai fori dell'osso sacro.

VENE DELL' ARTO SUPERIORE DESTRO

VENE DORSALI DELLA MANO

1. 1. 1. 1. 1. 1. Piccoli tronchi del metacarpo e del carpo, che vanno alle vene interossee e radiali.

VENE RADIALI

2. 2. 2. 2. Tronchi principali ascendenti al gomito lungo il radio, insieme con l' arteria corrispondente.
3. 3. 3. 3. Tronchi anastomotici con la vena cefalica, dei quali alcuni tagliati; altri che escono dai muscoli.
4. 4. Tronchi ricorrenti radiali che comunicano con le omerali profonde.

VENE INTEROSSEE ESTERNE O DORSALI

5. Tronco principale della vena interossea inferiore,
6. Tronco principale della vena interossea superiore,
7. Tronco principale della vena interossea ricorrente, le propagini delle quali escono dai muscoli.

VENE CUBITALI O ULNARI

8. 8. 8. Tronchi principali delle medesime lungo il cubito, che scorrono insieme con la corrispondente arteria.
9. 9. Tronchi muscolari che si uniscono alle medesime.

VENA OMERALE O BRACHIALE

10. Piccola porzione di questa alla piegatura del gomito, nella quale si radunano le suddette.

VENE OMERALI PROFONDE

11. 11. 11. Tronchi principali e loro comunicazioni con le ricorrenti radiali, e suo ascendimento lungo l'omero insieme con la corrispondente arteria.
12. Tronco anastomotico con la vena cefalica tagliato.
13. 13. 13. 13. 13. 13. Tronchi del muscolo tricipite brachiale e deltoideo, alcuni dei quali tagliati.

VENA ASCELLARE

14. Piccola porzione di questa nel cavo ascellare.

VENA CIRCONFLESSA POSTERIORE

15. 15. Tronchi toracici ascellari tagliati.
16. 16. Tronchi scapolari esterni.
17. Tronco anastomotico con la sotto-scapolare.
18. Tronco principale della vena circonflessa dai suddetti.

VENA SOTTOSPINOSA O SCAPOLARE INFERIORE

19. 19. Tronchi scapolari dorsali e loro anastomosi con le scapolari circonflesse.
20. Tronco principale della vena sottospinosa scapolare, procedente sotto il processo acromio.

VENA SOPRASPINOSA O SCAPOLARE SUPERIORE.

21. Tronchi e rami della medesima.
22. Tronchi e rami sotto e sopra-scapolari, alla medesima appartenenti, tagliati.

VENE DELL' ARTO SUPERIORE SINISTRO

VENE PALMARI DELLA MANO

1. 1. 1. Tronchi palmari che formano l'arco palmare profondo, i quali poi vanno nelle vene radiali interossee e cubitali.

VENE RADIALI

2. 2. 2. 2. Tronchi principali lungo il radio ascendenti fino alla metà dell' omero insieme con l'arteria corrispondente.
3. Tronchi ricorrenti radiali intorno al cubito.

VENA CEFALICA

4. 4. 4. Tronco principale lungo l'avambraccio e il braccio, dal quale poi doppia diramazione; una delle quali mette nelle omerali, l'altra nella giugulare esterna o succlavia.
5. Tronco anastomotico con le radiali.
6. Tronco mediano cefalico.
7. 7. 7. 7. Tronchi cutanei cubitali e brachiali.

VENE INTEROSSEE INTERNE O PALMARI

8. 8. Tronchi principali lungo l'avambraccio che vanno insieme con l'arteria corrispondente.
9. Tronco anastomotico con le radiali.
10. Tronco anastomotico con le cubitali.

VENE ULNARI O CUBITALI

11. 11. 11. Tronchi principali delle palmari fino al cubito, ascendenti con l' arteria corrispondente.

VENE OMERALI O BRACHIALI

12. 12. 12. Tronchi principali dalle cubitali interossee e radiali ascendenti lungo l'omero.
13. 13. 13. Tronchi basilari che si radunano nei medesimi.
14. 14. 14. Tronchi condiloidei interni, o collaterali inferiori; e
15. Tronco nutritizio dell' omero che incontra i tronchi principali.

VENE OMERALI PROFONDE

16. 16. 16. Tronchi principali delle medesime, o collaterali superiori interni.
17. Tronco omerale profondo anastomotico con la sottoscapolare, e suo cammino.

VENA BASILICA

18. Tronco principale della medesima quando va alle ascellari.

VENA SOTTOSPINOSA, O SCAPOLARE INFERIORE

19. Tronco principale di questa.

VENA TORACICA ASCELLARE

20. Tronco principale della medesima.

VENA SOPRASPINOSA O SCAPOLARE SUPERIORE

21. Tronco principale della medesima.

VENE DELL' ARTO INFERIORE DESTRO

VENE DORSALI DEL PIEDE

1. 1. 1. 1. 1. Tronchi del metatarso; e
2. 2. 2. Tronchi del tarso che vanno alle tibiali anteriori.

VENE TIBIALI ANTERIORI

3. 3. 3. Tronchi principali delle medesime ascendenti al poplite.
4. 4. 4. 4. 4. Propagini delle vene del muscolo estensor comune delle dita; e tibiali anteriori; e
5. 5. 5. 5. 5. 5. Propagini delle vene del muscolo peroneo ed estensor lungo del dito maggiore, le quali tutte si adunano nei medesimi tronchi tibiali.

VENE PERONEE

6. 6. 6. 6. Tronchi principali lungo la fibula ascendenti al poplite.
7. 7. Tronchi del calcagno e malleolari esterni.
8. 8. 8. Tronchi anastomotici fra i peronieri e i tibiali posteriori.

9. 9. 9. 9. 9. Tronchi che escono dai muscoli peronieri, soleo e gemello esterno.

VENE TIBIALI POSTERIORI

10. 10. 10. 10. Tronchi principali lungo l'arteria corrispondente ascendente al poplite.
11. 11. 11. 11. Tronchi che escono dai muscoli, soleo, gemello interno ed altri anastomotici con la vena safena maggiore, tagliati.

VENA POPLITEA

12. 12. 12. Tronco principale che raduna le tibiali anteriori, posteriori e peronee, dal quale poi ne deriva la crurale anteriore.
13. Vene articolari inferiori esterne.
14 14. 14. 14. Vene del muscolo gemello e del lungo plantare.
15. 15. Vene articolari superiori esterne.
16. 16. Vene articolari superiori interne.
17. Vena safena minore tagliata.
18. Vene poplitee, proprie del muscolo bicipite e vasto esterno.
19. Tronchi posteriori anastomotici con la quarta perforante.
20. 20. 20. Vene poplitee, proprie del muscolo gracile, sartorio semitendinoso e membranoso.
21. 21. 21. Tronchi che accompagnano l'arteria quinta perforante.
22. 22. Tronchi che accompagnano l'arteria quarta perforante.
23. 23. 23. Tronchi che accompagnano l'arteria terza perforante.
24. 24. Tronchi che accompagnano l'arteria seconda perforante.
25. 25. Tronchi che accompagnano l'arteria prima perforante.
26. 26. Tronco principale dalle medesime.

VENA SAFENA MAGGIORE

27. Piccola porzione di questa presso la metà del femore.

VENA CIRCONFLESSA POSTERIORE

28. Tronco principale intorno al gran trocantere.

VENA ISCHIATICA

29. 29. Tronchi principali.
30. Tronchi principali pudendi, tagliati.
31. Tronchi principali vessicali.
32. Tronchi principali trocanterici superiori.
33. Tronchi principali ischiatici che si uniscono nella pelvi.

VENE GLUTEE

34. 34. 34. 34. Tronchi glutei superiori medj e inferiori; dai quali
35. Tronco principale che entra nella pelvi.

VENA SAFENA MAGGIORE

1. 1. 1. 1. 1. Tronco principale lungo la parte interna della tibia e del femore fino alla crurale.
2. 2. 2. Tronchi cutanei della sura tagliati.
3. 3. 3. 3. 3. Tronchi anastomotici con le tibiali posteriori.

VENE TIBIALI POSTERIORI

4. 4. 4. 4. Tronchi principali lungo l'arteria tibiale, ascendenti al poplite.
5. Tronchi calcanei esterni, anastomotici coi peronei.
6. 6. 6. 6. Tronchi anastomotici con la safena, ed altri procedenti dai muscoli tibiali, tagliati.

VENE PERONEE

7. 7. 7. 7. Tronchi principali lungo l'arteria del medesimo nome fino al poplite.
8. 8. 8. 8. 8. Propagini che escono dai muscoli, ed altre anastomosi che con la safena minore, alcune delle quali tagliate.

VENA TIBIALE ANTERIORE

9. Tronco principale ascendente al poplite.
10. 10. 10. Tronco principale che raduna le tibiali e le peronee.
11. Vene articolari inferiori interne, e loro anastomosi con la safena maggiore.
12. 12. 12. Tronchi appartenenti al muscolo soleo, gemelli e lungo plantare.
13. Vene articolari superiori esterne.
14. Tronchi poplitei che escono dal bicipite e vasto esterno.
15. Tronchi della vena articolare superiore interna.
16. 16. Tronchi della vena safena minore tagliata.
17. 17. Rami poplitei che escono dal vasto interno sartorio e gracile; i quali tutti si radunano nel tronco principale.

VENA CRURALE

18. 18. 18. Tronco principale dalla poplitea e quindi ascendente lungo il femore.
19. 19. 19. 19. 19. 19. 19. Rami crurali che escono dai muscoli alcuni dei quali tagliati.

VENA FEMORALE PROFONDA

20. Tronco principale che accompagna l'arteria quinta perforante.
21. Tronco principale che accompagna l'arteria quarta perforante.
22. Tronco principale che accompagna l'arteria terza perforante.
23. Tronco principale che accompagna l'arteria seconda perforante.
24. 24. 24. Tronchi principali che accompagnano l'arteria prima perforante.
25. 25. Tronchi principali dai muscoli profondi del femore.
26. Tronco anastomotico con la circonflessa femorale, quindi
27. 27. Tronco principale della vena femorale profonda che si unisce alla crurale.

VENA OTTURATRICE

28. 28. Porzione del tronco principale tagliato e anastomotico con la circonflessa femorale.

VENA CIRCONFLESSA FEMORALE POSTERIORE

29. Tronco principale e sua anastomosi con la femorale e l'ischiatica.

VENA ISCHIATICA

30. 30. Tronchi ascendenti ischiatici.
31. Tronco trocanterico posteriore.
32. Tronchi pudendi comuni tagliati.
33. Tronchi vessicali.
34. Tronchi ischiatico-glutei.
35. Tronco principale quindi nascente ed entrante nella pelvi.

VENE GLUTEE

36. 36 36. Tronchi glutei superiori, medj e inferiori: quindi
37. Tronco principale che va nella pelvi.

TAVOLA PARTICOLARE LXV

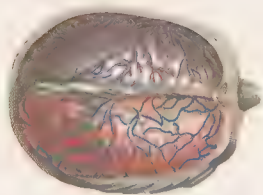

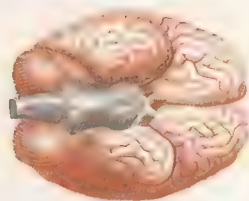

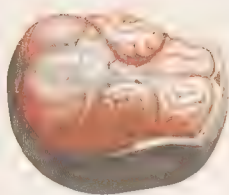

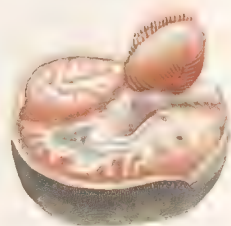

VISCERI

TAVOLA XXI.

Questa figura mostra la parte destra della testa, della faccia e della colonna vertebrale spogliata del tegumento.

OSSA

I. Ossa del cranio tagliate alla loro base.
II. Seno frontale aperto.
III. Meato auditorio esterno.
IV. Porzione dell' apofisi stiloidea.
V. Porzione del seno Igmoriano, o del massillare superiore.
VI. Alcuni denti molari della mascella superiore.
VII. Porzione della mascella inferiore tagliata alla sinfisi.
VIII. Porzione dell' osso joide.
IX. IX. IX. Corpi e processi trasversi delle vertebre cervicali.
X. X. X. X. X. Porzione delle vertebre dorsali.
XI. XI. XI. Porzione dei corpi delle vertebre lombari.
XII. XII. XII. XII. XII. Costole del lato destro, tagliate.
XIII. Porzione dell' osso ileo, tagliato.
XIV. Parte superiore dell' osso sacro.

ORGANI, GLANDULE E MEMBRANE

A. A. A. Seno longitudinale superiore.
B. Seno retto della dura madre.
C. C. C. Faccia piana dell' emisfero sinistro, coperta dalla pia madre.
D. Porzione del corpo calloso.
E. Porzione della volta ai tre pilastri.
F. Porzione del ventricolo del lato sinistro.
G. Porzione del terzo ventricolo o infundibulo.
H. Nates e testes.
I. Faccia superiore del lobo destro del cervello coperta dalla dura meninge.
K. Porzione dell' occhio destro.
L. Glandula lacrimale del medesimo.
M. Cartilagini delle narici.
N. Porzione del condotto Stenoniano della glandula parotide.
O. Porzione dell' apice della lingua.
P. Porzione della glandula sublinguale.
Q. Porzione laterale della laringe.
R. Porzione della faccia interna della glandula tiroidea.
S. Porzione della aspera arteria.
T. T. Divisione della medesima nei bronchi destro e sinistro.
U. U. U. Esofago, e suo decorso.
V. V. V. Porzione dello stomaco.
W. Porzione della faccia posteriore del rene succenturiato.
X. X. Porzione della faccia posteriore del rene.
Y. Porzione dell' uretere.
Z. Porzione del peritoneo.

MUSCOLI

A. Porzione del muscolo elevatore della palpebra superiore.
B. Porzione del muscolo obliquo maggiore, o del trocleatore superiore.
C. Porzione del muscolo retto esterno indietro allontanato e reciso.
D. Porzione del muscolo retto inferiore.
E. Porzione dell' obliquo inferiore, o minore.
F. Porzione superiore del muscolo buccinatore presso al condotto Stenoniano.
G. Porzione del muscolo constrittore superiore.
H. Porzione del muscolo constrittore inferiore della faringe.
I. Porzione del muscolo genio-glosso;
K. Porzione del muscolo genio-joideo;
L. Porzione del muscolo joglosso;
M. Porzione del muscolo crico-tiroideo.
N. N. Porzione del muscolo splenio del capo.
O. Porzione del muscolo complesso.
P. P. P. Porzione del muscolo elevatore della scapola.
Q. Q. Q. Q. Q. Q. Q. Q. Q. Q. Q. Porzione dei muscoli interossei interni.
R. R. Code del muscolo diaframma.
S. S. S. Porzione del muscolo quadrato dei lombi.
T. T. Porzione del muscolo obliquo interno dell' addome.
U. Porzione del muscolo iliaco interno.

ARTERIE

ARTERIA AORTA E SUE DIVISIONI

a. Tronco principale della medesima, che esce dal

ventricolo sinistro del cuore, e valvole sygmoidali della medesima.
b. Tronco principale dell'arteria coronaria destra, anteriore.
c. Tronco principale dell'arteria coronaria sinistra o posteriore del cuore.
d. Arco dell'aorta, e quindi
e. Tronco principale della carotide primitiva del lato sinistro.
f. Tronco principale dell'arteria innominata.
g. Tronco principale della carotide primitiva del lato destro, tagliato.
h. Continuazione del medesimo presso la sua divisione nel tronco esterno ed interno.

ARTERIA CAROTIDE ESTERNA

i. Tronco principale dell'arteria carotide esterna.
k. Tronco principale dell'arteria tiroidea superiore.
l. Tronco e rami laringei.
m. Tronco e rami tiroidei superficiali.
n. Tronco e rami tiroidei profondi.
o. o. Tronco principale dell'arteria linguale.
p. Tronco e rami sotto-linguali;
q. Tronco e rami proprj linguali o ranini che poi ne nascono e loro decorso.
r. Tronco principale dell'arteria faciale.
s. Altro tronco dell'arteria della faccia.
t. Tronco pterigoideo tagliato.
u. Tronco e rami superiori della faringe, e loro decorso.
v. Tronco principale dell'arteria occipitale, e suo decorso sotto lo splenio.
w. w. Tronco e rami occipito-cervicali.
x. Di nuovo il principale tronco della medesima, che esce dallo splenio.
y. Tronco principale dell'arteria auricolare posteriore, e suo decorso.
z. Tronco principale dell'arteria parotidea.
a. Tronco principale dell'arteria trasversale della faccia.
b. Tronco principale dell'arteria mascellare inferiore.
c. Tronco principale dell'arteria temporale, e sua divisione.
d. Tronco e rami temporo-occipitali, o posteriori.
e. Tronco e rami temporo-auricolari, o medj.
f. Tronco e rami temporo-frontali, o anteriori, tagliati.
g. Continuazione del tronco principale della carotide esterna nel mascellare.
h. Tronco principale dell'arteria meningea media.
i. Tronco e rami pterigoidei nascenti, e loro decorso.
k. Tronco principale della medesima nella cavità del cranio.
l. Tronco principale dell'arteria temporale profonda interna.
m. Tronco principale dell'arteria temporale profonda esterna.
n. Tronco principale dell'arteria alveolare.
o. Tronco principale dell'arteria buccale.
p. Tronco principale dell'arteria Igmoriana.
q. Tronco principale dell'arteria orbitale inferiore e suo decorso.
r. r. Tronchi e rami naso-labiali profondi, di lì nascenti e loro decorso;

ARTERIA CAROTIDE INTERNA

s. Tronco principale della medesima ascendente alla cavità del cranio.
t. Tronco della medesima nel cranio, che va alla sella turcica.
u. Tronco e rami dell'arteria ottalmica e suo decorso.
v. Tronco principale dell'arteria carotide destra, e interna.
x. Tronco principale dell'arteria callosa, tagliata.
y. Tronco principale dell'arteria callosa sinistra.
z. z. z. Tronchi e rami callosi, indi nascenti, e loro decorso.

ARTERIA SUCCLAVIA

a. Tronco principale dell'arteria suddetta, proveniente dall'arteria innominata.
b. b. b. b. Tronco principale dell'arteria vertebrale, e suo decorso ai fori trasversali.
c. Tronco principale dell'arteria intercostale, e suo decorso ai primi spazi intercostali.
d. Porzione del tronco principale dell'arteria assillare.
e. Porzione del tronco principale dell'arteria circonflessa.
f. Porzione del tronco principale dell'arteria scapolare, tagliata.

ARTERIA AORTA TORACICA

g. g. g. Tronco principale della medesima e suo decorso nella cavità del torace.
h. Tronco principale dell'arteria bronchiale.
i. Tronco principale dell'arteria superiore dell'esofago.
k. Tronco principale dell'arteria inferiore dell'esofago.
l. Tronco principale della prima intercostale aortica;
m. Tronco principale della seconda intercostale aortica.
n. Tronco principale della terza intercostale aortica;
o. Tronco principale della quarta intercostale aortica;
p. Tronco principale della quinta intercostale aortica;
q. Tronco principale della sesta intercostale aortica;
r. Tronco principale della settima intercostale aortica;
s. Tronco principale dell'ottava intercostale aortica;
t. Tronco principale della nona intercostale aortica;
u. Tronco principale della decima intercostale aortica, e loro decorso.

ARTERIA AORTA ADDOMINALE

v. v. Porzione del tronco principale della medesima e suo decorso.
w. w. Tronco principale dell'arteria diaframmatica inferiore, tagliata.
x. Tronco principale dell'arteria celiaca, e sue divisioni.
y. Tronco principale dell'arteria coronaria dello stomaco.
z. z. z. Tronchi e rami cardiaci indi nascenti, e loro decorso.
a. Tronco principale dell'arteria splenica, e suo decorso.
b. Tronco principale dell'arteria epatica.
c. Tronco principale dell'arteria mesenterica superiore.
d. Tronco principale dell'arteria emulgente.
e. e. e. Tronchi e rami renali, indi nascenti e loro decorso.
f. Tronco principale dell'arteria spermatica, indi nascente, e suo decorso.
g. Tronco principale dell'arteria mesenterica inferiore, tagliata.
h. Tronco principale della prima arteria lombare;
i. Tronco principale della seconda arteria lombare;

k. Tronco principale della terza arteria lombare;
l. Tronco principale della quarta arteria lombare;
m. Tronco principale della quinta arteria lombare e loro decorso.
n. Tronco principale dell' arteria ileo-lombare, e suo decorso.

VENE

VENE CHE SI RADUNANO NELLA CAVA INFERIORE

1. Porzione del tronco principale della medesima tagliato.
2. Tronco principale della vena spermatica e suo decorso.
3. Tronco principale della vena emulgente, tagliato.
4. Tronco principale della vena ileo-lombare.
5. Tronco principale della prima, e
6. Tronco principale della seconda vena lombare, e loro decorso.

VENE CHE VANNO ALL' AZIGA

7. Tronco principale della terza vena lombare, che congiunge la cava superiore colla inferiore.
8. Tronco principale della quarta, e
9. Tronco principale della quinta vena lombare, e loro decorso.
10. Tronco principale della prima vena intercostale.
11. Tronco principale della seconda vena intercostale.
12. Tronco principale della terza vena intercostale.
13. Tronco principale della quarta vena intercostale.
14. Tronco principale della quinta vena intercostale.
15. Tronco principale della sesta vena intercostale.
16. Tronco principale della settima vena intercostale.
17. Tronco principale dell' ottava vena intercostale.
18. Tronco principale della nona vena intercostale, e loro decorso.
19. 19. 19. 19. Tronco principale della vena aziga, tagliato.

VENE CHE SI RADUNANO NELLA CAVA SUPERIORE

20. Tronco principale della vena giugulare interna, tagliato.
21. 21. Vene linguali, o ranine tagliate.

VISCERI

TAVOLA XXII.

Tolta la colonna vertebrale e con essa porzione delle costole, presenta questa figura la faccia posteriore di alcuni visceri, e dei principali vasi arteriosi e venosi.

OSSA

I. Porzione dell'osso temporale, segato presso all'apofisi mastoidea.
II. II. Corni maggiori dell'osso joideo.
III. Porzione della clavicola a destra.
IV. Porzione della scapola destra.
V. Parte del processo coracoideo della medesima;
VI. Parte del processo acromiale della medesima.
VII. Parte dell'omero destro.
VIII. VIII. VIII. VIII. Porzione di alcune costole dell'uno e dell'altro lato.
IX. IX. Cresta dell'osso ileo.
X. Piccola porzione dell'apofisi trocanterica del femore a destra.
XI. Piccola porzione dell'osso coccige.

ORGANI E VISCERI

A. Faccia posteriore delle narici.
B. Faccia posteriore dell'ugola e velo palatino.
C. Base della lingua e sue papille.
D. D. Faccia posteriore della laringe: quindi le cartilagini dell'epiglottide, della doppia aritenoidea, e della cricoide, e più il principio dell'aspera arteria.
E. Faccia posteriore della glandula tiroidea.
F. Faccia posteriore dell'orecchietta destra del cuore.
G. Faccia posteriore dell'apice del medesimo a sinistra.
H. H. H. Faccia convessa del fegato.
I. Porzione del ligamento coronario del medesimo separato dal diaframma.
K. Faccia posteriore del ventricolo.
L. Faccia posteriore convessa della milza.
M. Porzione dell'intestino colon destro.
N. Porzione dell'intestino colon sinistro.
O. Faccia posteriore dell'intestino retto.
P. P. Reni succenturiati, o capsule soprarenali.
Q. Q. Faccia posteriore dei reni.
R. R. Ureteri.

MUSCOLI

A. Porzione del muscolo aritenoideo obliquo;
B. B. Porzione del muscolo circo-aritenoideo posteriore.
C. Porzione del musocolo sterno-joideo destro.
D. D. Muscoli sterno-tiroidei.
E. Particella del muscolo succlavio a destra.
F. Particella del muscolo sopra-spinoso;
G. Particella del muscolo sotto-spinoso;
H. H. Particella del muscolo rotondo minore.
I. Particella del muscolo rotondo maggiore.
K. Particella dei muscoli pettorali del medesimo lato.
L. Particella del muscolo bicipite brachiale.
M. Particella del muscolo tricipite del medesimo braccio.
N. N. N. N. Porzione degli intercostali interni.
O. O. Resti del diaframma.
P. P. Porzione dell'uno e l'altro gluteo minore.
Q. Q. Porzione del gemello del femore.
R. Porzione dell'elevatore dell'ano.

ARTERIE

ARTERIE POLMONARI

a. a. a. Tronchi principali tagliati.

AORTA

b. b. b. b. Tronco principale discendente per il torace fino alle iliache primitive.

ARTERIA INNOMINATA E SUOI PRINCIPALI TRONCHI A DESTRA

c. Tronco principale, da cui la carotide e la succlavia.
d. Tronco e rami della tiroidea inferiore e loro decorso.
e. e. Tronco principale dell'arteria carotide primitiva, e suo decorso lungo il collo.
f. Tronco principale dell'arteria tiroidea superiore, appartenente alla carotide esterna.
g. Tronco principale dell'arteria carotide interna, di lei ascensione nella cavità del cranio per il condotto carotico aperto.
h. Tronco principale dell'arteria succlavia.
i. Tronco principale dell'arteria tiroidea inferiore.
k. Tronco principale dell'arteria cervicale trasversa tagliata.
l. Tronco e rami che vanno alla glandula tiroidea, e alla laringe, e loro decorso.
m. Tronco principale dell'arteria vertebrale tagliata verso alla metà.

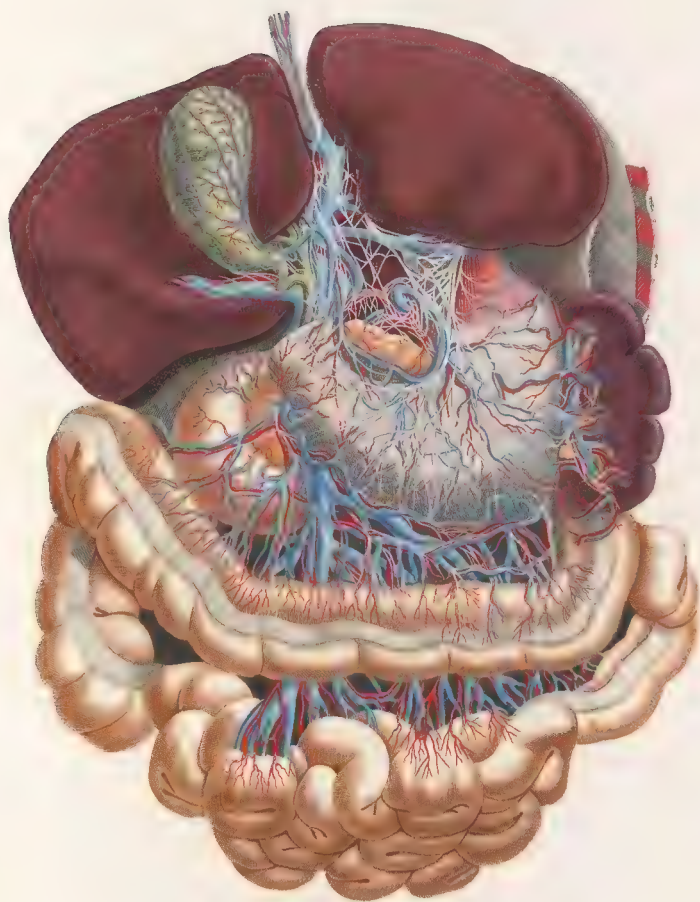

VISCERI *Tav.* XII

VISCERI Ta VII ta

n. Tronco principale dell'arteria intercostale che viene dalla succlavia, o intercostale superiore, tagliata.

o. Tronco principale dell'arteria mammaria interna.

p. Tronco principale dell'arteria sopraspinosa scapolare.

q. Continuazione del tronco principale dell'arteria succlavia nell'assillare.

r. Continuazione del tronco principale dell'arteria toracica assillare.

s. s. Continuazione del tronco dell'arteria scapolare.

t. t. t. Continuazione del tronco principale assillare nell'arteria omerale, e suo decorso.

u. Tronco principale dell'arteria mammaria esterna, o toracica lunga, tagliata.

v. Tronco principale dell'arteria circonflessa omerale posteriore e suo decorso.

ARTERIE DEL COLLO A SINISTRA

w. Tronco principale dell'arteria carotide primitiva, e suo decorso.

x. Tronco principale dell'arteria tiroidea superiore, e suo decorso.

y. Continuazione del tronco principale dell'arteria carotide interna, e sua ascensione nel cranio per il condotto della carotide aperto.

z. Tronco principale dell'arteria succlavia.

a. Tronco principale dell'arteria mammaria interna.

b. Tronco principale dell'arteria cervicale trasversa.

c. c. Tronco principale dell'arteria tiroidea inferiore, e sua ascensione alla glandula tiroidea, e alla laringe.

d. d. Tronco principale dell'arteria vertebrale e suo decorso.

e. e. e. e. e. Tronchi intervertebrali spinosi, tagliati.

ARTERIE INTERCOSTALI AORTICHE

f. f. f. f. f. f. f. f. f. f. Tronchi principali a sinistra.

g. g. g. g. g. g. g. g. g. g. Tronchi principali a destra e loro decorso.

ARTERIE LOMBARI

h. h. h. h. Tronchi principali a destra.

i. i. i. i. Tronchi principali a sinistra, tagliati presso l'origine aortica.

ARTERIE EMULGENTI

k. k. Piccola porzione del tronco principale e suo decorso ai reni.

ARTERIE ILIACHE PRIMITIVE

l. l. Tronchi principali dalla divisione della aorta.

m. m. m. Tronco principale dell'arteria sacra media, e suo decorso.

n. n. Piccola porzione dell'arteria iliaca esterna o crurale.

o. o. Tronco principale dell'arteria ipogastrica, o iliaca interna.

p. p. Tronco principale dell'arteria glutea, o iliaca posteriore.

q. q. Tronchi principali dell'arteria pudenda comune.

r. r. Tronchi principali dell'arteria ischiatica, tagliati.

VENE

VENE CHE VANNO ALLA CAVA INFERIORE

1. 1. Tronchi principali della vena pudenda e ischiatica, e più,

2. 2. Tronchi principali della vena glutea.

3. 3. Tronchi principali della vena ipogastrica.

4. 4. Tronchi principali della vena sacra laterale, e suo decorso a destra, e sinistra.

5. Tronco principale della vena sacra media.

6. Tronco principale delle vene ileo-lombari a sinistra.

7. 7. Tronchi principali della vena iliaca primitiva che raccoglie i suddetti.

8. Tronco principale della vena cava inferiore, e suo decorso.

9. Tronco principale della vena prima;

10. Tronco principale della vena seconda;

11. Tronco principale della vena terza lombare a destra, e loro concorso alla cava.

12. Tronco principale della vena emulgente.

13. Tronco principale della vena lombare seconda.

14. Tronco principale della vena lombare terza, e sua ascensione alla cava inferiore.

15. Tronco principale della vena emulgente.

16. Tronco principale della vena cava inferiore che va all'orecchietta destra del cuore.

VENE CHE SI RICONGIUNGONO ALL'AZIGA

17. Tronco che viene dalla seconda vena lombare sinistra.

18. Tronco che viene dalla seconda, e terza vena lombare; da cui ne viene la vena semi-aziga di questo lato.

19. 19. 19. Tronchi principali della vena intercostale inferiore; da cui poi

20. Tronco principale della vena semi-aziga che porta all'aziga maggiore.

21. 21. 21. Tronchi anastomotici fra la semi-aziga e l'aziga maggiore.

22. 22. 22. Tronchi principali della vena intercostale media, e loro decorso all'aziga maggiore.

23. 23. Tronco anastomotico fra la vena aziga e la succlavia sinistra.

24. 24. 24. 24 Tronchi della vena intercostale superiore che portano alle medesime.

25. 25. 25. Tronco principale della vena aziga maggiore, procedente dalla emulgente del lato destro, e sua ascensione alla cava superiore.

26. 26. 26. 26. 26. 26. 26. 26. 26. Tronchi principali della vena intercostale destra.

27. Tronco principale della vena intercostale superiore, o intercostale succlavia.

VENE CHE VANNO ALLA CAVA SUPERIORE
A SINISTRA

28. 28. 28. Tronco principale della vena giugulare interna, e sua discesa lungo il collo.

29. Avanzi del tronco principale della vena vertebrale, e

30. Resti del tronco principale della vena succlavia tagliata.

LE MEDESIME A SINISTRA

31. Tronchi principali della vena tiroidea media, e inferiore e loro decorso.

32. 32. Tronco principale della vena giugulare interna.

33. 33. Tronco principale della vena omero-assillare.

34. Tronco principale della vena circonflessa omerale e suo decorso.

35. 35. Tronchi della vena mammaria esterna.
36. Tronco della vena toracica assillare, tagliata.
37. Tronchi della vena infrascapolare.
38. 38. Tronchi della vena sopraspinosa scapolare.
39. Porzione del tronco principale della vena succlavia.
40. Porzione del tronco principale della vena cava superiore.

VENE POLMONARI

41. 41. Tronchi principali della vena polmonare destra.
42. 42. Tronchi principali della vena polmonare sinistra, presso all'orecchietta, o seno sinistro del cuore, tagliati.

N. Scapolare
N. Radiale
N. Radiale
N. Muscolo Cutaneo
N. Mediano
N. Ulnare
N. Ischiatico
N. Popliteo Esterno
N. Popliteo Interno
N. Popliteo Esterno
N. Popliteo Interno
N. Tibiale Posteriore
N. Tibiale Posteriore
N. Tibiale Anteriore

Mascagni VEDUTA POSTERIORE DEL CORPO UMANO *Strato Terzo Tav.*

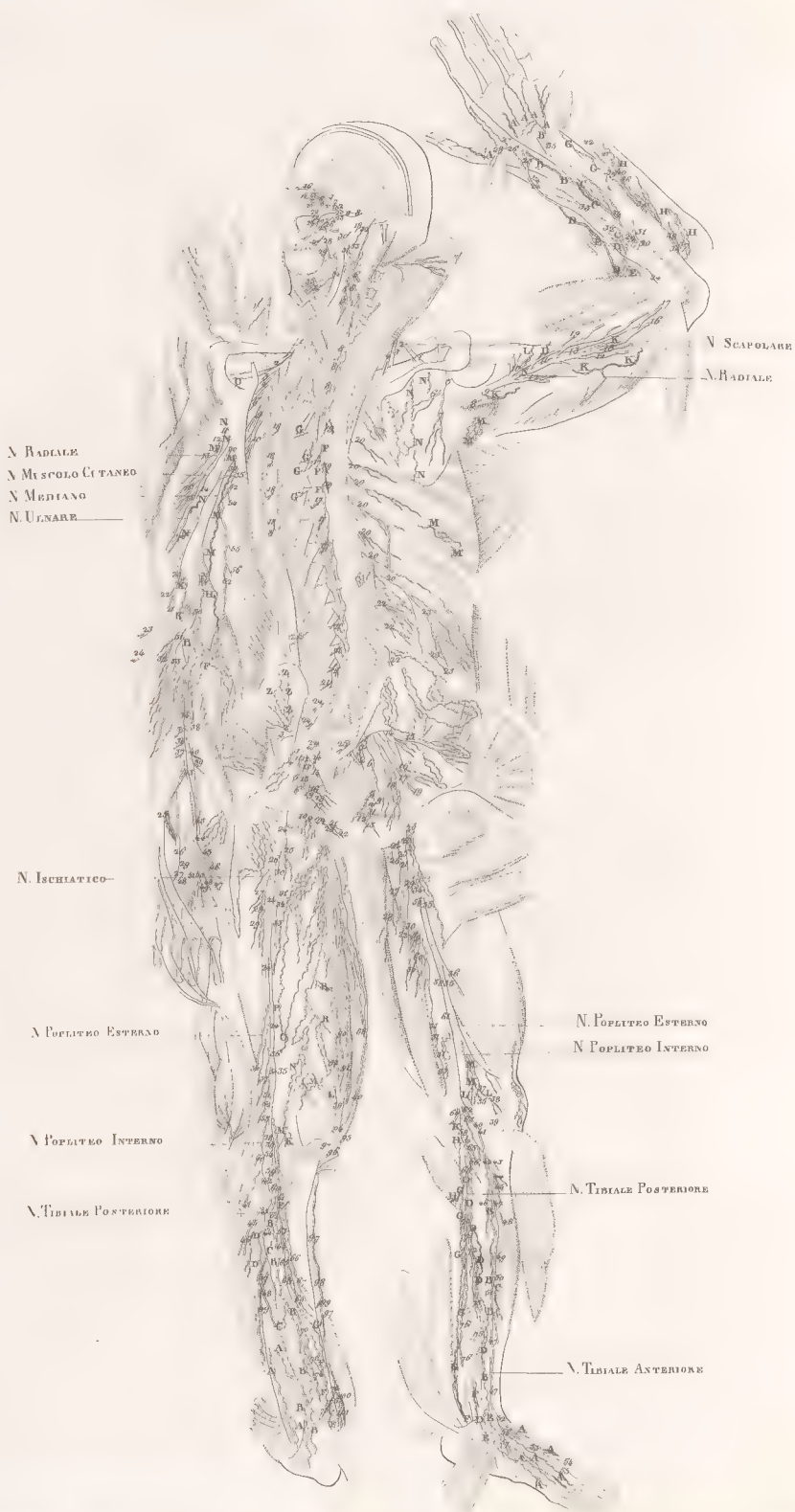

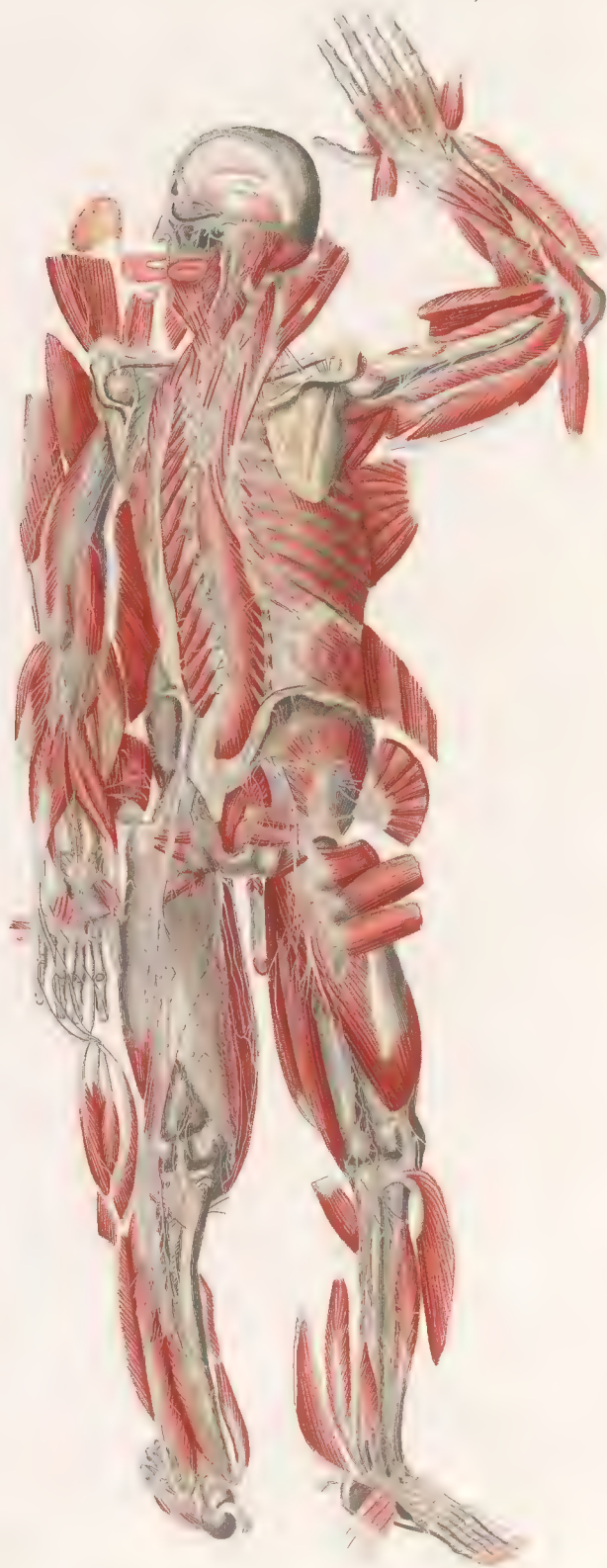

TERZO STRATO

DEL

CORPO UMANO

VISTO DALLA PARTE POSTERIORE

TAVOLA XII.

Questa figura mostra i vasi linfatici ed i nervi.

NERVI

NERVI CELEBRALI

NERVO DEL SECONDO PAJO OVVERO OTTICO

1. Tronco principale presso la sua origine.

NERVO DEL TERZO PAJO O MOTOR COMUNE

2. Tronco principale veduto avanti la sua divisione.
3. Tronco e rami che vanno al muscolo retto inferiore.
4. Tronco e rami, donde il ganglio lenticulare.
5. Tronco e rami che vanno al muscolo retto interno, ed all'obliquo inferiore.
6. Tronco il quale si unisce al ganglio lenticulare.

NERVO DEL QUARTO PAJO OVVERO PATETICO

7. Tronco principale, e decorso del medesimo fino al muscolo obliquo superiore.

NERVO DEL QUINTO PAJO OVVERO TRIGEMELLO

8. Tronco principale dalla sua origine.
9. Ganglio lunata: quindi la triplice divisione.
10. Prima propagine, ossivvero tronco principale dei nervi ottalmici del Willis, quindi
11. Rami che vanno alla glandula lagrimale.
12. Ramo naso-oculare;
13. Ramo che va a formare il ganglio lenticulare: quindi
14. Il medesimo ganglio lenticulare, ossivvero ottalmico, in compagnia ai nervi del terzo pajo.
15. Ramoscelli e le di loro propagini ciliari, che serpeggiano per il globo dell'occhio.
16. Di nuovo tronco principale ottalmico detto ancora frontale.
17. Seconda propagine del quinto pajo, ovvero tronco principale del nervo mascellare superiore; quindi
18. Tronco palatino posteriore.
19. Tronco e rami infraorbitali.
20. Tronco e rami alveolari posteriori.
21. Terza propagine del quinto pajo, o tronco principale inferiore; quindi
22. Nervo massetere.
23. Nervo temporale profondo interno.
24. Tronco terigoideo;
25. Tronco mascellare inferiore.
26. Tronco temporale superficiale o auricolare.
27. Tronco buccinatore;
28. Tronco linguale, e suo decorso.
29. Ramo della lingua ascendente, il quale incontra la porzion dura del settimo pajo.

NERVO DEL SETTIMO PAJO, OVVERO ACUSTICO

30. Uscita dalla parte dura, o faciale del medesimo, tagliato al foro stilomastoideo.

NERVO DELL'OTTAVO PAJO, O VAGO ED ACCESSORIO DEL WILLIS

31. Piccola porzione di questo lungo il collo.
32. Piccola porzione dell'accessorio del Willis tagliata.
33. Anastomosi di questo con il vago.

NERVO DEL NONO PAJO, OVVERO IPOGLOSSO

34. Tronco principale.
35. 36. Tronchi e rami linguali di qui nascenti.

NERVI SPINALI

NERVI CERVICALI A SINISTRA

1. Tronco principale del primo cervicale sottoposto al sotto-occipitale che porta il nome di occipitale maggiore.
2. Tronco posteriore del secondo cervicale;
3. Tronco occipitale minore;
4. Tronco posteriore del terzo cervicale.
5. Tronco posteriore del quarto cervicale: quindi
6. 6. 6. Rami che vanno al muscolo cucullare e allo splenio.
7. 7. 7. Rami spinali posteriori interni, i quali vanno ai muscoli del medesimo nome.
8. 8. 8. Quinti, sesti e settimi rami spinali posteriori interni, i quali vanno ai tegumenti.

I MEDESIMI CERVICALI A DESTRA

9. Tronco principale del proprio cervicale.
10. Tronco occipitale maggiore.
11. 11. Tronchi e rami che vanno al muscolo cervicale.
12. Tronco che si anastomizza col terzo cervicale.
13. Sortita del terzo tronco cervicale posteriore.
14. Uscita del quarto tronco cervicale posteriore; quindi
15. 15. Rami spinali posteriori che vanno al muscolo cervicale.
16. Tronco spinoso posteriore del cervicale settimo che passa fra la settima apofisi spinosa della cervice e la prima del dorso.

NERVI SPINALI DORSALI A SINISTRA

17. 17. 17. 17. 17. 17. 17. Tronchi spinali posteriori interni vicino ai processi spinosi del dorso, i quali vanno al muscolo cucullare, al romboidale, ed ai tegumenti.

18. 18. 18. 18. 18. 18. Tronchi laterali posteriori dei medesimi presso l'angolo delle costole che vanno ai muscoli estensori della spina, e ai tegumenti.

I MEDESIMI DORSALI A DESTRA

19. 19. 19. 19. 19. Tronchi spinali posteriori interni fra i processi spinosi del dorso.

20. 20. 20. 20. 20. 20. 20. 20. 20. 20. Tronchi posteriori laterali dei medesimi, presso i processi transversi delle vertebre del dorso; che vanno alle parti sopraddette e all'addome.

NERVI LOMBARI A SINISTRA

21. 21. 21. 21. Tronchi spinali posteriori interni lungo i processi spinosi delle vertebre dei lombi, che vanno ai muscoli estensori.

I MEDESIMI A DESTRA

22. 22. 22. 22. Tronchi posteriori dei medesimi, lungo i processi dei lombi: e di qui

23. 23. 23. 23. Tronchi abdominali, alcuni dei quali tagliati.

NERVI SACRI A SINISTRA

24. 24. 24. 24. Tronchi posteriori dei medesimi presso i fori sacri, tagliati.

I MEDESIMI A DESTRA

25. Piccolo tronco sacro che sorte dal suo foro, tagliato.

NERVI DELL'ARTICOLO SUPERIORE SINISTRO

PLESSO BRACHIALE

1. Porzione di questo avanti della sua divisione.

NERVO SCAPOLARE

2. Tronco principale e sua divisione.

NERVO ASCELLARE

3. Tronco principale veduto alla sua origine.

4. Rami del medesimo i quali vanno alla cavità dell'ascella.

5. Rami i quali vanno al muscolo deltoide, tagliati lungo il margine scapolare.

NERVO CUTANEO INTERNO

6. Tronco principale che parte dal plesso brachiale, vicino alla scapola.

7. 8. Di nuovo alcuni dei medesimi tronchi tagliati.

NERVI TORACICI

9. Tronco principale toracico anteriore.

10. Tronco principale toracico posteriore, presso la cavità dell'ascella.

NERVO RADIALE

11. Tronco principale del medesimo sotto il margine scapolare.

12. 13. 14. 15. Tronchi e rami che vanno al muscolo tricipite, alcuni de'quali tagliati.

16. Proseguimento del principale tronco radiale lungo la parte radiale esterna dell'omero.

17. Il medesimo di nuovo verso il gomito, rasentando il radio, quindi

18. Ramoscello che va al muscolo radiale.

19. Continuazione del tronco principale che discende al dorso della mano.

NERVO ULNARE, O CUBITALE

20. 20. 20. Tronco principale dalla cavità dell'ascella presso l'omero: di qui

21. Tronco che va al muscolo cubitale interno.

22. Di nuovo il tronco principale, rasente il condilo interno dell'omero.

23. 24. Rami, che vanno al muscolo estensor profondo.

25. 25. Di nuovo il tronco principale che progredisce dal gomito per l'ulna lungo dei vasi sanguigni del medesimo nome.

26. Continuazione del medesimo tronco principale, che va alla palma della mano, e sua divisione, quindi

27. Tronchi e rami palmari digitali i quali vanno ai margini ulnare e radiale del dito minimo.

28. Tronco e rami digitali palmari che si portano al margine ulnare del dito anulare.

29. Ramo che si anastomizza col quarto nervo digitale procedendo dal medio.

NERVO MEDIANO

30. 30. 30. 30. Tronco principale per il cavo dell'ascella che va perfino al gomito.

31. 32. Tronchi e rami che vanno al muscolo pronatore, ed al flessore profondo.

33. Tronco principale che va per il pronatore rotondo.

34. Di nuovo comparisce, e sua divisione.

35. 36. 37. Tronchi e rami che vanno al muscolo flessor profondo.

38. 39. Tronchi e rami che vanno al muscolo flessor sublime.

40. 40. Tronco principale interosseo, e suo decorso.

41. 42. Rami, che vanno al muscolo pronator quadrato.

43. 43. 43. Continuazione del nervo mediano fino al carpo.

44. Tronco palmare succutaneo.

45. Tronco e rami che vanno ai muscoli del pollice.

46. Tronco digitale, che va al margine radiale del pollice.

47. Tronco digitale che va al margine ulnare dell'istesso dito.

48. Tronco digitale che va sul margine radiale dell'indice.

49. Tronco digitale, che va al margine ulnare dell'indice, ed al radiale del dito medio.

50. Tronchi e rami che vanno ai muscoli lombricali.

51. Tronco digitale che va al margine ulnare del dito medio, ed al radiale del dito anulare.

NERVO MUSCOLO-CUTANEO

52. 52. Tronco principale dal cavo dell'ascella presso l'omero.

53. 54. 55. 56. Tronchi che vanno al muscolo bicipite ed al coraco brachiale.

NERVI DELL'ARTICOLO SUPERIORE A DESTRA

NERVO SCAPOLARE

1. Tronco principale nella parte inferiore del collo fino alla cavità spinosa della scapola.

2. Tronchi e rami che vanno al muscolo sopraspinoso.

3. 4. Tronchi e rami che vanno al muscolo infrascapolare.

5. Tronco principale nella cavità sotto spinosa della scapola, e sua divisione.

6. Tronco, e rami che vanno al muscolo sottospinoso.
7. Tronco e rami che vanno ai muscoli rotondi.

NERVO CUTANEO MEDIO OMERALE

8. Tronco principale del medesimo nella cavità dell'ascella, che arriva presso il dorsale.

NERVO MEDIANO E ULNARE

9. 9. Piccola porzione di questo nella cavità dell'ascella.

NERVO ASSILLARE

10. Tronco e rami deltoidei.

NERVO RADIALE

11. Tronco principale dalla cavità dell'ascella lungo l'omero.
12. 13. 14. Tronchi e rami tricipitali loro decorso e divisione; quindi
15. Tronco principale cutaneo-omerale.
16. 17. Tronchi cutanei radiali.
18. 18. Continuazione del tronco principale radiale perfino alla piegatura del gomito.
19. 20. 21. Tronchi e rami che vanno al muscolo brachiale interno.
22. 23. Tronchi e rami che vanno al muscolo lungo supinatore e ai radiali.
24. 24. Continuazione del tronco principale verso il radiale superficiale per il radio lungo [i vasi sanguigni dell'istesso nome.
25. Tronco e rami dorsali ulnari.
26. Tronco e rami dorsali digitali del pollice.
27. Tronchi e rami dorsali radiali.
28. Tronco e rami che vanno al muscolo abduttore del dito indice.
29. Tronco radiale profondo sotto il muscolo supinator breve.
30. Tronco e rami che vanno al muscolo radiale.
31. Tronco e rami che vanno al muscolo estensor comune dei diti.
32. Tronco e rami che vanno al muscolo abduttore del pollice.
33. Tronco e rami che vanno al muscolo estensor proprio del medesimo dito.
34. Tronco e rami che vanno al muscolo indicatore.
35. Di nuovo il tronco radiale profondo fino al carpo; quindi propagini che vanno ai muscoli interossei esterni.

NERVO ULNARE O CUBITALE

36. 36. 36. Tronco principale presso al gomito, che va lungo l'ulna in compagnia dei vasi sanguigni.
37. 38. Tronco e rami che vanno al muscolo ulnare interno, e sue propagini.
39. Tronco principale palmare;
40. Tronco principale dorsale l'uno e l'altro provenienti dall'ulnare.
41. Tronco dorsale radiale.
42. Tronco dorsale ulnare.

NERVI DELL'ARTICOLO INFERIORE SINISTRO

PLESSO ISCHIATICO

1. Sortita di questo.
2. 3. Tronchi glutei superiori.
4. Tronchi che vanno al muscolo gemello.
5. Tronchi che vanno al muscolo otturatore interno.
6. Tronchi che vanno ai glutei inferiori.
7. Tronchi che vanno al muscolo cutaneo posteriore del femore.
8. Tronco che si anastomizza coi pudendi comuni.
9. Tronco il quale va al semitendinoso, al membranoso, ed al bicipite.
10. Tronco che va all'adduttore maggiore, tutti tagliati.

PLESSO PUDENDO COMUNE

11. Sortita di questo.
12. 13. 14. Tronchi pudendi che vanno all'elevatore ed allo sfintere dell'ano.
15. Ramo che si anastomizza col nervo ischiatico maggiore.
16. Tronco pudendo superficiale.
17. 18. Tronchi e rami emorroidali appartenenti al medesimo tagliati.
19. Tronco pudendo profondo; quindi
20. 21. 22. 23. Propagini e surculi pudendi.

NERVO ISCHIATICO

24. 24. 24. 24. Continuazione del nervo ischiatico maggiore fino al popliteo.
25. Tronco e rami superiori, che vanno al muscolo adduttore maggiore.
26. Tronco e rami che vanno al vasto esterno.
27. Tronco ischiatico bicipitale e sua divisione: cioè
28. Propagine che va al capo lungo.
29. Propagine che va al capo breve.
30. Tronco ischiatico muscolare, e sua divisione.
31. Tronchi e rami medj del muscolo adduttor maggiore.
32. Tronco e rami che vanno al semi-membranoso.
33. Tronchi e rami che vanno al semi-tendinoso.
34. Tronco condiloideo, ovvero articolare superiore esterno.
35. Tronco e rami condiloidei, ovvero articolari superiori interni.
36. Divisione del tronco principale in popliteo esterno ed interno.

NERVO POPLITEO ESTERNO

37. Continuazione del nervo ischiatico verso il tronco principale popliteo esterno.
38. Tronco cutaneo posteriore, esterno.
39. Anastomosi di questo col safeno minore.
40. Tronco condiloideo ovvero, articolare inferiore,
41. Tronco e rami superiori che vanno al peroneo lungo; quindi
42. Tronco che va al muscolo estensor comune dei diti.
43. Tronco che va all'estensor del dito maggiore.
44. Tronco che va al muscolo tibiale anteriore.
45. Continuazione del popliteo esterno verso il tronco principale dei nervi peronei; quindi
46. Tronco e rami medj, che vanno al muscolo lungo peroneo.
47. Divisione del principal tronco peroneo.
48. Tronco e rami che vanno ai muscoli peronei, e loro propagini.
49. Tronco peroneo superficiale, che quindi accede alla parte anteriore della tibia.

NERVO POPLITEO INTERNO

50. Tronco principale che sorte dal maggior nervo ischiatico; quindi

51. Tronco che va al muscolo lungo plantare.
52. 53. Tronchi che vanno al muscolo gemello esterno.
54. Tronco safeno minore, ovvero cutaneo della gamba.
55. Tronco che va al muscolo gemello interno.
56. Nervo condiloideo, ovvero articolare inferiore interno.
57. Tronco il quale va al muscolo popliteo colle di lui propagini.
58. 59. Tronchi che vanno ai muscoli gemelli, e soleo.
60. Tronco che va al tibiale posteriore.
61. Proseguimento del popliteo interno, e tibiale posteriore.
62. Tronchi e rami tibiali che vanno al soleo.
63. 64. 65. Tronchi e rami i quali vanno al tibiale posteriore, ed al flessore del dito maggiore.
66. 67. 68. Tronchi e rami, i quali vanno al flessore comune dei diti.
69. Tronco principale tibiale anastomotico e di qui l'origine del plesso.
70. Divisione del nervo principale tibiale posteriore.
71. Tronco del calcagno, e sue propagini; quindi
72. Tronco del calcagno esterno.
73. Tronco del calcagno interno.
74. 75. Proseguimento del tronco principale tibiale che discende alla pianta del piede.

NERVO OTTURATORE

76. Porzione di questo che va alla tuberosità dell'ischio, e di poi all'adduttore maggiore.

NERVO CRURALE

77. Tronco crurale, che va al muscolo pettineo.
78. 79. Tronchi crurali cutanei superiori interni.
80. 80. 80. Nervo safeno maggiore percorrenti il femore fino al ginocchio.
81. 81. Tronco cutaneo crurale medio, il quale di poi si unisce al safeno.
82. 83. 84. Tronchi e rami crurali, che vanno al muscolo gracile e loro propagini.
85. Tronco crurale profondo, che s'accompagna ai vasi sanguigni maggiori.
86. Tronco che va al muscolo vasto interno e sue propagini.
87. Tronco anastomotico con il crurale cutaneo, e safeno, donde
88. Piccolo plesso di qui nascente.
89. Continuazione del tronco crurale profondo.
90. 91. Tronchi e rami che vanno al vasto interno, ed al gracile.
92. Altro tronco crurale profondo.
93. Anastomosi di questo col safeno maggiore.
94. Piccolo plesso di qui nascente.
95. 96. Tronchi rotulari superficiali.
97. 97. 97. Continuazione del nervo safeno per la tibia uniti colla vena del medesimo nome, dipoi
98. 99. Tronchi cutanei interni della gamba.
100. 101. Tronchi malleolari interni.

NERVI DELL'ARTICOLO INFERIORE DESTRO

PLESSO PUDENDO COMUNE

1. Sortita del medesimo.
2. 3. 4. 5. Tronchi pudendi che vanno al retto ed allo sfintere dell'ano.
6. 7. Tronchi pudendi emorroidali, che vanno al retto, ed allo sfintere esterno dell'ano.
8. 9. 10. Tronchi pudendi superficiali.
11. 12. 13. Tronchi pudendi profondi.

PLESSO ISCHIATICO

14. Sortita di questo dal soleo sacro ischiatico.
15. Tronchi e rami glutei superiori.
16. Tronchi e rami glutei medj.
17. Tronco cutaneo posteriore femorale.
18. Tronco e rami glutei inferiori interni.
19. Tronco principale del maggiore nervo ischiatico.
20. Tronco ischiatico muscolare superiore.
21. 22. Tronchi o rami superiori che vanno al muscolo adduttore maggiore.
23. Tronco principale ischiatico, tagliato e remosso dal suo sito.

NERVO OTTURATORE

24. Tronco principale presso alla sua divisione.
25. Tronco otturatore posteriore.
26. Tronco anteriore del medesimo, e sua divisione.
27. Tronco, che va all'adduttore lungo, e al breve.
28. Tronco, che va al gracile colle sue propagini.

NERVI CRURALI

29. Sortita di questi verso il terzo superiore del femore.
30. 30. Tronco principale safeno maggiore di qui nascente.
31. 31. Tronco lungo che va al muscolo vasto interno.
32. 33. Tronchi lungo e inferiore che vanno al muscolo sartorio.

NERVO POPLITEO ESTERNO

34. Continuazione del tronco principale ischiatico fra la tagliatura del suddetto.
35. 35. Tronco principale del nervo popliteo esterno di qui nascente, che discende fino al poplite e quindi di nuovo tagliato.
36. Tronco che va al muscolo bicipite del femore.
37. 38. Tronco e rami condiloidei, ovvero articolari superiori interni, colle sue propagini.
39. Tronco che va al muscolo popliteo.
40. Continuazione del tronco popliteo principale, esterno fra la seconda tagliatura.
41. Tronco cutaneo superficiale posteriore corto della gamba.
42. Divisione del tronco principale popliteo esterno: quindi
43. Tronco e rami cutanei ascendenti tibiali.
44. Tronco e rami che vanno all'estensor comune dei diti.
45. Tronco e rami superiori che si portano alla tibiale anteriore.
46. Tronco e rami lunghi che vanno ai superiori.
47. 47. 47. Tronco principale tibiale anteriore presso la tibia fino al tarso.
48. 49. 50. Tronchi che vanno al tibiale anteriore, e loro propagini.
51. Tronco che va al muscolo estensor lungo del dito maggiore.
52. Divisione del tronco principale tibiale anteriore sopra il dorso del piede.
53. Tronco dorsale interno e sua divisione; quindi.
54. 55. Tronchi digitali dorsali, che vanno al dito maggiore, ed al secondo.

56. Tronchi e rami dorsali esterni.
57. Tronco che va al muscolo estensor breve dei diti.

NERVO POPLITEO INTERNO

58. 58. 58. Tronco principale che va dall' ischiatico fino al popliteo.
59. Tronchi e rami che vanno al semitendinoso e al membranoso.
60. Tronco e rami che vanno al muscolo adduttor maggiore.
61. Tronco popliteo interno e sua congiunzione coi crurali profondi.
62. Tronco popliteo superiore che va al gemello esterno ed al lungo pronatore.
63. Tronco safeno minore, o posteriore della gamba.
64. Tronco popliteo superiore che va al muscolo gemello interno.
65. Tronco popliteo superiore che va al muscolo soleo.
66. Tronco popliteo inferiore, che va ai gemelli.
67. Tronco popliteo inferiore che va al soleo e al popliteo.
68. Continuazione del tronco principale popliteo interno, o il tibiale posteriore.
69. Divisione di questo verso la terza parte superiore della tibia: quindi
70. Tronco tibiale muscolare.
71. 72. Tronchi che vanno al flessor comune dei diti.
73. 74. Tronchi che vanno al flessor lungo del dito maggiore.
75. Tronco che va al tibiale posteriore e sue propagini.
76. 76. Continuazione dei tronchi principali, tibiali posteriori, lungo la tibia fino alla pianta del piede.

VASI LINFATICI

VASI LINFATICI DELL'ARTICOLO INFERIORE A DESTRA

A. A. A. A. A. A. A. A. Tronchi digitali metatarsei e tarsei: quindi
B. B. B. B. B. Tronchi tibiali anteriori ascendenti al poplite che radunano i vasi linfatici muscolari.
C. Glandula tibiale circa la metà della gamba.
D. D. D. D. D. D. D. D. D. Tronchi poplitei principali lungo la fibula fino al poplite, che parimente radunano i linfatici muscolari.
E. E. E. Tronco malleolare esterno che si anastomizza con i tibiali anteriori.
F. F. Tronchi che si anastomizzano con i tibiali anteriori.
G. G. G. G. G. Tronchi principali tibiali posteriori ascendenti al poplite e adunanti i linfatici muscolari.
H. H. Tronchi tagliati che sortono dai muscoli gemello, soleo, plantario lungo e popliteo.
I. I. Tronco cutaneo posteriore della gamba, o safeno minore.
K. K. K. K. K. K. K. Anastomosi dei precedenti; quindi il plesso popliteo lungo i vasi principali e i nervi di questa regione.
L. L. L. L. L. Glandule poplitee profonde, alle quali dipoi vanno i
M. M. M. M. M. M. Tronchi principali efferenti che serpeggiano per la parte anteriore del femore.

N. N. N. Tronchi articolari superiori esterni.
O. O. O. Tronchi articolari superiori interni.
P. P. P. P. Tronchi che sortono dai muscoli, gracile, sartorio, semitendinoso e membranoso.
Q. Tronco popliteo anastomotico femorale profondo.
R. R. R. R. Tronchi perforanti inferiori.
S. S. S. S. Tronchi perforanti medj.
T. T. T. T. Tronchi perforanti superiori che scorrono lungo i vasi sanguigni del medesimo nome: quindi
U. U. U. Tronchi principali femorali profondi.
V. V. V. Porzione del plesso crurale.
W. W. Tronchi trocanterici ischiatici; e
X. X. X. X. Tronchi glutei che entrano tutti e due nella pelvi insieme con i vasi sanguigni del medesimo nome.

VASI LINFATICI DELL'ARTICOLO INFERIORE SINISTRO

A. A. A. Tronco principale malleolare esterno.
B. B. B. B. B. B. Tronchi principali peronei lungo la fibula.
C. C. C. C. Tronchi che sortono dai muscoli, e loro anastomosi.
D. D. D. D. Tronchi che dal peroneo lungo si portano al tronco tibiale anteriore.
E. Tronchi principali tibiali anteriori che si riuniscono nella cavità del poplite.
F. F. F. F. F. F. Tronchi principali tibiali posteriori ascendenti dal calcagno al poplite.
G. G. G. G. G. Tronchi muscolari che vengono collegati dai sopraddetti.
H. H. Glandule tibiali, o poplitee inferiori.
I. I. I. I. I. Tronchi principali poplitei efferenti.
K. K. K. Tronchi che sortono dai muscoli gemelli e dal soleo, tagliati vicino alle glandule.
L. L. Tronchi articolari superiori interni.
M. M. M. Glandule poplitee medie, quelle alle quali fanno capo: quindi
N. N. N. N. Tronchi principali efferenti, e plesso del popliteo.
O. O. Tronco popliteo che si anastomizza con i femorali profondi.
P. P. Glandule poplitee superiori, quelle a cui fanno capo: quindi
Q. Q. Q. Q. Q. Q. Q. Q. Tronchi principali efferenti che appariscono col nome di crurali.
R. R. R. R. R. R. R. R. Tronchi interni muscolari del femore, che fanno capo ai predetti.
S. S. S. Tronchi perforanti inferiori.
T. T. T. Tronchi e glandule perforanti medie.
U. U. U. U. Tronchi e glandule perforanti superiori.
V. V. V. V. V. V. V. Tronco e plesso principale profondo del femore, di qui nascente e anastomosi con i crurali sopraddetti.
W. W. Tronchi circonflessi trocanterici.
X. Tronco ischiatico.
Y. Y. Tronchi glutei inferiori.
Z. Z. Z. Z. Z. Tronchi glutei superiori tagliati presso i vasi sanguigni del medesimo nome.

VASI LINFATICI SACRI

A. A. A. A. A. Tronchi tagliati ai fori sacri posteriori nel punto che si uniscono insieme con i vasi sanguigni a sinistra.

VASI LINFATICI LOMBARI

B. B. B. B. B. B. B. B. Piccoli tronchi intrasversali spinosi posteriori interni.

C. C. C. C. C. C. C. C. Piccoli tronchi intrasversali spinosi posteriori medj.

D. D. D. D. D. D. Piccoli tronchi intrasversali spinosi posteriori esterni.

E. E. E. E. E. Tronchi abdominali laterali a destra e a sinistra che si estendono insieme con i rispondenti vasi sanguigni.

VASI LINFATICI DORSALI

F. F. F. F. F. F. F. F. Tronchi intrasversali spinosi posteriori interni.

G. G. G. G. G. G. G. G. G. G. G. G. G. G. G. G. Tronchi intrasversali posteriori spinosi medj.

H. H. H. H. Tronchi intrasversali spinosi posteriori, esterni, tutti a sinistra.

I. I. I. I. I. Tronchi intrasversali spinosi pòsteriori interni.

K. K. K. K. K. Tronchi intrasversali spinosi posteriori medj.

L. L. L. L. L. L. Tronchi intrasversali spinosi posteriori esterni; e

M. M. M. M. M. M. M. M. M. M. M. M. Tronchi intercostali laterali; tutti a destra.

VASI LINFATICI CERVICALI

N. N. N. Tronchi intermuscolari cervicali posteriori; e

O. Tronco principale cervicale trasverso tagliato, a destra.

P. Tronco principale occipitale profondo a sinistra.

VASI LINFATICI DELL' ARTICOLO SUPERIORE SINISTRO

A. A. A. Tronchi principali palmari profondi che si riconvengono nei radiali ulnari e interossei.

B. B. B. B. B. B. Tronchi principali orbitali presso l'ulna fino al gomito.

C. C. C. C. C. Tronchi principali interossei ascendenti al gomito.

D. Tronco principale perforante superiore, o dorsale congiunto coi medesimi che si riconviene nei radiali.

E. E. E. E. Tronchi principali radiali lungo il radio e loro divisione.

F. F. Tronchi anastomotici con i cubitali e interossei alla piegatura del gomito.

G. G. G. Di nuovo i tronchi radiali lungo l'omero.

H. H. Tronchi principali omerali profondi che vengono dai cubitali interossei e radiali.

I. Tronco che dal muscolo pronatore rotondo si porta ai medesimi.

K. K. Glandule omerali superficiali alle quali vanno alcuni linfatici succutanei.

L. L. Glandule omerali profonde alle quali vanno i vasi linfatici profondi omerali.

M. M. M. M. M. Tronchi efferenti che vanno alla cavità dell'ascella.

N. N. N. N. N. N. Tronchi provenienti dal muscolo tricipite, e che accompagnano gli omerali profondi.

O. O. Tronchi dorsali della scapola.

P. P. Tronchi toracici ascellari.

Q. Tronco sopraspinoso della scapola.

VASI LINFATICI DELL' ARTICOLO SUPERIORE DESTRO

A. A. A. A. A. Tronchi metacarpei e carpei dorsali, che ascendono ai radiali e interossei; quindi

B. B. B. Tronchi interossei dorsali inferiori.

C. C. C. Tronchi interossei dorsali superiori.

D. D. D. D. D. Tronchi principali radiali lungo il radio fino alla piegatura del gomito.

E. E. E. Tronchi muscolari che si congiungono con i medesimi.

F. F. Tronchi percorrenti radiali.

G. G. G. G. G. Tronchi principali ulnari che scorrono presso i corrispondenti vasi sanguigni.

H. H. H. H. H. Tronchi muscolari, congiunti ai precedenti.

I. I. I. Tronchi principali omerali profondi.

K. K. K. K. Tronchi provenienti dal muscolo tricipite.

L. L. Tronchi provenienti dal muscolo deltoide e brachiale interno.

M. M. Tronchi toracici ascellari, tagliati.

N. N. N. N. N. N. N. N. Tronchi dorsali scapolari.

O. Tronco principale che viene dal sotto scapolare.

P. Tronco sopraspinoso, o scapolare.

Q. Tronco infrascapolare che insieme cogl'altri scorre presso i corrispondenti vasi sanguigni.

VISCERI *Tav. XXII Lin.*
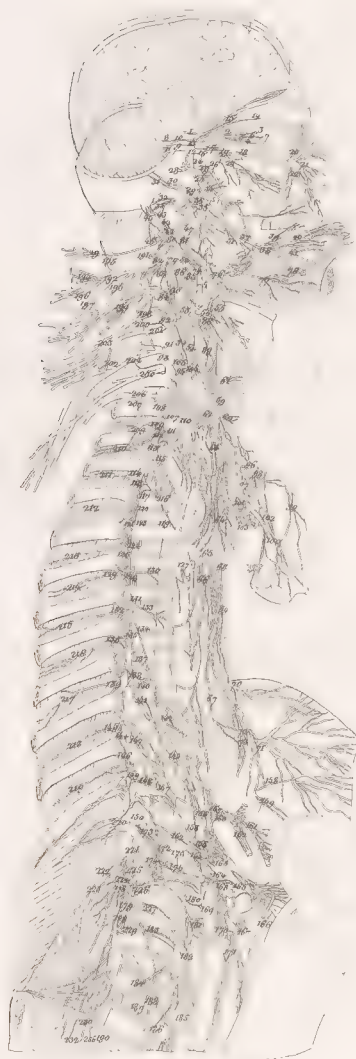

F XXIII

VISCERI Tav. XXII
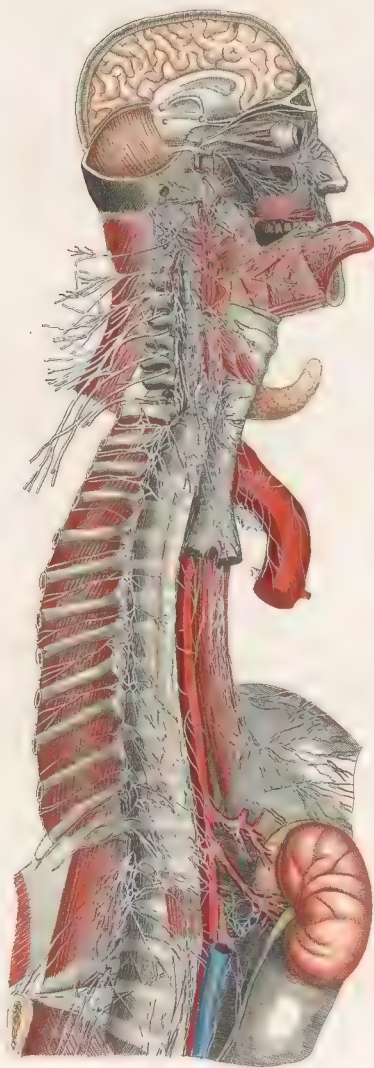

VISCERI

TAVOLA XXII.

Questa figura mostra la faccia destra della testa, della faccia e della colonna vertebrale spogliata del tegumento corredata de' suoi nervi.

NERVI

NERVI CEREBRALI

NERVO DEL TERZO PAJO, O DEL MOTOR COMUNE

1. Tronco principale del medesimo.
2. Tronco e rami per il muscolo retto superiore dell'occhio, ed elevatore della palpebra.
3. Tronco e rami, per il muscolo retto interno.
4. Tronco e rami per il muscolo retto inferiore.
5. Ganglio lenticulare, e nasale del quinto pajo provenienti dal medesimo.
6. 7. Tronco e rami ciliari ivi nascenti, e loro decorso.

NERVO DEL QUARTO PAJO OVVERO PATETICO

8. Tronco principale del medesimo, e suo decorso al muscolo obliquo superiore o maggiore dell'occhio.

NERVO DEL SESTO PAJO O MOTORE ESTERNO

9. Tronco principale del medesimo.
10. Tronco e rami per il muscolo retto esterno, di qui nascenti.

NERVO DEL QUINTO PAJO OVVERO TRIGEMINO

11. Tronco palatino del medesimo.
12. Ganglio semilunare ivi nascente, e tre di lui principali propagini.
13. Tronco principale del nervo ottalmico del Willis, o prima propagine del medesimo.
14. Tronco principale del nervo lacrimale.
15. Tronco principale del nervo frontale, e suo decorso.
16. Tronco principale del nervo massillare superiore, o seconda propagine dell'istesso quinto pajo.
17. Il medesimo tronco nel cavo sfeno-massillare, e sua divisione.
18. Tronco principale del nervo sfeno-palatino, e suo decorso.
19. Tronco principale del nervo infraorbitale, e suo decorso per il condotto infraorbitale.
20. Tronco e rami naso-palpebrali.
21. Tronchi e rami nasali anteriori.
22. Tronchi e rami naso-labiali.
23. Tronchi e rami alveolari ivi nascenti, tagliati.
24. Tronco principale del nervo mascellare inferiore, o terza propagine del quinto pajo, e che si porta al foro eliptico.
25. Tronco del medesimo alla base del cranio, e sua moltiplice divisione.
26. Tronco principale del nervo temporale profondo esterno.
27. Tronco principale del nervo temporale profondo interno, tagliato.
28. Tronco principale del nervo masseterico.
29. Tronco principale del nervo temporale superficiale, e sua divisione.
30. Tronco e rami auricolari anteriori.
31. Tronco e rami temporali superficiali, tagliati.
32. 33. Tronco e rami che si anastomizzano col faciale del settimo pajo.
34. Tronco principale del nervo buccinatore, e suo decorso.
35. Tronco principale del nervo massillare inferiore.
36. Tronco principale del nervo miloyoideo tagliato.
37. Tronco principale del nervo linguale.
38. Ganglio e piccolo plesso sub-massillare ivi nascente, e sua anastomosi con i rami linguali del nono pajo.
39. Tronco e rami che vanno alla glandula sublinguale.
40. 41. Tronchi e rami propri linguali, e loro decorso.

NERVO DELL'OTTAVO PAJO, O FACIALE

42. Tronco principale del medesimo.
43. Tronco e rami principali del nervo auricolare posteriore, inferiore, profondo.
44. Tronchi e rami principali del nervo stiloyoideo, e loro decorso, e anastomosi con i vascolari.
45. Tronco e rami principali del nervo temporo-faciale, o ascendentale e loro decorso, e anastomosi con l'auricolare del quinto pajo.
46. Tronco e rami principali del nervo faciale discendentale, e loro anastomosi con la propagine dell'accessorio del Willis.

NERVO DELL' OTTAVO PAJO, O VAGO E ACCESSORIO DEL WILLIS

47. Tronco principale del nervo vago insieme con l'accessorio.
48. Tronco principale del nervo accèssorio del Willis.
49. Tronco e rami che vanno al muscolo sterno-celido-mastoideo.
50. Tronco che si anastomizza col secondo cervicale, che si porta al muscolo cucullare, tagliato.
51. Tronco principale del nervo glosso-faringeo dell'ottavo pajo.

52. 53. 54. Tronco principale del nervo vago, e suo decorso lungo il collo, e anastomosi del medesimo.
55. Tronco principale del nervo laringeo superiore interno.
56. Tronco principale del nervo laringeo superiore esterno, e suo decorso.
57. Divisione del tronco principale del nervo vago, che va al ricorrente, ed al pneumo-gastrico.
58. Tronco principale del nervo ricorrente o laringeo inferiore.
59. 60. Tronchi e rami ricorrenti che si anastomizzano con i nervi molli-intercostali, plessi cardiaci ivi nascenti, e loro decorso.
61. Tronchi e rami propri laringei inferiori, e loro decorso.
62. Continuazione del tronco principale pneumogastrico.
63. 64. Tronchi e rami che formano il plesso bronchiale, e polmonale, tagliati.
65. 66. 67. Tronchi e rami, che si portano al plesso esofageo destro.
68. 69. Tronchi e rami, che si portano al plesso esofageo sinistro.
70. 71. Tronchi e rami che si riconvengono nel plesso stomatico.
72. 73. Tronchi e rami del medesimo vago, che vanno insieme a produrre il ganglio semilunare.

NERVI DEL NONO PAJO, O LINGUALI

74. Tronco principale del medesimo.
75. Tronco principale del cervicale discendente del medesimo, tagliato.
76. 77. 78. Tronchi e rami che passano per i muscoli linguali e loro decorso e anastomosi con i linguali del quinto pajo.

NERVO SIMPATICO MAGGIORE, O INTERCOSTALE

79. Ganglio cervicale superiore, o fusiforme del medesimo, e anastomosi con i nervi del quinto, sesto, settimo e ottavo pajo, dell'accessorio e del linguale.
80. 81. Plessi nervosi vascolari superiori di qui nascenti.
82. 83. 84. Tronchi e rami intercostali esterni che si anastomizzano col primo, secondo e terzo cervicale.
85. Tronchi e rami intercostali superiori.
86. Tronchi e rami intercostali medii.
87. Tronchi e rami intercostali inferiori anteriori, formanti i nervi molli.
88. 89. Nervi cardiaci, e loro decorso lungo il collo.
90. Continuazione del tronco principale intercostale.
91. Ganglio cervicale medio, o tiroideo, ivi nascente.
92. 93. Tronchi e rami intercostali esterni che si anastomizzano col terzo e quarto cervicale.
94. 95. Tronchi e rami intercostali interni, donde i nervi cardiaci, che formano i profondi.
96. 97. 98. Tronchi e rami che formano il plesso cardiaco, e che avviluppano la subclavia e l'aorta.
99. 100. Tronchi e rami constituenti il plesso aortico, e loro decorso.
101. 102. 103. Tronchi e rami cardiaci ivi nascenti,
104. Porzione del ganglio cervicale inferiore.
105. 106. Tronchi e rami intercostali esterni, che si anastomizzano con il quinto e sesto nervo cervicale.
107. Ganglio primo intercostale toracico, o stellato, quivi nascente.
108. 109. Tronchi e rami intercostali esterni, che si anastomizzano col settimo cervicale, e col primo e secondo nervo dorsale.
110. 111. Tronchi e rami intercostali interni, e loro decorso e anastomosi con i nervi cardiaci profondi, e col plesso polmonale dell'ottavo pajo; di qui.
112. Ganglio secondo intercostale toracico.
113. 114. Tronchi e rami intercostali esterni, che si anastomizzano col secondo e terzo nervo dorsale.
115. 116. Tronchi e rami intercostali interni, che si anastomizzano col plesso esofageo.
117. Parte del terzo ganglio intercostale toracico.
118. Tronchi e rami intercostali esterni, che si anastomizzano col terzo nervo dorsale.
119. 120. Tronchi e rami intercostali interni, che si anastomizzano col plesso esofageo.
121. Porzione del quarto ganglio intercostale toracico.
122. Tronchi e rami intercostali esterni, che si anastomizzano col quarto nervo dorsale.
123. Tronco e rami intercostali interni aortici.
124. Parte del quinto ganglio intercostale toracico.
125. Tronchi e rami intercostali esterni che si anastomizzano col quinto nervo dorsale.
126. 127. Tronchi e rami intercostali interni aortici, ed esofagei, e loro decorso.
128. Porzione del sesto ganglio intercostale toracico.
129. Tronchi e rami intercostali esterni, che si anastomizzano col sesto nervo dorsale.
130. Tronchi e rami intercostali interni per l'arteria aorta.
131. Parte del settimo ganglio intercostale toracico.
132. Tronchi e rami intercostali esterni, che si anastomizzano col settimo nervo dorsale.
133. Tronchi e rami intercostali interni per l'aorta.
134. Tronco intercostale che mette nella prima propagine del nervo maggiore splacnico.
135. Parte dell'ottavo ganglio intercostale toracico.
136. Tronchi e rami intercostali esterni, che si anastomizzano con l'ottavo nervo dorsale.
137. Tronchi e rami intercostali interni, costituenti la seconda propagine del nervo maggiore splacnico.
138. Parte del nono ganglio intercostale toracico.
139. Tronco e rami intercostali esterni, che si anastomizzano col nono nervo dorsale.
140. 141. Tronchi intercostali interni e formanti quivi la terza e quarta propagine del nervo splacnico.
142. 143. Tronchi del principal nervo maggiore splacnico, ivi nascenti, e loro decorso.
144. Porzione del decimo ganglio intercostale toracico.
145. 146. Tronchi e rami intercostali esterni, che si anastomizzano col decimo e undecimo dorsale.
147. Tronchi intercostali interni che vanno al minor splacnico.
148. Parte dell'undecimo ganglio intercostale toracico.
149. 150. Tronchi e rami intercostali esterni che si anastomizzano con l'undecimo e duodecimo dorsale.
151. 152. Tronchi intercostali interni che si anastomizzano col minor nervo splacnico.
153. 154. Tronchi principali del minor nervo splacnico ivi nascenti, tagliati.

155. Ganglio celiaco maggiore, o semilunare, proveniente dal sapraddetto nervo maggiore e minore splacnico.
156. Tronchi e rami del plesso celiaco, che si anastomizzano coi nervi diaframmatici, tagliati.
157. Tronchi e rami del plesso cardiaco che si anastomizzano col nervo pneumogastrico.
158. Tronchi e rami formanti il plesso coronario stomatico.
159. 160. Tronchi e rami d'onde ne nasce il plesso splacnico.
161. Tronchi e rami constituenti il plesso epatico e loro decorso.
162. 163. Tronchi e rami al plesso mesentirico, tagliati.
164. 165. Tronchi e rami componenti il plesso emulgente e loro decorso.
166. 167. Tronchi e rami donde ne viene il plesso spermatico e loro decorso.
168. Tronchi e rami che vanno al plesso mesenterico inferiore.
169. 170. 171. Tronchi e rami che si portano al plesso ipogastrico.
172. Ganglio primo intercostale lombare.
173. 174. Tronchi e rami intercostali esterni, che si anastomizzano col duodecimo dorsale e il primo lombare.
175. 176. Tronchi e rami intercostali interni, che si anastomizzano col plesso ipogastrico.
177. Ganglio secondo intercostale lombare
178. 179. Tronchi e rami intercostali esterni che si anastomizzano col primo e secondo nervo lombare.
180. 181. Tronchi e rami intercostali interni che si anastomizzano col plesso ipogastrico.
182. Ganglio terzo intercostale lombare.
183. 184. Tronchi e rami intercostali esterni che si anastomizzano col terzo e quarto nervo lombare.
185. Tronchi e rami intercostali interni che si anastomizzano col plesso ipogastrico.
186. Ganglio quarto intercostale lombare.
187. 188. 189. 190. Tronchi e rami intercostali esterni che si anastomizzano col secondo, terzo, quarto e quinto nervo lombare.

NERVI SPINALI CERVICALI

191. Tronco principale anteriore del primo nervo cervicale e sua anastomosi con l'accessorio linguale simpatico e secondo cervicale.
192. Tronco principale del secondo nervo cervicale e sua divisione e anastomosi con l'intercostale.
193. Tronco principale posteriore, o nervo occipitale.
194. 195. Tronchi che si anastomizzano con l'accessorio del Willis, e terzo cervicale.
196. 197. Tronchi e rami anteriori formanti il plesso subcutaneo superiore del collo, tagliati.
198. Tronco principale del terzo nervo cervicale, e sua anastomosi con l'intercostale.
199. Tronchi e rami che formano il plesso subcutaneo inferiore del collo, tagliati.
200. Tronchi che si anastomizzano col quarto cervicale, donde il nervo frenico.
201. Tronco principale del quarto nervo cervicale.
202. Tronco principale del nervo frenico o diaframmatico, ivi nascente.
203. Tronchi e rami del medesimo che vanno al plesso brachiale.
204. Tronco principale del quinto nervo cervicale.
205. Tronco principale del sesto nervo cervicale.
206. Tronco principale del settimo nervo cervicale.

NERVI SPINALI DORSALI

207. Tronco principale del primo nervo dorsale.
208. Plesso brachiale veniente dal quarto, quinto, sesto, settimo cervicale, e dal primo dorsale.
209. Tronchi e rami del medesimo che si anastomizzano con l'intercostale e col secondo nervo dorsale.
210. Tronco principale del secondo nervo dorsale.
211. Tronco principale del terzo nervo dorsale.
212. Tronco principale del quarto nervo dorsale.
213. Tronco principale del quinto nervo dorsale.
214. Tronco principale del sesto nervo dorsale.
215. Tronco principale del settimo nervo dorsale.
216. Tronco principale dell' ottavo nervo dorsale.
217. Tronco principale del nono nervo dorsale.
218. Tronco principale del decimo nervo dorsale.
219. Tronco principale dell' undecimo nervo dorsale.
220. Tronco principale del duodecimo nervo dorsale, e anastomosi col maggiore intercostale, e decorso per gli spazi intercostali.

NERVI SPINALI LOMBARI

221. Tronco principale del primo nervo lombare, e sua anastomosi con l'intercostale.
222. 223. Tronchi e rami subcutanei femorali esterni, tagliati.
224. 225. Tronchi e rami che si anastomizzano col secondo nervo lombare.
226. Tronco principale del secondo nervo lombare.
227. Tronchi e rami che si anastomizzano col plesso ipogastrico.
228. Tronchi e rami subcutanei femorali anteriori, tagliati.
229. Tronco principale del terzo nervo lombare.
230. Tronco principale del quarto nervo lombare.
231. Tronco principale del quinto nervo lombare, e loro anastomosi con l'intercostale.
232. Porzione del plesso cervicale, ivi nascente, presentandone i tronchi tagliati.

VASI LINFATICI

A. A. A. A. Tronchi principali linfatici ipogastrici, procedenti dalla piccola pelvi.
B. B. B. B. Glandule linfatiche, alle quali si portano i
C. C. C. C. Tronchi principali efferenti e plessi, ivi nascenti, e loro decorso.
D. Cisterna di Pequet.
E. E. E. E. Tronco principale del condotto toracico ivi nascente, e suo decorso insieme con l'arteria aorta e la vena azyga.

VISCERI

TAVOLA XXIII.

Tolta la colonna vertebrale e con essa porzione delle costole, presenta questa figura la midolla allungata e spinale divisa, corredata dei nervi veduti fino dalla sua origine.

NERVI

NERVI CEREBRALI

NERVO DELL'OTTAVO PAJO, O VAGO E ACCESSORIO DEL WILLIS A SINISTRA

1. Tronco principale presso la sortita dal cranio che va con la vena giugulare interna.
2. Tronco principale dell' accessorio del Willis tagliato, e sua congiunzione coll' intercostale.
3. Proseguimento del tronco principale del nervo vago, e suo decorso lungo il collo.
4. Di nuovo il medesimo nella cavità toracica tra l'arteria succlavia e l' aorta.
5. Tronco principale del decurrente, circondante la curvatura dell' aorta.
6. Tronco principale e rami del medesimo coi nervi molli intercostali, e da quel luogo il plesso del medesimo.
7. 8. Tronchi e rami tracheali ed esofagei tagliati.
9. Tronchi e rami laringei ovvero vocali e loro decorso.

I MEDESIMI A DESTRA

10. Tronchi principali dei medesimi che insieme sortono dal cranio per il foro lacero posteriore colla vena giugulare interna.
11. Tronco principale del nervo accessorio del Willis tagliato.
12. Tronco principale del nervo ottavo paio, e suo decorso lungo il collo.
13. Di nuovo questo fra l'arteria e la vena succlavia e sua divisione.
14. Tronco principale che torna indietro dal medesimo circondante l' arteria succlavia.
15. Tronco e rami che si anastomizzano coi nervi molli intercostali e loro decorso.
16. 17. Tronchi e rami tracheali ed esofagei tagliati.
18. Tronco e rami laringei, ovvero vocali di lì provenienti, e loro decorso.
19. Continuazione del tronco principale, del nervo vago sino al plesso cardiaco polmonare e che va a formare l' esofageo.

NERVO INTERCOSTALE OVVERO, SIMPATICO MAGGIORE A SINISTRA

20. Tronco principale del medesimo vicino al condotto osseo del dutto carotico circondante l'arteria carotide interna.
21. Glangio cervicale superiore, e primo fusiforme.
22. 23. Tronchi vascolari, ovvero nervi molli da quel luogo nascenti insieme con i ramoscelli dell'arteria carotide esterna; tagliati.
24. 25. 26. Tronchi che si anastomizzano col nervo accessorio del Willis e col primo dei cervicali.
27. 28. 29. 30. Tronchi congiunti coll' ottavo paio e cogli altri cervicali presso la vena giugulare interna.
31. 32. Tronchi molli, o vascolari circondanti l'arteria carotide interna, e loro anastomosi con i ricorrenti vocali, e loro plessi di lì nascenti.
33. Continuazione del tronco principale intercostale e suo decorso fra la carotide, e la giugulare lungo il collo; quindi
34. Ganglio cervicale inferiore e primo dei toracici.
35. 36. 37. Tronchi anastomotici fra i gangli e i nervi cervicali e dorsali; indi
38. 39. 40. Tronchi e plesso del succlavio e dell'aortico, decorso dei medesimi con i ricorrenti vocali e loro congiunzione alla prolungazione del nervo cardiaco.
41. Tronco principale del nervo intercostale derivante dall'istesso ganglio e sua congiunzione con i dorsali rispondenti.
42. Ganglio toracico e sua congiunzione con i dorsali rispondenti.
43. 44. 45. 46. Prima, seconda, terza, quarta e quinta radice del nervo maggiore splacnico, pertinente al medesimo intercostale, e di lì i nervi aortici.
47. 48. 49. 50. Tronchi intercostali, congiunti con i nervi dorsali.
51. Altro ganglio toracico e discesa del tronco principale intercostale anastomizzandosi con i nervi dorsali.
52. Ultimo ganglio toracico di qui sorgente e sua anastomosi con i dorsali.
53. 54. Tronchi e rami del medesimo che vanno a formare il piccolo splacnico.
55. Tronchi e rami intercostali anastomotici con i nervi dorsali; quindi
56. Ganglio intercostale primo lombare.
57. 58. 59. 60. Tronchi uniti del nervo lombare.
61. 62. Tronchi che si portano al ganglio, e quindi che vanno a formare il plesso mesenterico inferiore o medio.
63. 64. Secondo e terzo ganglio intercostale lombare.
65. 66. 67. Tronchi che si anastomizzano con i rispondenti nervi lombari.
68. 69. Tronchi che formano il plesso ipogastrico, o mesenterico inferiore; quindi
70. 71. 72. 73. Gangli intercostali sacri.

VISCERI *Tav XXIII Lin*

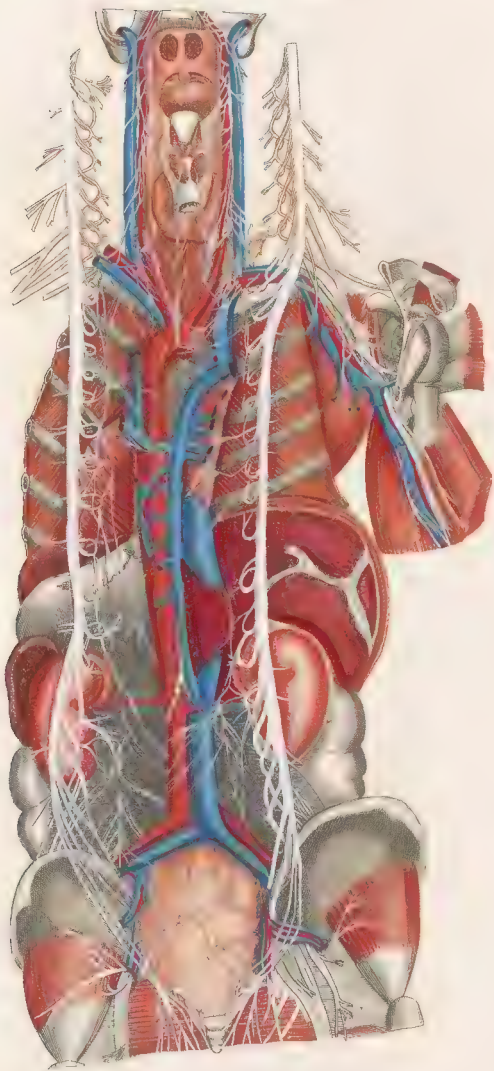

74. 75. 76. 77. Tronchi riuniti del nervo sacro; e qui

78. 79. 80. 81. 82. Tronchi emorroidali e loro decorso per la faccia posteriore dell' intestino retto.

IL MEDESIMO A DESTRA

83. Tronchi principali del medesimo che vanno al condotto osseo carotico, e che girano intorno all'arteria carotide interna; e di qui

84. Ganglio cervicale superiore, o fusiforme.

85. 86. 87. 88. Tronchi vascolari e nervi molli, e loro decorso vicino ai rami della carotide esterna.

89. 90. Tronchi che si anastomizzano con l'accessorio del Willis e con i primi cervicali tagliati.

91. 92. 93. Tronchi congiunti con gli altri cervicali, parimente tagliati.

94. 95. Tronchi vascolari, o molli che avvolgono la carotide interna e loro anstomosi e decorso con i ricorrenti vocali; quindi il plesso dei medesimi.

96. Ganglio e plesso subclavio, producente il nervo cardiaco, e loro decorso presso i principali vasi arteriosi.

97. Continuazione del tronco principale intercostale, che va a produrre il ganglio cervicale inferiore, e sua congiunzione con i nervi cervicali inferiori.

98. Continuazione del ganglio cervicale inferiore e del primo tronco, donde ne viene l'origine dell' intercostale.

99. 100. Tronco e rami del medesimo, loro decorso e concorso nel plesso subclavio, e che va a produrre i nervi cardiaci.

101. 102. 103. Tronchi anastomotici fra i gangli sopraddetti e i nervi dorsali; quindi

104. 105. 106. Secondo, terzo e quarto ganglio toracico; indi

107. 108. Tronchi aortici e loro decorso.

109. 110. 111. Continuazione del tronco principale intercostale presso la cavità toracica, e sua congiunzione con i nervi spinali rispondenti.

112. 113. 114. 115. 116. Prima, seconda, terza, quarta e quinta radice del nervo splacnico, e rami aortici di qui nascenti; quindi

117. 118. Tronco principale del nervo splacnico maggiore, e suo decorso.

119. Tronco del medesimo intercostale, che va al piccolo splacnico.

120. 121. 122. 123. 124. Primo, secondo, terzo, quarto e quinto ganglio intercostale lombare, e loro congiunzione con i nervi lombari rispondenti.

125. 126. 127. Tronchi vascolari presso la vena cava inferiore che vanno ai plessi mesenterici.

127. 129. 130. 131. 132. Primo, secondo, terzo, quarto e quinto ganglio intercostale sacro, e loro congiunzione con i nervi sacri rispondenti.

133. 134. 135. Tronchi e rami emorroidali di qui nascenti e loro decorso per la faccia posteriore dell'intestino retto.

NERVI SPINALI A DESTRA

1. 1. 1. 1. 1. 1. 1. Sette tronchi principali dei nervi cervicali, gangli di qui nascenti spogliati del proprio nevrilema, e loro divisione.

2. 2. 2. 2. 2. 2. 2. Tronchi cervicali posteriori.

3. 3. 3. Tronchi cervicali anteriori, e loro congiunzione coll'intercostale, tagliati.

4. 4. Plesso brachiale nascente dal quarto, quinto, sesto e settimo cervicale e del primo nervo dorsale.

5. Tronco principale del nervo sopraspinoso.

6. Tronco principale del nervo del muscolo cutaneo.

7. 7. Tronco principale del nervo assillare.

8. Tronco principale del nervo radiale.

9. Tronco principale del nervo mediano.

10. Tronco principale del nervo cubitale.

11. Tronchi principali del nervo cutaneo interno, di qui nascenti, tagliati.

12. 12. 12. 12. 12. 12. 12. 12. 12. 12. Tronchi principali che sortono dai dodici nervi dorsali; gangli di qui nascenti spogliati dal nevrilema.

13. 13. 13. 13. 23. 13. 13. 13. 13. 13. Tronchi che si anastomizzano coll'intercostale.

14. 14. 14. 14. 14. 14. 14. 14. 14. 14. 14. Tronchi posteriori dorsali e anteriori del torace tagliati.

15. 15. 15. 15. 15. Tronchi principali dei cinque nervi lombari; gangli di qui nascenti spogliati del nevrilema.

16. 16. 16. 16. 16. Tronchi che si anastomizzano con l'intercostale.

17. 17. Tronchi di mutua congiunzione.

18. 18. 18. Tronchi che vanno al plesso crurale, e che formano l'ischiatico.

19. 19. 19. 19. Tronchi principali dei quattro sacri, e gangli parimente spoglioti del nevrilema.

20. 20. 20. Tronchi che si anastomizzano coll'intercostale di questa regione.

21. 21. Plesso ischiatico, derivamento della loro congiunzione con gli ultimi nervi lombari.

I MEDESIMI NERVI SPINALI A SINISTRA

22. Tronco principale del nervo accessorio del Willis che si parte dalla midolla spinale, tagliato.

23. Tronco principale del nervo sotto-occipitale parimente tagliato.

24. 24. 24. 24. 24. 24. 24. Tronchi principali dei sette nervi cervicali e gangli spogliati del nevrilema.

25. 25. 25. 25. 25. 25. 25. Tronchi cervicali posteriori che si anastomizzano coll' intercostale.

26. 26. 26. Tronchi anteriori che vanno a formare i plessi subcutanei del collo.

27. 27. 27. 27. Tronchi anteriori formanti il plesso brachiale, tagliati.

28. 28. 28. 28. 28. 28. 28. 28. 28. 28. 28. 28. Tronchi principali dei dodici nervi dorsali, e gangli da loro nascenti.

29. 29. 29. 29. 29. 29. 29. 29. 29. 29. Tronchi dorsali posteriori e anteriori toracici quivi nascenti, tagliati e loro congiunzione coll' intercostale in questa regione.

30. 30. 30. 30. 30. Tronchi principali dei cinque nervi lombari, gangli e anastomosi coll'intercostale.

31. 31. 31. Tronchi principali di qui nascenti e dai quali nasce il plesso lombare.

32. 32. 32. Tronchi principali dai quali ne viene il plesso crurale.

33. Tronchi principali che formano il plesso ischiatico.

34. 34. 34. 34. Tronco principale derivante dai quattro nervi sacri e congiunzione dei medesimi con i gangli intercostali.

Mascagni VEDUTA ANTERIORE DEL CORPO UMANO

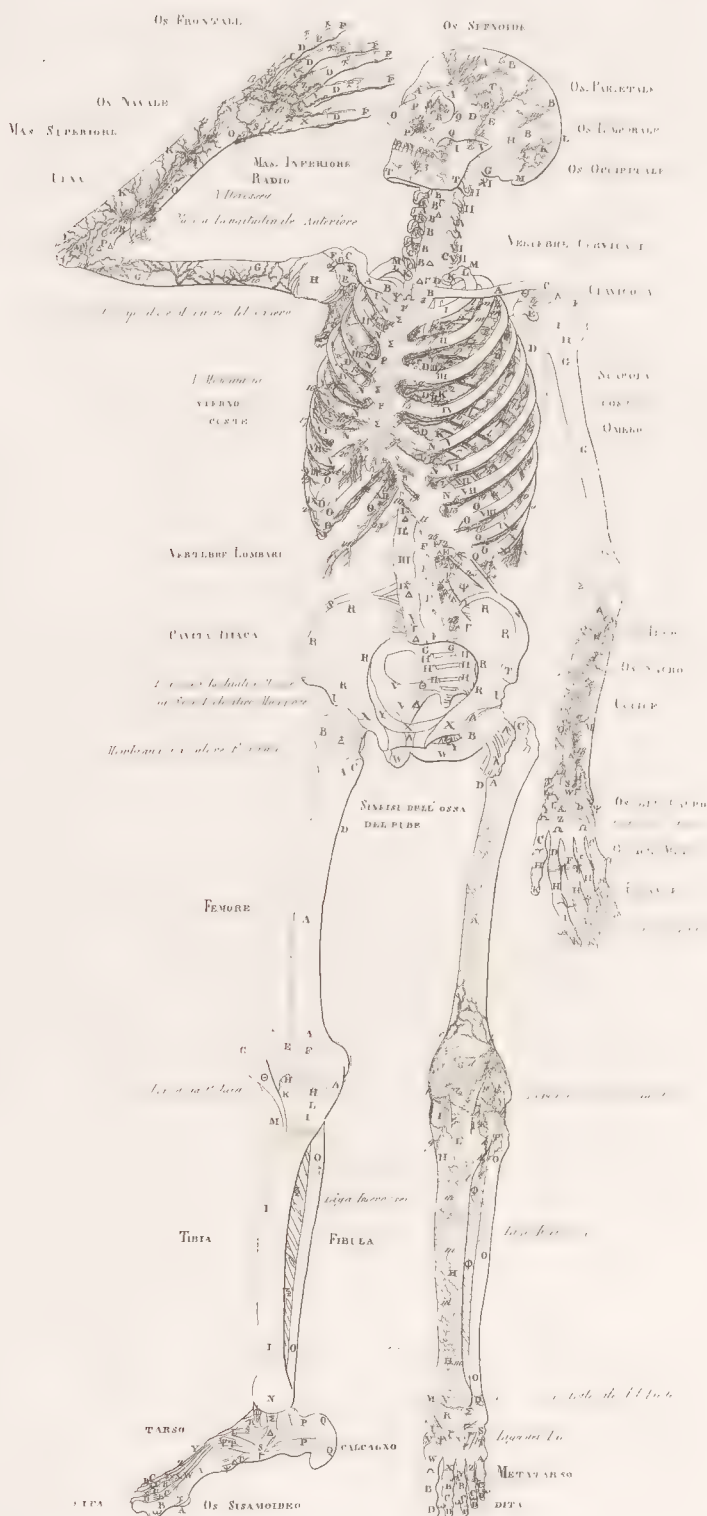

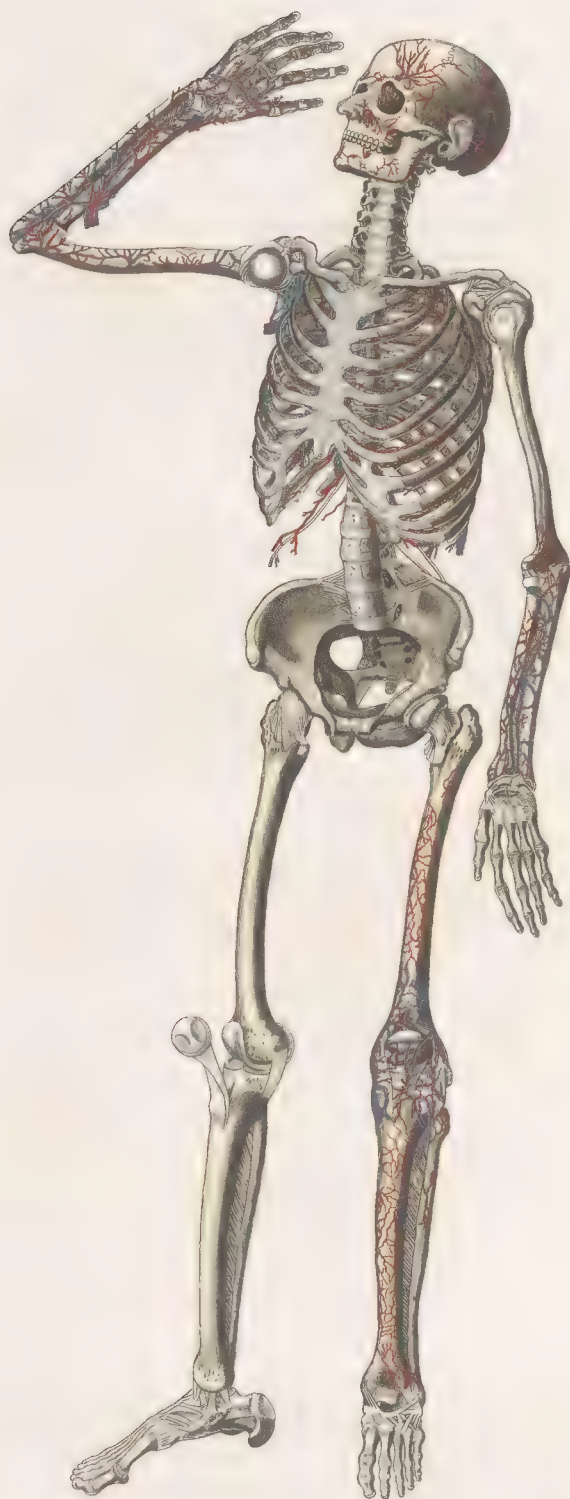

QUARTO STRATO

DEL

CORPO UMANO

VISTO DALLA FACCIA ANTERIORE

TAVOLA XIII.

Questa figura presenta la faccia anteriore dello scheletro umano naturale, ed i ligamenti proprii del medesimo, alcuni vasi sanguigni, specialmente gli intercostali ed i mammarii, che si ramificano sul periostio insieme coi vasi linfatici ed i nervi.

OSSA E CARTILAGINI

OSSA E CARTILAGINI DEL CAPO

A. A. A. Osso frontale.
B. B. B. B. Osso parietale sinistro.
C. Sutura coronale.
D. Osso sfenoide.
E. Osso temporale.
F. Apofisi zigomatica del medesimo.
G. Apofisi mastoidea del medesimo.
H. Cartilagine auricolare, e meato uditorio esterno.
I. Sutura temporale, o squammosa.
K. Osso occipitale.
L. L. Sutura lambdoidea.
M. Processo coracoideo del medesimo.
N. Osso nasale sinistro.
O. Cartilagine nasale, che forma le pinne delle narici.
P. P. P. Osso massillare superiore.
Q. Q. Q. Osso zigomatico,
R. Cavità orbitaria sinistra.
S. Imboccatura del condotto lacrimale.
T. T. Osso massillare inferiore.
U. Apofisi coronoide, e
V. Apofisi condiloidea del medesimo.
W. Denti incisivi, e
X. Denti canini.
Y. Y. Denti molari piccoli, e
Z. Z. Z. Denti molari grandi.

OSSA E CARTILAGINI DEL TRONCO

COLONNA VERTEBRALE

1.ª *Atlante*, 2.ª *epistrofeo* e 3.ª, 4.ª, 5.ª, 6.ª, 7.ª, *vertebra cervicale*

A. A. A. A. A. A. Processi trasversi ed obliqui delle medesime.
B. B. B. B. B. B. Fori intervertebrali, o di congiunzione delle medesime, per la sortita dei nervi cervicali.
C. C. Fori intertrasversi per l'ingresso dell'arteria vertebrale.
D. D. D. D. D. D. Porzione anteriore del corpo delle vertebre dorsali; e prima, seconda, terza, quarta e quinta vertebra lombare.
E. E. Processi trasversi delle medesime.
F. F. F. F. Fori di congiunzione per la sortita dei nervi lombari.
G. G. Faccia anteriore dell'osso sacro.
H. H. H. H. H. H. Fori, per i quali sortono i nervi sacri.
I Faccia anteriore del coccige.

COSTOLE E STERNO

1. 2. 3. 4. 5. 6. 7. Costole vere di ambedue i lati.
8. 9. 10. 11. 12. Costole spurie di ambedue i lati.
K. K. K. K. K. K. Capitelli articolari, e
L. L. Colletto delle medesime.
M. M. Tubercolo articolare.

N. N. N. N. N. N. N. N. N. N. N. N. N. Cartilagini costali, che riuniscono lo sterno alle costole.
O. O. O. O. O. O. O. O. O. O. Cartilagini costali spurie.
P. P. P. P. Faccia anteriore dello sterno.
Q. Cartilagine mucronata, o xifoide del medesimo.

PELVI

R. R. R. R. R. R. R. R. Faccia interna di ambedue gli ossi dell' ileo.
S. S. Creste dei medesimi.
T. T. Spina anteriore-superiore.
U. U. Spina anteriore-inferiore dei medesimi.
V. V. Porzione della faccia interna dell'osso dell'ischio destro e spina di esso.
W. W. Tuberosità ischiatica del lato destro e sinistro.
X. X. X. Faccia anteriore e superiore dell'osso del pube.
Y. Y. Porzione del gran foro ovale, o tiroideo.

OSSA DELL'ARTO SUPERIORE DESTRO

SPALLA

A. Osso clavicolare.
B. Estremità superiore sternale, e
C. Estremità scapolare.
D. Porzione della faccia interna, o anteriore dell'osso della scapola.
E. Processo coracoideo, e
F. Processo acromiale del medesimo.

BRACCIO

G. G. Osso dell'omero ricoperto dal periostio con vasi sanguigni.
H. Testa dell'omero spogliata del ligamento capsulare.
I. Condilo interno dell' estremità inferiore.

AVAMBRACCIO

K. K. Osso ulnare, o cubitale ricoperto dal periostio insieme coi vasi sanguigni.
L. Apofisi olecranea, o processo anconeo.
M. Porzione del processo coronoide.
N. Estremità inferiore del medesimo osso cubitale.
O. O. Osso del radio vestito del periostio con vasi sanguigni.
P. Estremità superiore, o capo articolare.
Q. Collo del medesimo.
R. Tuberosità.
S. Suo estremo inferiore.

MANO

T. Faccia palmare delle ossa del carpo, vestite dei ligamenti proprii.
U. Porzione dell'osso pisiforme, o rotondo.
V. Porzione dell' oncinato.
W. Porzione dell'osso trapezio, o moltangolare maggiore.
X. Faccia palmare dell' osso metacarpo del pollice; e
Y. Faccia palmare del metacarpo dell' indice.
Z. Faccia palmare del metacarpo del medio.
A. Faccia palmare del metacarpo dell' anulare.
B. Faccia palmare del metacarpo dell' auricolare, o minimo.
C. Ossetto sesamoideo, spettante al minimo.
D. D. D. D. D. Faccia palmare del primo ordine delle falangi delle dita.
E. E. E. E. Faccia palmare del secondo e
F. Faccia palmare del terzo ordine delle medesime.

OSSA DELL'ARTO SUPERIORE SINISTRO

SPALLA

A. Osso clavicolare, e diafisi di esso.
B. Estremità sternale.
C. Estremità scapolare.
D. D. D. Porzione della faccia interna dell'osso della scapola.
E. Processo coracoideo e
F. Processo acromiale del medesimo.

BRACCIO

G. G. Osso dell'omero spogliato del periostio.
H. Estremità superiore del medesimo.
I. Tuberosità maggiore.
K. Cavità scafoidea.
L. Condilo esterno, e estremità inferiore.

AVAMBRACCIO

M. M. Osso del cubito, o ulnare, e periostio di esso con vasi sanguigni.
N. Apofisi olecranea, o estremità superiore.
O. Porzione del processo coronoide.
P. Estremità inferiore, o carpea.
Q. Q. Osso del radio con periostio.
R. Estremità superiore, o capitello articolare.
S. Estremità inferiore o carpea.
T. Processo stiloide.

FACCIA DORSALE DEL CARPO.

U. Osso navicolare o scafoideo;
V. Osso semilunare;
W. Osso cuneiforme minore;
X. Osso rotondo o pisiforme.

SECONDO ORDINE DELLE OSSA DEL CARPO

Y. Osso moltangolare, o trapezio maggiore.
Z. Osso moltangolare secondo, o trapezio minore.
A. Osso capitato, o maggiore del carpo.
B. Osso cuneiforme, o cuneiforme maggiore.

FACCIA DORSALE DEL METACARPO

C. Metacarpo del dito pollice;
D. Metacarpo del dito indice;

E. Metacarpo del dito medio;
F. Metacarpo del dito anulare;
G. Metacarpo del dito auricolare o minimo.

FACCIA DORSALE DELLE DITA

H. H. H. H. H. Falangi prime, o maggiori delle dita.
I. I. I. I. Falangi seconde o medie delle dita.
K. K. K. K. K. Falangi terze o minori delle dita.

OSSA DELL'ESTREMITA' O ARTO INFERIORE DESTRO

FEMORE

A. A. A. Osso del femore spogliato del periostio.
B. Porzione del trocantere maggiore.
C. Porzione del trocantere minore.
D. Linea aspra.
E. Condilo interno del femore;
F. Condilo esterno del medesimo, ambedue ricoperti dalla cartilagine articolare.
G. Faccia interna della rotula, o padella, rivestita di cartilagine.
H. H. Cartilagini lunate, o interarticolari.

GAMBA

I. I. I. Osso tibiale senza periostio.
K. Condilo esterno;
L. Condilo interno.
M. Spina anteriore-superiore.
N. Malleolo interno, o estremità inferiore del medesimo osso.
O. O. Porzione dell'osso della fibula spogliato del periostio.

TARSO

P. P. Faccia interna dell'osso del calcagno.
Q. Q. Tuberosità posteriore del medesimo.
R. Porzione dell' astragalo.
S. S. Osso navicolare;
T. I. Osso primo cuneiforme, o maggiore;
U. Osso secondo cuneiforme, o minore.

METATARSO

V. Metatarso del dito primo, o maggiore;
W. Metatarso del dito secondo;
X. Metatarso del dito terzo;
Y. Metatarso del dito quarto;
Z. Metatarso del dito quinto, o minimo.
A. Porzione dell' osso sesamoideo del dito maggiore.

DITA

B. B. B. B. B. Falangi prime, o maggiori delle dita;
C. C. C. C. Falangi seconde, o medie;
D. Falangi terze, o minori.

OSSA DELL'ESTREMITA' O ARTO INFERIORE SINISTRO

FEMORE

A. A. A. Osso del femore ricoperto del periostio con vasi sanguigni.
B. Testa del medesimo nella cavità cotiloidea, tolto il ligamento capsulare.
C. Trocantere maggiore.
D. Porzione del trocantere minore.
E. Condilo interno, e
F. Condilo esterno dell' estremo inferiore.
G. Osso della rotula, o padella vestito del periostio.

GAMBA

H. H. H. Osso della tibia con periostio e vasi sanguigni.
I. Condilo interno, e
K. Condilo esterno superiore.
L. Tubercolo, o spina anteriore-superiore.
M. Malleolo interno.
N. Estremo articolare inferiore.
O. O. O. Osso della fibula denudato del periostio.
P. Capitello, o estremo superiore.
Q. Malleolo esterno, o estremo inferiore.

TARSO

R. Faccia articolare dell' astragalo.
S. Piccola porzione dell' osso del calcagno.
T. Piccola porzione del cuboide;
U. Piccola porzione del navicolare;
V. Piccola porzione del cuneiforme maggiore, medio e minore, ricoperti dai ligamenti proprii.

METATARSO

W. Metatarso maggiore, o del primo dito.
X. Metatarso del secondo;
Y. Metatarso del terzo;
Z. Metatarso del quarto;
A. Metatarso del quintò.

DITA

B. B. B. B. B. Falangi prime o maggiori delle dita.
C. C. C. C. C. Falangi seconde, o medie.
D. D. D. Falangi terze, o minori.

LIGAMENTI

LIGAMENTI DELLA COLONNA VERTEBRALE

Γ. Γ. Γ. Γ. Γ. Ligamento anteriore, dalla prima vertebra cervicale fino al sacro.
Δ. Δ. Δ. Δ. Δ. Δ. Ligamenti intervertebrali, o apparato fibro-cartilagineo-ligamentoso frapposto ai corpi delle vertebre cervicali destre.
Θ. Θ. Θ. Θ. Θ. Ligamenti retti situati fra i processi trasversi delle vertebre cervicali destre.
Λ. Λ. Ligamenti retti situati fra i processi delle vertebre.

LIGAMEMTI DELLE COSTOLE, E DELLO STERNO

Z. Z. Z. Ligamenti interni del collo e delle costole corrispondenti ai ligamenti retti sopra rammentati.

Π. Π. Π. Ligamenti raggiati dei capitelli delle costole, e dei corpi delle vertebre sinistre.
Σ. Σ. Σ. Σ. Ligamenti argentini, o cruciati, che riuniscono le cartilagini delle costole allo sterno.
Φ. Ligamento della cartilagine xifoide.

LIGAMENTI DELLA PELVI

Ψ. Ψ. Ligamento anteriore-superiore della pelvi, dalla quarta e quinta vertebra lombare alla cresta iliaca del lato sinistro.
Ω. Ω. Ligamenti anteriori inferiori della medesima.
Γ. Γ. Sinfisi sacro-iliaca di ambedue i lati.
Δ. Ligamento sacro-ischiatico maggiore;
Θ. Ligamento sacro-ischiatico minore;
Λ. Sinfisi delle ossa del pube.
γ. Porzione del ligamento del foro ovale, o tiroideo.

LIGAMENTI DELL' ARTO O ESTREMITÀ SUPERIORE DESTRA

Ω. Ligamento interclavicolare;
Ψ. Ligamento capsulare dello sterno e della clavicola.
Φ Ligamento dell' estremità scapolare, o acromio-clavicolare.
Σ. Ligamento conoideo della scapola.
Π. Π. Π. Ligamento omero-scapolare, diviso nella parte media.
Ζ. Vestigio del tendine del muscolo bicipite.
Λ. Porzione del ligamento capsulare, omero-cubitale.
Θ. Ligamento laterale interno del cubito;
Δ. Ligamento anulare del radio.
Γ. Ligamento trasversale del cubito:
Ξ. Ξ. Ligamento interosseo;
Υ. Ligamento capsulare, o brachio-carpo-palmare.
λ. λ. Ligamenti carpo-palmari;
β. β. Ligamenti carpo-metacarpici palmari.
ω. ω. ω. ω. ω. Ligamenti laterali metacarpo-digitali.
χ. χ. Ligamenti trasversi metacarpo-digitali.
π. π. π. π. π. π. π. Ligamenti digitali laterali.
Λ. Δ. Δ. * Ligamenti digitali trasversi.

LIGAMENTI DELL' ARTO, O ESTREMITÀ SUPERIORE SINISTRA

Ξ. Ligamento sterno-clavicolare;
Λ. Ligamento acromio-clavicolare;
Θ. Ligamento concoideo;
Ζ. Ligamento anteriore proprio della scapola;
Φ. Ligamento capsulare maggiore dell' omero;
Σ. Ligamento laterale esterno del cubito;
Π. Ligamento anulare del radio.
Δ, Δ. Membrana ligamentosa interossea.
Γ. Ligamento capsulare radio-carpeo, staccato dal carpo.
Ψ. Ψ. Ligamenti proprii del carpo, che tengono uniti ciaschun osso del carpo.
Ω. Ω. Ω. Ligamenti carpo-metacarpici.
Υ. Υ. Υ. Υ. Υ. Ligamenti metacarpo-laterali delle dita.
ω. ω. ω. ω. ω. ω. ω. Ligamenti laterali delle dita.

LIGAMENTI DELL' ARTO, O ESTREMITÀ INFERIORE DESTRA

Ξ. Ligamento capsulare ileo-femorale;
Λ Ligamento laterale-interno del ginocchio;
Θ. Ligamento tibio-rotulico;
Ζ. Ζ. Ligamento interosseo tibio-fibulare.
Φ. Ligamento capsulare tibio-tarsico.
Σ. Ligamento malleolare interno o deltoideo.
Π. Π. Ligamenti dorsali del tarso;
Δ. Δ. Ligamenti laterali del tarso.
Γ. Ligamento plantare.
Ψ. Ψ. Ligamento tarso-metatarsico.
Ω. Ligamenti capsulari metatarsici delle dita.
Υ. Ligamenti laterali del metatarso, e delle falangi, e
ω. Ligamento falangico-laterale del dito maggiore.
χ. χ. Ligamenti capsulari delle quattro dita minori.

LIGAMENTI DELL' ARTO, O ESTREMITÀ INFERIORE SINISTRA

Λ. Λ. Λ. Faccia interna del ligamento ileo-femorale diviso nella sua parte media.
Θ. Ligamento laterale-esterno breve del ginocchio.
Ζ. Ligamento tibio-rotulico.
Φ. Ligamento tibio fibulare, o setto longitudinale interosseo.
Σ. Ligamento tibio-fibulare anteriore-inferiore.
Π. Ligamento malleolare esterno, o perpendicolare della fibula.
Δ. Ligamento malleolare interno, o deltoideo della tibia.
Γ. Γ. Γ. Ligamenti tarso-dorsali;
Ψ. Ψ. Ligamenti tarso-metatarsici dorsali.
Ω. Ω. Ω. Ligamenti capsulari del metatarso, e delle falangi.
ω. ω. ω. ω. ω. Ligamenti capsulari delle dita, o falangici.

ARTERIE

ARTERIE DELLA REGIONE DEL CAPO E DELLA FACCIA A SINISTRA

ARTERIA OFTALMICA

a. Tronco principale nella cavità orbitaria,
b. c. Tronco e rami ciliari, ed etmoidali.
d. e. f. g. Tronco e rami sopraorbitali, o frontali.

ARTERIA TEMPORALE

h. Tronco principale profondo al di sopra dell' arco zigomatico, dal quale derivano i
i. k. Tronchi e rami temporali profondi
l. Tronchi e rami temporo-auricolari anteriori.

ARTERIA AURICOLARE POSTERIORE

m. Tronco principale, e diramazioni di esso.

ARTERIA SOTTORBITALE

n. Tronco principale al di fuori dell' apertura sottorbitale: donde hanno origine i
o. p. Tronchi e rami faciali.
q. Tronchi e rami nasali, troncati.

ARTERIA MENTONIERA

r. Tronco principale fuori dell'apertura massillare, diramantesi sopra il periostio.

ARTERIE DEL TRONCO

ARTERIE MAMMARIE

a. Tronco principale della mammaria destra discendente lungo lo sterno.
b. b. b. b. b. b. b. Tronchi e rami intercostali derivanti da esso, ed anastomosi di questi con i vasi intercostali aortici.
c. Continuazione del tronco principale dell'arteria epigastrica superiore.
d. d. d. d. Tronchi e rami epigastrici esterni, e anastomosi di questi con gli ultimi intercostali aortici.
e. Tronchi e rami epigastrici interni, troncati.
f. Tronco principale dell'arteria mammaria interna sinistra, discendente fra gli spazi intercostali.
g. g. g. g. g. g. g. Tronchi e rami intercostali che traggono origine da esso, e loro anastomosi con gli intercostali aortici.
h. Tronco epigastrico superiore esterno.
i. i. i. i. Tronchi e rami epigastrici superiori esterni e loro anastomosi con gli intercostali aortici.
k. Tronco e rami epigastrici superiori interni, troncati.

ARTERIE INTERCOSTALI SINISTRE

l. l. l. Tronco principale della prima arteria intercostale della subclavia troncato.
m. m. m. Tronco e rami della medesima che scorrono nel secondo spazio intercostale e anastomosi di amendue con le mammarie del medesimo lato.
n. n. Tronco principale della quarta intercostale, e intercostale aortica seconda.
o. o. Tronco principale della quinta intercostale, e aortica terza.
p. p. p. Tronco principale della sesta intercostale e aortica quarta
q. q. q. Tronco principale della settima intercostale e aortica quinta
r. r. r. Tronco principale dell'ottava intercostale e aortica sesta.
s. s. s. Tronco principale della nona intercostale e aortica settima.
t. t. t. Tronco principale della decima; e aortica ottava.
u. u. u. Tronco principale dell'undecima intercostale, e aortica nona, loro cammino fra gli spazii intercostali insieme coi nervi omonimi e anastomosi di essi con i corrispondenti tronchi mammarii.

ARTERIE INTERCOSTALI DESTRE

v. v. Tronco principale dell'undecima intercostale, e aortica nona.
w. w. Tronco principale della duodecima, e aortica decima.

ARTERIE LOMBARI SINISTRE

x. x. x. Vestigia di alcune delle lombari, con i nervi e vene corrispondenti, introducentisi nel cavo vertebrale.

ARTERIE DELLE ESTREMITA' O ARTO SUPERIORE DESTRO

ARTERIA SOTTOSCAPOLARE

a. Porzione del tronco principale della medesima tagliato avanti la sua prima divisione.
b. Tronco e rami circonflessi, o scapolari interni.
c. Tronco e rami dorsali o scapolari esterni.
d. d. d. Tronchi e ramoscelli proprii dell'omero, e loro ramificazioni lungo il periostio dell' omero.

ARTERIA BRACHIALE, O OMERALE

e. Vestigio del tronco principale tagliato avanti di dividersi alla piegatura del cubito.
f. Tronco principale dell'arteria ricorrente cubitale, o interna.
g. Tronco ricorrente superficiale, da essa originante, tagliato.
h. Tronco e rami ricorrenti profondi, e loro ramificazioni.

ARTERIA CUBITALE O ULNARE

i. Tronco principale tagliato alla piegatura del cubito.
k. Tronco della cubitale, che si porta al dorso della mano, tagliato.

ARTERIA INTEROSSEA

l. Tronco principale che dal cubito si ramifica lungo la membrana ligamentosa interossea.
m. m. m. m. m. Tronchi e rami che prendono origine da esso, per distribuirsi al periostio dell'ulna e del radio, ed ai ligamenti carpo-palmari.

ARTERIA RADIALE

n. Tronco principale distaccato dalla brachiale presso la sua origine.
o. Tronco radiale ricorrente, o esterno tagliato.
p. Altro Tronco principale dell'arteria radiale, diramantesi lungo l'estremo inferiore dell'avambraccio e sopra il dorso della mano.
q. Altro tronco della radiale nel palmo della mano.
r. Tronco e rami digitali del pollice.
s. Tronco e rami digitali dell'indice.
t. Tronco principale, formante l'arco palmare profondo.
u. u. u. u. Tronchi e rami metacarpici profondi palmari, che nascono da esso.

v. Continuazione del tronco principale dell'arco palmare profondo, che va ad anastomizzarsi coll'arco palmare superficiale, nato dall'arteria ulnare, o cubitale.

ARTERIE DELL'ARTO O ESTREMITA' SUPERIORE SINISTRA

ARTERIA INTEROSSEA

a. Tronco principale della perforante superiore, unico in questo caso, e faciente le veci delle altre perforanti.
b. Tronco ricorrente anteriore nella faccia anteriore dell'avambraccio.
c. Tronchi e rami ricorrenti posteriori, e loro diramazioni.
d. Tronco che si distribuisce ai muscoli estensori, tagliato.
e. e. e. e. e. e. Tronchi e rami che si distribuiscono al periostio dell'ulna del radio, ed al ligamento carpo-brachiale.

ARTERIE DELL'ESTREMITÀ, O ARTO INFERIORE SINISTRO

a. a. a. a. a. a. Tronchi e ramoscelli del periostio del femore.

ARTERIE ARTICOLARI DEL GINOCCHIO

b. Tronco principale dell'arteria articolare superiore esterna: di qui i
c. Tronchi e rami condiloidei femorali esterni; ed i
d. Tronchi e rami rotulici superiori esterni.
e. Arteria articolare superiore interna;
f. Arteria articolare media, o dispari;
g. Arteria articolare inferiore interna;
h. Arteria articolare inferiore esterna, loro ramificazioni ed anastomosi con le precedenti.

ARTERIA RICORRENTE TIBIALE ANTERIORE

i. Tronco principale di essa: donde i
k. k. Tronchi e rami tibiali ascendenti; ed i
l. Tronchi e rami tibiali discendenti.
m. m. m. m. Tronchetti e ramoscelli, che si distribuiscono al periostio della tibia.

VENE

VENE DEL CAPO

1. 1. 1. Tronchi venosi temporali profondi.
2. 2. Vene sopraorbitali, o frontali;
3. 3. Vene sottorbitali, o faciali profonde.

VENE DELL'ESTREMITÀ, O ARTO SUPERIORE DESTRO

4. 4. Arco palmare profondo, che prende sua origine dalle vene carpo-metacarpiche, e digitali
5. Piccola porzione della vena radiale, nella quale mette foce l'arco palmare profondo.
6. Porzione della stessa vena radiale.
7. 7. 7. 7. Principali vene interossee.
8. 8. Vene ricorrenti cubitali;
9. 9. Vene omerali, da esse nascenti.
10. 10. 10. Piccoli tronchi venosi omerali, e loro cammino lungo il periostio, insieme coi vasi arteriosi corrispondenti.
11 Porzione del tronco principale della vena sottoscapolare.

VENE DEL TRONCO

12. 12. 12. Tronchi venosi lombari sinistri, procedenti dal cavo vertebrale.
13. 13. Tronchi venosi epigastrici superiori esterni; e
14. Tronchi venosi epigastrici superiori interni tagliati a sinistra.
15. 15. Continuazione dei medesimi col nome di vene mammarie interne e loro andamento.
16. Tronchi epigastrici superiori interni del lato destro tagliati.
17. 17. 17. Continuazione dei medesimi col nome di vene mammarie interne, e loro andamento.

VENE DELL'ARTO SUPERIORE SINISTRO

18. 18. Vene perforanti interossee, e andamento di esse.

VENE DELL'ARTO INFERIORE SINISTRO

19 Vene ricorrenti tibiali;
20 Vene articolari inferiori esterne;
21 Vene articolari inferiori interne;
22. Vene articolari superiori interne;
23 Vene rotuliche.
24 Vene articolari superiori esterne, e loro andamento, unite ai vasi arteriosi corrispondenti.

VASI LINFATICI

A. A. A. A. Alcuni vasi linfatici intercostali, che usciti a sinistra dall'addome, si ramificano lungo il margine cartilagineo delle costole.
B. B. B. B. Tronchi linfatici epigastrici superiori del lato destro e sinistro tagliati.
C. C. C. Continuazione dei medesimi in mammarii, e loro andamento lungo il lato sinistro con i vasi sanguigni omonimi.
D. D. D. Glandule linfatiche mammarie, o sternali.

NERVI

NERVI DEL QUINTO PAJO

1. Tronco principale del nervo oftalmico del Willis nella cavità orbitaria, e distribuzione di esso nella fronte a traverso il foro sopraorbitale.
2. Tronco principale del nervo sotto-orbitale troncato alla sua sortita dal foro sotto-orbitario.
3. Tronco principale del massillare inferiore troncato alla sua sortita dal foro mentoniero.


VISCERI

TAVOLA XXIV.

Utero pregnante, che ha già sorpassato il bordo superiore della pelvi, dopo il terzo mese di gestazione.

A. A. A. A. A. A. A. A. Faccia interna dell'addome aperto.
B. B. Faccia anteriore dei reni.
C. Porzione dell'intestino retto, troncato.
D. D. D. Faccia anteriore della vescica orinaria.
E. E. Vestigi dell'arteria ombellicale, cambiata in ligamento laterale.
F. F. F. Faccia anteriore dell'utero, rivestita dal peritoneo.
G. G. Ligamenti rotondi del medesimo, e loro cammino.
H. H. Ligamenti larghi.
I. I. Tube falloppiane, e loro cammino.
K. K. Corpo sfrangiato.
L. L. Orifizio di ambedue le tube.
M. M. Porzione di ambedue le ovaia.

ARTERIE

a. a. Tronco principale dell'arteria aorta addominale e suo andamento.
b. b. Arterie emulgenti o renali.
c. c. c. c. c. c. Arterie spermatico-uterine, e loro cammino fino al plesso pampiniforme.
d. d. Tronco principale della seconda arteria emulgente del lato sinistro, e suo cammino.
e. Arterie iliache primitive, che provengono dall'aorta addominale.
f. f. Arterie epigastriche, e loro cammino.
g. g. g. g. g. g. Piccoli tronchi, e ramoscelli uterini.
h. h. h. h. h. Piccoli tronchi e rami vescicali, e loro cammino.

VENE

1. 1. Vene epigastriche.
2. 2. 2. Vene vescicali, e loro cammino lungo la parte anteriore ed esterna della vescica.
3. 3. 3. Tronchi uterini sinistri provenienti dal plesso pampiniforme, e loro cammino.
4. Tronco principale della vena uterina proveniente dal plesso suddetto, e suo cammino fino all'emulgente del lato medesimo.
5. 5. 5. Tronchi uterini destri provenienti dal plesso pampiniforme dello stesso lato.
6. Tronco principale della vena uterina da questo proveniente, e suo cammino fino alla vena cava.
7. 7. Vene emulgenti.
8. 8. Vene iliache primitive; donde il
9. 9. Tronco principale della vena cava inferiore

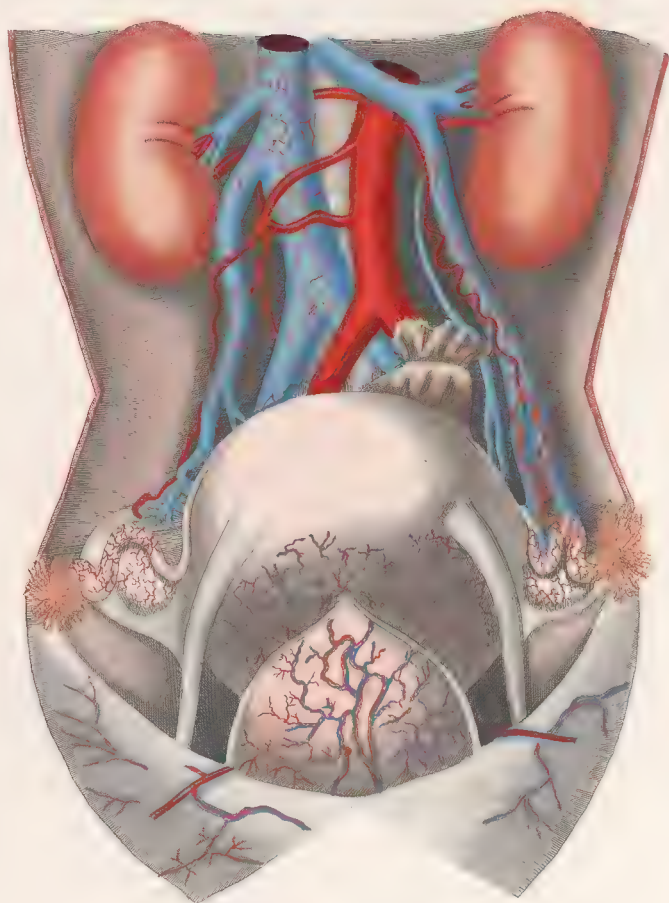

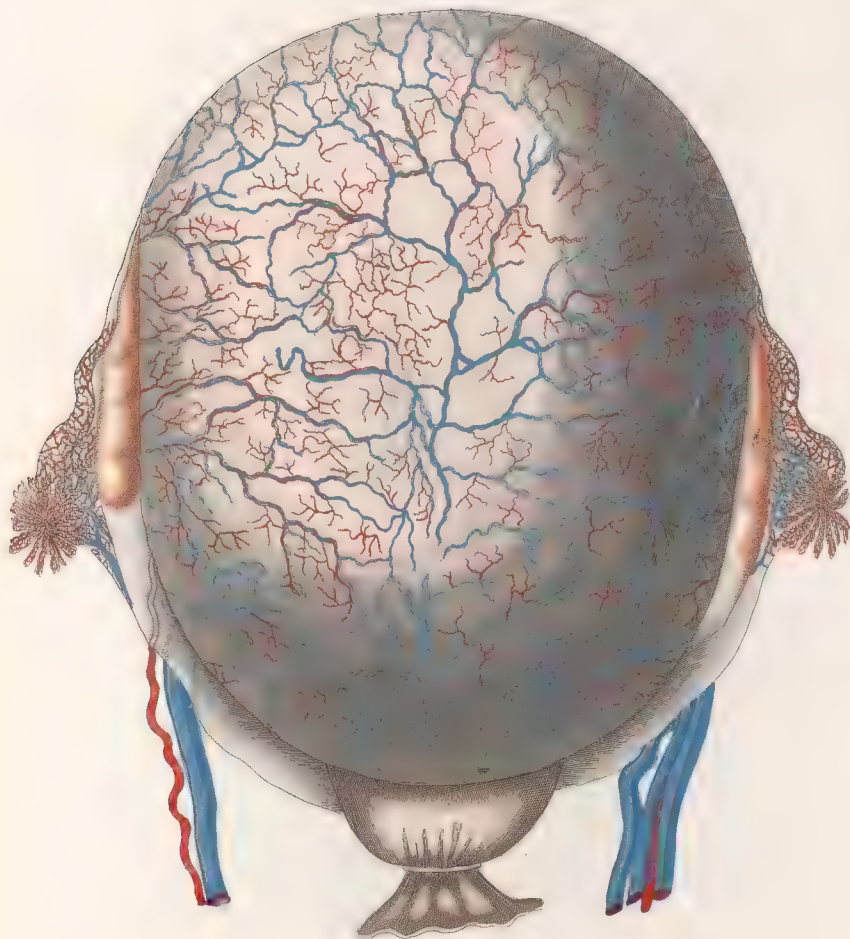

VISCERI

TAVOLA XXV.

Parte superiore ed esterna dell'utero al nono mese di gestazione.

A. Porzione dell' intestino retto.
B. B. Porzione del peritoneo.
C. C. Ligamenti larghi, produzione di quello, forniti di molti vasi sanguigni.
D. D. Corpo sfrangiato delle tube.
E. E. Orifizio di ambedue le tube.
F. F. F. F. Tube e loro cammino.
G. G. G. G. Ovaia aderenti ai ligamenti larghi.
H. H. H. H. H. Faccia superiore, e fondo dell' utero con vasi sanguigni.

ARTERIE

a. a. a. a. Principali arterie uterine spostate.
b. b. b. b. b. b. Tronchetti e rami arteriosi, ramificantisi a foggia di rete sopra la superficie esterna dell' utero.

VENE

1. 1. 1. 1. 1. 1. Tronchi e rami venosi ramificantisi sopra la superficie esterna dell' utero.
2. Tronco principale della vena centrale uterina nella quale imboccano le
3. 3. Vene tubarie.
4. 4. 4. 4. Vene uterine e loro andamento.

Mascagni VEDUTA POSTERIORE DEL CORPO UMANO *Strato Quarto*

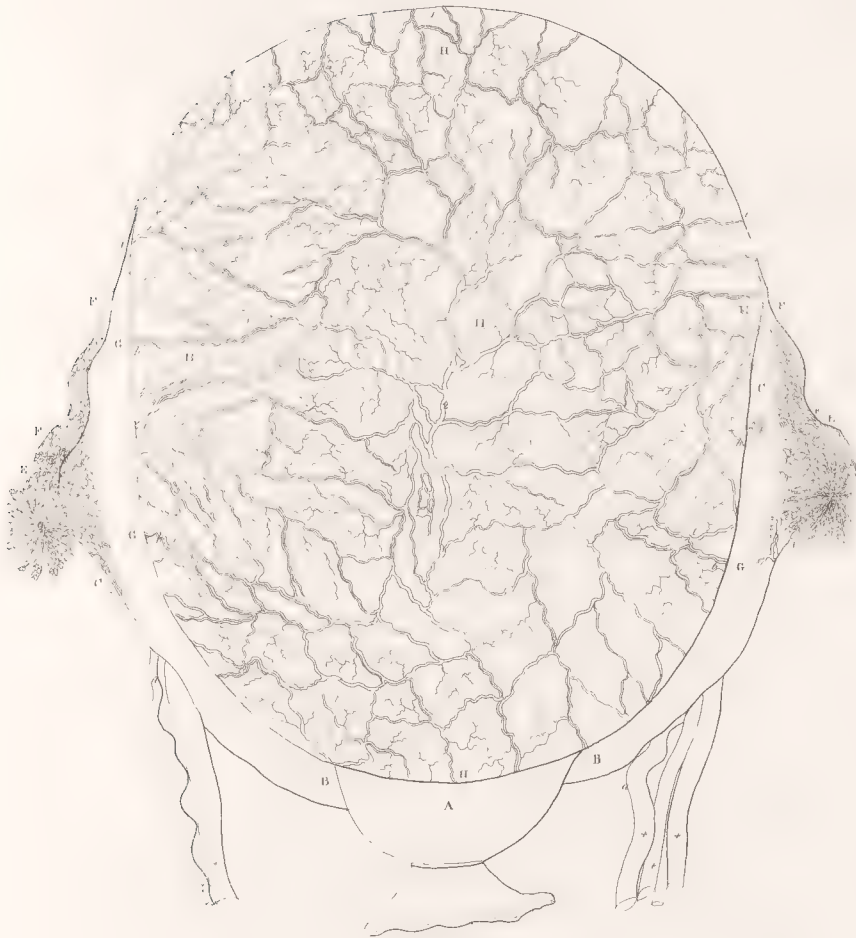

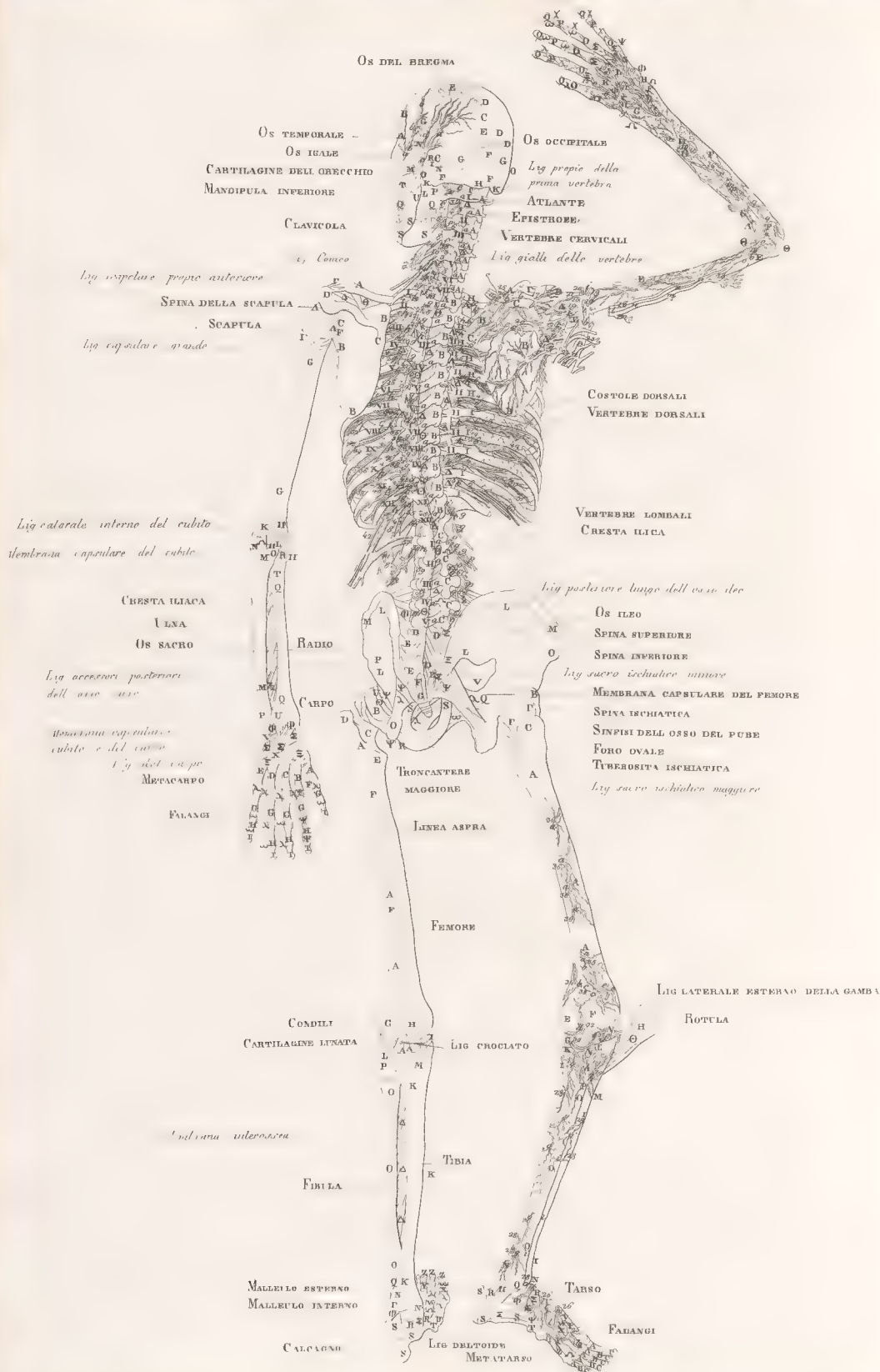

STRATO QUARTO

DEL

CORPO UMANO

FACCIA POSTERIORE

Questa figura presenta lo scheletro naturale, vestito dal periostio, con i ligamenti proprii, vasi sanguigni, non che i nervi spinali ed alcuni vasi linfatici.

OSSA

OSSA E CARTILAGINI DEL CAPO

A. Porzione dell'osso frontale, o coronale.
B. Porzione della sutura coronale del medesimo.
C. C. C. Porzione dell'osso parietale sinistro.
D. D. D. Porzione dell'osso parietale destro.
E. E. Porzione della sutura sagittale.
F. F. F. Porzione dell'osso occipitale.
G. G. Porzione della sutura lambdoidea.
H. Tuberosità coracoidea.
I. Porzione dell'osso temporale sinistro.
K. K. Apofisi mastoidea di ambedue i lati.
L. Apofisi stiloidea.
M. Apofisi zigomatica, o jugale del lato sinistro.
N. N. Sutura squammosa, o temporale.
O. O. Porzione della cartilagine auricolare destra e sinistra.
P. Porzione dell' apofisi pterigoidea dell' osso sfenoide.
Q. Q. Porzione della mascella superiore, e denti di essa.
R. Porzione dell'osso jugale, o zigomatico.
S. S. S. Porzione della mascella inferiore, e suoi denti.
T. Apofisi coronoide.
U. Apofisi condiloide della medesima.

OSSA DEL TRONCO

COLONNA VERTEBRALE

I. Atlante, o prima vertebra.
II. Epistrofeo, o seconda vertebra.
III. IV. V. VI. VII. vertebra cervicale.
A. A. A. A. A. A. A. Archi vertebrali, processi trasversi, obliqui, e spinosi bifidi delle medesime.
I. II. III. IV. V. VI. VII. VIII. IX. X. XI. XII. vertebra dorsale.
B. B. B. B. B. B. B. B. B. B. B. B. Archi vertebrali, e processi trasversi obliqui, e spinosi della prima, seconda, terza, quarta, e quinta vertebra lombare.
C. C. C. C. C. Archi vertebrali, e processi trasversi, obliqui, e spinosi delle medesime.

OSSO SACRO

D. D. D. Faccia posteriore.
E. E. E. E. Fori sacri posteriori.
F. Estremità inferiore del condotto vertebrale.
G. Faccia posteriore del coccige.

COSTOLE E STERNO

I. II. III. IV. V. VI. VII. costola vera.
H. H. H. H. H. H. H. Parte posteriore e cartilagini delle medesime.
VIII. IX. X. XI. XII. costola spuria.
I. I. I. I. I. Parte posteriore laterale delle medesime, e loro cartilagini.
K. K. K. Faccia posteriore dello sterno.

OSSA INNOMINATE

L. L. L. L. L. Faccia esterna di esse.
M. M. M. M. Cresta iliaca.
N. N. Spine posteriori-superiori.
O. O. Spine anteriori-superiori.
P. P. Spine anteriori-inferiori.
Q. Q. Spine ischiatiche.
R. R. Tuberosità ischiatica di ambedue i lati.
S. S. Porzione della faccia interna del pube.
T. Porzione del foro ovale.
U. Orlo posteriore della cavità cotiloidea sinistra.
V. Solco sacro ischiatico maggiore, o superiore.
X. Solco sacro-ischiatico minore, o inferiore del lato destro.

VEDUTA POSTERIORE DEL CORPO UMANO
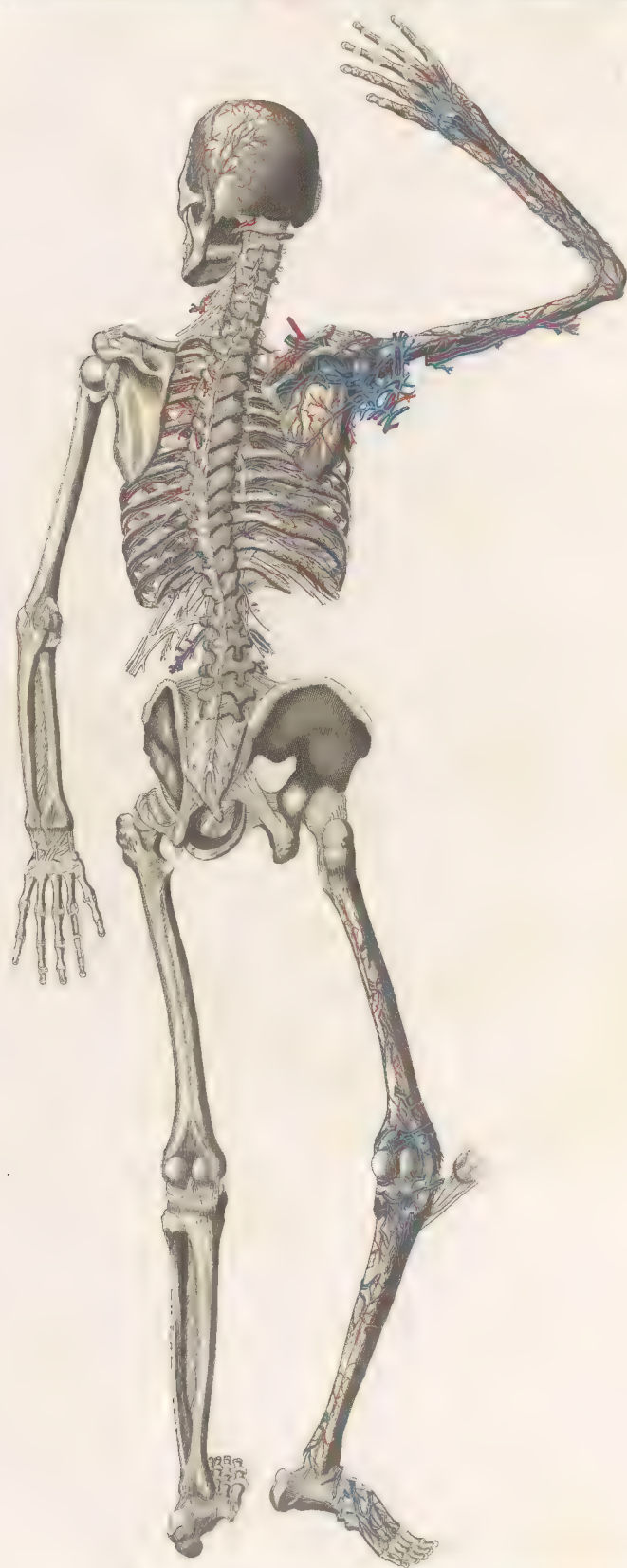

B. B. B. B. B. Falangi digitali minori, o del secondo rango.
C. C. C. C. C. Falangi minori, o del terzo rango.

ESTREMITA' INFERIORE SINISTRA

FEMORE

A. A. A. Osso del femore.
B. Estremo superiore del medesimo, munito di cartilagine.
C. Collo del femore.
D. Apofisi trocanterica maggiore.
E. Apofisi trocanterica minore del medesimo
F. F. Linea aspra del femore
G. Condilo esterno.
H. Condilo interno.
I. I. Cartilagini lunate, o interarticolari.

GAMBA

K. K. K. Osso della tibia.
L. Condilo interno.
M. Condilo esterno.
N. N. Estremo articolare inferiore della medesima.
O. O. O. Osso della fibula.
P. Estremo superiore.
Q. Estremo inferiore della medesima.

TARSO DEL PIEDE

R. R. Porzione dell' astragalo.
S. S. S. Porzione del calcagno.
T. Porzione dello scafoide.
U. Porzione del cuneiforme maggiore.

METATARSO

V. Metatarso del dito maggiore.
W. Metatarso del dito secondo.

DITA

X. X. X. Falangi digitali maggiori, o del primo rango.
Y. Y. Falangi digitali medie, o del secondo rango.
Z. Z. Z. Falangi digitali minori, o del terzo rango.

LIGAMENTI

LIGAMENTI DELLA COLONNA VERTEBRALE

Γ. Ligamento otturatore posteriore della prima vertebra.
Δ. Δ. Δ. Δ. Δ. Δ. Δ. Δ. Ligamenti gialli delle vertebre.
Θ. Θ. Θ. Θ. Θ. Θ. Ligamento, o membrana interspinosa.
Λ. Λ. Λ. Λ. Λ. Λ. Λ. Λ. Λ. Λ. Λ. Λ. Ligamenti trasversi delle costole.
Π. Π. Π. Π. Π. Π. Π. Π. Π. Π. Π. Π. Π. Π. Ligamenti esterni, o posteriori del collo delle vertebre.
Ω. Ω. Ω. Ω. Ω. Ω. Ligamenti retti delle vertebre lombari.

LIGAMENTI DELLA PELVI

Z. Z. Ligamenti anteriori superiori della pelvi.
Φ. Ligamento anteriore-inferiore della pelvi del lato sinistro.
Ξ. Ξ. Ligamenti lunghi posteriori.
Σ. Σ. Ligamenti sacro-iliaci
Ψ. Ψ. Ψ. Ligamenti sacro-iliaci maggiori.
λ. λ. Ligamenti sacro-iliaci minori.
ω. Faccia interna della sinfisi del pube.
X. Ligamento o membrana del foro otturatore sinistro.

LIGAMENTI DELL' ESTREMITÀ SUPERIORE DESTRA

Γ. Ligamento acromio-clavicolare.
Δ. Δ. Ligamento capsulare dell' omero.
Θ. Θ. Ligamento capsulare del cubito.
Λ. Ligamento anulare del radio.
Π. Π. Ligamento, o membrana interossea.
Ω. Ω. Ligamento capsulare cubito-carpèo
Z. Z. Ligamenti carpo-dorsali.
Φ. Φ. Ligamenti carpo-metacarpici conspARSI di vasi sanguigni.
Ξ. Ξ. Ligamenti capsulari metacarpo-digitali.
Σ. Σ. Σ. Gli stessi ligamenti appartenenti al dito medio anulare e minimo, aperti.
Ψ. Ψ. Ligamenti metacarpo-digitali laterali del dito anulare, ed auricolare, troncati.
λ. λ. λ. Ligamenti capsulari delle falangi delle dita.
ω. ω. ω. ω. Gli stessi ligamenti aperti.
X. X. X. X. Ligamenti laterali delle falangi delle dita.

LIGAMENTI DELL' ESTREMITÀ SUPERIORE SINISTRA

Γ. Ligamento acromio-clavicolare.
Δ. Ligamento triangolare, o anteriore proprio della scapola.
Θ. Ligamento conoideo scapolare.
Λ. Λ. Λ. Ligamento capsulare dell' omero.
Π. Π. Π. Ligamento capsulare anteriore del cubito.
Ω. Ligamento laterale interno del cubito.
Z. Z. Ligamento o membrana interossea.
Φ. Φ. Ligamento capsulare cubito-carpèo.
Σ. Σ. Σ. Ligamenti comuni carpo-palmari.
Ξ. Ξ. Ligamenti carpo-metacarpici palmari.
Υ. Υ. Υ. Ligamenti trasversi digitali dell' indice.
Λ. Λ. Λ. Λ. Λ. Ligamenti metacarpo-laterali delle dita.
ω. ω. ω. ω. ω. ω. ω. Ligamenti falango-laterali delle dita.
X. X. Gli stessi ligamenti appartenenti al dito anulare, troncati.

LIGAMENTI DELL' ESTREMITÀ INFERIORE DESTRA

Γ. Γ. Ligamento capsulare ileo-femorale.
Δ. Ligamento laterale esterno del ginocchio.
Θ. Ligamento tibio-rotulico.
Λ. Porzione tendinea del muscolo lungo peronèo.
Π. Ligamento o membrana capsulare posteriore del piede.
Φ. Ligamento perpendicolare medio.
Σ. Σ. Σ. Ligamenti tarsei.
Ψ. Ψ. Ligamenti tarso-metatarsici dorsali.
Z. Z. Ligamenti, o membrane capsulari metatarso-falangiche.
Ω. Ω. Ω. Ω. Ligamenti, o membrane capsulari delle falangi.

LIGAMENTI DELL' ESTREMITÀ INFERIORE SINISTRA

Ψ. Ψ. Ψ. Ligamento, o membrana capsulare ileo-femorale.
Θ. Ligamento fibro-cartilagineo della cavità cotiloide.
Λ. Ligamento cruciato posteriore del ginocchio.
Δ. Δ. Δ. Ligamento, o membrana interossea.
. Ligamento posteriore superiore.

OSSA DELL'ESTREMITÀ SUPERIORE DESTRA

SPALLA

A. Porzione della clavicola.
B. B. B. Faccia posteriore della scapola, sparsa di vasi sanguigni.
C. C. Spina della scapola.
D. Processo acromiale della medesima.

BRACCIO

E. E. E. Osso omerale, rivestito del periostio con vasi sanguigni.

AVAMBRACCIO

F. F. F. Osso cubitale.
G. G. G. Osso radiale, coperto dal periostio con vasi sanguigni.

MANO

H. H. Faccia dorsale del carpo, con periostio e vasi sanguigni.

OSSA DEL METACARPO

I. Osso metacarpico del dito pollice;
K. Osso metacarpico del dito indice;
L. Osso metacarpico del dito medio;
M. Osso metacarpico del dito anulare, e
N. Osso metacarpico del dito auricolare con periostio.

DITA

O. O. O. O. O. Falangi digitali maggiori, o del primo rango.
P. P. P. P. P. Falangi digitali medie, o del secondo rango.
Q. Q. Q. Q. Q. Falangi digitali minori, o del terzo rango.

OSSA DELL'ESTREMITÀ SUPERIORE SINISTRA

SPALLA

A. Porzione della clavicola.
B. B. B. B. Faccia posteriore della scapola.
C. C. Processo spinoso.
D. Processo acromiale della medesima.
E. Processo coracoideo.
F. Cavità glenoide.

BRACCIO

G. G. G. Osso dell'omero.
H. Testa o estremo superiore, vestito dalla cartilagine articolare.
I. Tuberosità minore del medesimo.
K. Condilo interno del medesimo.
L. Estremo inferiore, munito della sua cartilagine.

AVAMBRACCIO

M. M. M. Osso cubitale, o ulnare.
N. Processo olecranico, o estremo superiore del medesimo.
O. Processo coracoideo.
P. Estremo inferiore, o carpèo del medesimo.
Q. Q. Q. Osso del radio.
R. Estremo superiore.
S. Collo del medesimo.
T. Tuberosità.
U. U. Estremo inferiore, o carpèo.

CARPO

V. Osso pisiforme.
X. Osso oncinato.
Y. Osso navicolare.
Z. Osso moltangolare maggiore; ciascuno di questi forniti dei ligamenti carpo-palmari.

OSSA DEL METACARPO

A. Osso metacarpico del dito pollice,
B. Osso metacarpico del dito indice;
C. Osso metacarpico del dito medio;
D. Osso metacarpico del dito anulare, e
E. Osso metacarpico del dito auricolare.
F. Osso sesamoideo del dito pollice.

FALANGI

G. G. G. G. G. Falangi digitali maggiori, o del primo rango.
H. H. H. H. H. Falangi digitali medie, o del secondo rango.
I. I. I. I. I. Falangi digitali minori, o del terzo rango.

ESTREMITA' INFERIORE DESTRA

FEMORE

A. A. A. Femore vestito dal periostio, con vasi sanguigni.
B. Testa, o estremo superiore del medesimo, munita della membrana capsulare.
C. Tuberosità trocanterica maggiore.
D. Tuberosità trocanterica minore.
E. Condilo interno.
F. Condilo esterno.
G. G. Porzione della cartilagine lunata, o interarticolare.

GAMBA

H. Faccia interna della rotula, vestita di cartilagine.
I. I. I. I. Tibia vestita dal periostio, con vasi sanguigni.
K. Condilo interno.
L. Condilo esterno.
M. Spina anteriore-superiore.
N. N. Porzione articolare dell'estremo inferiore della medesima.
O. O. O. Fibula vestita dal periostio.
P. Estremo superiore della medesima.
Q. Malleolo esterno, o estremo inferiore della medesima.

TARSO DEL PIEDE

R. R. Porzione dell' osso astragalo.
S. S. S. Faccia interna del calcagno.
T. Porzione dell' osso cuboide.
U. Porzione dell' osso navicolare, o scafoideo.

METATARSO

V. Metatarso del dito maggiore;
W. Metatarso del dito secondo;
X. Metatarso del dito terzo;
Y. Metatarso del dito quarto, e
Z. Metatarso del dito quinto.

DITA

A. A. A. A. A. Falangi digitali maggiori, o del primo rango.

ARTERIA TIBIALE POSTERIORE E PERONEA

g. g. g. g. g. g. Tronchi e rami di queste e loro andamento.

ARTERIA TIBIALE ANTERIORE

h. h. h. Tronco e rami ricorrenti tibiali anteriori.

i. i. i. i. Tronchi e rami del periostio della tibia, e loro cammino.

k. Tronco e rami malleolari esterni.

l. l. l. l. Tronco e rami tarso-dorsali, e loro cammino.

m. m. Tronco tibio-dorsale, comunicante coll'arteria plantare profonda.

VENE

VENE DEL CAPO A SINISTRA

1. 1. Vene temporali-profonde.

2. 2. Vene auricolari profonde.

VENE DEL COLLO A SINISTRA

3. 3. 3. 3. 3. Vene cervicali posteriori profonde, troncate.

VENE INTERCOSTALI E DORSALI SINISTRE

4. 4. 4. 4. 4. 4. 4. 4. 4. 4. 4. 4. Vene intercostali, e loro cammino fino all'aziga.

5. 5. 5. 5. 5. 5. 5. 5. 5. 5. 5. Vene dorsali posteriori profonde, troncate le stesse a destra.

6. 6. 6. 6. 6. 6. 6. 6. 6. 6. Vene intercostali, e loro cammino.

7. 7. 7. 7. 7. Vene dorsali posteriori profonde.

VENE LOMBARI SINISTRE

8. 8. 8. Tronchi principali di esse tagliati.

LE STESSE A DESTRA

9. 9. Tronchi principali di esse, tagliati.

VENE DELL' ARTO SUPERIORE DESTRO

10. 10. Vene metacarpo-dorsali fra il terzo e quarto metacarpo.

11. Vene metacarpo-dorsali delle dita indice e medio.

12. Vene palmari profonde fra le dita pollice ed indice.

13. Vene radiali, nelle quali sboccano le

14. Vene perforanti inferiori, le

15. 15. Vene perforanti medie, le

16. 16. Vene perforanti superiori, e le

17. Vene ricorrenti interossee.

18. 18. 18. Vene collaterali esterne.

19. 19. 19. Vene circonflesse omerali.

20. Vene scapolo-dorsali superiori.

21. Vene scapolo-dorsali medie.

22. Vene scapolo-dorsali inferiori.

23. 23. Vene sottoscapolari da quelle derivanti.

24. Vene soprascapolari, o spinose.

VENE DELL' ARTO INFERIORE DESTRO

25. Tronco principale della vena dorsale fra il primo e secondo metatarso.

26. 26. Vene dorsali del tarso.

27. Vene malleolari esterne.

28. 28. 28. 28. 28. 28. 28. Piccole vene del periostio della tibia, e della fibula.

29. Vene ricorrenti tibiali anteriori.

30. Vene articolari inferiori esterne.

31. Vene articolari medie esterne.

32. Vene articolari medie interne.

33. Vene articolari superiori esterne.

34. Vene articolari superiori interne.

35. Vene perforanti inferiori femorali.

36. 36. 36. 36 Piccoli tronchi venosi del periostio del femore.

VASI LINFATICI

VASI LINFATICI PROFONDI DEL GINOCCHIO

A. Tronchi linfatici ricorrenti tibiali anteriori.

B. B. B. Tronchi linfatici articolari inferiori esterni.

C. Tronchi linfatici articolari esterni medii.

D. Tronchi linfatici articolari interni medii.

E. E. E. Tronchi linfatici articolari superiori esterni.

F. F. Tronchi linfatici articolari superiori interni.

G. G. G. Tronchi linfatici perforanti femorali inferiori, e loro cammino coi vasi sanguigni.

NERVI

NERVI SPINO-CERVICALI SINISTRI

1. Nervo sottoccipitale, tagliato.

2. Nervo primo cervicale.

3. Tronchi e rami posteriori.

4. Tronco e rami anteriori cervicali del medesimo.

5. Nervo secondo cervicale.

6. Tronco e rami posteriori, e

7. Tronco e rami anteriori cervicali del medesimo.

8. Nervo cervicale terzo.

9. Nervo cervicale quarto.

10. Nervo cervicale quinto;

11. Nervo cervicale sesto, e

12. Nervo cervicale settimo.

13. 13. 13. 13. Tronchi e rami cervicali posteriori, tagliati.

14. 14. 14. Tronchi e rami anteriori che concorrono alla formazione del plesso brachiale e superficiale, tagliati.

NERVO SOPRASCAPOLARE DESTRO

15. Porzione del tronco principale di esso, tagliato.

16. Tronco e rami pel muscolo sopra-spinoso, tagliati.

17. Tronco principale del medesimo nella fossa sottospinosa della scapola.

18. Tronco e rami pel muscolo sottospinoso, tagliati.

NERVO ASCELLARE A DESTRA

19. Tronco principale di esso.

20. 20. Tronchi e rami circonflessi del medesimo, tagliati.

NERVI SPINO-DORSALI SINISTRI

21. Tronco e rami posteriori del primo nervo dorsale, tagliati.

22. Tronco e rami intercostali, o anteriori del secondo nervo dorsale.

23. Tronco e rami dorsali, o posteriori del medesimo.

24. Tronco e rami intercostali, o anteriori del terzo nervo dorsale.

25. Tronco e rami dorsali o posteriori del medesimo tagliati.

26. Tronchi e rami intercostali o anteriori del quarto nervo dorsale.

Π. Ligamento posteriore inferiore dell'estremo inferiore della tibia, e della fibula.
Φ. Ligamento perpendicolare medio, o malleolare esterno.
Σ. Ligamento deltoideo interno.
Ω. Ligamenti tarso-metatarsici dorsali.
Λ. Λ. Ligamenti capsulari-metatarsici delle dita.
ω. ω. Ligamenti capsulari delle dita.

ARTERIE

ARTERIE LATERALI DEL CAPO

ARTERIA LATERALE PROFONDA INTERNA SINISTRA

a. Tronco principale della medesima.
b. b. b. Tronchi e rami temporali, e loro andamento.
c. Tronco principale dell'arteria auricolare profonda.
d. d. Tronchi e rami auricolari, e loro cammino.

ARTERIE DEL COLLO

ARTERIA VERTEBRALE SINISTRA

e. e. Porzione del tronco principale di essa, di contro il foro del processo trasverso della prima vertebra.
f. f. f. f. f. Tronchi cervico-spinali da questa provenienti, troncati.

ARTERIE DORSALI

ARTERIE INTERCOSTALI SINISTRE

g. g. g. g. g. g. g. g. g. g. g. Tronchi, e rami dorsali posteriori, troncati.
h. h. h. h. h. h. h. h. h. h. h. h. Tronchi e rami intercostali, o anteriori, e loro distribuzione insieme con le vene, ed i nervi ononimi.

LE MEDESIME A DESTRA

i. i. i. i. i. i. i. Tronchi e rami posteriori o dorsali, ramificantisi ne' muscoli spinali.
k. k. k. k. k. k. k. k. k. k. k. Tronchi e rami anteriori, o intercostali, e loro andamento.

ARTERIE LOMBARI

ARTERIE LOMBARI SINISTRE

l. l. Tronchi e rami lombari posteriori, o dorsali.
m. m. Tronchi e rami lombari anteriori per i muscoli addominali.
n. n. n. n. Tronchi e rami spinali, derivanti dal cavo vertebrale.

LE MEDESIME A DESTRA

o. o. o. Tronchi e rami lombari posteriori o dorsali, per i muscoli spinali.
p. p. Tronchi e rami lombari anteriori per i muscoli addominali.
g. g. g. g. g. Tronchi e rami spinali interni con i nervi della medesima regione.

ARTERIE SCAPOLARI E DELL'ARTO SUPERIORE DESTRO

ARTERIA SOPRASCAPOLARE

a. Tronco principale di essa, tagliato.
b. b. b. Tronchi e rami sopraspinosi da questa provenienti, e loro andamento.

ARTERIA SOTTOSCAPOLARE, E CIRCONFLESSA OMERALE POSTERIORE

c. Tronco dell'arteria sottoscapolare.
d. d. Tronchi e rami muscolari, tagliati.
e. e. e. Tronchi e rami dorsali superiori.
f. f. f. Tronchi e rami dorsali medii.
g. g. g. Tronchi e rami scapolo-dorsali inferiori, e loro andamento.
h. Tronco principale dell'arteria circonflessa omerale posteriore.
i. i. Tronchi e rami deltoidei, tagliati.
k. k. Tronchi e rami capsulari, e loro distribuzione.

ARTERIA OMERALE PROFONDA

l. Tronco principale dell'arteria collaterale esterna, o radiale.
m. m. Tronco e rami del muscolo tricipite.
n. n. n. Tronco e rami del periostio dell'omero, e loro ramificazioni.
o. o. o. Tronchi e rami articolari, e loro distribuzione.

ARTERIA INTEROSSEA

p. Tronco principale della prima arteria perforante interossea.
q. q. Tronchi e rami ricorrenti della medesima e loro distribuzione.
r. r. Tronchi e rami del muscolo estensore comune delle dita, tagliati.
s. Tronco principale della seconda arteria perforante distaccato e sue ramificazioni fino al pollice.
t. Tronco principale della terza arteria perforante.
u. Tronco principale della quarta arteria perforante.
v. Tronco principale della quinta arteria perforante, distaccato.
x. x. x. Tronchi e rami brachio-carpei, e loro andamento.

ARTERIA RADIALE

y. Tronco principale di essa.
z. z. z. Tronco e rami carpo-metacarpici dorsali da questa provenienti e loro distribuzione.
a. Continuazione del tronco principale dell'arteria radiale, e sua divisione.
b. Tronco principale dell'arteria palmare del pollice.
c. Tronco principale dell'arteria palmare dell'indice.
d. Tronco e rami metacarpo dorsali dello stesso dito.
e. e. e. Tronchi e rami metacarpo-dorsali, traenti origine dalla palmare profonda, e loro distribuzione.

ARTERIE DELL'ARTO INFERIORE DESTRO

ARTERIE PERFORANTI

a. a. a. a. a. a. Tronchi e rami di questa ramificanti nel periostio del femore.

ARTERIE ARTICOLARI SUPERIORI

b. b. Tronchi e rami articolari superiori interni.
c. c. c. c. Tronchi e rami articolari superiori esterni e loro andamento.

ARTERIE ARTICOLARI MEDIE

d. Tronco e rami articolari medii interni.
e. Tronco e rami articolari medii esterni e loro cammino.

ARTERIA ARTICOLARE INFERIORE ESTERNA

f. f. Tronco e rami di essa e loro cammino.

27. Tronco e rami dorsali, o posteriori del medesimo tagliati.
28. Tronco e rami intercostali, o anteriori del quinto nervo dorsale.
29. Tronco e rami dorsali, o posteriori del medesimo tagliati.
30. Tronchi e rami intercostali, o anteriori del sesto nervo dorsale.
31. Tronco e rami dorsali, o posteriori del medesimo, tagliati.
32. Tronco e rami intercostali, o anteriori del settimo nervo dorsale.
33. Tronco e rami dorsali, o posteriori del medesimo, tagliati.
34. 34. Tronco e rami intercostali, o anteriori dell'ottavo nervo dorsale.
35. Tronco e rami dorsali, o posteriori del medesimo, tagliati.
36. 36. Tronchi e rami intercostali, o anteriori del nono nervo dorsale.
37. Tronco e rami dorsali, o posteriori del medesimo, tagliati.
38. 38. Tronco e rami intercostali, o anteriori del decimo nervo dorsale.
39. Tronco e rami dorsali, o posteriori del medesimo tagliati.
40. 40. Tronco e rami intercostali, o anteriori dell'undecimo nervo dorsale.
41. Tronco e rami dorsali, o posteriori del medesimo, tagliati.
42. 42. Tronco e rami intercostali, o anteriori del duodecimo nervo dorsale.
43. 43. Tronco e rami dorsali, o posteriori del medesimo, tagliati.

GLI STESSI NERVI SPINO-DORSALI A DESTRA

44. Tronco anteriore o intercostale del secondo nervo dorsale.
45. Tronco anteriore o intercostale del terzo nervo dorsale.
46. Tronco anteriore, o intercostale del quarto nervo dorsale.
47. Tronco anteriore, o intercostale del quinto nervo dorsale.
48. Tronco anteriore, o intercostale del sesto nervo dorsale.
49. 49. Tronco anteriore, o intercostale del settimo nervo dorsale.
50. 50. Tronco anteriore, o intercostale dell'ottavo nervo dorsale.
51. 51. Tronco anteriore, o intercostale del nono nervo dorsale.
52. 52. Tronco anteriore, o intercostale del decimo nervo dorsale.
53. 53. Tronco anteriore, o intercostale dell'undecimo nervo dorsale.
54. Tronco anteriore, o intercostale del duodecimo, e loro cammino lungo gli spazii intercostali.

NERVI SPINO-LOMBARI SINISTRI

55. Tronco lombare posteriore del primo nervo lombare.
56. Tronco lombare posteriore del secondo nervo lombare.
57. Tronco lombare posteriore del terzo nervo lombare.
58. Tronco lombare posteriore del quarto nervo lombare.
59. Tronco lombare posteriore del quinto nervo lombare.

GLI STESSI NERVI A DESTRA

60. Tronco e rami lombari posteriori del primo nervo lombare, tagliati.
61. Tronco e rami lombari posteriori del secondo nervo lombare, tagliati.
62. Tronco e rami lombari posteriori del terzo nervo lombare, tagliati.
63. Tronco e rami lombari posteriori del quarto nervo lombare, tagliati.
64. Tronco e rami lombari posteriori del quinto nervo lombare, tagliati.

VISCERI Tav. XVI Lin.

VISCERI

TAVOLA XXVI.

Questa figura rappresenta un utero gravido oltre il quarto mese, non che la faccia posteriore delle parti genitali muliebri aperte, il tutto remosso dalla sue sede naturale.

A. A. A. A. Comuni integumenti dissecati.
B. B. B. B. Grandi labbra, o vulva.
C. C. Piccole labbra, o ninfe.
D. Clitoride.
E. Prepuzio del medesimo.
F. Meato orinario.
G. G. G. G. Vagina divisa lungo l'asse longitudinale.
H. Orifizio dell' utero.
I. I. I. I. Membrana peritoneale distaccata.
K. K. K. K. Faccia posteriore dell' utero, vestita dal peritoneo.
L. L. Ligamenti lati.
M. M. Corpo sfrangiato di ambedue le tube.
N. N. Tube falloppiane aperte.
O. O. Tube falloppiane, e loro cammino.
P. P. Faccia posteriore di ambedue le ovaia.
Q. Q. Q. Cicatrici di esse dietro la sortita degli ovali.

ARTERIE

a. a. Arterie uterine, e loro cammino.
b. b. b. b. b. b. Tronchetti e ramoscelli uterini, e loro distribuzione lungo la faccia posteriore di questo viscere.
c. c. c. c. c. c. c. Arterie ipogastrico-uterine tagliate.
d. d. d. d. d. Tronchetti e ramoscelli uterini e loro cammino.
e. e. Arterie pudende comuni, tagliate.
f. f. Tronchi e rami pudendi esterni, tagliati.
g. g. Tronchi e rami vaginali superiori.
h. h. Tronchi e rami vaginali medii.
i. i. i. i. Tronchi e rami vaginali inferiori, e loro cammino.

VENE

1. 1. 1. Tronchetti e ramoscelli uterini.
2. 2. 2. 2. Tronchi e rami venosi uterini formanti il plesso pampiniforme e loro cammino.
3. 3. 3. 3. Vene uterine, tagliate.
4. 4. 4. Vene ipogastrico-uterine, tagliate.
5. 5. 5. 5. Vene vaginali e loro distribuzione.
6. 6. 6. 6. Vene pudende esterne, troncate.
7. 7. Vene pudende comuni, troncate.

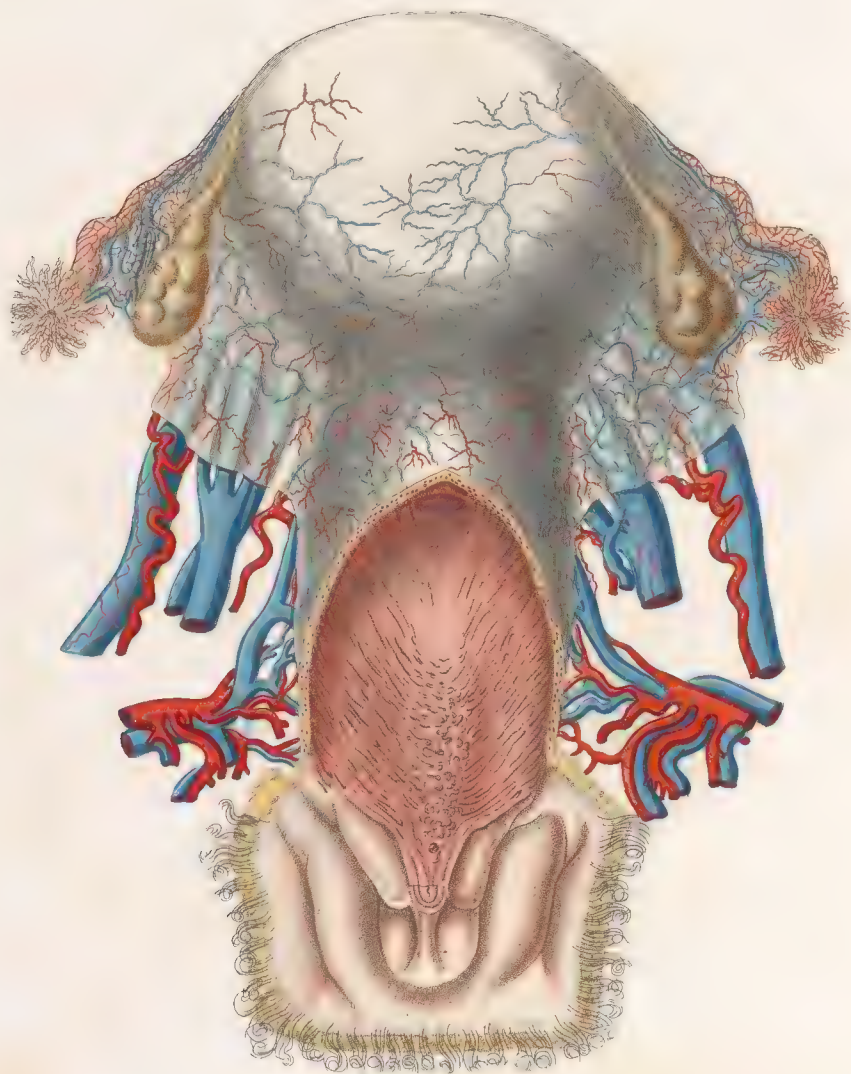

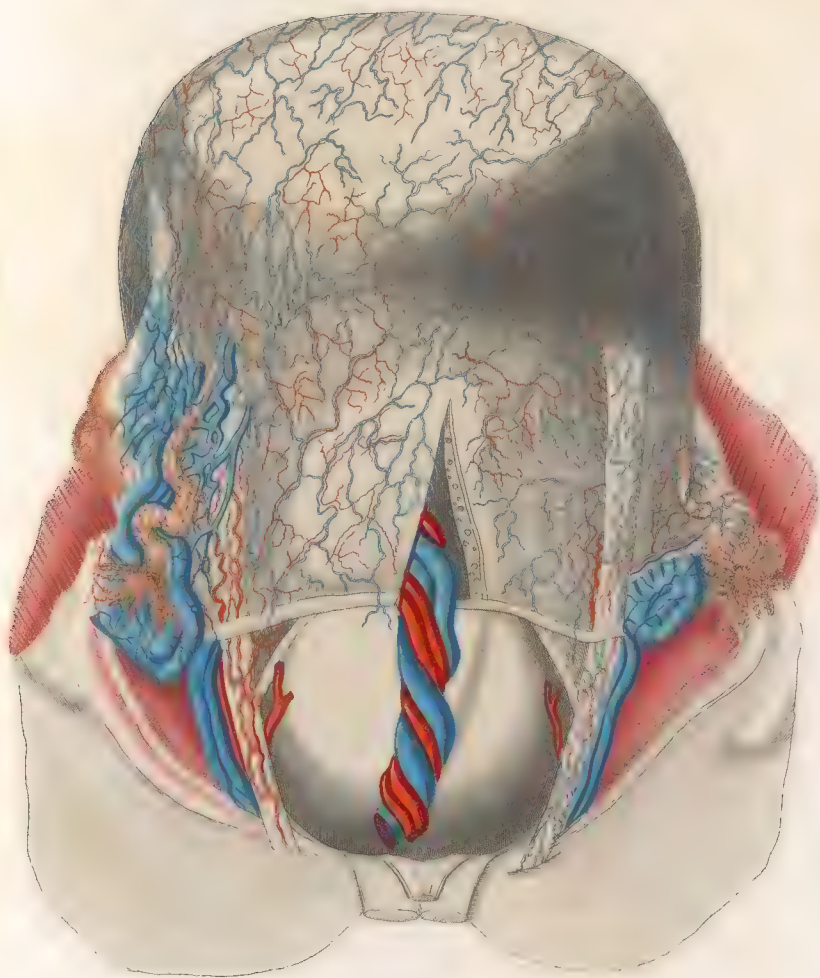

VISCERI

TAVOLA XXVII.

Utero a termine di gestazione diviso nelle sue pareti.

A. A. A. A. Porzione della faccia esterna di ambo i muscoli obliqui esterni dell' addome.
B. B. Faccia interna di ambedue gli anuli inguinali
C. C. C. C. Muscoli obliqui interni dell' addome tagliati.
D. D. Muscoli retti anteriori dell' addome.
E. E. Faccia anteriore di ambo i muscoli ilaici interni.
F. F. F. F. Faccia anteriori della vescica.
G. G. Arterie ombelicali, che formano i ligamenti laterali della medesima.
H. H. Porzione della membrana peritoneale, tagliata.
I. I. I. I. I. Faccia anteriore dell' utero, vestita dal peritoneo.
K. K. K. K. Ligamenti rotondi e loro sortita a traverso gli anuli inguinali.
L. L. Ligamenti lati.
M. M. Porzione di ambedue le ovaja.
N. N. Corpi sfrangiati delle tube.
O. O. Orifizio di ambedue le tube.
P. P. Porzione di ambedue le tube falloppiane, e loro cammino.
Q. Sezione longitudinale dell' utero.
R. Porzione del funicolo ombelicale, uscito dall' apertura praticata nell' utero.

ARTERIE

a. a. a. a. a. a. Arterie ombelicali e loro cammino fino alla placenta.
b. b. Arterie vescicali.
c. c. c. c. c. c. c. c. Tronchi e rami uterini che si portano ai ligamenti rotondi.
d. d. d. d. Tronchi e rami uterini che vanno alle tube falloppiane ed alla ovaja.
e. e. e. e. e. e. e. e. Tronchi e rami uterini proprii e loro distribuzione lungo la faccia anteriore di questo viscere.

VENE

1. 1. 1. 1. Tronco principale della vena ombelicale e suo cammino.
2. 2. 2. 2. Vene uterine inferiori, e loro cammino.
3. 3. 3. 3. 3. Tronchi principali venosi formanti il plesso pampiniforme.
4. 4. Vene provenienti dalle tube falloppiane.
5. 5. 5. Continuazione del plesso venoso pampiniforme destro.

INDICE GENERALE

(*) Questa Tavola nella spiegazione è per errore segnata di N. VII.

VISCERI — TAVOLA XIV.ª

VISCERI — TAVOLA XV.ª

VISCERI — TAVOLA XVI.ª

VISCERI — TAVOLA XVII.ª

VISCERI — TAVOLA XVIII.ª

VISCERI — TAVOLA XIX.ª

VISCERI — TAVOLA XX.ª

VISCERI — TAVOLA XXI.ª

VISCERI — TAVOLA IV.ª

VISCERI — TAVOLA V.ª

VISCERI — TAVOLA VI.ª

VISCERI TAVOLA VIII.ª

VISCERI — TAVOLA IX.ª

VISCERI — TAVOLA X.ª

VISCERI — TAVOLA XI.ª

VISCERI — TAVOLA XII.ª

VISCERI — TAVOLA XIII.ª

VISCERI — TAVOLA XXII.ª

VISCERI — TAVOLA XXIII.ª

TAVOLA XIII.ª

VISCERI — TAVOLA XXIV.ª

VISCERI — TAVOLA XXV.ª

TAVOLA XIV.ª

VISCERI — TAVOLA XXVI.ª

VISCERI — TAVOLA XXVII.ª

FINE DELL' INDICE

COMPLETE/NORMAN

150 PLATES (75 col. 75 outline)

Surg. gen VIII (1887) 650